

皮膚科 スライド試験

病 名
接触皮膚炎(防臭剤による)
小児のアトピー性皮膚炎(アトピー性皮膚炎)
貨幣状皮膚炎
自家感作性皮膚炎(原発巣)
ヴィダール苔癬
うつ滞性皮膚炎
脂漏性皮膚炎
機械的蕁麻疹
急性痒疹(虫刺症)
多形滲出性紅斑
Sweet病
結節性紅斑
紅皮症(皮膚T細胞リンパ腫)
老人性紫斑
糖尿病性壊疽
Liredo reticularis
血栓症後症候群(下腿潰瘍)
SLE(蝶型紅斑)
慢性円板状エリテマトーデス
汎発性強皮症(全身性強皮症)
皮膚筋炎(眼瞼の紅潮と腫脹)
皮膚筋炎(手指関節背面の紅斑)
壊疽性膿皮症(潰瘍性大腸炎に伴う)
環状肉芽腫
肉芽腫性口唇炎
色素性乾皮症
慢性放射線皮膚炎
凍瘡
固定薬疹
ブレオマイシンによる色素沈着
尋常性天疱瘡
水疱性類天疱瘡
先天性表皮水疱症(栄養障害型)
尋常性魚鱗癬
ダリエ病
毛孔性角化症
汗孔角化症
尋常性乾癬

病 名
急性苔癬状痘瘡状秕糠疹
ジベルばら色秕糠疹
扁平苔癬
結節性黄色腫
Fabry病
尋常性白斑(分節性)
肝斑
思春期の皮膚萎縮線条
胃癌に伴う黒色表皮腫
表皮母斑
脂腺母斑
Becker母斑
母斑細胞母斑
太田母斑(眼球メラノーシスを伴う)
Sturge-Weber症候群
莓状血管腫(中央部より退色)
神経線維腫
脂漏性角化症
基底細胞上皮腫(基底細胞癌)
ケラトアカントーマ
日光角化症(額)
乳房パージェット病
ボーエン病
有棘細胞癌
悪性黒色腫 表皮拡大型(腹)
菌状息肉症(扁平浸潤期)
口唇疱疹(単純性疱疹)
帯状疱疹
水疱
風疹
Gianotti症候群
伝染性難属腫(アトピー性皮膚)
伝染性膿痂疹
ブドウ球菌性熱傷様皮膚症候群
体部白癬(肩)
爪白癬
悪性黒色腫(趾間)
色素失調症

1



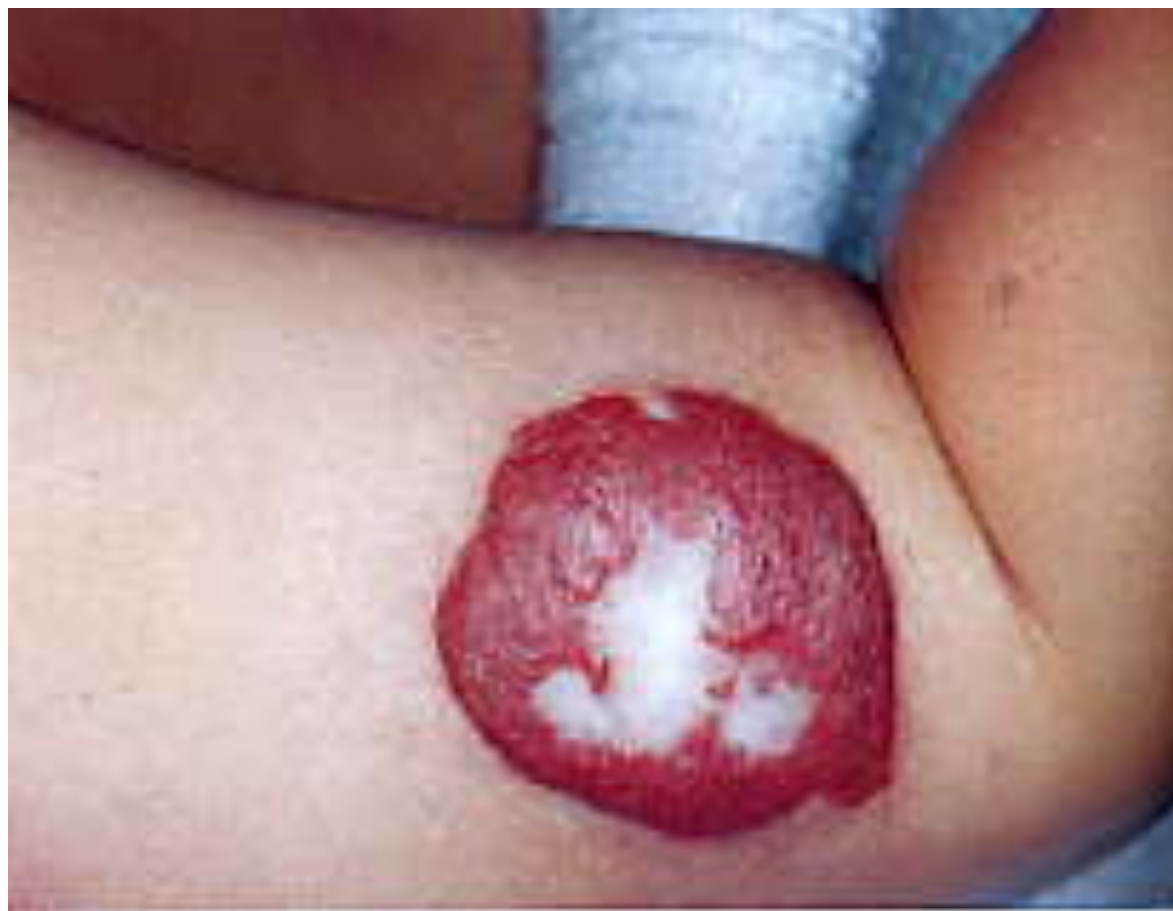

2



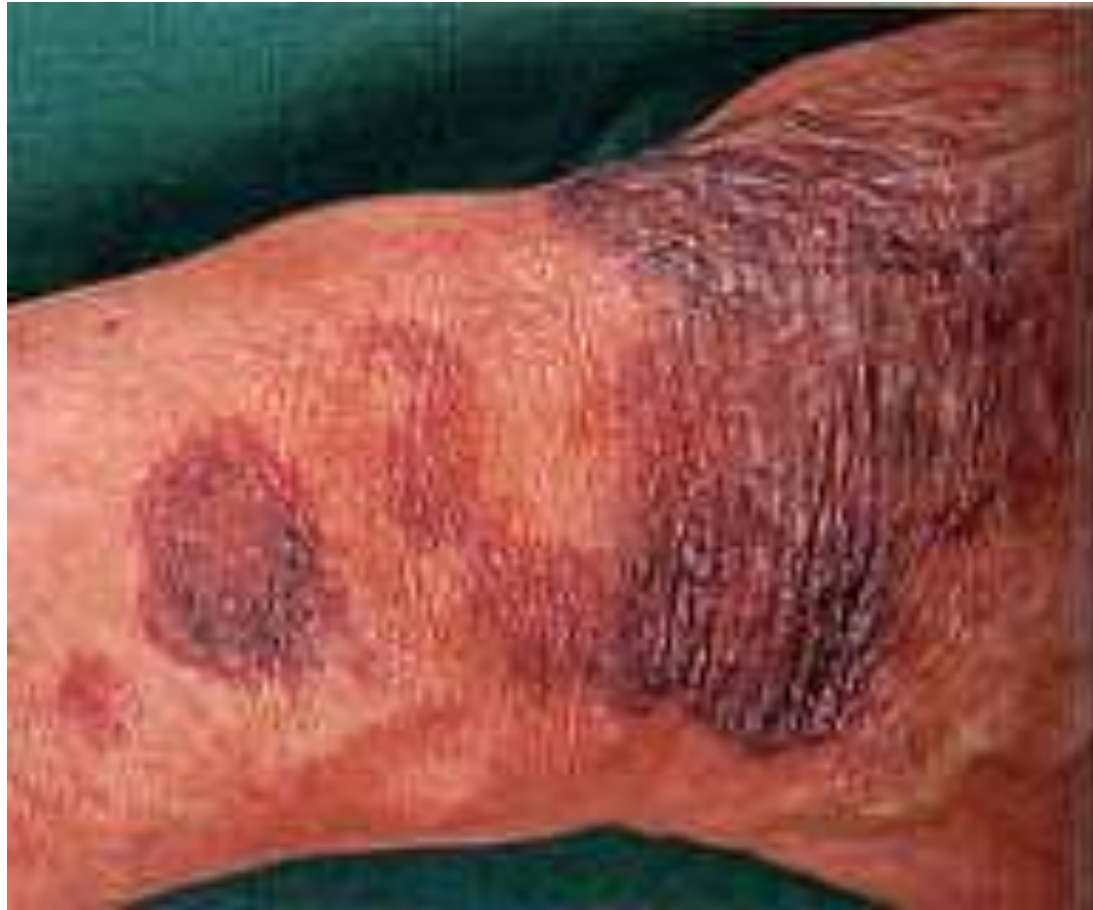

3



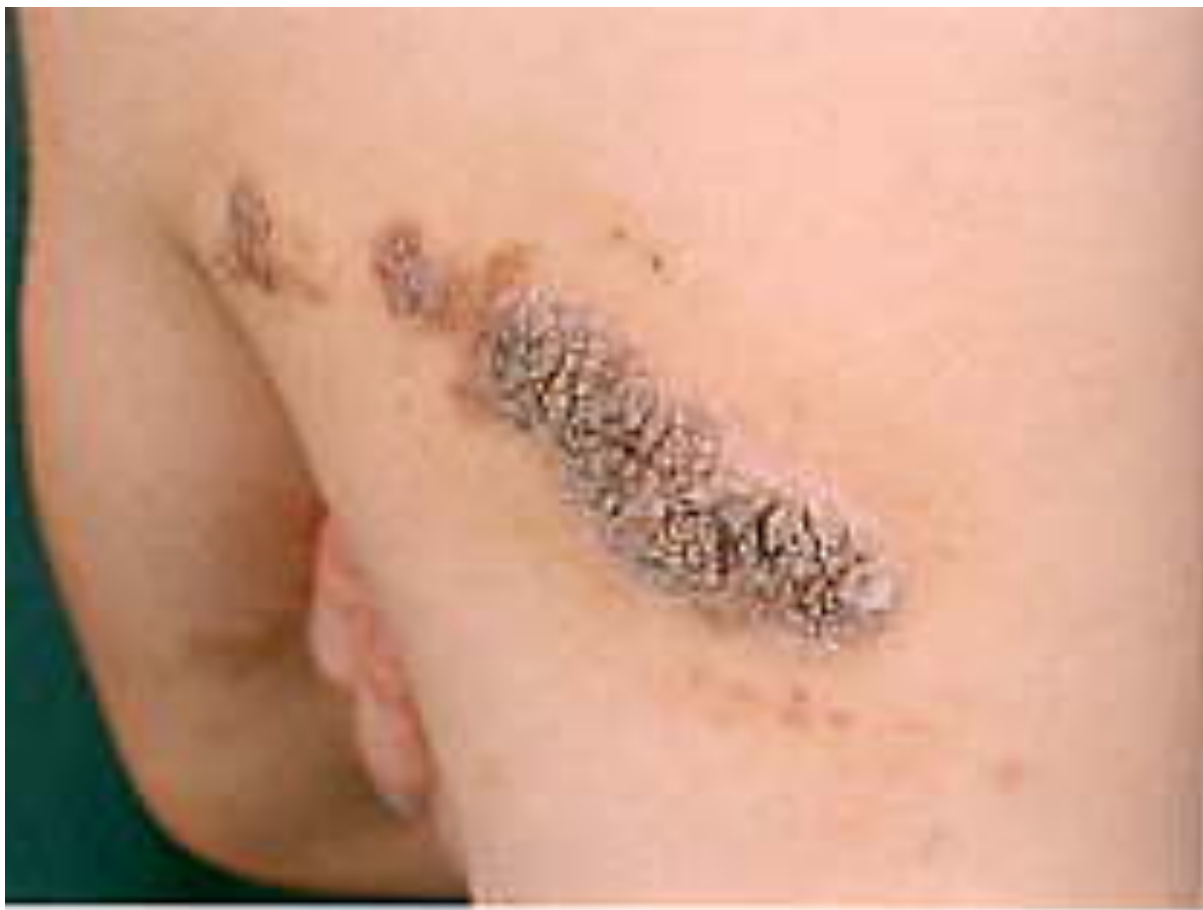

4



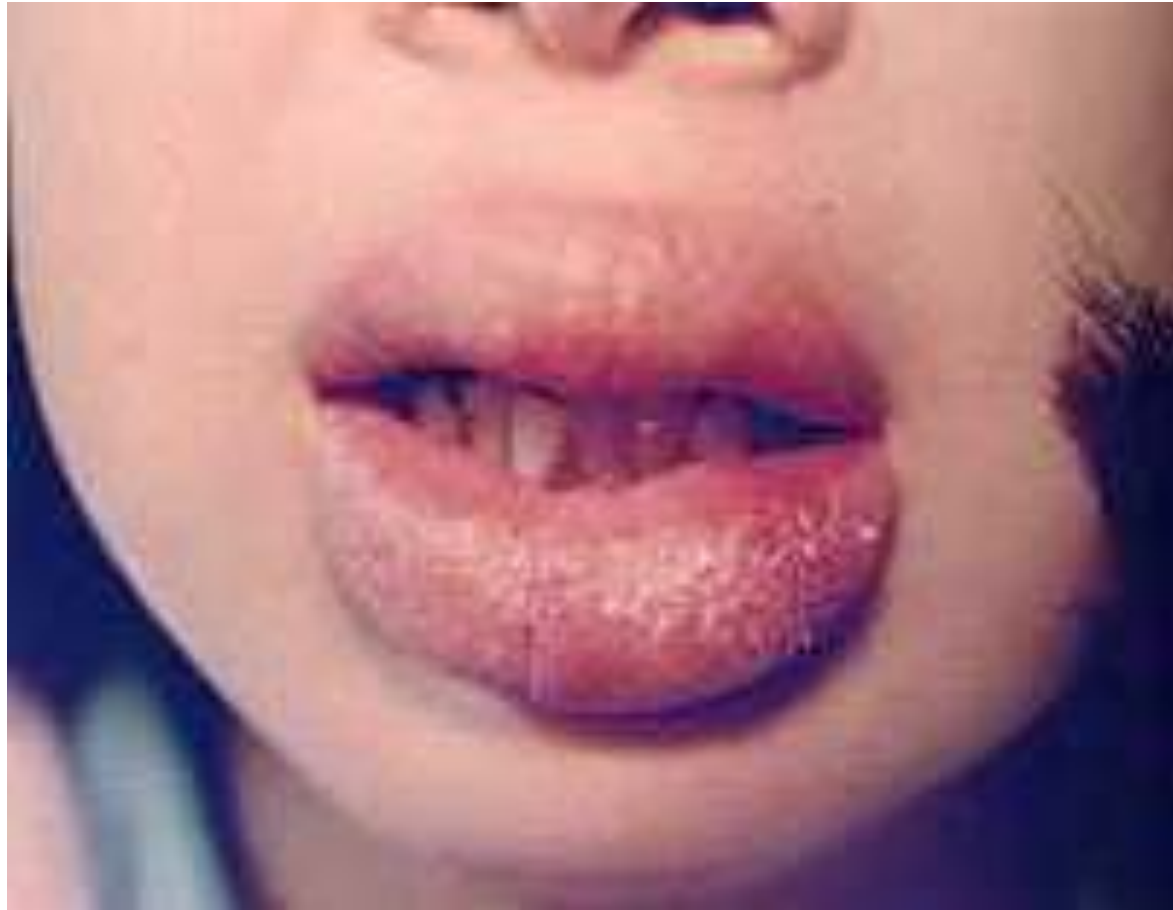

5



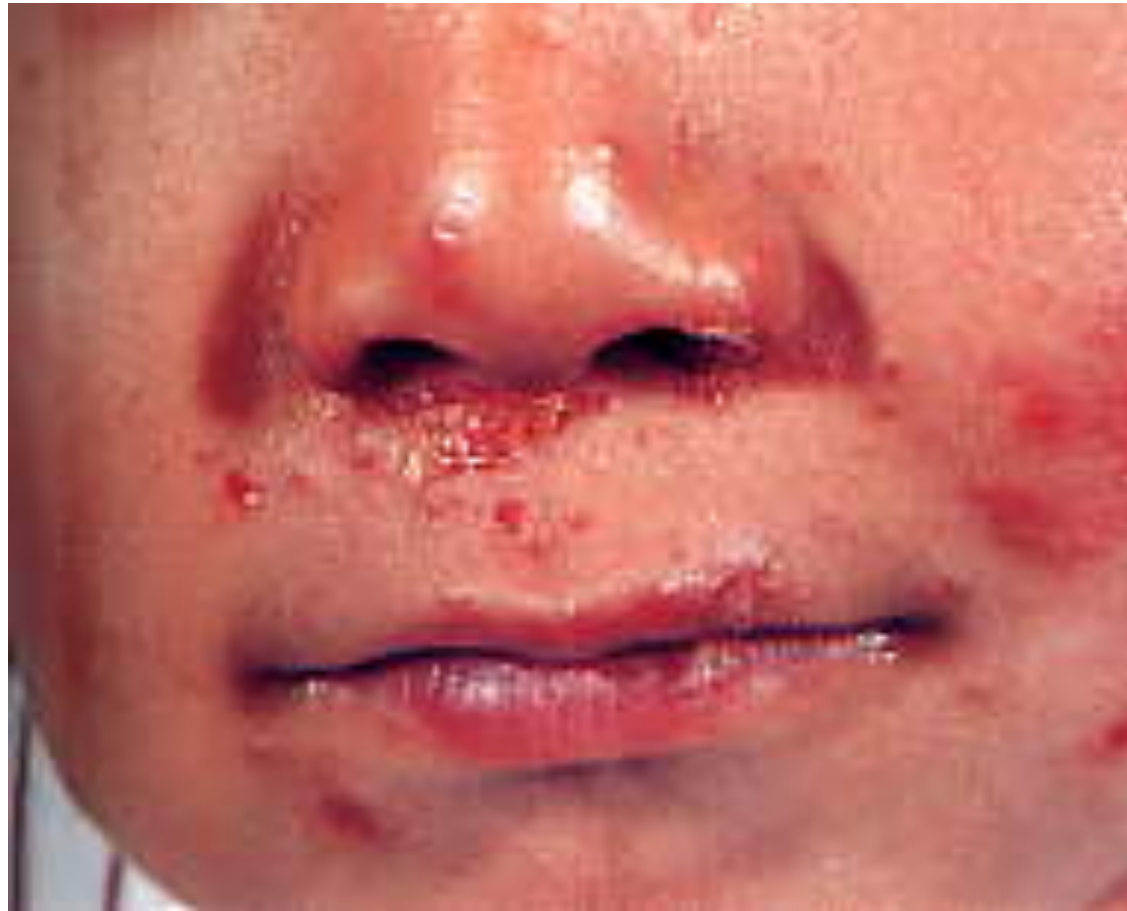

6



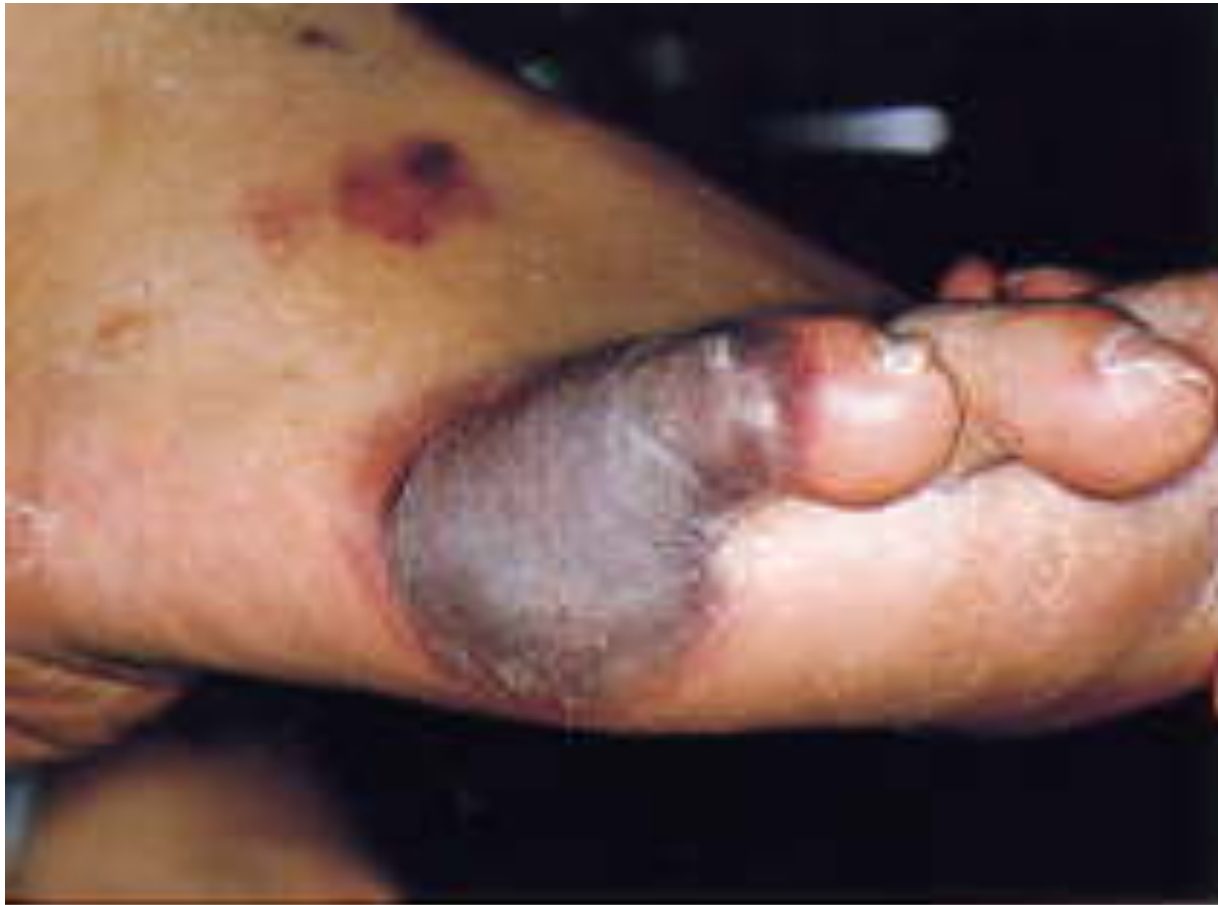

7











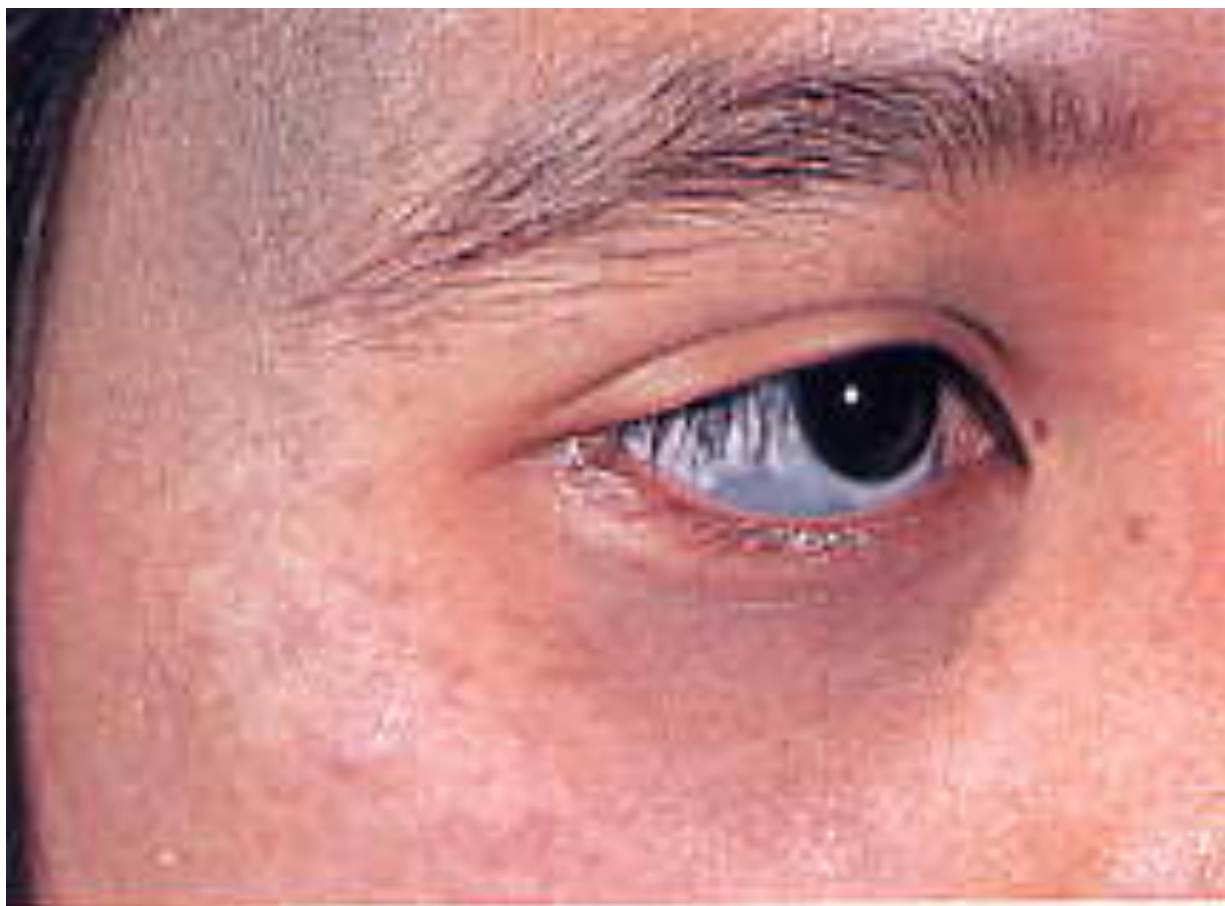

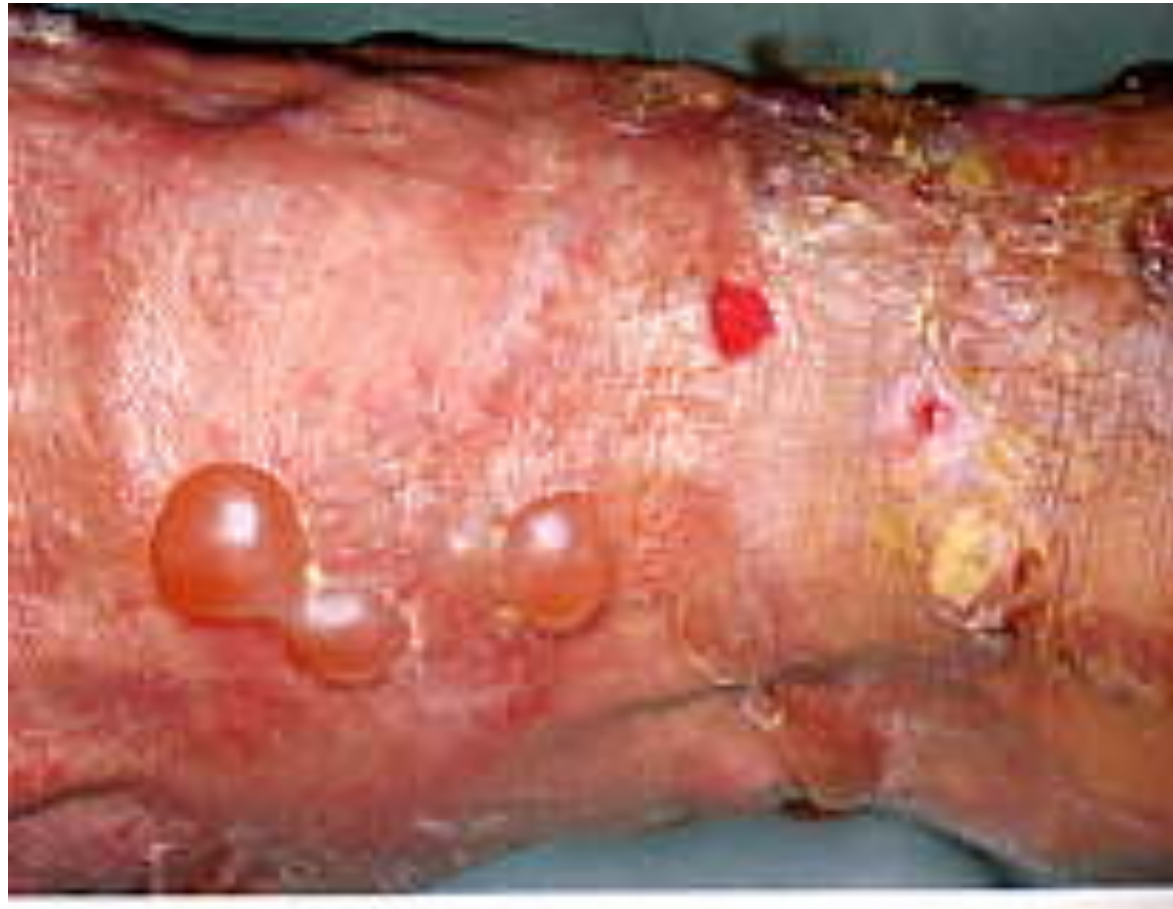

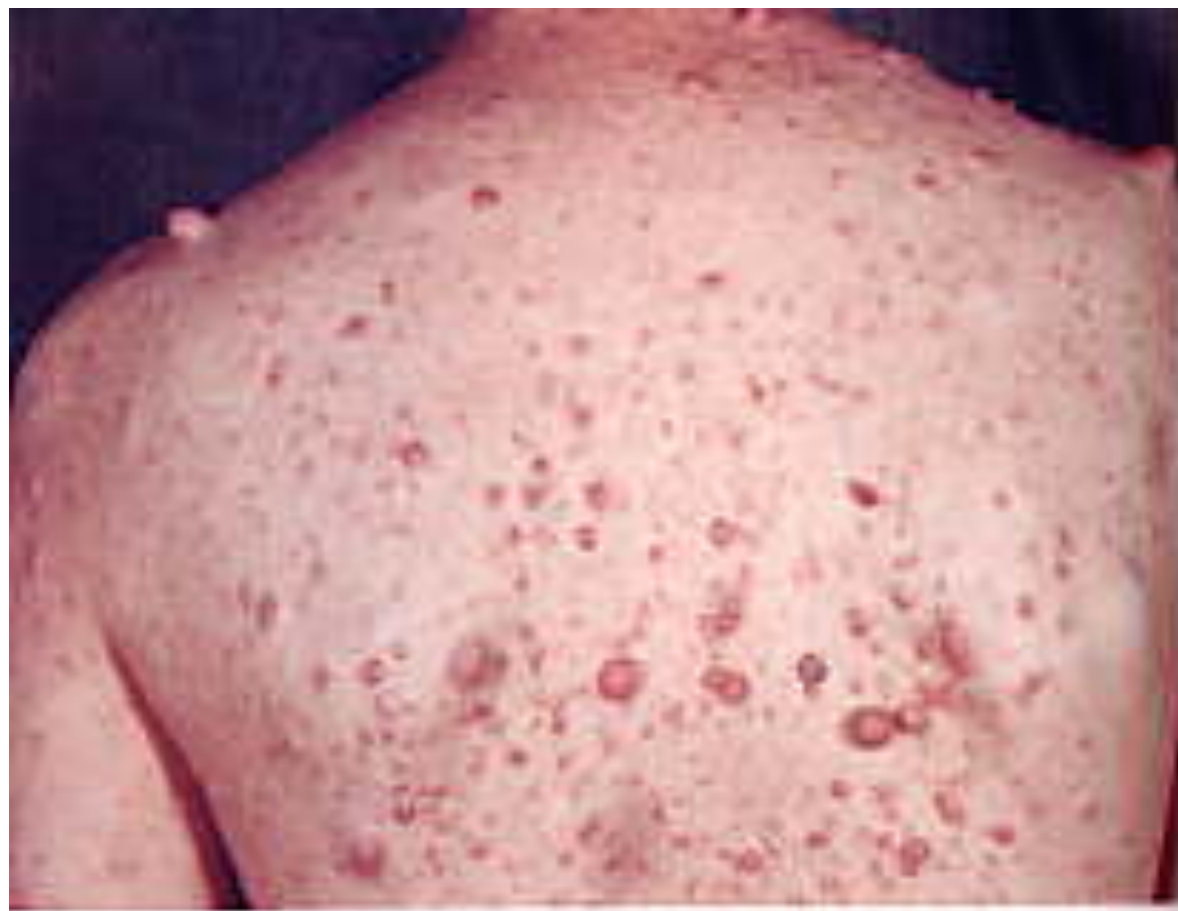

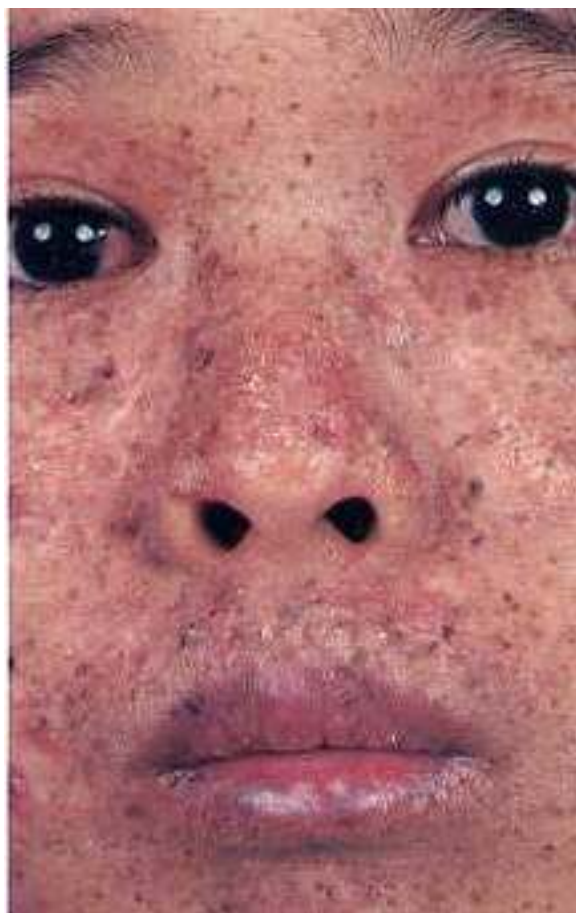

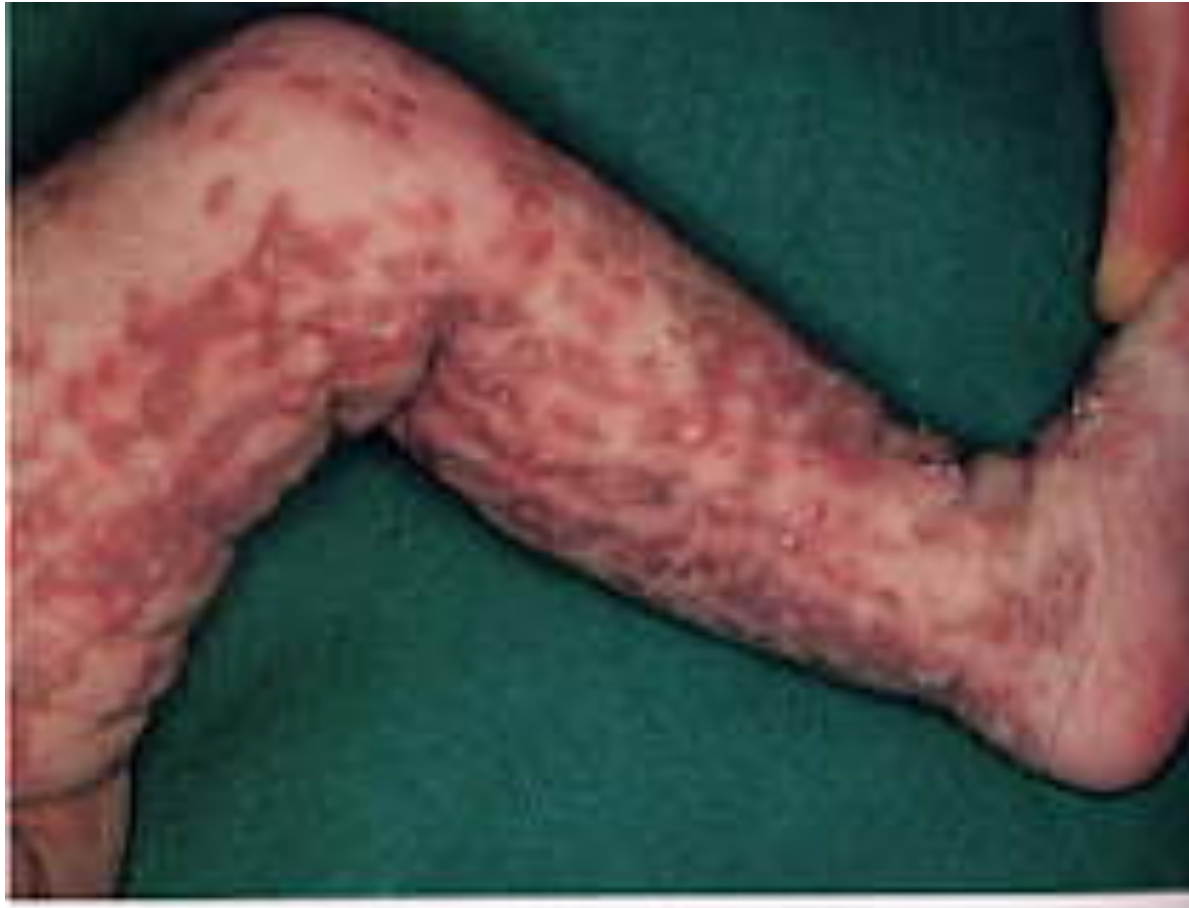

12











