

Nombre: Carles Marti Fecha de nacimiento: 23 ene 2002

Ritmo sinusal

Este electrocardiograma muestra un ritmo cardiaco normal.

Frecuencia cardiaca media: 76 ppm

Registrado el 09:36 a. m., dic 31, 2025

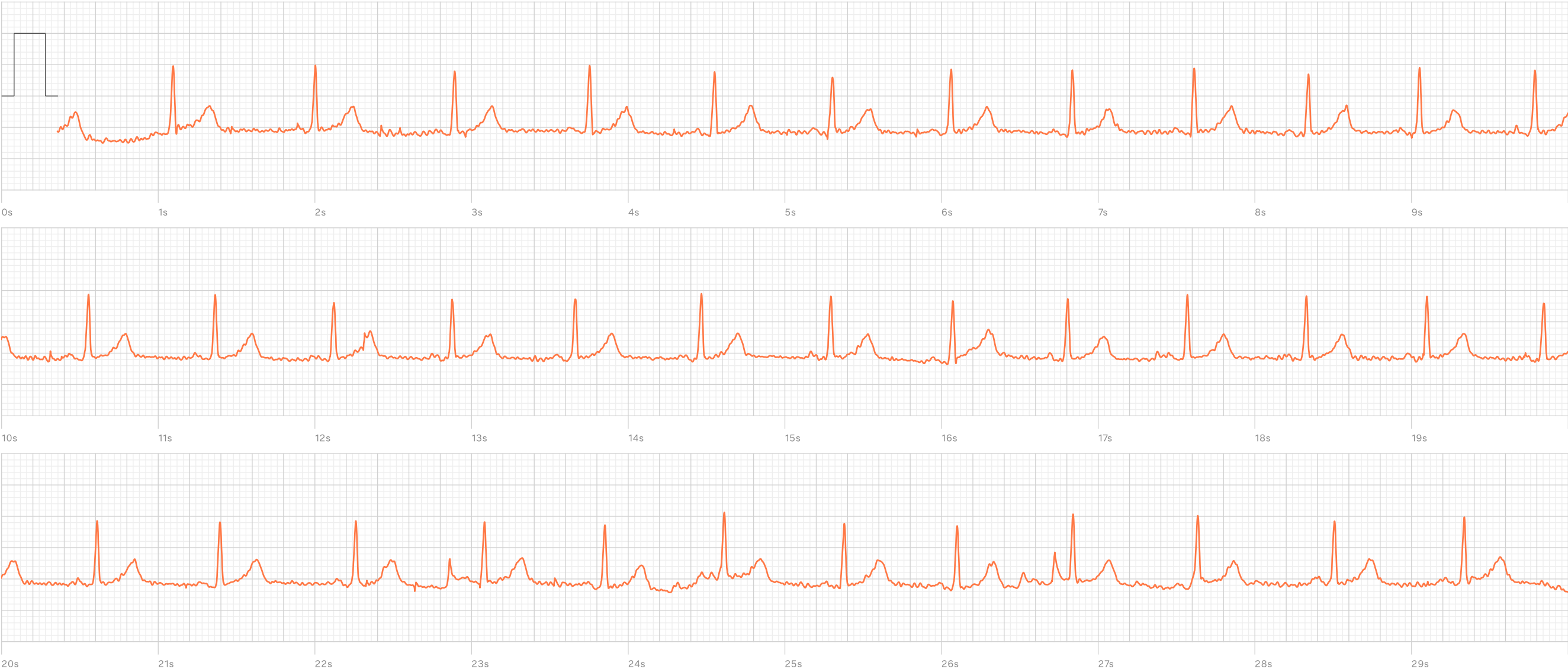

Síntomas notificados:

• Ninguno