# Anatomie cardiaque



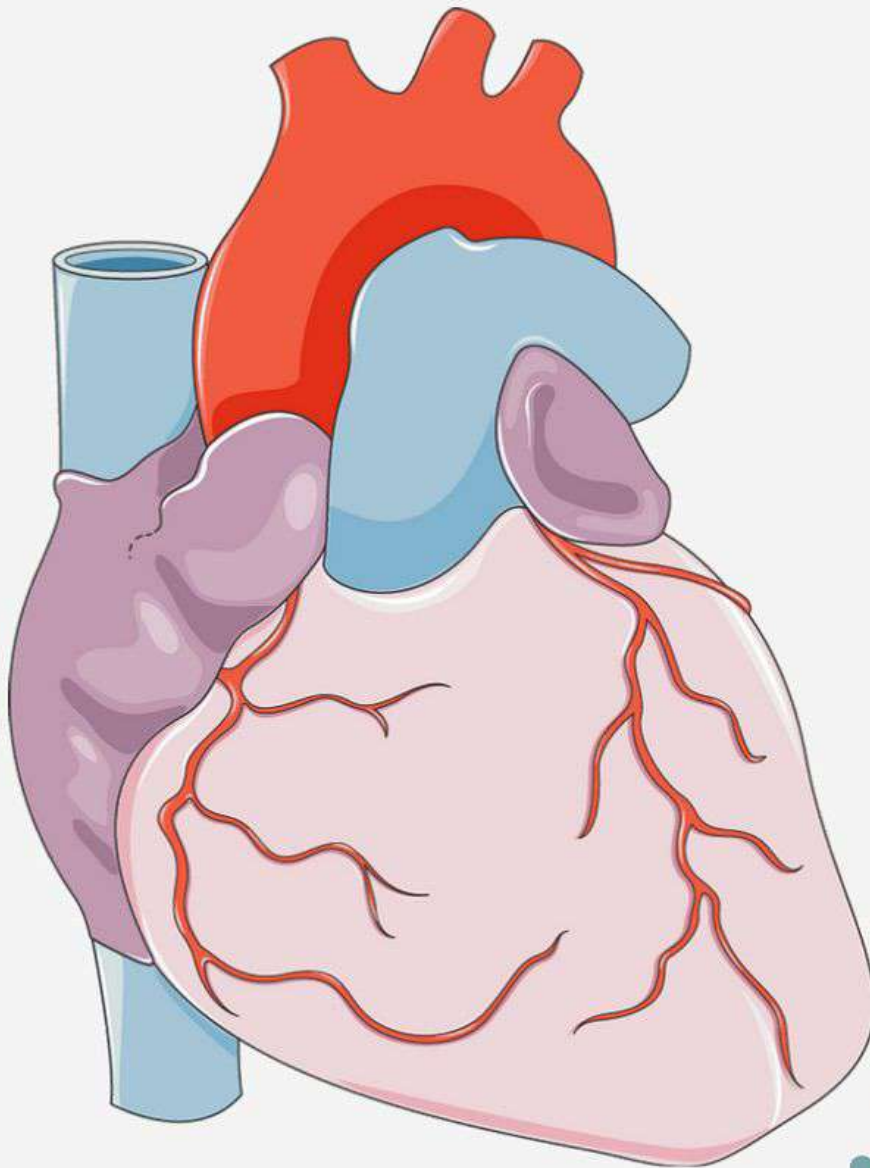

# Artères et veines

**Veine cave  
supérieur (VCS)**

**Crosse aortique /  
cross de l'aorte**

**Artères  
pulmonaires**

**Veines  
pulmonaires**

**Septum**

**Veine cave  
inférieur (VCI)**

**Aorte**

# Valves et cavités

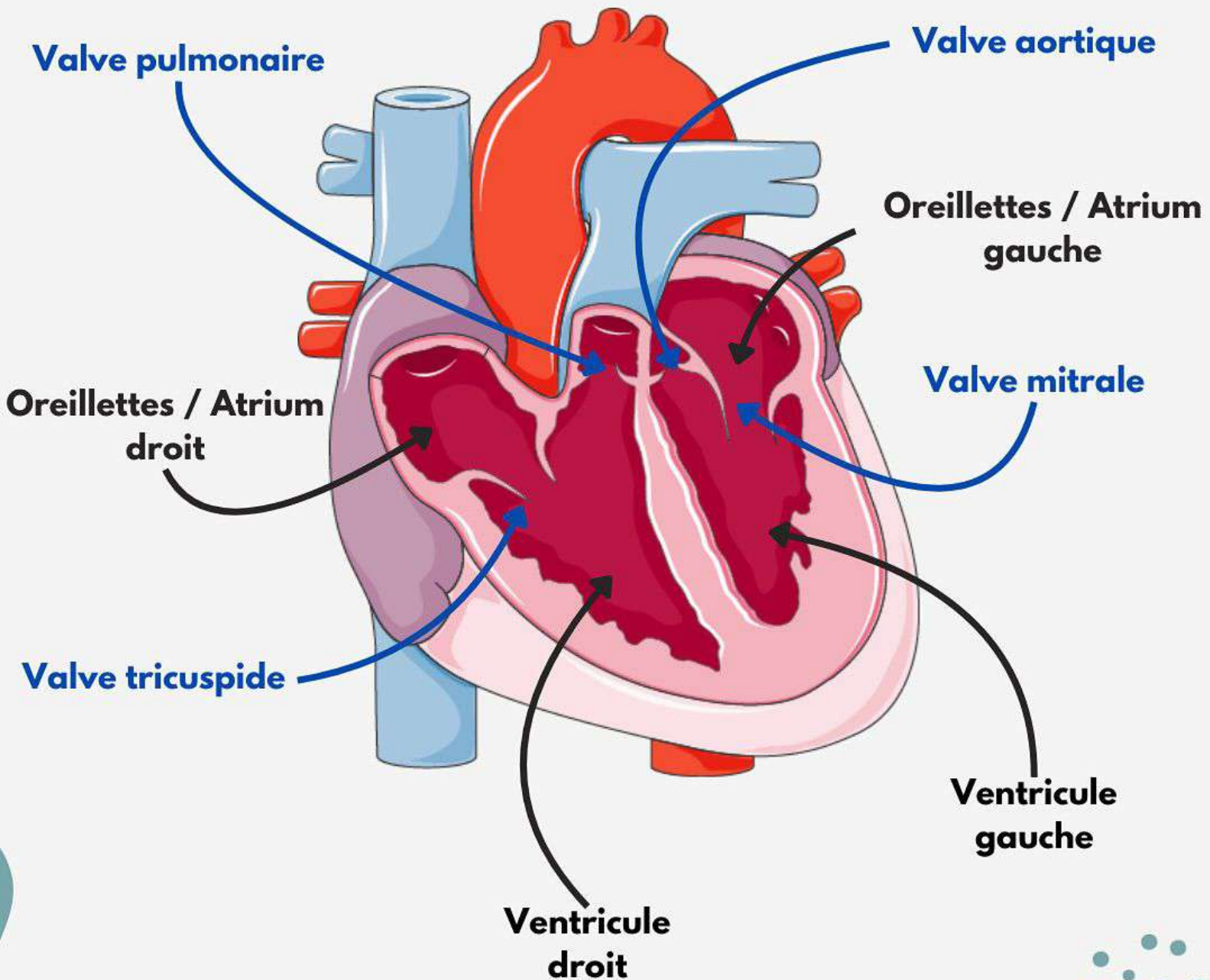

# Réseau électrique



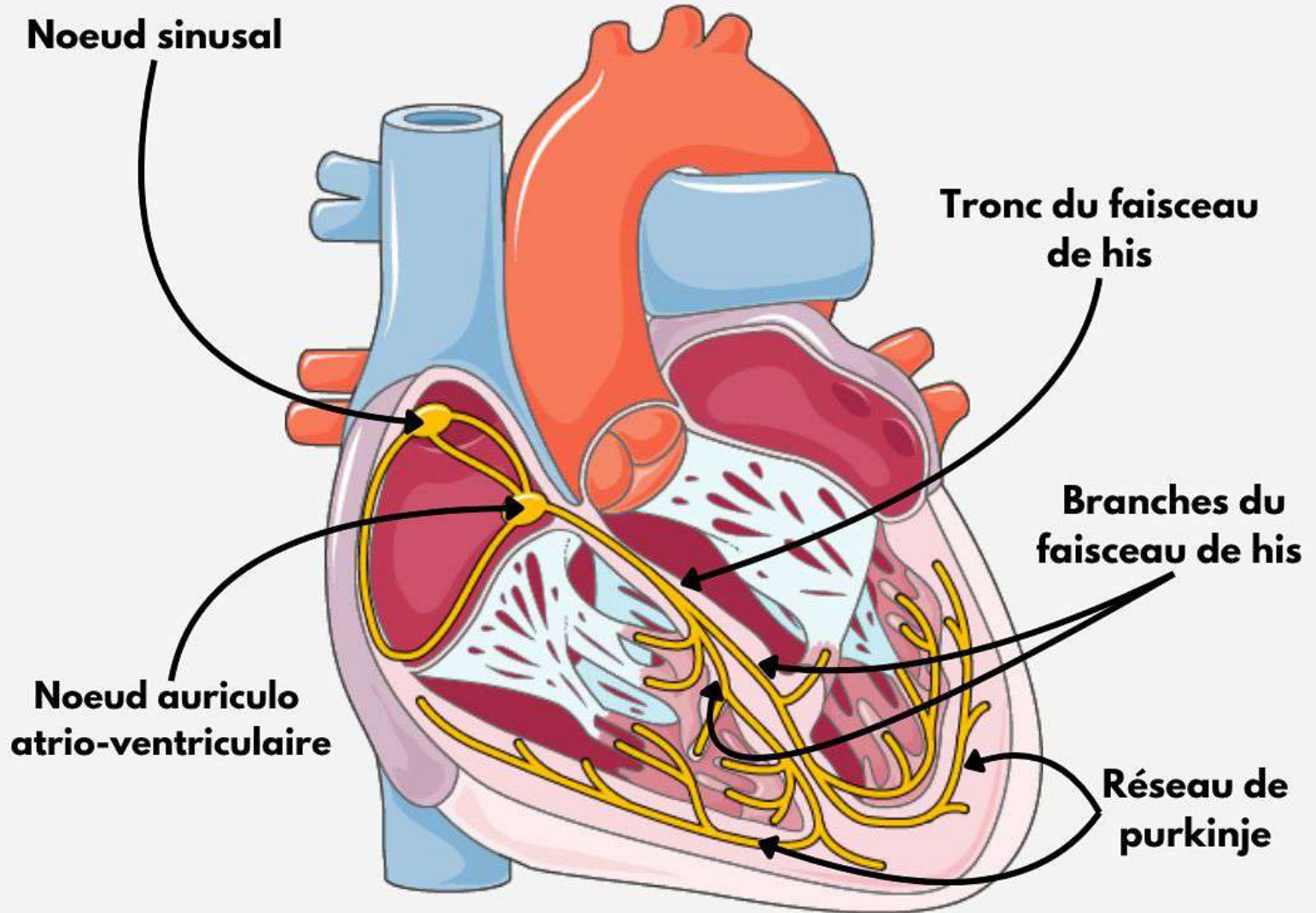

# Réseau électrique



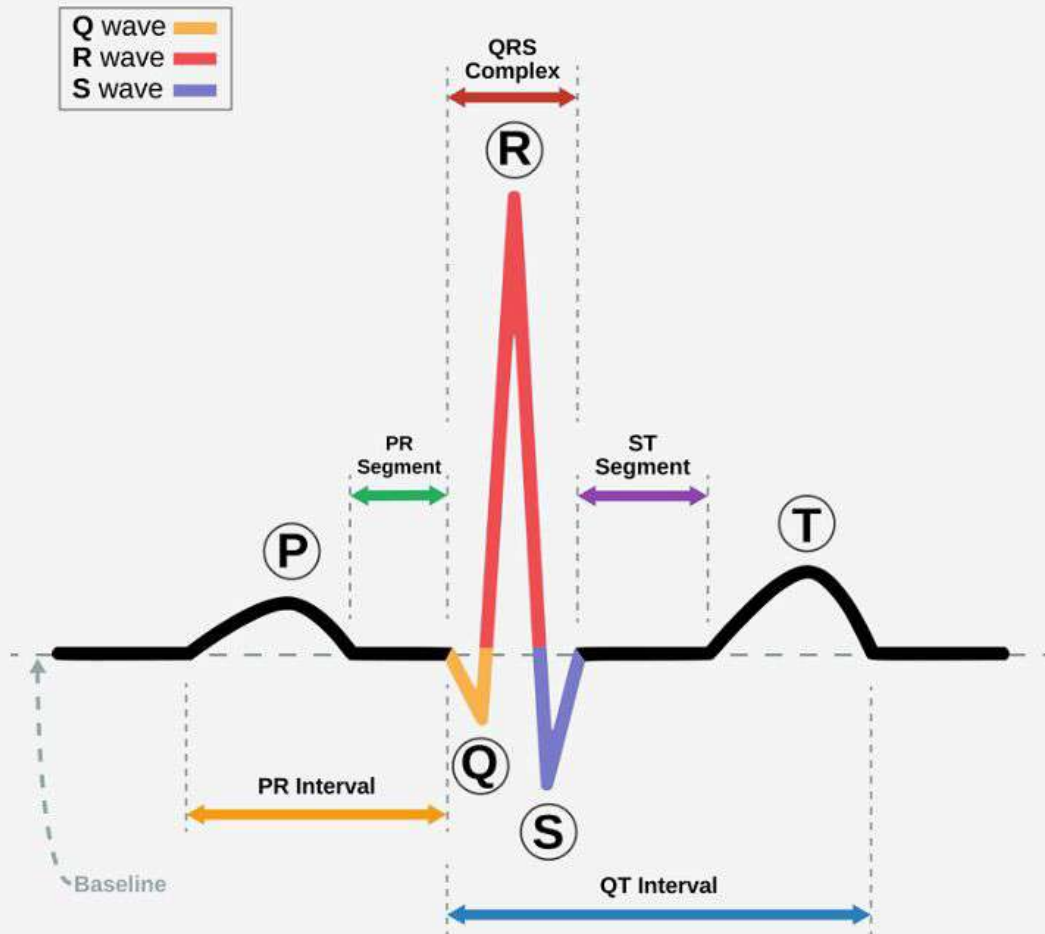

**Onde P :** dépolarisation atriale et la contraction des atriums

**Onde QRS :** dépolarisation et contraction ventriculaire

**Onde T :** repolarisation et relaxation ventriculaire



# Les coronaires

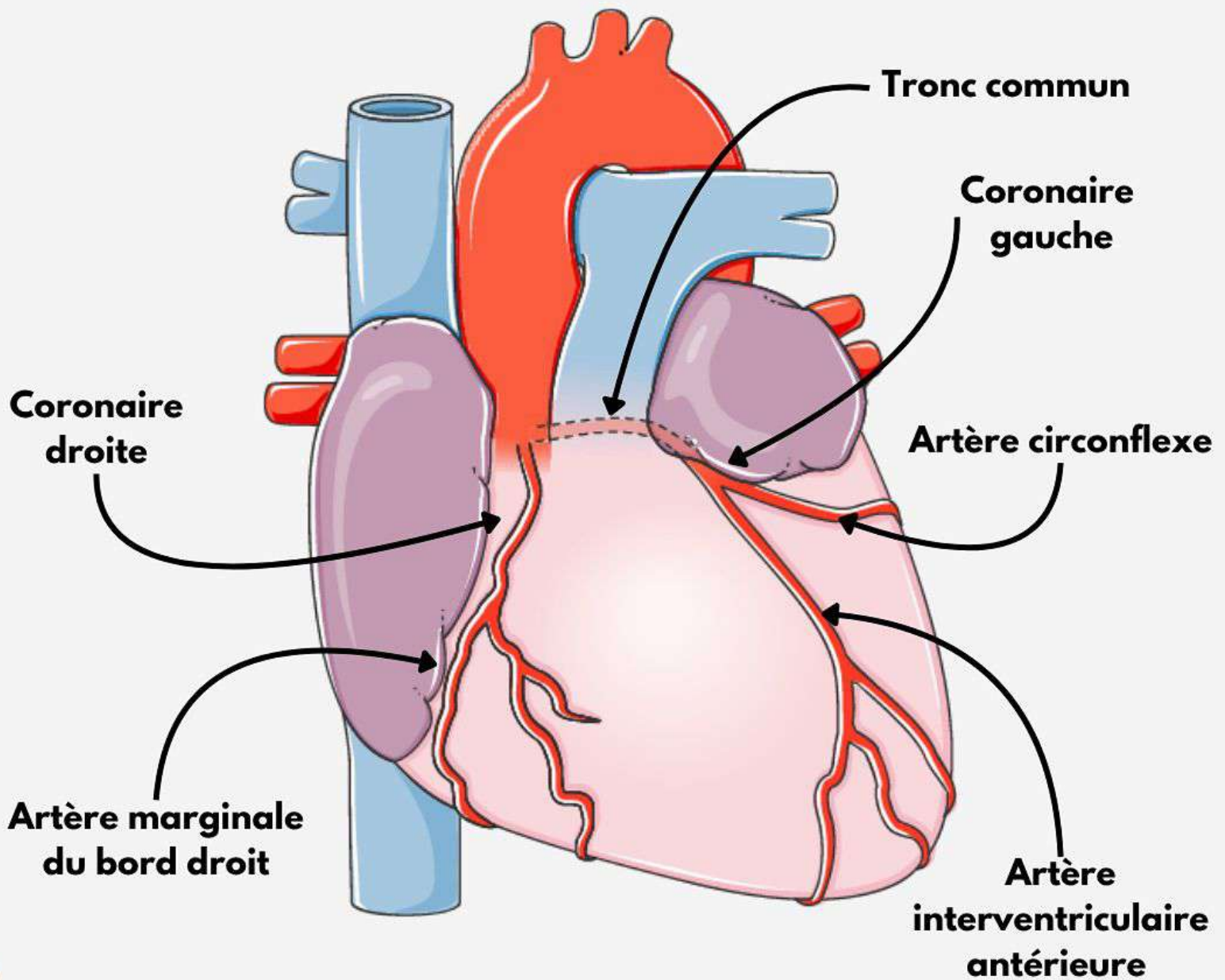

# Circuit sanguin

On distingue deux circulations différentes:

- Circulation pulmonaire qui amène le sang pour qu'il soit oxygéné
- Circulation systémique pour apporter l'oxygène qui vient des poumons à tous les tissus qui en ont besoin (sauf aux poumons !)



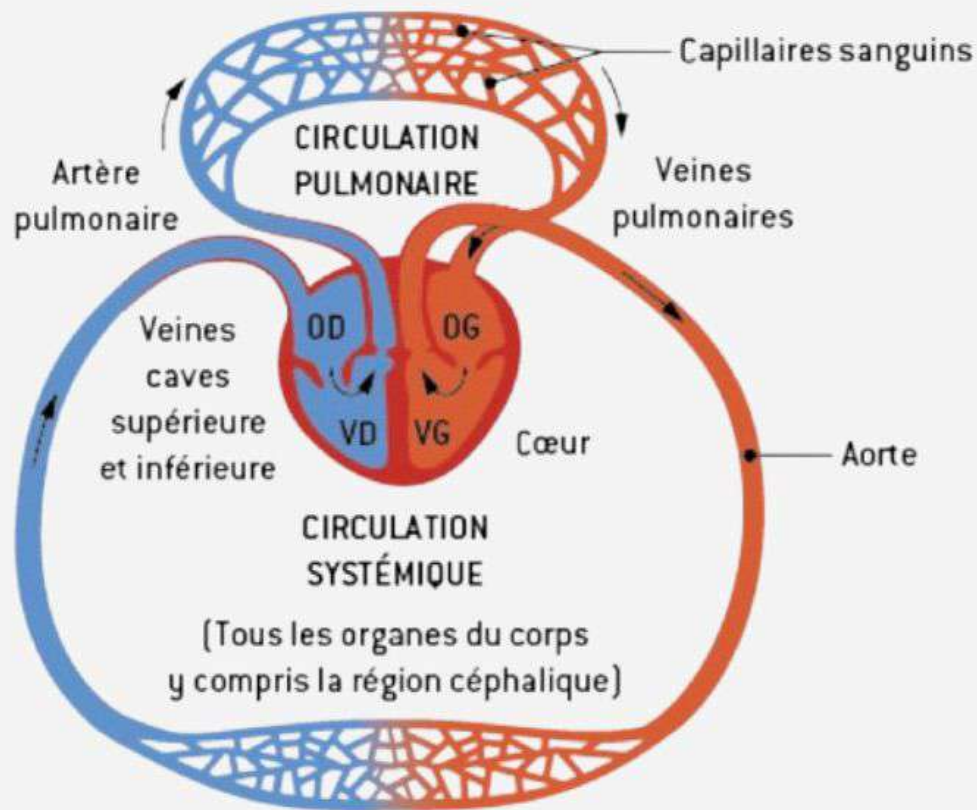

Le **côté droit du cœur** reçoit le sang **désoxygéné** et le propulse dans la circulation pulmonaire où il sera oxygéné.

Le **côté gauche du cœur** reçoit le sang **oxygéné** et le propulse dans la circulation systémique

