

健康体检报告

HEALTH SCREENING REPORTS

无锡太工疗养院健康体检中心



体检号(Physical examcnation no): 1708280043

姓名(Name): 卢玲珠 性别(Sex): 女 年龄(Age): 30岁

单 位(Enterprise): 无锡旅游商贸学校

日 期(Date): 2017-08-28



体检结果及健康建议:

【血小板计数增高】

请结合临床, 或专科就诊, 定期复查并追踪相关原因。

【尿检异常】

建议结合临床复查尿常规, 并追究其相关原因。适时专科诊治, 定期随访。

【乳腺增生】

请专科随访, 定期乳腺检查。

【温馨提示】

尊敬的客户:

感谢您对太工健康体检中心的信任, 并选择我们作为您医学检查的医疗机构, 配合我们顺利完成了这次医学体检。

由于医疗科学技术对疾病认知的有限性及医疗设备的局限性, 加之在生物学上存在个体差异、您选择的体检项目并未涵盖全身所有的系统。虽然我们的医疗设备和医疗检查技术具备较高水平, 但鉴于任何一次医学检查的手段和方法都不具备绝对的特异性和灵敏度(即不存在100%的可靠和准确)这一事实, 我们建议您对异常的结果进行随访或定期跟踪复查, 便于医生能收集更多更可靠的循证医学证据而建立医学判断。

目前所有的各种检查项目对早期肿瘤或间期癌的发现都存在局限性, 因此医生所做出的健康诊断和医学建议只是建立在您本次体检的结果和病史陈述基础上。

为了您的健康, 我们真诚的建议您至少每年进行一次系统的健康体检, 尽量不要遗漏体检项目, 并参与到我们的健康管理中来。

备 注: 如果您对体检结果有异议, 请在一周之内持体检报告到我中心查询。

咨询电话: 0510-68799888-58736 0510-68799888-58730 (每日 上午9: 00
-11: 00 下午13: 00-15: 00)

结论医师: 尚舒岩 终检日期: 2017-08-28 终检医师: 钱亚琴



一般指标

项目名称 检查结果

身高 (cm)	163 cm
体重 (Kg)	64.2 Kg
BMI	24.2

检查者: 周天霞

内科

项目名称 检查结果

既往史	无
家族史	无
收缩压 (mmHg)	111 mmHg
舒张压 (mmHg)	72 mmHg
血压结论	正常
胸廓	正常
心率 (次/分)	80
心律	匀齐
心音	无杂音
肺	两肺呼吸音清晰
腹部	平软
肝脏	肋下未触及
脾脏	肋下未触及
小结	未见明显异常

检查者: 何河

外科

项目名称 检查结果

甲状腺	未及明显异常
皮肤	未见明显异常
表浅淋巴结	未及明显异常
脊柱	未及明显异常
四肢关节	未见明显异常
肛诊	弃检
女性乳腺	双侧乳腺外上象限结节状增生, 质地中, 活动度好, 无压痛。
小结	双侧乳腺增生, 建议乳腺彩超检查, 专科就诊, 随访。

检查者: 尚舒岩



耳鼻喉

项目名称 检查结果

耳	未见明显异常
鼻	未见明显异常
咽	未见明显异常
小结	未见明显异常

检查者： 郭雁娜

眼科

项目名称 检查结果

上下眼睑	未见明显异常
结膜	未见明显异常
裂隙灯检查	未见明显异常

检查者： 杨枫枫

心电室

项目名称 检查结果

心电图检查	正常范围心电图
-------	---------

检查者： 伍红一

脑彩超

项目名称 检查结果

基底动脉段	TCD未见明显异常
-------	-----------

检查者： 张霞珉



彩超室

项目名称

检查结果

检查描述	甲状腺大小正常，形态规则，表面光滑，包膜完整，内部回声细小，分布均匀，未见明显异常回声。CDFI未见异常血流。 肝脏大小正常，形态规则，肝内回声细小，分布均匀，血管走行清晰，CDFI显示未见异常血流信号。 胆囊大小正常，囊壁不厚，胆囊腔内透声好，内未见明显异常回声，胆总管未见扩张。 脾脏大小、形态正常，脾实质回声均匀一致，内未见明显异常回声。 双肾大小、形态正常，肾窦回声未见明显分离，未见明显异常回声。彩色血流显示正常。
检查结论	甲状腺未见明显异常 肝胆脾肾未见明显异常

检查者： 李龙潜

放射科

项目名称

检查结果

检查描述	胸廓对称，气管、纵隔居中，两肺野清晰，肺门大小、形态好，结构光整，心影大小、形态正常，两膈面光滑，两肋膈角锐利。
检查结论	胸部未见明显异常。

检查者： 陆志伟

尿常规

此报告只对此标本负责

项目名称

检查结果

参考值

单位

颜色	淡黄色		淡黄色	
透明度	清晰透明		清晰透明	
酸碱度	6.0		5—7	
尿比重	1.025		1.003—1.03	
白细胞	阴性		阴性	
蛋白质	弱阳性	↑	阴性	
葡萄糖	阴性		阴性	
酮体	弱阳性	↑	阴性	
尿胆原	+1	↑	正常	
胆红素	+1	↑	阴性	
亚硝酸盐	阴性		阴性	
潜血	阴性		阴性	
维生素C	阴性		阴性	
镜检白细胞	未见		0—5	/hp
镜检红细胞	未见		0—3	/hp



尿常规

项目名称	检查结果	参考值	单位
镜检管型	未见	未见	/LP
镜检结晶	未见	未见	/hp
镜检上皮细胞	未见	未见	/hp

检验师：许传先

血常规

项目名称	检查结果	参考值	单位
白细胞	6.87	4--10	$10^9/L$
中性细胞百分比	54.5	45--75	%
单核细胞百分比	5.5	3--10	%
淋巴细胞百分比	34.2	20--45	%
嗜酸细胞百分比	5.5	0.5--5	%
嗜碱细胞百分比	0.3	0--1	%
中性细胞绝对值	3.74	1.8--7.5	$10^9/L$
单核细胞绝对值	0.38	0--1	$10^9/L$
嗜酸细胞绝对值	0.38	0--0.7	$10^9/L$
嗜碱细胞绝对值	0.02	0--0.1	$10^9/L$
淋巴细胞绝对值	2.35	0.8--4.5	$10^9/L$
红细胞	4.52	3.5--5	$10^{12}/L$
血红蛋白	132	110--150	g/L
红细胞压积	39.8	34--45	%
平均血细胞体积	88.0	80--100	fL
平均血红蛋白量	28.5	27--32	pg
平均血红蛋白浓度	331	315--360	g/L
红细胞分布宽度	11.8	0--15	%
血小板	338	100--300	$10^9/L$
平均血小板体积	9.5	7.5--14	fL
血小板分布宽度	10.9	10--18	fL
血小板压积	0.30	0.1--0.3	%

检验师：李梅



生化

项目名称	检查结果	参考值	单位
甘胆酸	0.8	0--2.7	mg/L
血糖	4.78	3.88--6	mmol/L
尿素氮	2.7	2.3--7.8	mmol/L
肌酐	69	20--106	umol/L
尿酸	272	155--357	umol/L
胆固醇	5.52	2.33--5.69	mmol/L
甘油三酯	0.87	0.5--1.8	mmol/L
高密度脂蛋白	1.52	0.36--2	mmol/L
低密度脂蛋白	3.83	1.53--4.14	mmol/L
总胆红素	10.9	2--25	umol/L
谷丙转氨酶	15	5--50	U/L
谷草转氨酶	19	5--50	U/L
谷草/谷丙	1.27		
总蛋白	74.6	60--83	g/L
白蛋白	42.4	37--53	g/L
球蛋白	32.2	20--40	g/L
白蛋白/球蛋白	1.32	1.2--2.5	

检验师： 陈程

肿瘤项目

项目名称	检查结果	参考值	单位
糖类抗原CA199	19.44	0--37	U/ml
甲胎蛋白(定性)	阴性	阴性	
癌胚抗原(定性)	阴性	阴性	

检验师： 李焱



无锡市太工疗养院

超声诊断报告单

超声号:

检查日期: 2017-08-28

名: 卢玲珠

性 别: 女

年龄: 30岁

检科室:

送检医生:

住院号:

床位号:

查项目: 彩超(甲状腺)(二楼)



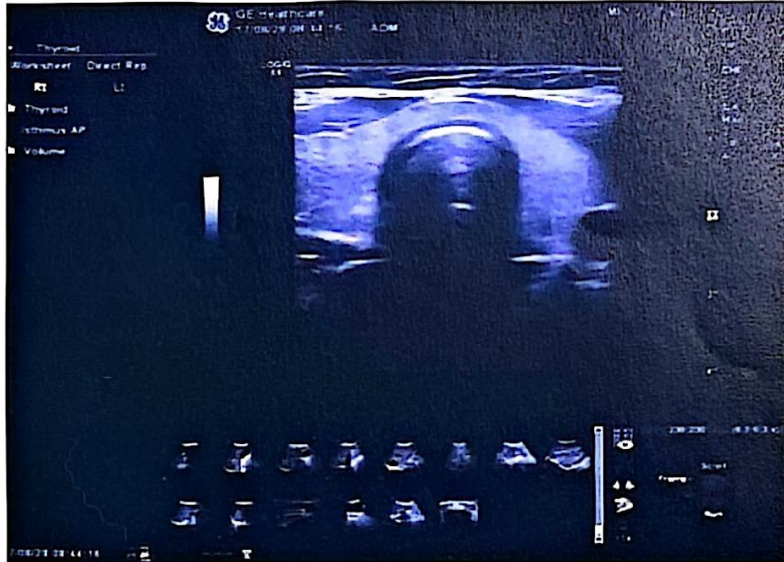

声描述:

甲状腺大小正常, 形态规则, 表面光滑, 包膜完整, 内部回声细小, 分布均匀, 未见明显异常回声。CDFI未见异常血流。

声提示:

甲状腺未见明显异常

诊断医师: 李龙潜

诊断日期: 2017-08-28

作临床参考, 不作证明材料



CS 扫描全能王
3亿人都在用的扫描App

无锡市太工疗养院

超声诊断报告单

超声号:

检查日期: 2017-08-28

姓名: 卢玲珠

性别: 女

年龄: 30岁

送检科室:

送检医生:

住院号:

床位号:

检查项目: 彩超(肝胆脾双肾)(二楼)



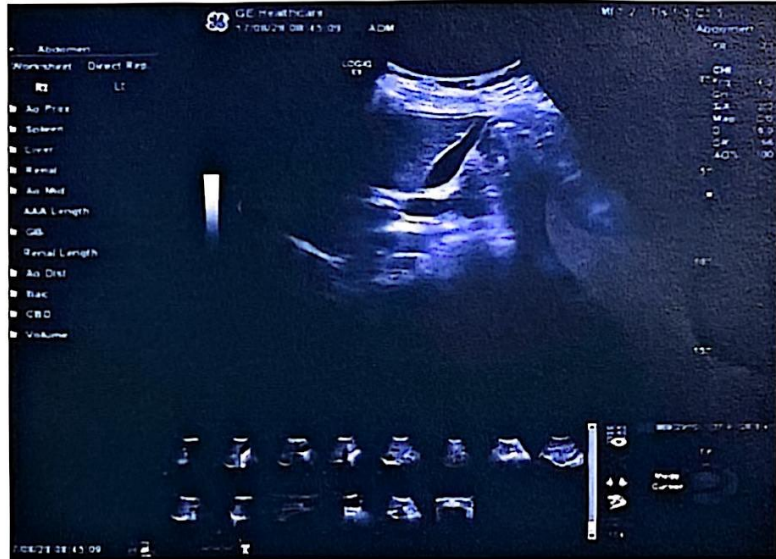

超声描述:

肝脏大小正常,形态规则,肝内回声细小,分布均匀,血管走行清晰,CDFI显示未见异常血流信号。
胆囊大小正常,囊壁不厚,胆囊腔内透声好,内未见明显异常回声,胆总管未见扩张。
脾脏大小、形态正常,脾实质回声均匀一致,内未见明显异常回声。
双肾大小、形态正常,肾窦回声未见明显分离,未见明显异常回声。彩色血流显示正常。

声提示:

肝胆脾肾未见明显异常

诊断医师: 李龙潜

诊断日期: 2017-08-28

只作临床参考,不作证明材料



CS 扫描全能王
3亿人都在用的扫描App