

体检编号	268121
姓 名	卢珍珠
性 别	女
年 龄	32岁
单 位	个人体检
部 门	
联系电话	15861589418
体检日期	2020年08月12日

*2008120002
2008120002

江南大学附属医院
(无锡市第四人民医院)

体检报告

江南大学附属医院(无锡市第四人民医院)
咨询电话:0510-88683242

本体检报告仅供临床参考, 不作为诊断依据, 感谢您的光临!



CS 扫描全能王
3亿人都在用的扫描App

检查综述: 重要提示:

内科:

* 肝功能十二项 : 总蛋白偏高 (84.1g/L)

* 甲状腺素五项 : 促甲状腺素 (TSH) 偏高 (5.62mIU/L)

外科:

* 甲状腺左叶混合回声结节

* 右乳低回声结节 BI-RADS 3 级

医生建议: * 总蛋白偏高 :

(1) 各种原因导致的血液浓缩 (饮水量不足、严重脱水、休克)、肾上腺皮质功能减退、慢性肝病等。

。

(2) 轻度偏高无重要临床意义, 建议复查。

* 促甲状腺素 (TSH) 偏高 :

可见于原发性甲状腺机能减退等疾病, 建议往内分泌科进一步检查, 结合临床明确诊断。

* 甲状腺左叶混合回声结节

前往甲状腺外科就诊, 定期复查。

* 右乳低回声结节 BI-RADS 3 级

前往乳腺外科就诊, 定期复查。

总检医生: 孙健龙 

总检日期: 2020-08-13



姓名: 卢玲珠

性别: 女

年龄: 32岁

流水号: 2008120002

体检日期: 2020-08-12

肝功能十二项

项目名称	检查结果	单位	参考值	提示
总蛋白	84.1	g/L	60~83	↑
白蛋白(ALB)	50.7	g/L	37~53	
白蛋白/球蛋白(ALB/GLB)	1.52		1.2~2.5	
G-谷氨酰转肽酶(GGT)	28	U/L	5~54	
碱性磷酸酶(ALP)	74	U/L	39~130	
总胆红素(TBIL)	13.8	umol/L	2~20	
直接胆红素(DBIL)	4.7	umol/L	0~6	
间接胆红素(IBIL)	9.1	umol/L	0.1~14	
丙氨酸氨基转移酶	19	U/L	5~50	
天冬氨酸氨基转移酶	20	U/L	5~50	
乳酸脱氢酶	171	U/L	105~245	
球蛋白	33.4	g/L	20~40	
小结:	总蛋白偏高(84.1g/L)			

操作员:

检查日期: 2020-08-12 检查者: 陈小南

CA199

项目名称	检查结果	单位	参考值	提示
CA199	11.36	U/ml	0~27	
小结:	未见异常			

操作员:

检查日期: 2020-08-12 检查者: 徐静静

甲胎蛋白(AFP)

项目名称	检查结果	单位	参考值	提示
甲胎蛋白(AFP)	1.73	ng/ml	0~8	
小结:	未见异常			

操作员:

检查日期: 2020-08-12 检查者: 徐静静

癌胚抗原(CEA)

项目名称	检查结果	单位	参考值	提示
癌胚抗原(CEA)	0.90	NG/ML	0~5	
小结:	未见异常			

操作员:

检查日期: 2020-08-12 检查者: 徐静静



姓名: 卢玲珠

性别: 女

年龄: 32岁

流水号: 2008120002

体检日期: 2020-08-12

血常规 (五分类)

项目名称	检查结果	单位	参考值	提示
红细胞(RBC)	4.69	$10^{12}/L$	3.8~5.1	
白细胞(WBC)	7.50	$10^9/L$	4~10	
淋巴细胞绝对值(LY#)	2.6	$10^9/L$	0.8~4	
单核细胞百分比(MO%)	6.7	%	3~10	
嗜中性粒细胞绝对值(NE#)	4.0	$10^9/L$	2~7.5	
嗜中性粒细胞比例	53.7	%	50~75	
嗜酸性粒细胞比例	4.4	%	0.5~5	
嗜碱性粒细胞比例	0.3	%	0~1	
单核细胞绝对值	0.5	$10^9/L$	0~1	
嗜酸性粒细胞绝对值	0.3	$10^9/L$	0~0.7	
嗜碱性粒细胞绝对值	0	$10^9/L$	0~0.1	
红细胞平均血红蛋白	30.0	PG	27~31	
血红蛋白浓度(HGB)	141.0	G/L	115~150	
血小板(PLT)	319	$10^9/L$	125~350	
红细胞压积(HCT)	0.425	%	0.35~0.45	
淋巴细胞百分比(LY%)	34.9	%	20~40	
红细胞平均体积(MCV)	90.6	FL	80~99	
平均红细胞血红蛋白浓度(MCHC)	332.0	G/L	320~360	
平均血小板体积(MPV)	8.2	fL	6.5~12.5	
红细胞分布宽度(RDW)	12.7	%	11.5~14.5	
小结:	未见异常			

操作员:

检查日期: 2020-08-12 检查者: 吴敏

甲状腺素五项

项目名称	检查结果	单位	参考值	提示
游离甲状腺素(FT4)	1.09	ng/dL	0.8~1.7	
游离三碘甲状腺原氨酸(FT3)	2.85	pg/mL	2.2~4.2	
促甲状腺素(TSH)	5.62	mIU/L	0.3~3.6	↑
甲状腺素(TotT4)	10.03	ug/dl	4.5~12.6	
三碘甲状腺原氨酸(T3)	105.00	ng/dL	76.3~220.8	
小结:	促甲状腺素(TSH)偏高(5.62mIU/L)			

操作员:

检查日期: 2020-08-12 检查者: 顾娟琳

TCD(含椎动脉)

项目名称	检查结果
频谱形态	正常
椎动脉血流速度	正常
大脑中动脉血流速度	正常



姓名: 卢玲珠

性别: 女

年龄: 32岁

流水号: 2008120002

体检日期: 2020-08-12

TCD(含椎动脉)

项目名称	检查结果
大脑前动脉血流速度	正常
大脑后动脉血流速度	正常
颈内动脉终末段血流速度	正常
小结:	未见异常

操作员: 袁若安

检查日期: 2020-08-12

检查者: 详见报告



江南大学附属医院
无锡市第四人民医院
超声检查报告单

号:2020081210A0201

姓名:卢玲珠 性别:女 年龄:32岁 就诊卡号:
|: 病区: 床号: 住院号:
项目:彩超(妇科);彩超(术前双侧乳腺);彩超(甲状腺);体检腹
超: 仪器型号:SIEMENS ACUSON X300



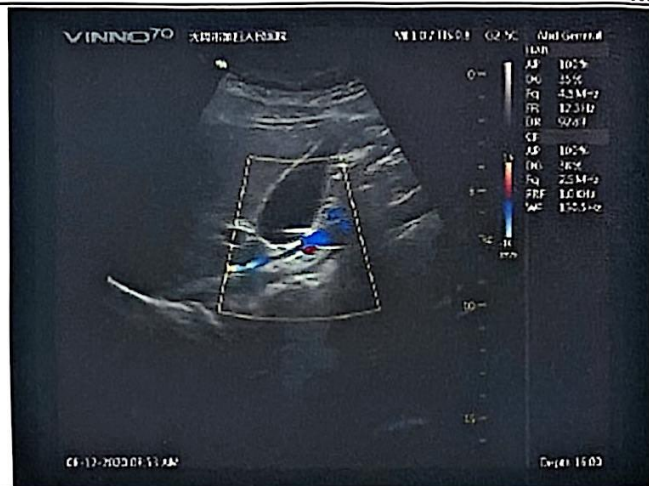

声所见:

甲状腺大小形态正常,左叶内见一个大小约5*3mm的混合回声结节,边界清,内部回声不均,CDFI未见明显血流信号。余甲状腺组织回声未见明显异常。

双侧乳腺呈均匀背景回声。

右乳12点见一大小约14*6mm低回声结节,边界清,形态规则,内部回声不均,CDFI:未见明显血流信号。

肝胆胰脾双肾:大小形态及内部回声目前声像图未见明显异常,CDFI:未见明显异常血流信号。

子宫前位,大小形态正常,肌层回声均匀,内膜厚约7mm,余宫组织目前未见明显异常,CDFI:未见明显异常血流信号。

双侧卵巢未见明显异常。

超声提示:

甲状腺左叶混合回声结节

右乳低回声结节 BI-RADS 3 级

检查医师:郭进

审核医生:郭进

报告日期:2020-08-12 08:52

(本报告仅供临床医师参考)



江南大学附属医院/无锡市第四人民医院
经颅彩色多普勒超声报告单

姓名：卢玲珠	性别：女	年龄：32	科别：	床号：	住院号：
					
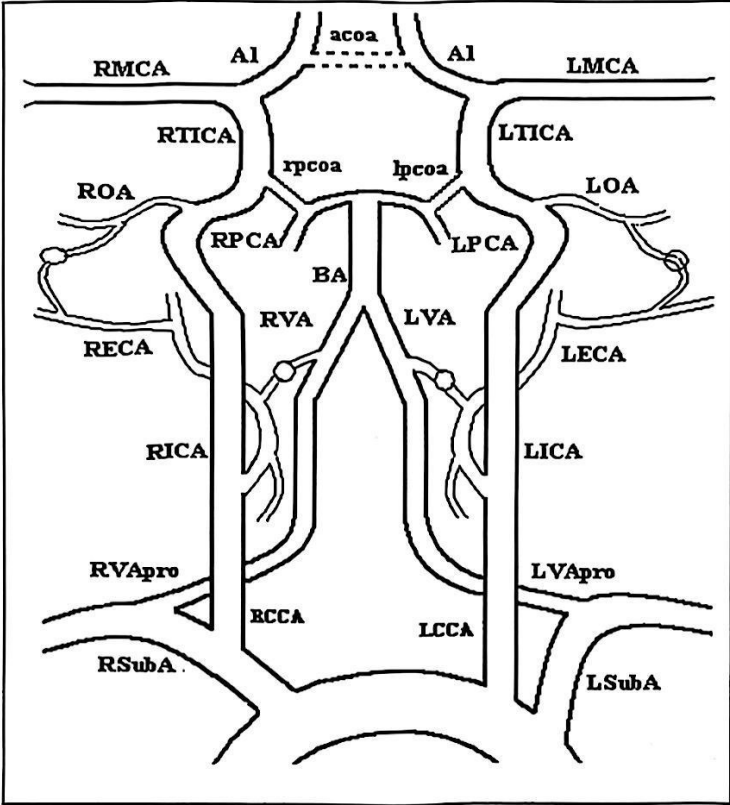

描 述	颅内血管血流速度、血流方向及频谱形态未见明显异常。				
结 论	TCD 未见明显异常。				

此报告仅供临床参考

医师签名：刘 晶



姓名: 卢玲珠

性别: 女

年龄: 32 岁

流水号: 2008120002

体检日期: 2020-08-13

彩色多普勒超声/甲状腺彩超/肝胆胰脾肾彩超

Name: 女 3 2 卢玲珠 DOB: 0001-1-1

2020-8-12

江南大学附属医院/无锡市第四人民医院 经颅多普勒报告



妇科彩超/双乳彩超/甲状腺彩超/肝胆脾胰肾彩超

检查部位:



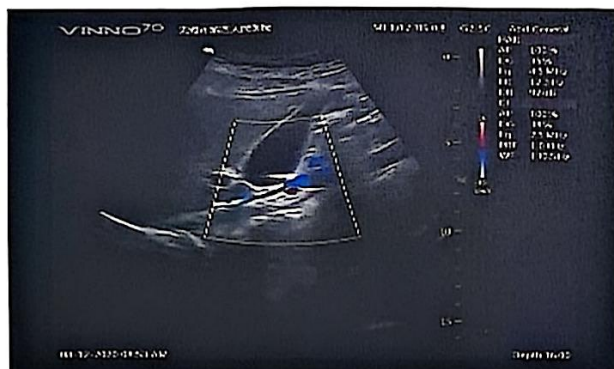

检查所见:

甲状腺大小形态正常,左叶内见一个大小约5*3mm的混合回声结节,边界清,内部回声不均,CDFI未见明显血流信号。余甲状腺组织回声未见明显异常。

双侧乳腺呈均匀背景回声。

右乳12点见一大小约14*6mm低回声结节,边界清,形态规则,内部回声不均,CDFI:未见明显血流信号。

肝胆胰脾双肾:大小形态及内部回声目前声像图未见明显异常,CDFI:未见明显异常血流信号。

子宫前位,大小形态正常,肌层回声均匀,内膜厚约7mm,余宫组织目前未见明显异常,CDFI:未见明显异常血流信号。

双侧卵巢未见明显异常。

诊断意见:

甲状腺左叶混合回声结节

右乳低回声结节 BI-RADS 3 级

操作员:

检查日期: 2020-08-13

检查医生: 郭进

