

上海市浦东新区光明中医医院

胃镜检查诊疗报告单

门诊号:	住院号:	病历号:	检查号:
姓名:成红波 科别:	性别:男 病室:	年龄:37岁 来源:	设备型号: 检查部位:

检查所见:

食道:粘膜光滑柔软,血管纹理清晰,扩张度好,齿状线清晰。

贲门:粘膜光滑,未见异常。

胃底:粘膜红白相间,黏液湖清。

胃体:粘膜光滑,色泽潮红。

胃角:形态正常,粘膜光滑柔软。

胃窦:可见红白相间,粘膜下血管可透见,见多发霜斑样溃疡。

幽门:呈圆形,开闭尚可,无胆汁反流。

十二指肠:球部畸形,见环周线状溃疡,白苔附着。



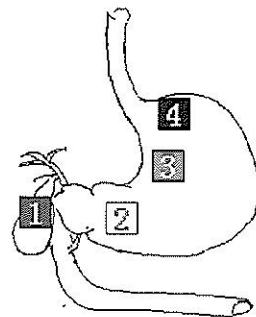

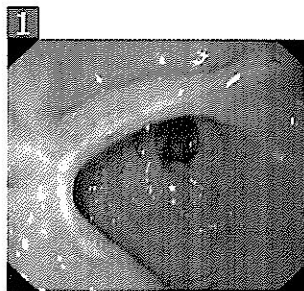

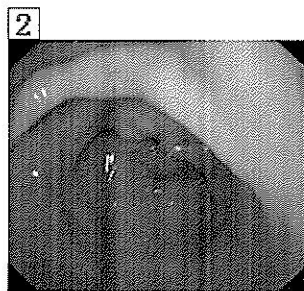

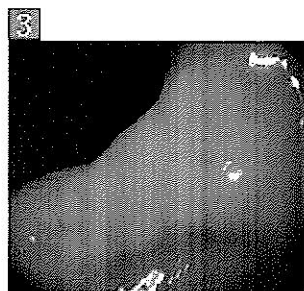

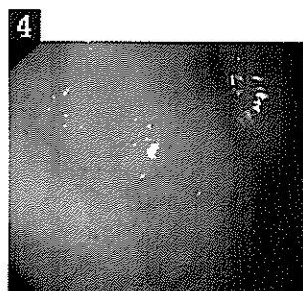

活检:胃窦2块
诊断:复合性溃疡 A2-H1期

报告医师:朱军
报告日期:2014-09-11
医师签名: