

编　　号：0426091700054
姓　　名：蒋丛旭
身份证号：510921199107222132
个人电话：18780083371
委托单位：龙竹科技集团股份有限公司
部　　门：
工　　种：油漆工
体检日期：2026-09-19
类　　别：上 岗 前 （ √ ）
在岗期间 （　）
离 岗 时 （　）

职业健康检查报告

延平美亚门诊部

以下内容由客户本人提供

姓　　名	蒋丛旭	性　　别	男	出生年月	1991-07-22	年龄	35
总工龄	0	接害工龄	0	证件号	510921199107222132	婚否	已婚
工作单位	龙竹科技集团股份有限公司			手　机	18780083371		
通信地址				办公电话			
电子邮件				宅　电			

危害因素种类	危害因素名称
有害化学因素	甲醇

一、职业史

起止日期	工作单位	车间	工种	有害因素	防护措施
/					
/					
/					
/					

二、既往史：（不含职业病史）

无

三、急慢性职业病史

病　　名:	无	诊断日期:	无
诊断单位:	无	是否痊愈:	

四、月经史：（仅女性填写）

初潮 / 岁　　经期 / 天　　周期 / 天　　绝经 / 岁

五、生育史：（仅女性填写）

现在子女 / 人，流产 / 次，早产 / 次，死产 / 次，异常胎 / 次，先天畸形 / 次。

六、烟酒史：

☐不吸烟 ☐偶吸烟 ☑经常吸 ☐已戒烟 1包 /天、共 10 年

☑不饮酒 ☐偶饮酒 ☐经常饮 ☐已戒酒 ml/日、共 年

七、家族史：

无

八、其它：

无

症状

项目	有无	项目	有无
头痛	-	气短	-
头（晕）昏	-	胸闷	-
眩晕	-	胸痛	-
失眠	-	咳嗽	-
嗜睡	-	咳痰	-
多梦	-	咯血	-
记忆力减退	-	哮喘	-
易激动	-	心悸	-
疲乏无力	-	心前区不适	-
低热	-	食欲减退	-
盗汗	-	消瘦	-
多汗	-	恶心	-
全身酸痛	-	呕吐	-
性欲减退	-	腹胀	-
视物模糊	-	腹痛	-
视力下降	-	肝区痛	-
眼痛	-	腹泻	-
羞明	-	便秘	-
流泪	-	尿频	-
嗅觉减退	-	尿急	-
鼻干	-	尿血	-
鼻堵	-	皮下出血	-
流鼻血	-	皮肤搔痒	-
流涕	-	浮肿	-
耳鸣	-	脱发	-
耳聋	-	关节痛	-
口渴	-	四肢麻木	-
流涎	-	动作不灵活	-
牙痛	-		
牙齿松动	-		
刷牙出血	-		
口腔异味	-		
口腔溃疡	-		
咽痛	-		
医生签名	张月珠	2026年09月19日	

说明 ： 1 、 有上述症状用 “+” 表示 ， 无上述症状用 “-” 表示 。
2 、 持续时间用年或月表述

一般情况

项目	体检结果	单位	参考范围
身高	173.0	cm	
体重	75.0	Kg	
体重指数	25.06 ↑	kg/m²	18.5-23.99
体检血压(收缩压)	133	mmHg	90-140
体检血压(舒张压)	89	mmHg	60-90

检查护士

普检

项目	体检结果	单位	参考范围
皮肤	未见异常		
浅表淋巴结	未见异常		
甲状腺	未见异常		
胸部	双侧对称无畸形		
心率（次/分）	100	次/分	60-100
心律	规整		
心音	心音正常，各瓣膜区未闻及病理性杂音。		
心界	不大		
肺	双肺未闻及病理性呼吸音		
腹部	平软、无压痛、反跳痛		
肝脏	肋下未触及		
脾脏	肋下未触及		
胆囊区	未见异常		
肾脏	双肾区无叩击痛		
神经系统	生理反射存在		
脊柱	未见异常		
四肢与关节	未见异常		

体检结果: 未见异常

检查医师

神经系统检查

项目	体检结果
精神状况	神志清楚
面部表情	表情自如
语速	正常
握力	未见异常
速度反应	未见异常
浅感觉	未见异常
深感觉	未见异常
肌力	四肢肌力5级

肌张力	正常
膝反射	未见异常
跟-膝-胫试验	未见异常
跟腱反射	未见异常
共济运动	未见异常
神经反射检查	未见异常

体检结果: 未见异常

检查医师 张月珠

眼科检查

项目	体检结果
右眼裸视	5.0/1.0
左眼裸视	5.0/1.0
色觉	正常
眼睑	未见异常
泪器	未见异常
结膜	左眼睑裂区呈翼状的球结膜组织增生侵入角膜。
眼球	未见异常
角膜	未见异常
前房	未见异常
虹膜	未见异常
瞳孔	未见异常
晶状体	未见异常
玻璃体	未见异常
眼底	未见异常
杯盘比	正常

体检结果: 左眼翼状胬肉

检查医师

心电图

检查结果: 窦性心律
正常心电图

报告医师

肝脾彩超

项目	体检结果
肝脏	肝大小形态正常，包膜光整，肝实质回声分布均匀，右肝前叶探及一大小约23mmx20mm的低回声结节，形态规则，边界清，内部回声尚均，周边无晕征，未见明显血流信号；肝内管道结构显示清晰。CDFI：未见明显异常血流信号。
脾脏	脾脏大小形态正常，包膜光整，实质回声分布均匀，脾静脉无扩张。CDFI：未见明显异常血流信号。

检查结果: 右肝实性结节（考虑血管瘤可能，建议进一步复查）； 脾未见明显异常

检查医师 审核医师

血常规

化验项目	结果		单位	参考值
红细胞计数（RBC）	5.40		×10^12/L	4.3-5.8
血红蛋白(HGB)	155.0		g/L	130-175
红细胞压积(HCT)	47.90		%	40.0-50.0
平均红细胞体积（MCV）	88.70		fl	82-100
平均红细胞血红蛋白含量（MCH）	28.80		pg	27-34
平均红细胞血红蛋白浓度（MCHC）	324.00		g/L	316-354
红细胞体积分布宽度变异系数（RDW-CV）	12.60		%	11.0-16.0
红细胞体积分布宽度标准差（RDW-SD）	41.20		fl	35.0-56.0
白细胞计数（WBC）	10.51	↑	×10^9/L	3.50-9.50
中性粒细胞百分比（GRA）	57.50		%	40-75
中性粒细胞绝对值（GRA#）	6.04		×10^9/L	1.8-6.3
淋巴细胞百分比（LYM）	35.30		%	20-50
淋巴细胞绝对值（LYM#）	3.71	↑	×10^9/L	1.1-3.2
单核细胞百分比（MONO）	5.00		%	3-10
单核细胞绝对值(MONO#)	0.53		×10^9/L	0.1-0.6
嗜酸性粒细胞百分比（EO）	2.00		%	0.4-8
嗜酸性粒细胞绝对值(EO#)	0.21		×10^9/L	0.02-0.52
嗜碱性粒细胞百分比（BASO）	0.20		%	0-1
嗜碱性粒细胞绝对值(BASO#)	0.02		×10^9/L	0-0.06
血小板(PLT)	182.0		×10^9/L	125-350
平均血小板体积（MPV）	10.60		fl	6.5-12.0
血小板容积分布宽度（PDW）	17.00		fl	15.0-17.0
大血小板比率（P-LCR）	31.30		%	11.0-45.0
血小板比容（PCT）	0.19		%	0.11-0.28

检验 魏兰琴　　审核 孙明

标本采集：2026-09-20 09:24:19　　结果发布：2026-09-19 16:04:46

检验机构：延平美亚门诊部　　样本状态：正常

生化检验

化验项目	结果		单位	参考值
丙氨酸氨基转移酶（ALT）	29.04		U/L	9.0-50.0
天门冬氨酸氨基转移酶（AST）	17.83		U/L	15.0-40.0
AST/ALT比值	0.61	↓		0.8-1.5
总胆红素（TBIL）	11.69		μmol/L	<26.0
直接胆红素（DBIL）	2.93		μmol/L	0-6.8
间接胆红素（IBIL）	8.76		μmol/L	0-17
总蛋白（TP）	78.4		g/L	65.0-85.0
白蛋白（ALB）	49.3		g/L	40.0-55.0
球蛋白（GLB）	29.1		g/L	20.0-40.0

白蛋白/球蛋白（A/G）	1.69	%	1.2-2.4
γ-谷氨酰转移酶（GGT）	69.0 ↑	U/L	10.0-60.0
碱性磷酸酶(ALP)	77.20	U/L	45-125

检验 魏兰华　　审核 孙明

标本采集：2026-09-20 09:24:19　　结果发布：2026-09-20 10:23:08

检验机构：延平美亚门诊部　　样本状态：正常

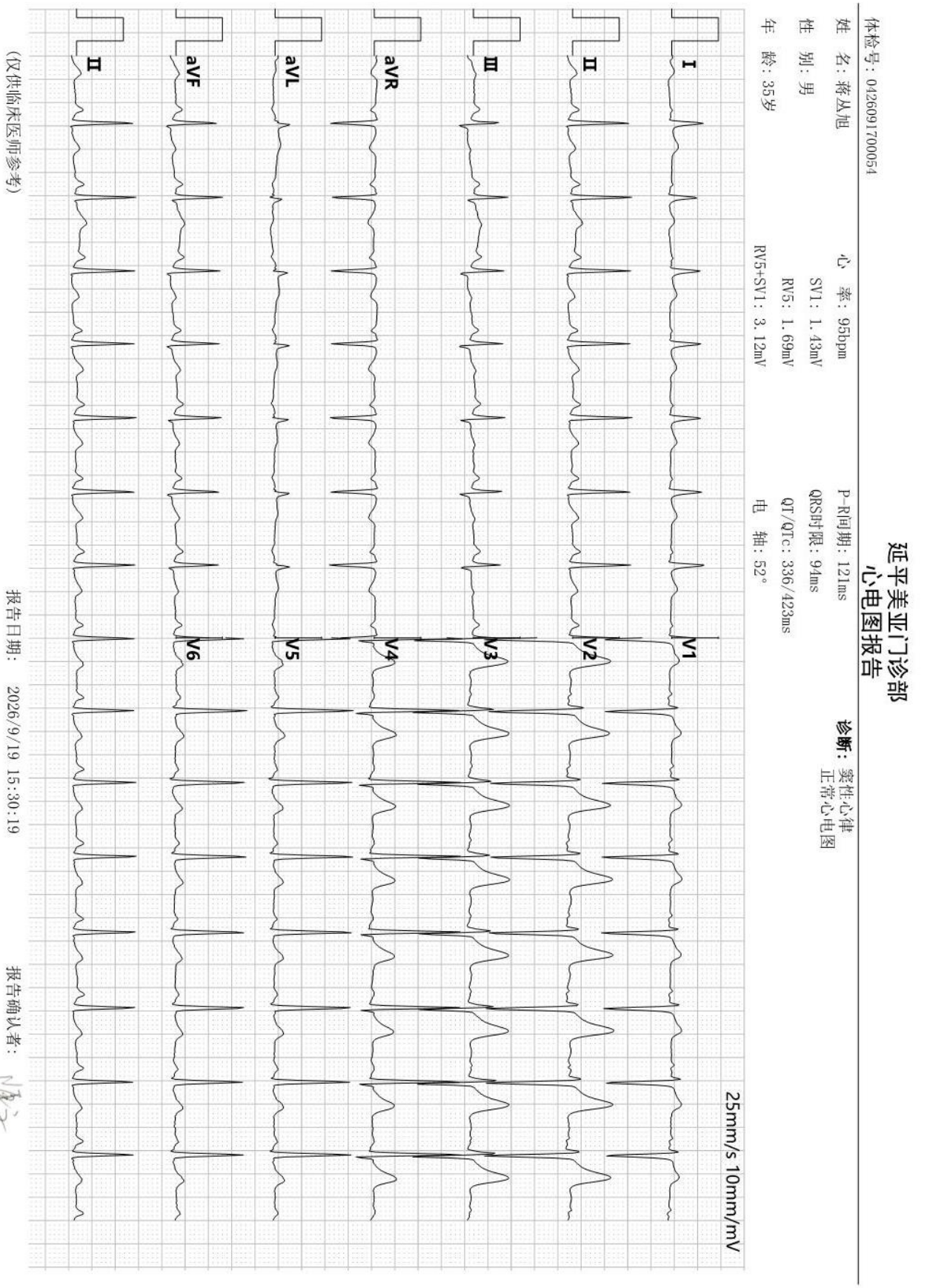
尿常规

化验项目	结果	单位	参考值
颜色	淡黄色		
比重（SG）	1.025		1.003-1.030
PH值(PH)	5.50		4.5-8.0
白细胞(LEU)	阴性		neg
隐血(ERY)	阴性		neg
亚硝酸盐(NIT)	阴性		neg
酮体(KET)	阴性		neg
胆红素(BIL)	阴性		neg
尿胆原(UBG)	阴性		neg
蛋白质(PRO)	阴性		neg
葡萄糖(GLU)	阴性		neg

检验 王宁　　审核 魏兰华

标本采集：2026-10-21 09:47:08　　结果发布：2026-10-21 09:51:08

检验机构：延平美亚门诊部　　样本状态：正常


延平美亚门诊部
心电图报告
体检号：0426091700054
姓　名：蒋丛旭
性　别：男
年　龄：35岁
心　率：95bpm
SV1：1.43mV
RV5：1.69mV
RV5+SV1：3.12mV
P-R间期：121ms
QRS时限：94ms
QT/QTc：336/423ms
电　轴：52°
诊断：窦性心律
正常心电图
I
II
III
aVR
aVL
aVF
II
V1
V2
V3
V4
V5
V6
25mm/s 10mm/mV
(仅供临床医师参考)
报告日期：2026/9/19 15:30:19
报告确认者：

职业健康检查结果

眼科检查示：左眼翼状胬肉
肝脾彩超示：右肝实性结节（考虑血管瘤可能）
血常规示：白细胞计数高：10.51×10^9/L(参考范围:3.50-9.50)，淋巴细胞绝对值高：3.71×10^9/L(参考范围:1.1-3.2)
生化示：γ-谷氨酰转移酶高：69.0U/L(参考范围:10.0-60.0)

职业健康检查结论

其他疾病或异常

甲醇:其他疾病或异常

职业健康检查处理意见

一、未发现相关作业职业禁忌证。
二、其他疾病或异常：
1、眼科检查示：左眼翼状胬肉
建议：眼科随诊。
2、肝脾彩超示：右肝实性结节（考虑血管瘤可能）
建议：首次发现可进一步检查明确或3个月复查对比。
3、血常规示：白细胞计数高：10.51×10^9/L(参考范围:3.50-9.50)，淋巴细胞绝对值高：3.71×10^9/L(参考范围:1.1-3.2)
建议：定期复查。
4、生化示：γ-谷氨酰转移酶高：69.0U/L(参考范围:10.0-60.0)
建议：定期复查。

主检医生：

2026-10-21