

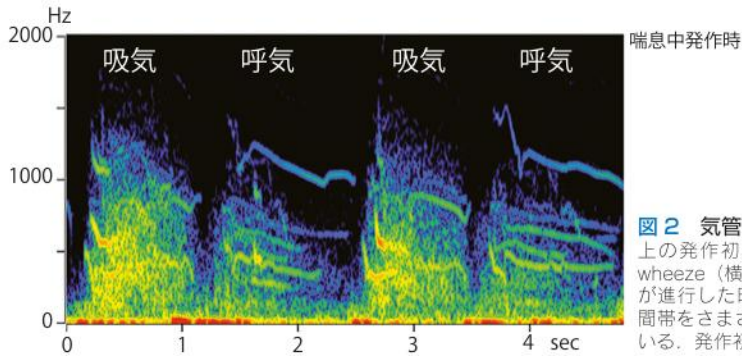
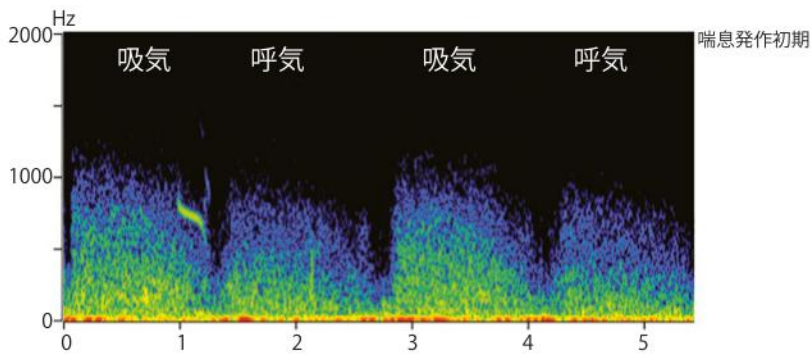


図2 気管支喘息発作時の肺音（中肺野）

上の発作初期には1つ目の吸気終末に短時間の wheeze（横線）を認めるのみであるが、下の発作が進行した時期には、吸気・呼気のほとんどの時間帯をさまざまな基本周波数の wheezes が占めている。発作初期から呼気呼吸音増強が認められる。

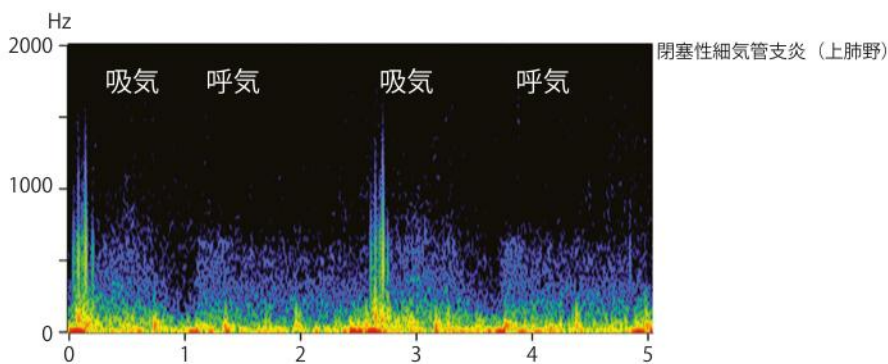

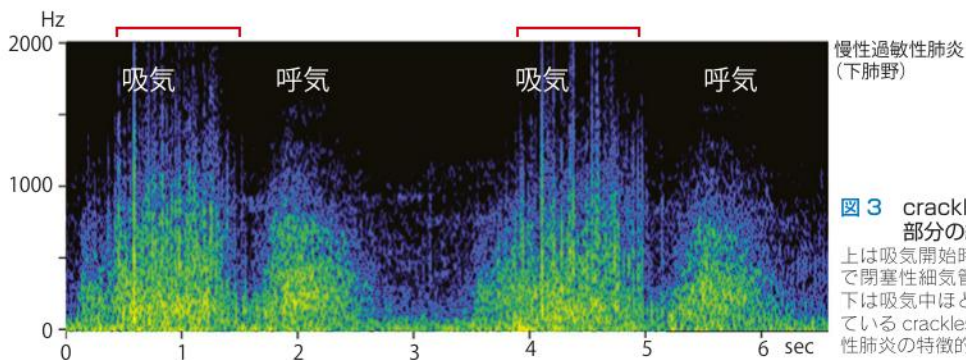

図3 crackles（赤枠で示した部分の縦線）

上は吸気開始時に限局した crackles で閉塞性細気管支炎の特徴的所見、下は吸気中ほどから終末まで分布している crackles で線維化を伴う間質性肺炎の特徴的所見。