

Sở Y tế: Hà Nội  
BV: Bệnh viện A

Mã số: MS:08/BV-02  
Số: 12345

## PHIẾU CHỤP/CHIẾU X-QUANG

- Họ tên người bệnh: **Nguyễn Văn A** Ngày sinh: 3/7/2003 Nam/Nữ: Nữ  
- Địa chỉ: 1B, C, D  
- Khoa: Ngoại khoa Phòng: Phòng 103, Tầng 1, toà B  
- Chẩn đoán: Gãy xương tay

### Yêu cầu chiếu/chụp

Chụp X-Quang tay, nội dung ảnh tập trung vào 2 bàn tay

Ngày 25 tháng 10 năm 2025  
Bác sĩ điều trị

Nguyen Van A

### Kết quả chiếu/chụp



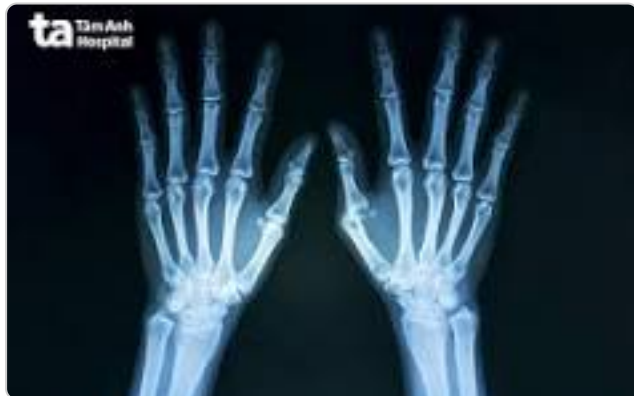

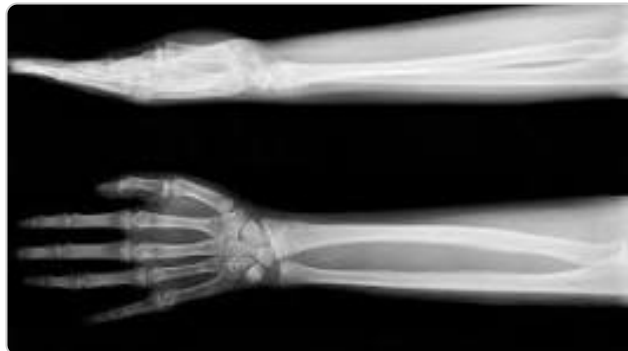

#### Tay trái

**Ngón cái:** Bình thường  
**Ngón trỏ:** Bình thường  
**Ngón giữa:** Bình thường  
**Ngón áp út:** Bình thường  
**Ngón út:** Bị gãy xương đốt thứ nhất

#### Tay phải

**Ngón cái:** Bình thường  
**Ngón trỏ:** Bình thường

**Ngón giữa:** Bình thường

**Ngón áp út:** Bình thường

**Ngón út:** Bình thường

Diễn giải, giải thích ảnh: Gãy ngón út

Lời dặn của BS chuyên khoa:

{{specialistNote}}

Ngày 25 tháng 10 năm 2025

**Bác sĩ chuyên khoa**

Tran Thi B