

Sở Y tế: Hà Nội
BV: Bệnh viện A

Mã số: MS:08/BV-02
Số: 12345

PHIẾU CHỤP/CHIẾU X-QUANG

Họ tên người bệnh: **Nguyễn Văn A**

Ngày sinh: 3/7/2003

Nam/Nữ: Nữ

Địa chỉ: 1B, C, D

Khoa: Ngoại khoa

Phòng: Phòng 103, Tầng 1, toà B

Chẩn đoán: Gãy xương tay

Yêu cầu chiếu/chụp

Chụp X-Quang tay, nội dung ảnh tập trung vào 2 bàn tay

Ngày 25 tháng 10 năm 2025

Bác sĩ điều trị

Nguyen Van A

Kết quả chiếu/chụp



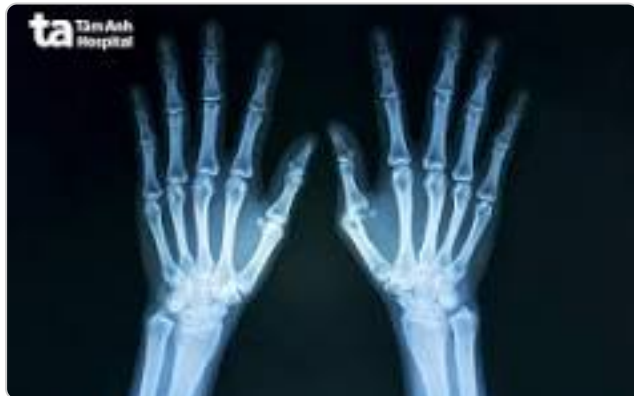

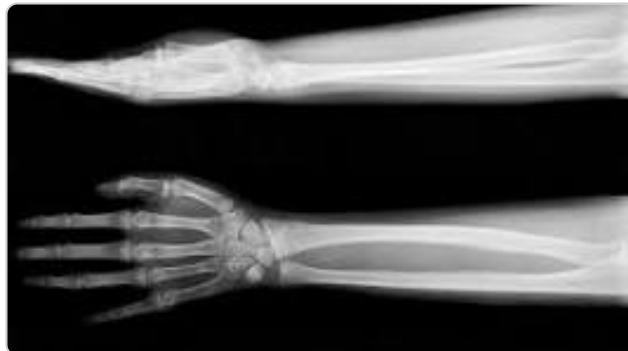

Tay trái

Ngón cái: Bình thường

Ngón trỏ: Bình thường

Ngón giữa: Bình thường

Ngón áp út: Bình thường

Ngón út: Bị gãy xương đốt thứ nhất

Tay phải

Ngón cái: Bình thường

Ngón trỏ: Bình thường

Ngón giữa: Bình thường

Ngón áp út: Bình thường

Ngón út: Bình thường

Diễn giải, giải thích ảnh: Gãy ngón út

Lời dặn của BS chuyên khoa:

{{specialistNote}}

Ngày 25 tháng 10 năm 2025

Bác sĩ chuyên khoa

Tran Thi B