

Sở Y tế: Hà Nội
BV: Bệnh viện A

Mã số: MS:08/BV-02
Số: 12345

PHIẾU CHỤP/CHIẾU X-QUANG

Họ tên người bệnh: **Nguyễn Văn A** Ngày sinh: 03/07/2003 Nam/Nữ: Nữ
Địa chỉ: 1B, C, D
Khoa: Ngoại khoa Phòng: Phòng 103, Tầng 1, toà B
Chẩn đoán: Gãy xương tay

Yêu cầu chiếu/chụp

Chụp X-Quang tay, nội dung ảnh tập trung vào 2 bàn tay

Ngày 26 tháng 10 năm 2025
Bác sĩ điều trị

Nguyen Van A

Kết quả chiếu/chụp



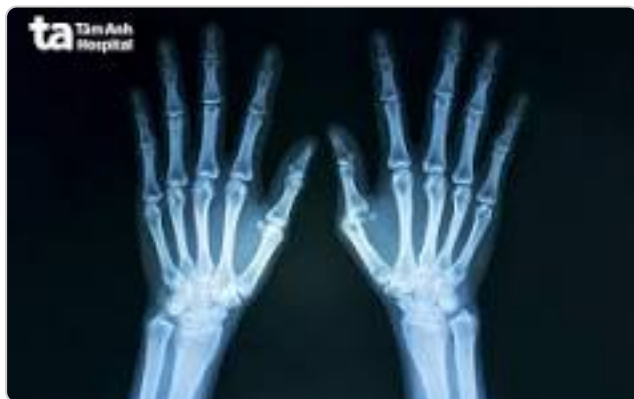

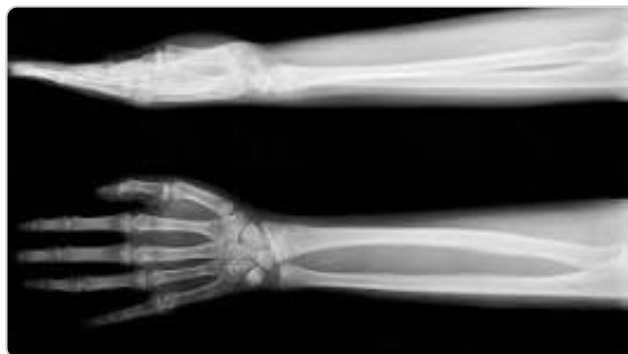

Tay trái

Ngón cái: Bình thường
Ngón trỏ: Bình thường
Ngón giữa: Bình thường
Ngón áp út: Bình thường
Ngón út: Bị gãy xương đốt thứ nhất

Tay phải

Ngón cái: Bình thường
Ngón trỏ: Bình thường

Ngón giữa: Bình thường

Ngón áp út: Bình thường

Ngón út: Bình thường

Diễn giải, giải thích ảnh: Gãy ngón út

Ngày 26 tháng 10 năm 2025

Bác sĩ chuyên khoa

Tran Thi B