

襄城县中医院心电图报告单

检查号: 221026003204

条码号: 20188706

病历号: 509

患者姓名: 孙风歌

年龄: 59 岁

性别: 女

患者科室: 心电图室

25mm/s 10mm/mV

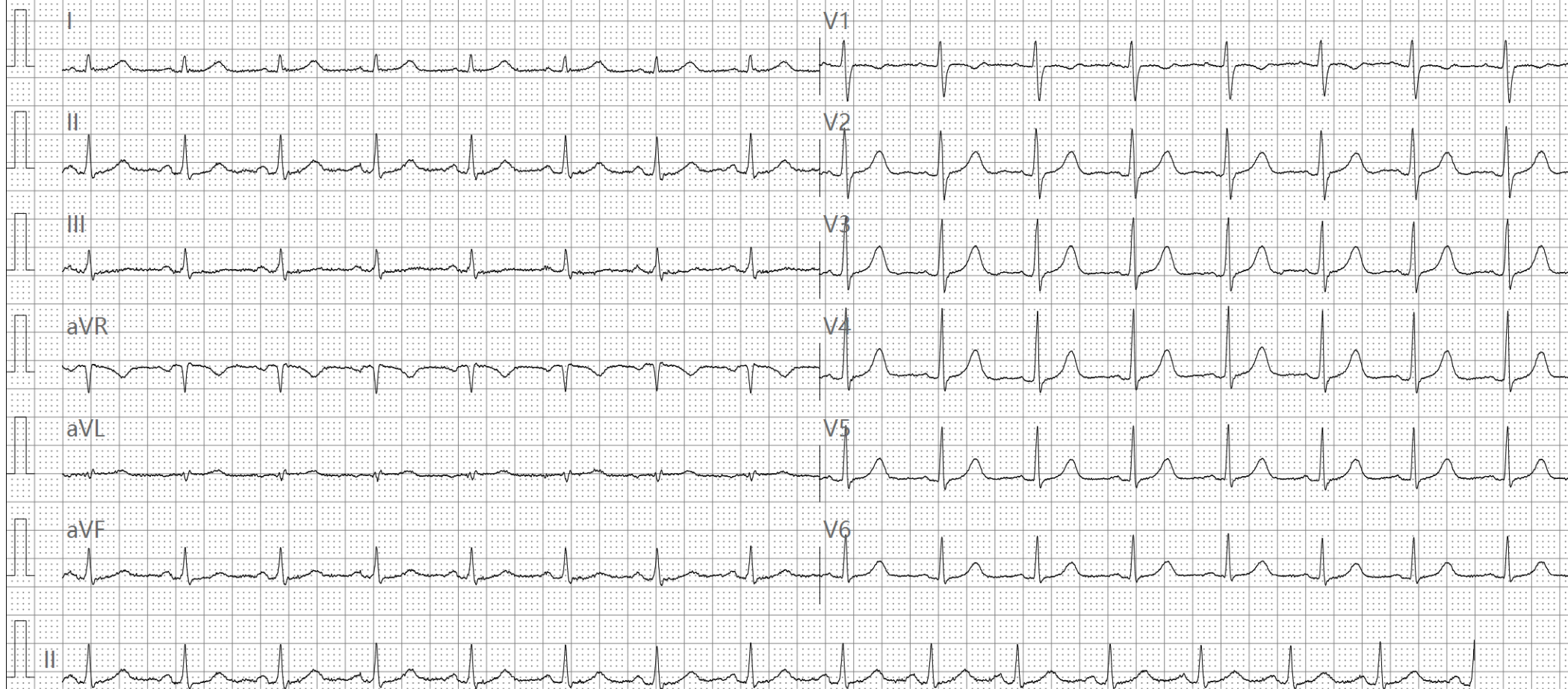

床号:
检查科室: 内二科
检查时间: 2022-10-26 18:19:36
检查医生: 襄城县中医院
诊断时间: 2022-10-26 18:19:49
诊断者: 襄城县中医院
打印时间: 2022-10-26 18:19:49

HR: 92 bpm
PR间期: 154 ms
QRS间期: 85 ms
QT/QTc间期: 369 / 457 ms
QRS电轴: 60 °
RV1/SV5/RV1+SV5幅值: 0.446 / 0.141 / 0.587 mV
RV5/SV1/RV5+SV1幅值: 0.942 / 0.571 / 1.513 mV

诊断结果: 110:窦性心律
101:正常心电图

报告需医生签字: