2026
ISSN 2237-9223

REVISTA BRASILEIRA DE CRIMINALÍSTICA

Edição Especial dos Anais do

A importância da preservação do local de crime e da utilização de técnicas forenses na elucidação de casos de estupro e homicídio

J. K. Romero[a,*], C. B. F. da Silva[a]

[a]*Instituto de Criminalística, Superintendência da Polícia Técnico-Científica, São Paulo (SP), Brasil*
**Endereço de e-mail para correspondência: julianna.jkr@policiacientifica.sp.gov.br. Tel.: +55-11-96196-2656.*

Palavras-chave: Preservação de local; Luz forense; Vestígios biológicos; Análise de DNA; Violência sexual

1. INTRODUÇÃO

A atuação pericial em locais de crime é fundamental para a coleta e análise de vestígios que podem determinar a materialidade e autoria dos fatos [1]. Em casos de violência sexual e homicídio, a presença de vestígios biológicos, muitas vezes imperceptíveis a olho nu, requer o uso de técnicas específicas para sua detecção e posterior análise laboratorial. Este artigo visa relatar e discutir a atuação da perícia em um caso complexo, enfatizando a importância da preservação do local, da utilização de luzes forenses e da coleta adequada dos vestígios para a análise de DNA.

A preservação adequada do local de crime constitui etapa fundamental para garantir a integridade dos vestígios e evitar contaminações, perdas ou alterações capazes de comprometer os exames periciais subsequentes. Em crimes envolvendo violência sexual, a manutenção das condições originais da cena é essencial para a localização de vestígios biológicos, os quais frequentemente apresentam reduzida quantidade e não são visíveis a olho nu.

A equipe pericial foi acionada pela autoridade policial para atendimento a um local de crime envolvendo estupro e homicídio de uma menor de idade. O delegado responsável, após diligência inicial, repassou as informações preliminares via telefone, relatando que, segundo familiares, o suspeito havia deixado o local de maneira apressada, o que levantou suspeitas. Ao entrarem no imóvel, a mãe do suspeito e um sobrinho encontraram a vítima inconsciente sobre a cama. A vítima foi socorrida, mas teve seu óbito confirmado no hospital.

O suspeito havia fugido do local, mas foi localizado e conduzido ao distrito policial, onde afirmou não ter ejaculado na vítima. A partir desse momento, foram iniciados os trabalhos periciais.

Este trabalho relata a atuação da perícia criminal em um caso de estupro seguido de homicídio, destacando a relevância da preservação adequada do local, da utilização de luzes forenses na identificação de vestígios biológicos latentes e da análise minuciosa de amostras pelo laboratório de DNA [2]. O estudo demonstra como a integração entre os profissionais envolvidos e o uso de técnicas científicas foram cruciais para a elucidação do caso.

2. OBJETIVOS

Este trabalho tem como objetivo demonstrar:

- A importância da preservação do local de crime;
- A aplicação de luzes forenses na identificação de vestígios biológicos latentes;
- A coleta adequada desses vestígios e sua análise laboratorial, especialmente em DNA, visando a elucidação de autoria e materialidade.

3. METODOLOGIA

Inicialmente, ao chegar ao local, a equipe pericial confirmou as condições de preservação da cena e realizou documentação fotográfica e inspeção visual sistemática do ambiente.

Durante a inspeção visual foram identificados depósitos de substância hematoide no lençol, colchão e piso do quarto.

Na sequência, foi empregada luz forense de comprimento de onda de 455 nm associada a óculos filtrantes de coloração laranja, possibilitando a identificação de áreas com fluorescência compatível com material biológico latente. Foram observados nove pontos fluorescentes no lençol da vítima e três no colchão.

Após a localização dos vestígios, procedeu-se à coleta dos seguintes materiais:

- quatro swabs de substância hematoide presentes no piso;
- um fragmento de lençol contendo sangue;
- nove fragmentos do lençol com fluorescência;
- três fragmentos do colchão com fluorescência;
- dois fragmentos de cadarços localizados próximo à cama;
- dois swabs coletados em sacola plástica apresentando fluorescência sob luz forense.

Considerando a reduzida quantidade de material biológico observada em parte das amostras, estas foram encaminhadas diretamente ao laboratório de DNA, sem realização prévia de testes indicativos.

Durante os trabalhos periciais, a autoridade policial foi formalmente orientada a requisitar a preservação das mãos da vítima mediante enluvamento durante o exame necroscópico, visando posterior coleta do material subungueal por profissional habilitado. O material coletado foi posteriormente encaminhado para análise genética.

Também foram arrecadadas e encaminhadas para exame as vestimentas do suspeito (camiseta branca, bermuda cinza e cueca preta), bem como as roupas da vítima (calcinha e shorts), das quais foram retirados fragmentos representativos para análise laboratorial.

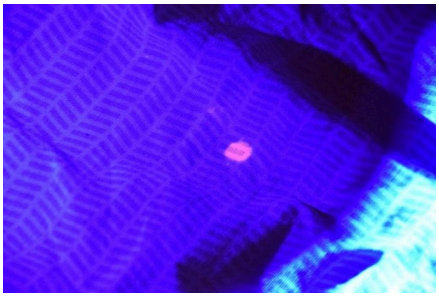


Figura 1. Exemplo de área fluorescente identificada em lençol da vítima mediante aplicação de luz forense de 455 nm e filtro laranja.


Figura 2. Detalhe de vestígio biológico latente detectado por fluorescência durante o exame pericial.

As roupas do suspeito (camiseta branca, bermuda cinza, cueca preta) foram enviadas para análise, nas quais se observou presença de sujidade como mostrado nas Figuras 3, 4 e 5. Fragmentos da bermuda e da camiseta foram coletados. As roupas da vítima (calcinha florida e shorts verde) como mostrado nas Figuras 6 e 7 também foram encaminhadas ao laboratório de DNA, com coleta de fragmentos representativos.


Figura 3. Camiseta do suspeito



Figura 4. Cueca do suspeito



Figura 5. Bermuda do suspeito



Figura 6. Calcinha da vítima



Figura 7. Bermuda da vítima

4. RESULTADOS E DISCUSSÃO

Os testes de FecaCult realizados nas roupas do suspeito resultaram positivos. Os principais achados laboratoriais foram:

- Lençol: positivo para PSA e sangue; perfil genético misto de ao menos dois indivíduos, incluindo um masculino.
- Sacola plástica: negativo para PSA; não analisado.
- Colchão: negativo para PSA; não analisado.
- Swabs do chão: positivos para PSA e sangue; perfil feminino.
- Fragmentos da camiseta e bermuda do suspeito: positivos para sangue; perfil masculino.
- Swabs anal e vaginal da vítima: positivos para PSA e sangue; perfil feminino.
- Material subungueal da vítima: mistura de dois perfis genéticos, um deles masculino.

As amostras com perfis genéticos femininos foram compatíveis estatisticamente com a referência da vítima, enquanto as masculinas foram compatíveis com o perfil do suspeito. Um dos perfis genéticos mistos analisados também foi compatível com ambos como mostrado na Tabela 1.

Tabela 1. Resultados de perfis genéticos dos itens analisados.

Amostra	Perfil genético
Recortes de lençol	Mistura de 2 indivíduos, sendo ao menos um do sexo masculino
Lençol c/ sangue	Característico de indivíduo do sexo feminino
Cadarço	Não obtido
Swab em chão 1	Característico de indivíduo do sexo feminino
Swab em chão 2	Característico de indivíduo do sexo feminino
Fragmentos de unha	Mistura de 2 indivíduos, sendo ao menos um do sexo masculino
Swab anal	Característico de indivíduo do sexo feminino
Swab vaginal	Característico de indivíduo do sexo feminino
Recortes da camiseta branca	Característico de indivíduo do sexo masculino
Recortes da bermuda cinza	Característico de indivíduo do sexo masculino

A adequada preservação do ambiente e a sistemática busca por vestígios biológicos permitiram a identificação de amostras que não seriam detectadas apenas pela inspeção visual. Os materiais coletados durante o exame de local constituíram a base para os resultados obtidos posteriormente nas análises genéticas, demonstrando a relação direta entre a atividade pericial de campo e as conclusões laboratoriais.

5. CONCLUSÃO

Os resultados demonstram que a preservação adequada do local [3], associada ao emprego de luz forense, à correta coleta dos vestígios e à análise genética subsequente, possibilitou a produção de evidências técnico-científicas robustas para a determinação da autoria e materialidade do delito. O caso evidencia a importância da integração entre as equipes de perícia de local, genética forense, medicina legal e investigação policial para a elucidação de crimes comple-

xos envolvendo violência sexual seguida de homicídio [4,5].

Devido ao ótimo trabalho realizado, a equipe de local, bem como a de laboratório, foi agraciada com um elogio por parte da Autoridade Policial do referido caso. O caso já foi transitado em julgado com condenação do indivíduo a 55 anos de reclusão, por conta das análises e laudos liberados pelos peritos.

AGRADECIMENTOS

Agradecemos à Polícia Militar pela preservação do local; à autoridade requisitante Dr. Eduardo Dorti que elevou o caso com elogios à equipe de local e de laboratório; ao fotógrafo da equipe, Ronaldo José de Lima; à atendente de necrotério Elaine de Fátima S. Macedo; ao médico legista Dr. Arimatéia; à Dra. Priscila Martins Pereira, pelo auxílio logístico; à Dra. Ana Claudia Pacheco, diretora do Núcleo de Biologia e Bioquímica, pela celeridade no processamento das amostras; e à perita Dra. Camila Bassi Fernandes da Silva, responsável pelas análises laboratoriais.

REFERÊNCIAS BIBLIOGRÁFICAS

[1] DOREA, Luiz Eduardo Carvalho. *Local de Crime*. 2. ed. Campinas: Millennium Editora, 2012. 420 p.

[2] Dorea, Luiz Eduardo Carvalho. *As manchas de sangue como indício em local de crime*. 2ª edição. Sagra. D.C. Luzzatto editores, (1995).

[3] JOBIM, Luiz Fernando; COSTA, Luis Renato; SILVA, Moacir. *Identificação Humana: Identificação Médico Legal, Perícias Odontolegais. Identificação Humana pelo DNA.* 2ª edição. Editora Millennium (2012).

[4] DIAS FILHO, Claudemir Rodrigues et al. *Introdução à genética forense*. 1ª edição. Editora Millennium (2020).

[5] DIAS FILHO, Claudemir Rodrigues et al. *Hematologia Forense: Da Identificação à Análise de Manchas de Sangue.* 1ª edição. Editora Millennium (2022).