

# 台州市肿瘤医院

## 电子阴道镜检查报告单

病人姓名: 刘从琴  
绝经: 否  
联系电话: 18857659648

年龄: 44岁  
末次月经: 2024/6/18  
检查时间: 2024/6/28

病人编号: 30052124005037  
妊娠状态: 否

### 阴道镜检查指征:

TCT:  
HPV: HPV 16型  
体检

### 阴道镜检查:

总体评估: 检查是否充分: 不充分(其它)

鳞柱交界可见: 部分可见

转化区类型: II型

阴道镜所见(宫颈): 原始鳞状上皮(成熟); 厚醋白上皮; 粗大不均点状血管、不均镶嵌; 碘试验部分阳性(部分着色);

阴道镜所见(阴道): 鳞状上皮(成熟); 薄醋白上皮; 碘试验阳性(着色)

### 图片:



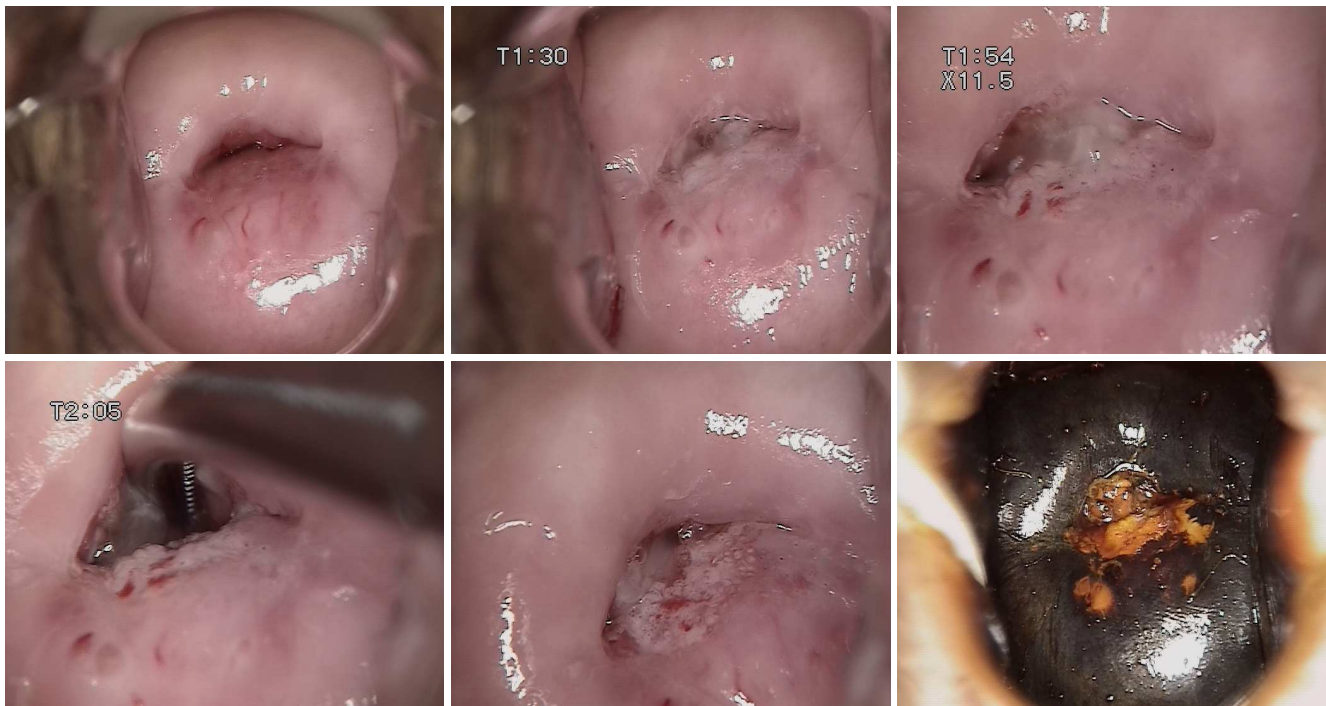

### 阴道镜拟诊:

拟诊结果: HSIL ?

处理: ECC; 宫颈活检

备注: 24小时后取出阴道纱布一块, 听医生吩咐, 注意卫生; 半个月内禁同房和禁盆浴, 免剧烈活动; 术后阴道可有少量出血, 约10天左右, 出血量超过月经期一天中最多量时, 请随时就诊(或看急诊); 遵医嘱, 带病理复诊, 制定下一步治疗方案

随访日期: 2024/7/5



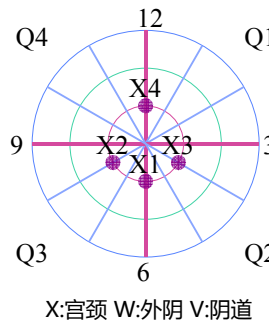

申请医生: 王瑾

医院地址:  
联系电话:  
此报告仅供临床参考, 不做他用, 需医生签字方可以生效

检查医生(签名): 谢婉琴