

台州市肿瘤医院

电子阴道镜检查报告单

病人姓名: 蔡夏香

年龄: 76岁

病人编号: F07230772

绝经: 是

绝经年龄: 52岁

联系电话: 13758636198

检查时间: 2021/8/20

阴道镜检查指征:

TCT: HSIL (高度鳞状上皮内病变)

HPV: HPV 16/18型439.02 ; 12种非16/18高危型3.26

阴道不规则出血

备注: 阴道不规则出血2年

阴道镜检查:

总体评估: 检查是否充分: 不充分(其它)

鳞柱交界可见: 不可见

转化区类型: III型

阴道镜所见(宫颈): 宫颈萎缩、触血; 厚醋白上皮; 原始鳞状上皮(萎缩); 碘试验阴性(不着色)

阴道镜所见(阴道): 鳞状上皮(萎缩); 厚醋白上皮; 碘试验部分阳性(部分着色)

图片:



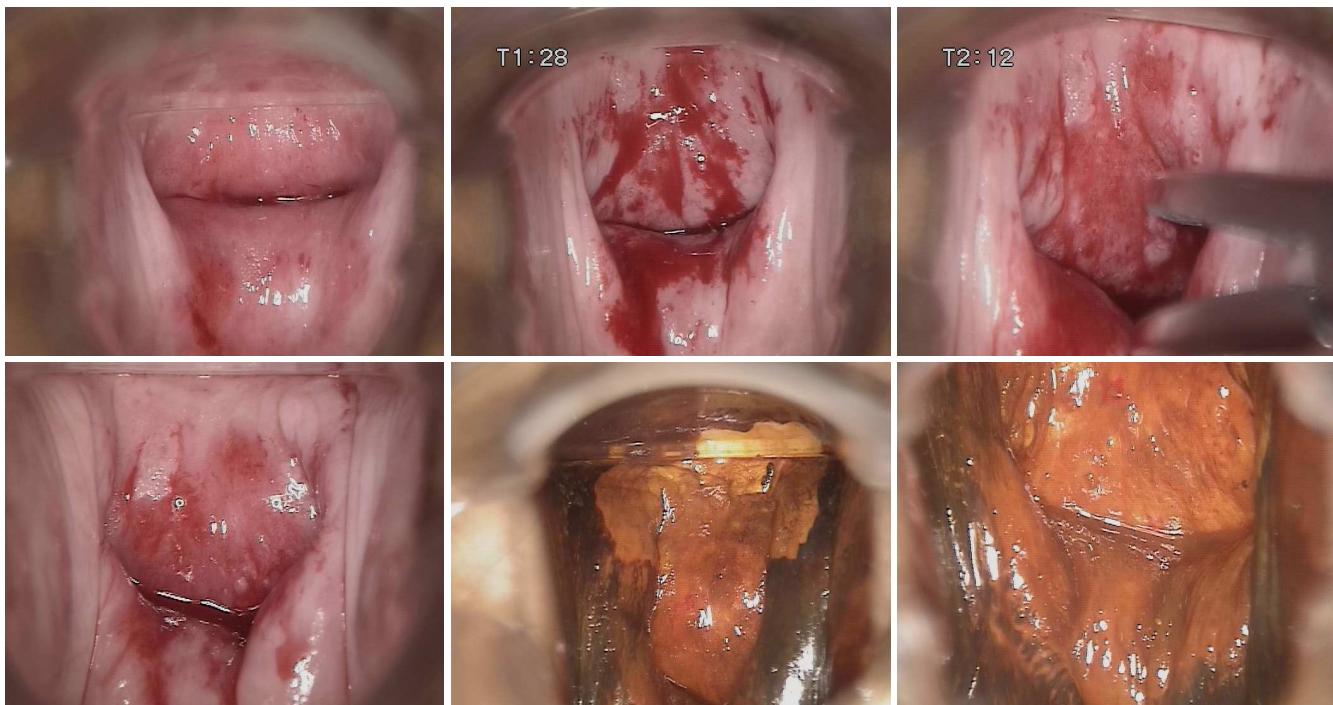

阴道镜拟诊:

拟诊结果: HSIL

处理: ECC ; 宫颈+左阴道壁上1/3处+阴道前壁上1/3处+右阴道壁上1/3处活检

备注: 24小时后来院取出阴道纱布一块, 听医生吩咐, 注意卫生; 半个月内禁同房和禁盆浴, 免剧烈活动; 术后阴道可有少量出血, 约10天左右, 出血量超过月经期一天中最量时, 请随时就诊(或看急诊); 遵医嘱, 带病理复诊, 制定下一步治疗方案

随访日期: 2021/8/27



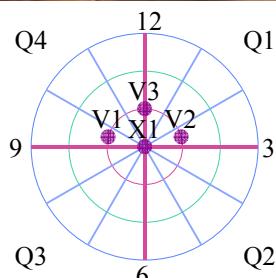

X:宫颈 W:外阴 V:阴道

活检记录:

活检病理结果: “宫颈活检” : 高级别鳞状上皮内病变 (HSIL,CIN III 级) 另见游离上皮难除外不典型腺上皮。 “左阴道壁上1/3” : 高级别鳞状上皮内病变 (HSIL,VaIN II-III 级) 另外间质内见异型上皮巢, 难除外间质浸润。 “右阴道壁上1/3 , 阴道前壁上1/3” : 高级别鳞状上皮内病变 (HSIL,VaIN II-III 级) 。 “颈管搔刮” : 游离鳞状上皮呈高级别上皮内病变, 另见破碎上皮细胞, 难除外不典型腺上皮。

申请医生: 赵湘婉

医院地址:

联系电话:

此报告仅供临床参考, 不做他用, 需医生签字方可生效

检查医生(签名): 谢婉琴