

台州市肿瘤医院

电子阴道镜检查报告单

病人姓名: 包张红
绝经: 否
联系电话: 15558608898

年龄: 41岁
末次月经: 2021/4/7
检查时间: 2021/4/20

病人编号: 3310810042197173
妊娠状态: 否

阴道镜检查指征:

TCT:
HPV: HPV 16、58型
体检

阴道镜检查:

总体评估: 检查是否充分: 不充分(其它)

鳞柱交界可见: 部分可见

转化区类型: III型

阴道镜所见(宫颈): 薄醋白上皮; 原始鳞状上皮(成熟); 柱状上皮; 碘试验部分阳性(部分着色)

阴道镜所见(阴道): 鳞状上皮(成熟); 薄醋白上皮; 碘试验阳性(着色)

图片:

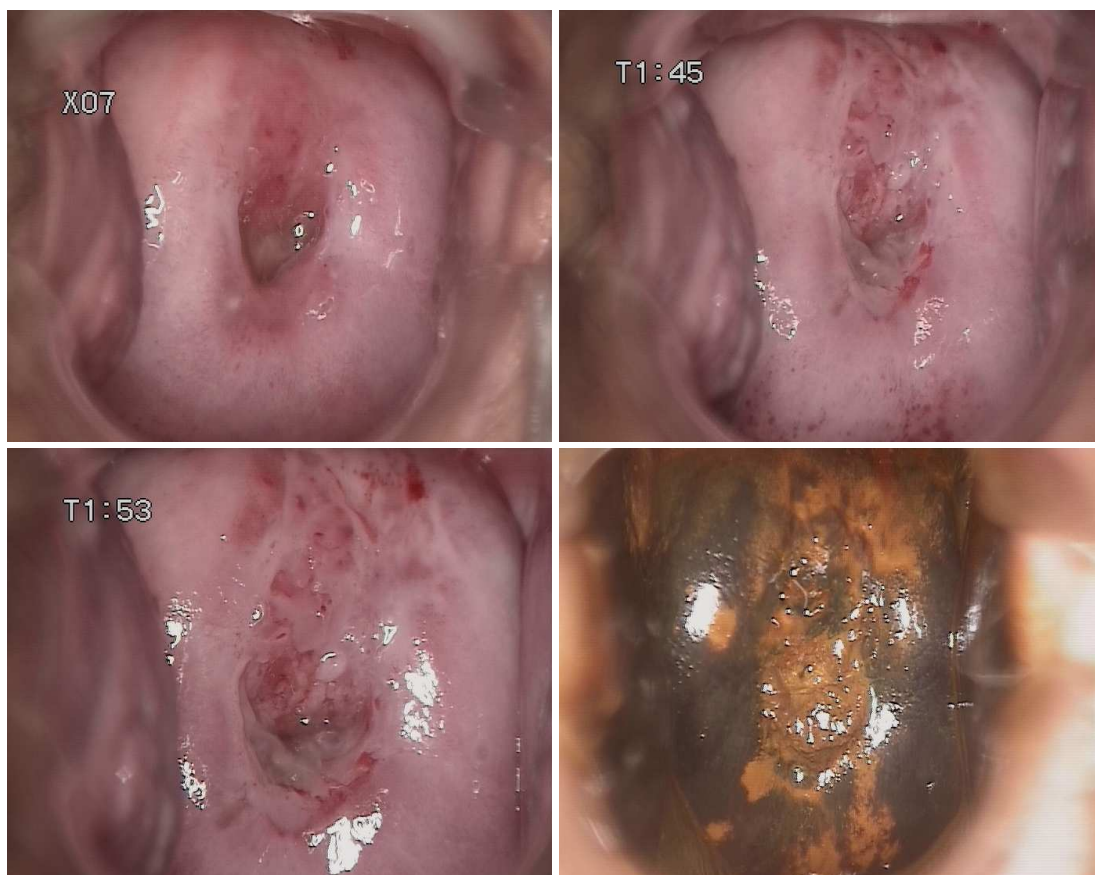

阴道镜拟诊:

拟诊结果: 不充分阴道镜 HPV感染

处理: ECC; 宫颈活检

备注: 24小时后来院取出阴道纱布一块, 听医生吩咐, 注意卫生; 半个月内禁同房和禁盆浴, 免剧烈活动; 术后阴道可有少量出血, 约10天左右, 出血量超过月经期一天中最多量时, 请随时就诊(或看急诊); 遵医嘱, 带病理复诊, 制定下一步治疗方案

随访日期: 2021/4/27

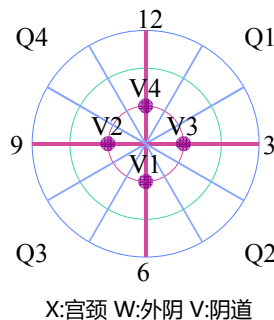

申请医生: 赵湘婉

检查医生(签名): 谢婉琴

医院地址:

联系电话:

此报告仅供临床参考, 不做他用, 需医生签字方可以生效