

台州市肿瘤医院

电子阴道镜检查报告单

病人姓名: 包怡青
绝经: 否
联系电话: 15968615269

年龄: 33岁
末次月经: 2024/12/13
检查时间: 2024/12/30

病人编号: F21930126
妊娠状态: 否

阴道镜检查指征:

TCT: NILM (无上皮内病变及恶性改变)
HPV: HPV 16/18型6.4; 12种非16/18高危型194.94
体检

阴道镜检查:

总体评估: 检查是否充分: 充分
鳞柱交界可见: 部分可见 转化区类型: II型
阴道镜所见(宫颈): 薄醋白上皮; 原始鳞状上皮; 碘试验部分阳性 (部分着色)
阴道镜所见(阴道): 鳞状上皮 (萎缩); 薄醋白上皮; 碘试验部分阳性 (部分着色)

图片:



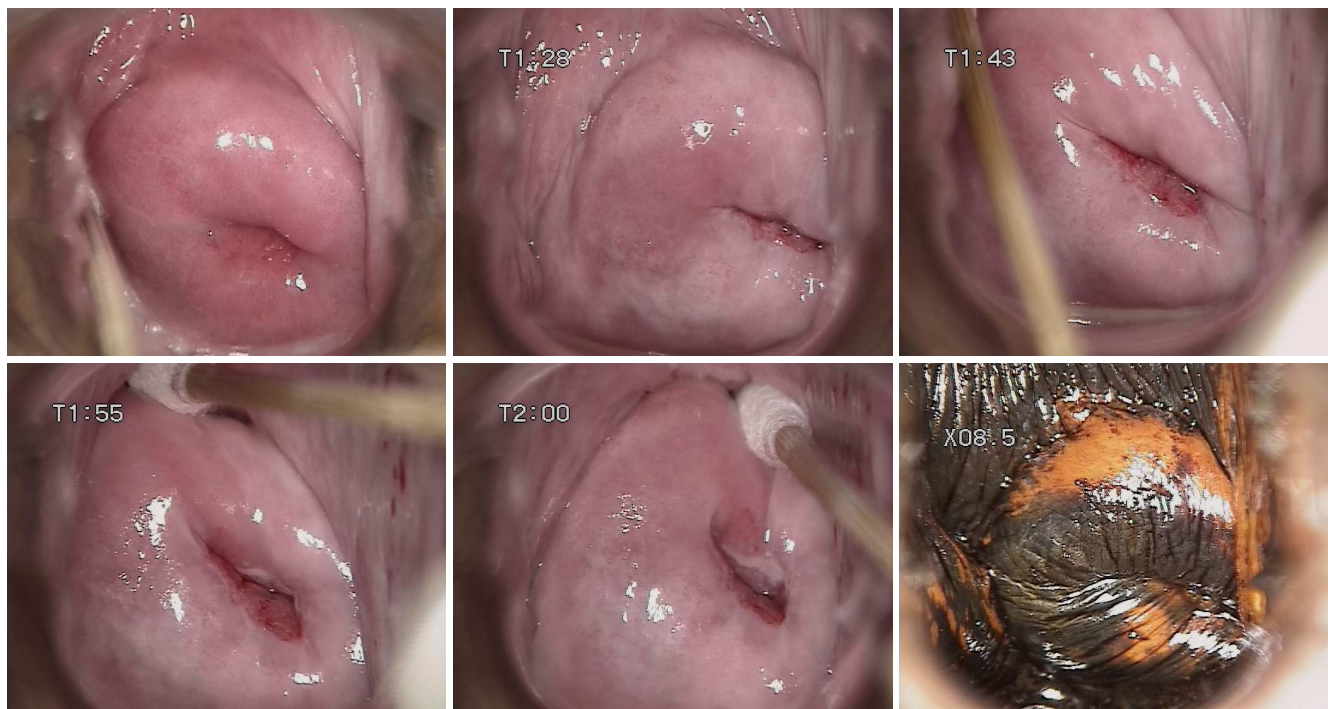

阴道镜拟诊:

拟诊结果: LSIL
处理: ECC; 宫颈活检
备注: 24小时后取出阴道纱布一块, 听医生吩咐, 注意卫生; 半个月内禁同房和禁盆浴, 免剧烈活动; 术后阴道可有少量出血, 约10天左右, 出血量超过月经期一天中最多量时, 请随时就诊 (或看急诊); 遵医嘱, 带病理复诊, 制定下一步治疗方案
随访日期: 2025/1/6



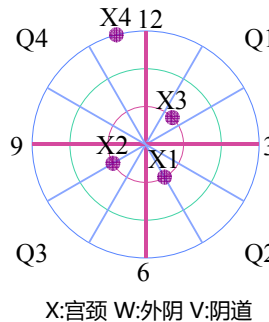

申请医生: 林巧

医院地址:
联系电话:
此报告仅供临床参考, 不做他用, 需医生签字方可以生效

检查医生(签名): 谢婉琴