

HEMATOMA SUBUNGUEAL

Rubén Linares Navarro, Paula Fernández Canga, Julio Tito Camino Acha.

INTRODUCCIÓN.

El hematoma subungueal es la acumulación de sangre bajo la placa ungueal como consecuencia del sangrado del lecho, debido a un traumatismo en dicha región (Fig. 8 y Fig. 9). Es conveniente descartar complicaciones como fracturas (especialmente de la falange distal), heridas extensas del lecho ungueal o infección.



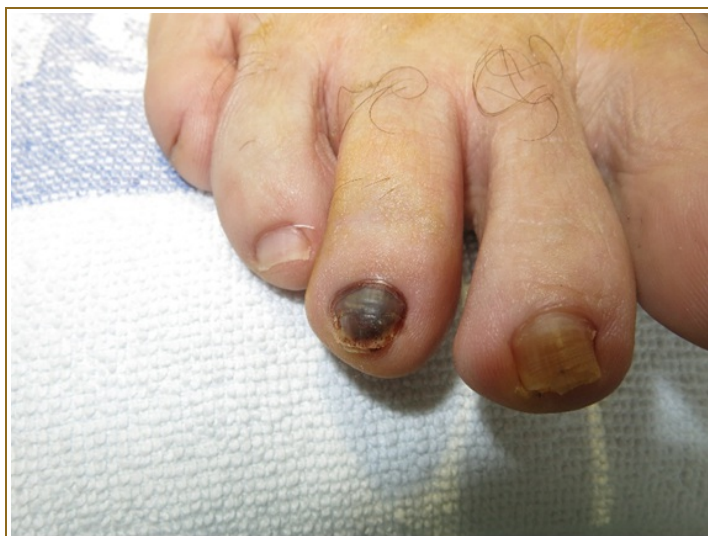

Figura 8: Hematoma subungueal con afectación de más del 50% de la superficie ungueal



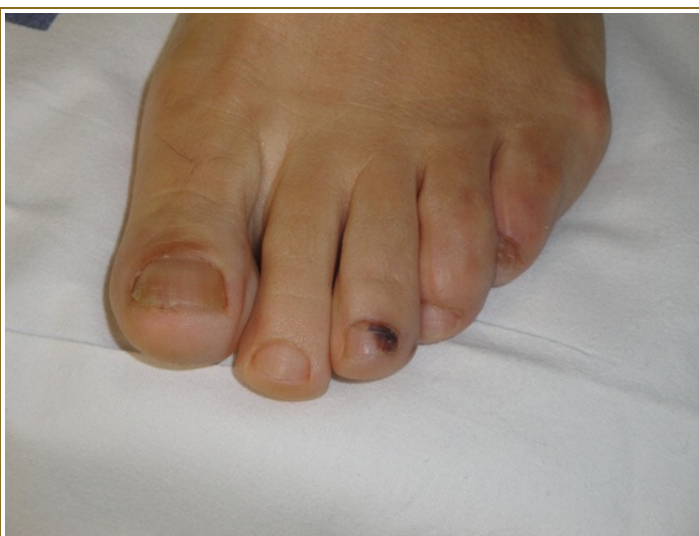

Figura 9: Hematoma subungueal con afectación de menos del 50% de la superficie ungueal

DIAGNÓSTICO.

El diagnóstico se basa en la anamnesis (antecedente traumático) y la exploración física. La dermatoscopia puede ser de ayuda en casos seleccionados.

Se debe hacer diagnóstico diferencial con lesiones pigmentadas de la matriz ungueal como el melanoma y el nevus subungueal. En el hematoma, la colección hemática se irá desplazando con el crecimiento de la uña que nacerá normocoloreada en su región proximal.

TRATAMIENTO.

- La trepanación está indicada en hematomas agudos (menos de 48 horas de evolución), extensos, dolorosos y sin afectación del lecho ungueal. Se recomienda emplear métodos que no supongan una gran compresión de la placa ungueal contra el lecho ungueal, como la electrocauterización o la aspiración con aguja de insulina.
- La extirpación de la uña no se recomienda salvo que exista riesgo de pérdida del dedo o de la uña por herida extensa del lecho ungueal.

BIBLIOGRAFÍA

- Palamarchuk HJ, Kerzner M. An improved approach to evacuation of subungual hematoma. J Am Podiatr Med Assoc. 1989;79(11):566-8.
- Roser SE, Gellman H. Comparison of nail bed repair versus nail trephination for subungual hematomas in children. J Hand Surg Am. 1999;24(6):1166-70.
- Bonisteel PS. Practice tips. Trephining subungual hematomas. Can Fam Physician.

2008;54(5):693.

Pingel C, McDowell C. Subungual Hematoma Drainage. En: StatPearls [Internet]. Treasure Island (FL): StatPearls Publishing; 2019 [citado octubre de 2019]. Disponible en: <http://www.ncbi.nlm.nih.gov/books/NBK482508/>

- Seaberg DC, Angelos WJ, Paris PM. Treatment of subungual hematomas with nail trephination: a prospective study. Am J Emerg Med. 1991;9(3):209-10.
Battrick N, Hashemi K, Freij R. Treatment of uncomplicated subungual haematoma. Emergency Medicine Journal. 2003;20(1):65.