

URGENCIAS NASOSINUSALES

N. Bilbao Garitagoitia, K. Montaña Rueda, J. Prada Pendolero.

FRACTURA NASAL

Es una de las fracturas faciales más frecuentes y pueden presentar implicaciones estéticas y funcionales.

Contusión Nasal

No laterorrinia ni alteraciones en la palpación.

Tratamiento: hielo local y analgesia

Fractura Nasal

Laterorrinia, crepitación, hundimiento. Posible pérdida de sustancia o exposición de cartílago.

La Rx de huesos propios. NO suele ser definitiva.

Tratamiento: Derivar a ORL para reducción.

Cubrir con ciprofloxacino si cartílago expuesto.

Si gran edema que dificulta la exploración, pautar antiinflamatorio local y sistémico y reevaluar en 1 ó 2 días.

Si **hematoma septal**: clínica de obstrucción nasal y punta de nariz dolorosa.

Tratamiento: derivar a ORL, es necesario el drenaje.

Nota

- La radiografía de huesos propios tiene más valor médico-legal que clínico. La decisión quirúrgica se basa en la exploración, la edad y la situación general del paciente. Descartar hematoma septal.



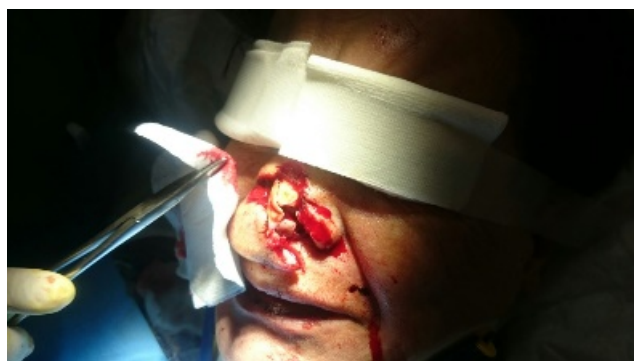

Fractura de huesos propios