

Apellido y Nombre:Fortunesky Barrios Cristian Damian

Fecha: 29/6/2026

ID:39931865

Access Number: 9003000026041

Descripción de estudio: Resonancia magnética de hombro derecho

Estudio realizado en: RESONADOR ALTO CAMPO (1.5 T).

El examen realizado mostró bursitis subacromial subdeltoidea. Tendinosis del supraespinoso. Se muestra engrosado y heterogéneo en su huella de inserción sin signos de rotura.

Imágen quística sobre la cabeza humeral.

Los restantes tendones evaluados no muestran alteraciones.

Leve hipertrofia de la interlínea acromioclavicular.

No se reconocen otras particularidades.





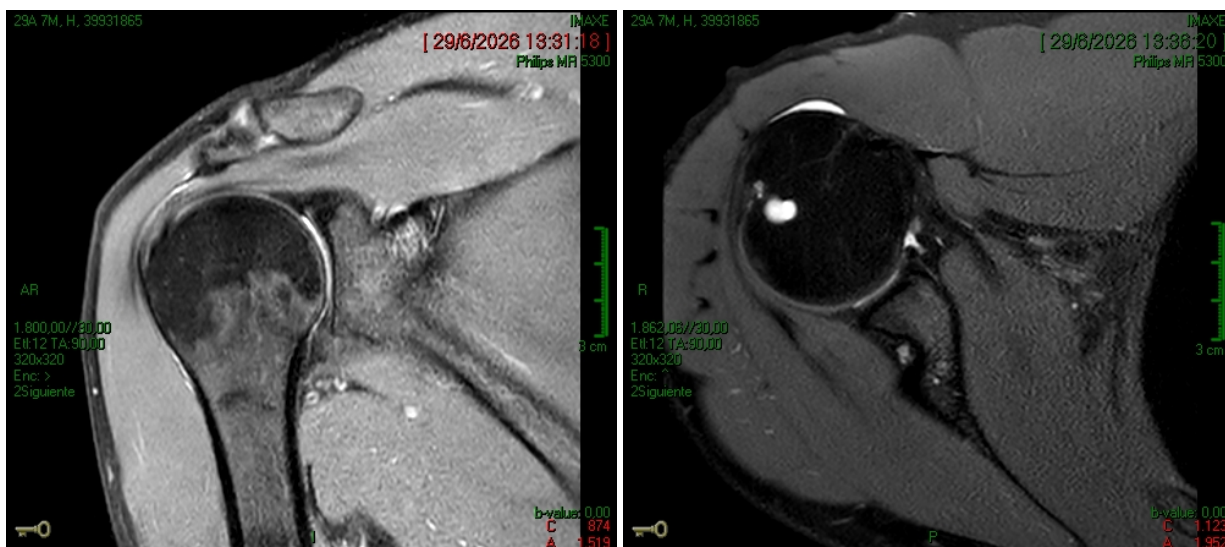

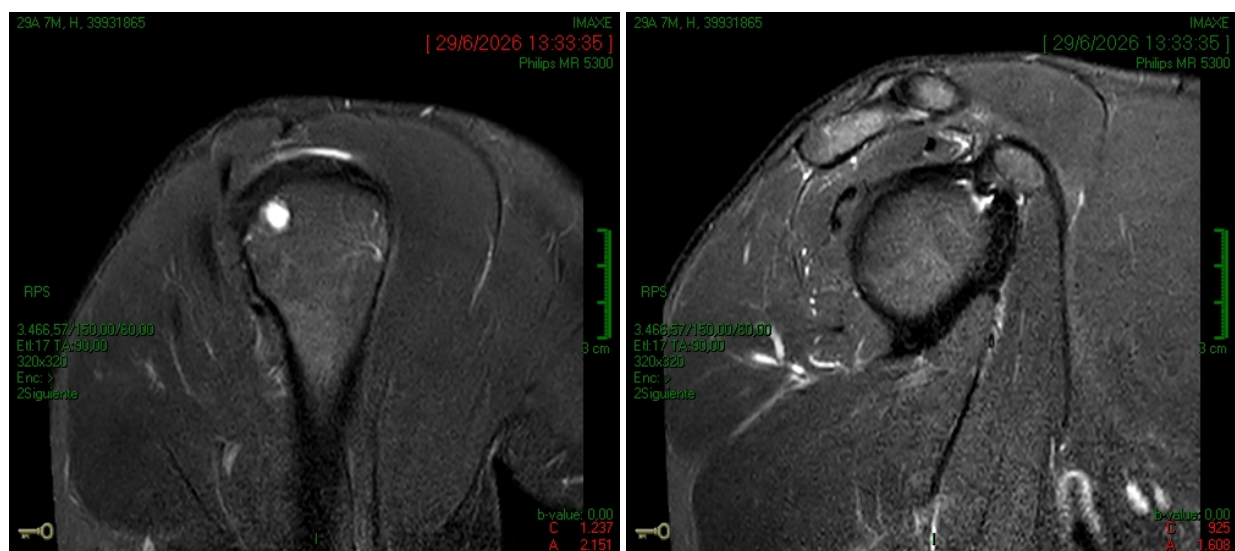

Atte.

Dr. Civetta Sebastián
Esp. En Diag. Por Imágenes
M.N. 167.472