

Corte histológico de testículo de rato obtido pelo microscópio trinocular

Túbulos seminífero

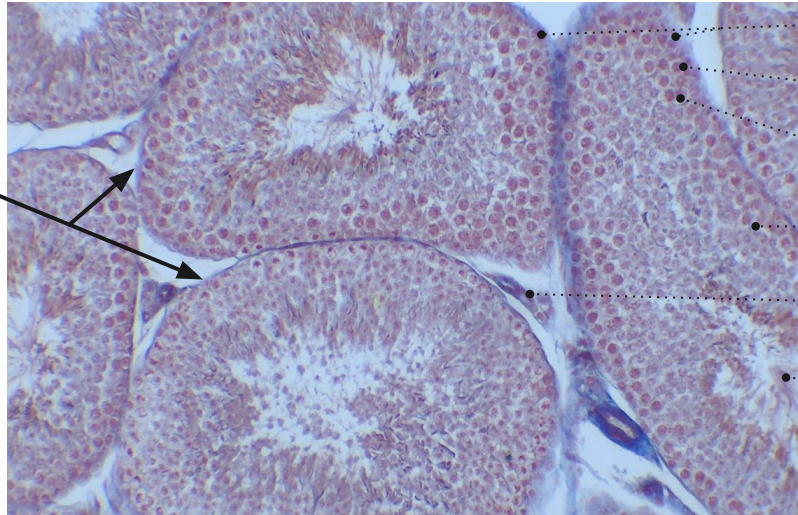

Espermatogónias

Espermatócito primário

Espermatócito secundário

Células de Sertoli

Células de Leydig

Espermatozoides

Detalhes de um túbulo seminífero (100X)

Corte histológico de ovário de mamífero obtido pelo microscópio trinocular

Folículo terciário

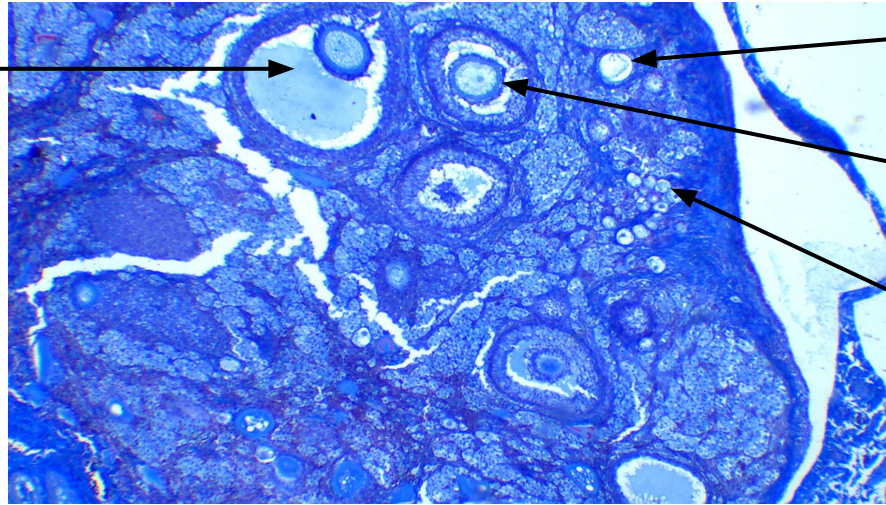

Folículo primário

Folículo secundário

Folículos primordiais