HUESOS DE LA PELVIS

Dr. Jorge León Seminario

Coxal





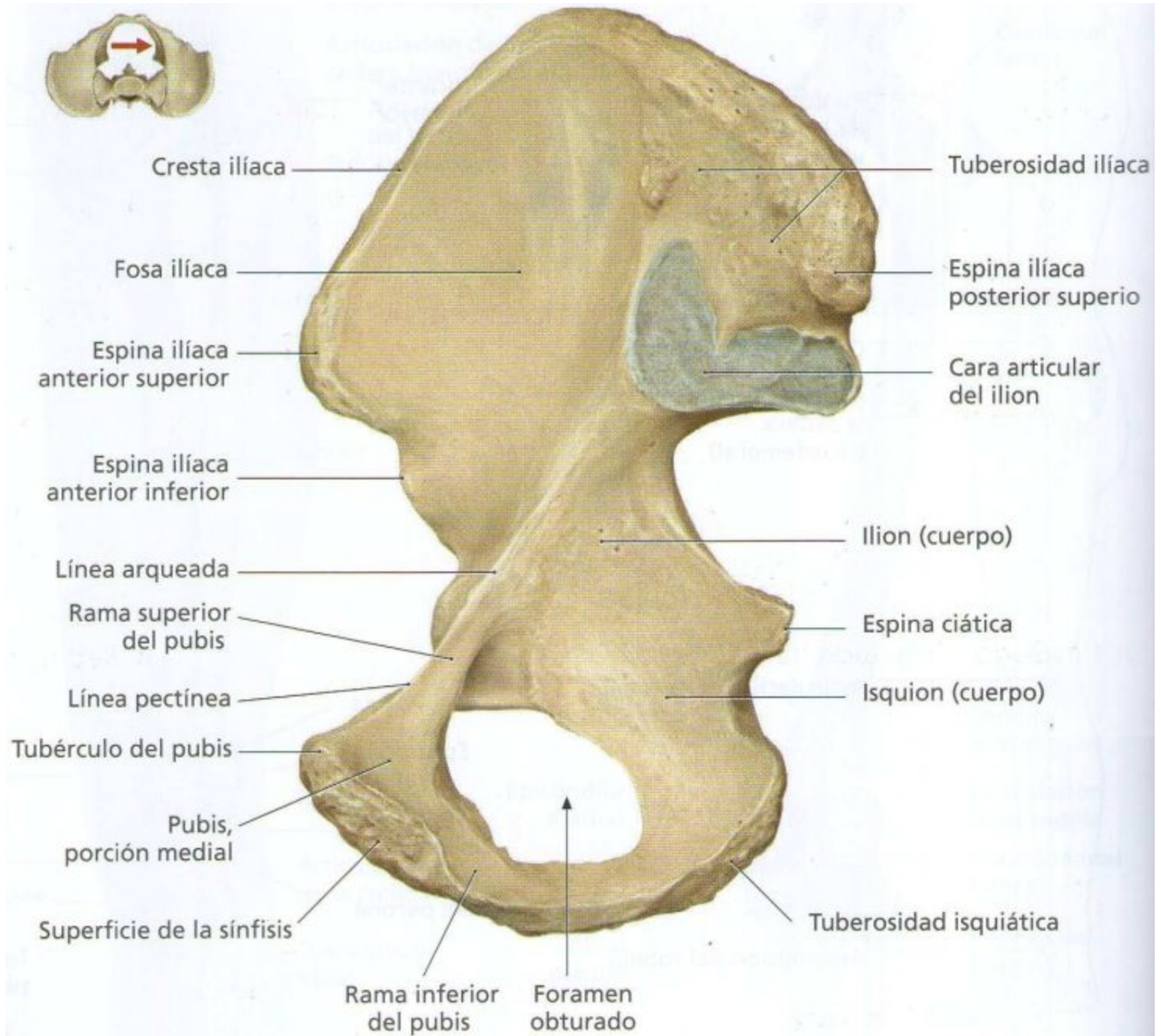

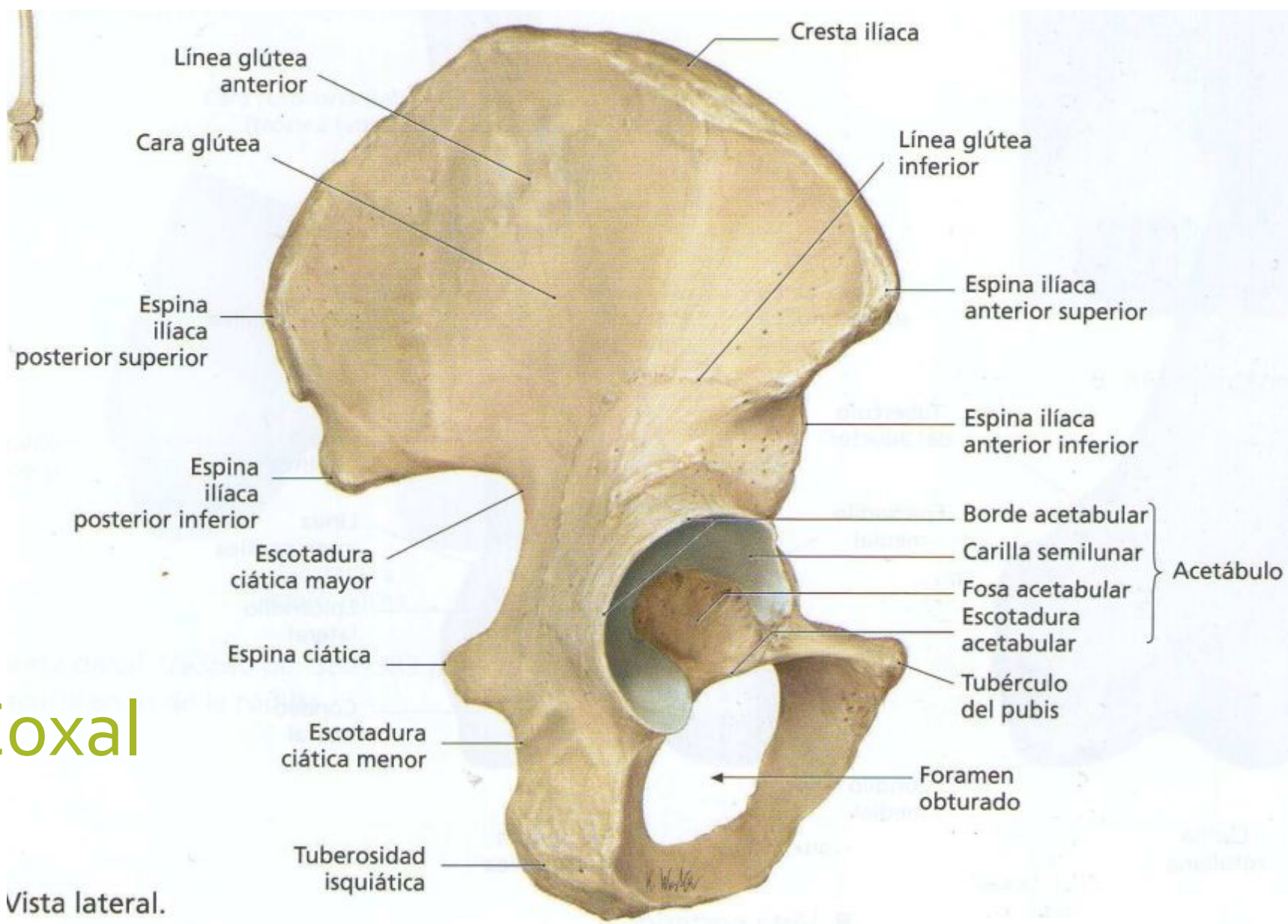

Coxal

Vista lateral.

Pelvis



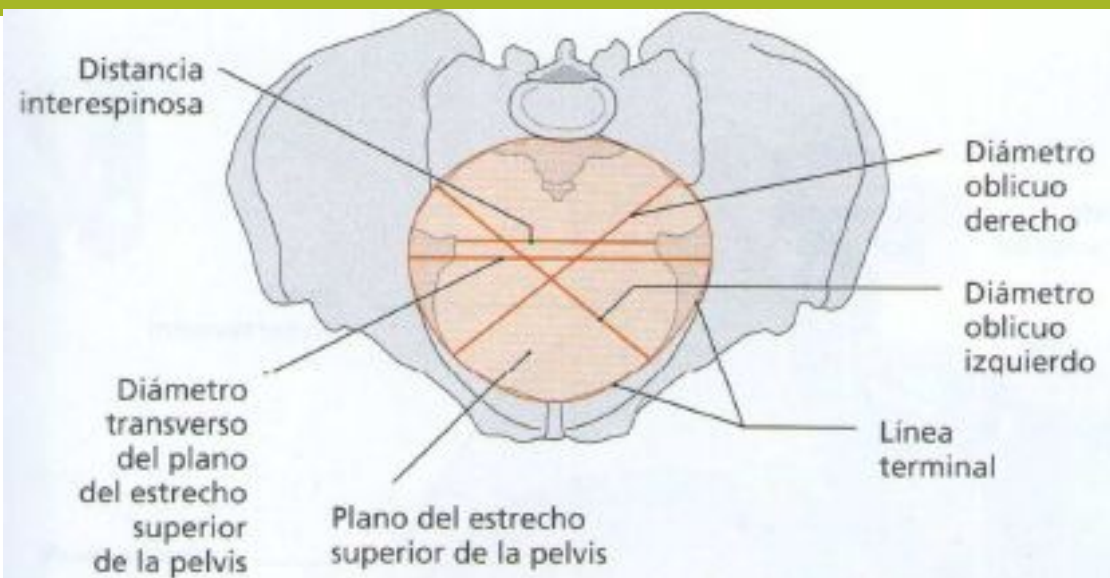

A Medidas de la pelvis.



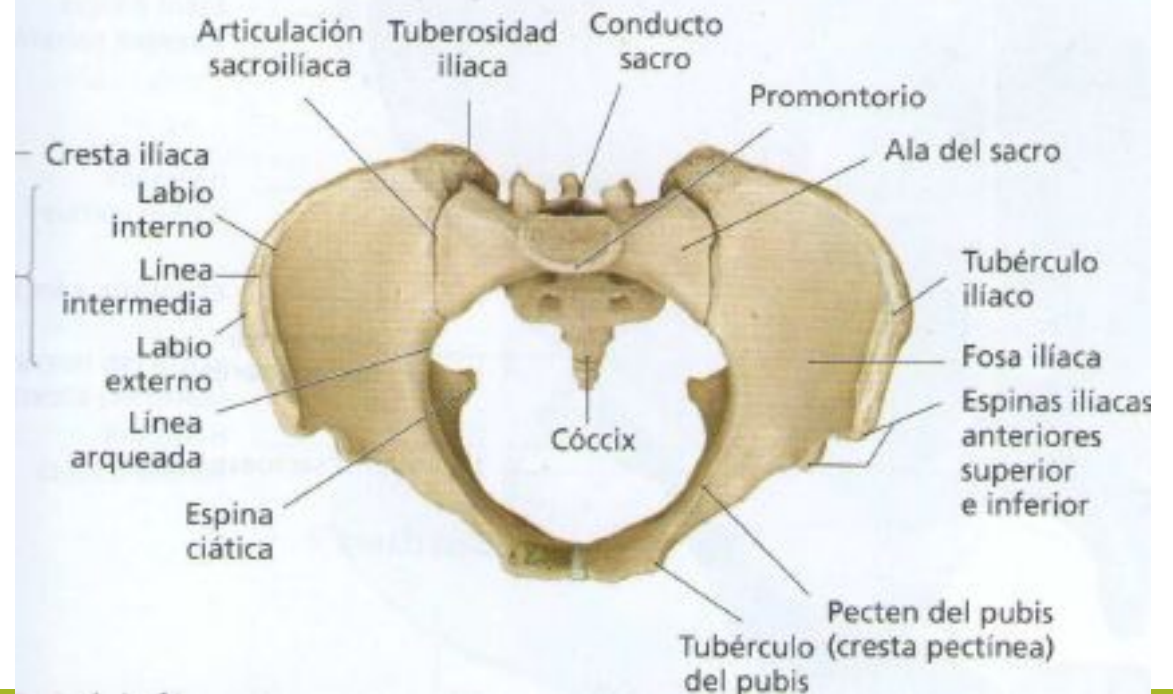

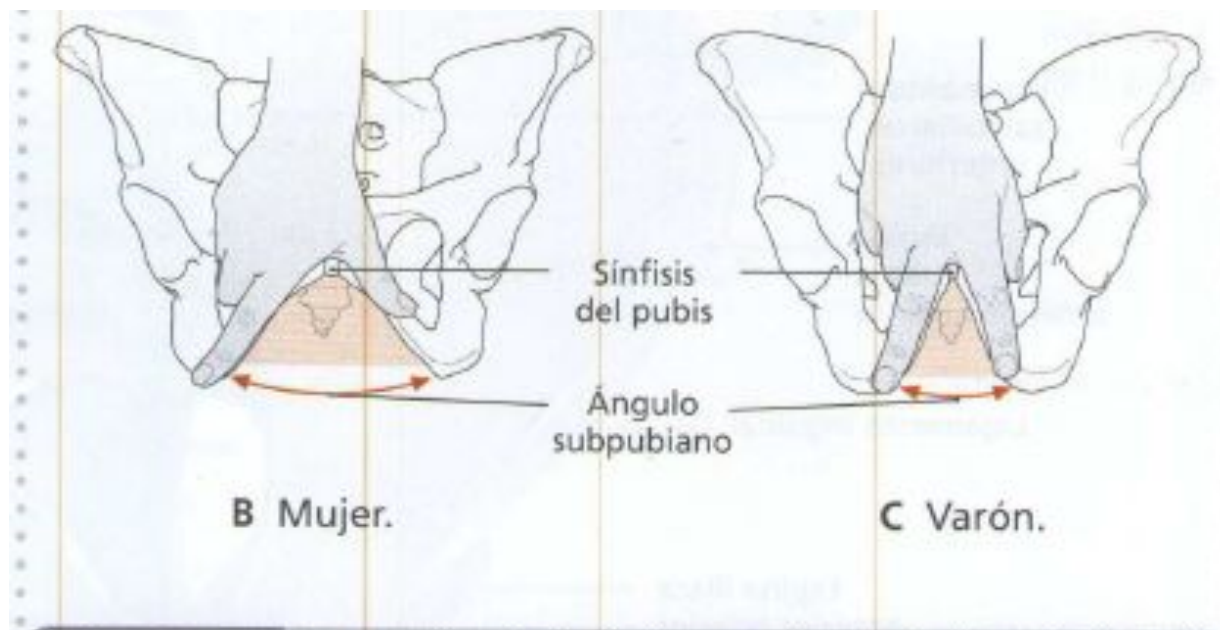

Tabla 10.1

Características específicas de la pelvis, por sexos

Estructura	Mujer	Varón
Pelvis mayor	Ancha y poco profunda	Estrecha y profunda
Estrecho superior	Ovalado transversalmente	Con forma de corazón
Estrecho inferior	Amplio y redondeado	Estrecho y alargado
Tuberosidades isquiáticas	Evertidas	Invertidas
Cavidad pélvica	Amplia y poco profunda	Estrecha y profunda
Sacro	Corto, ancho y aplanado	Largo, estrecho y convexo
Ángulo subpubiano	90–100 grados	70 grados

Tipos de pelvis

GINECOIDE

50%



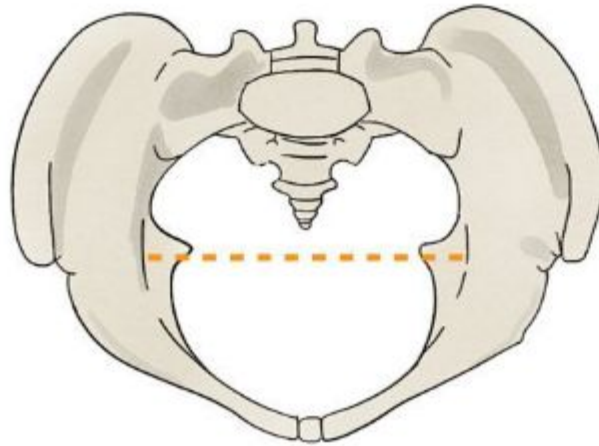

ANDROIDE

26%



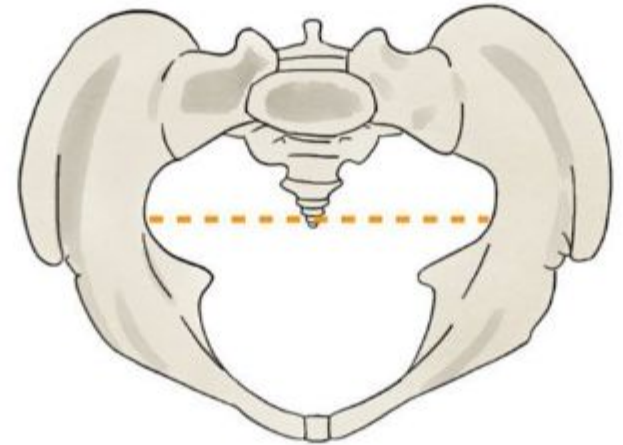

ANTROPOIDE

18%



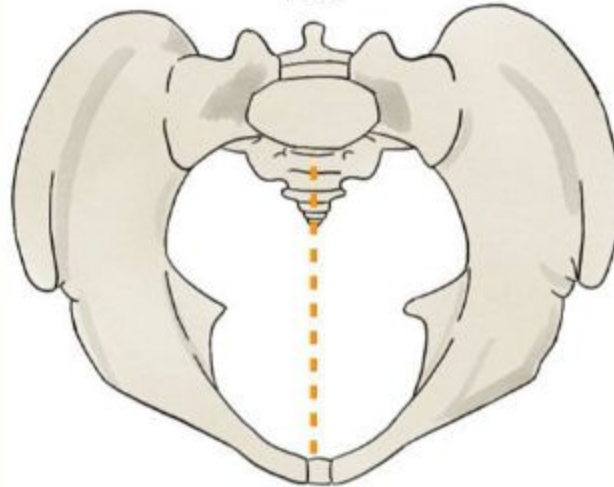

PLATIPелоIDE

5%

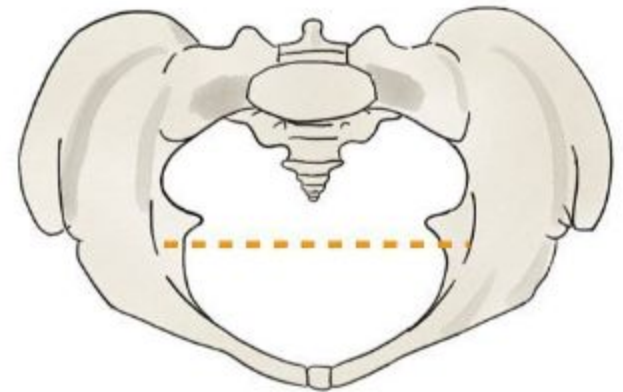

Pelvimetría

DIÁMETRO ANTEROPOSTERIOR	SUPRAPÚBICO O CONJUGADO VERDADERO (11 cm)	○ Borde superior de la sínfisis del pubis ○ promontorio del sacro
	RETROPÚBICO O CONJUGADO OBSTÉTRICO (10,5 cm)	○ Entre el promontorio del sacro y la sínfisis del pubis
	SUBPÚBICO O CONJUGADO DIAGONAL (12 cm)	○ Borde inferior de la sínfisis del pubis al promontorio. ○ Único medible en exploración pélvica.
DIÁMETRO TRANSVERSO (13,5 cm)		○ Interseca el conjugado obstétrico en un punto alrededor de 5 cm por delante del promontorio
DIÁMETRO OBLICUO (12-13 cm)		○ Entre la eminencia ileopúbica y la articulación sacroilíaca.
DIÁMETRO INTERESPINOSO (10 cm)		○ Entre ambas espinas ciáticas.



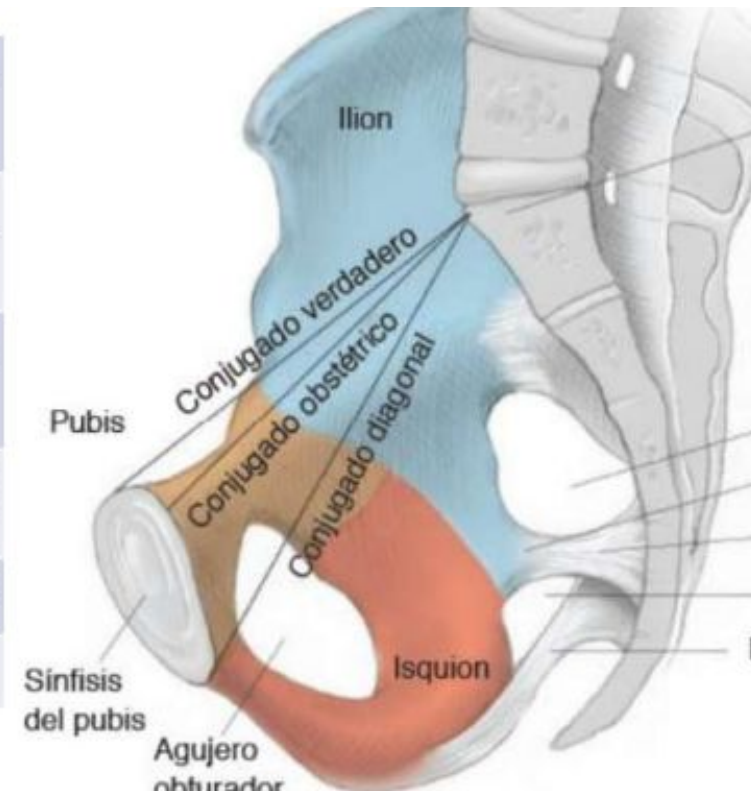

Planos de Hodge

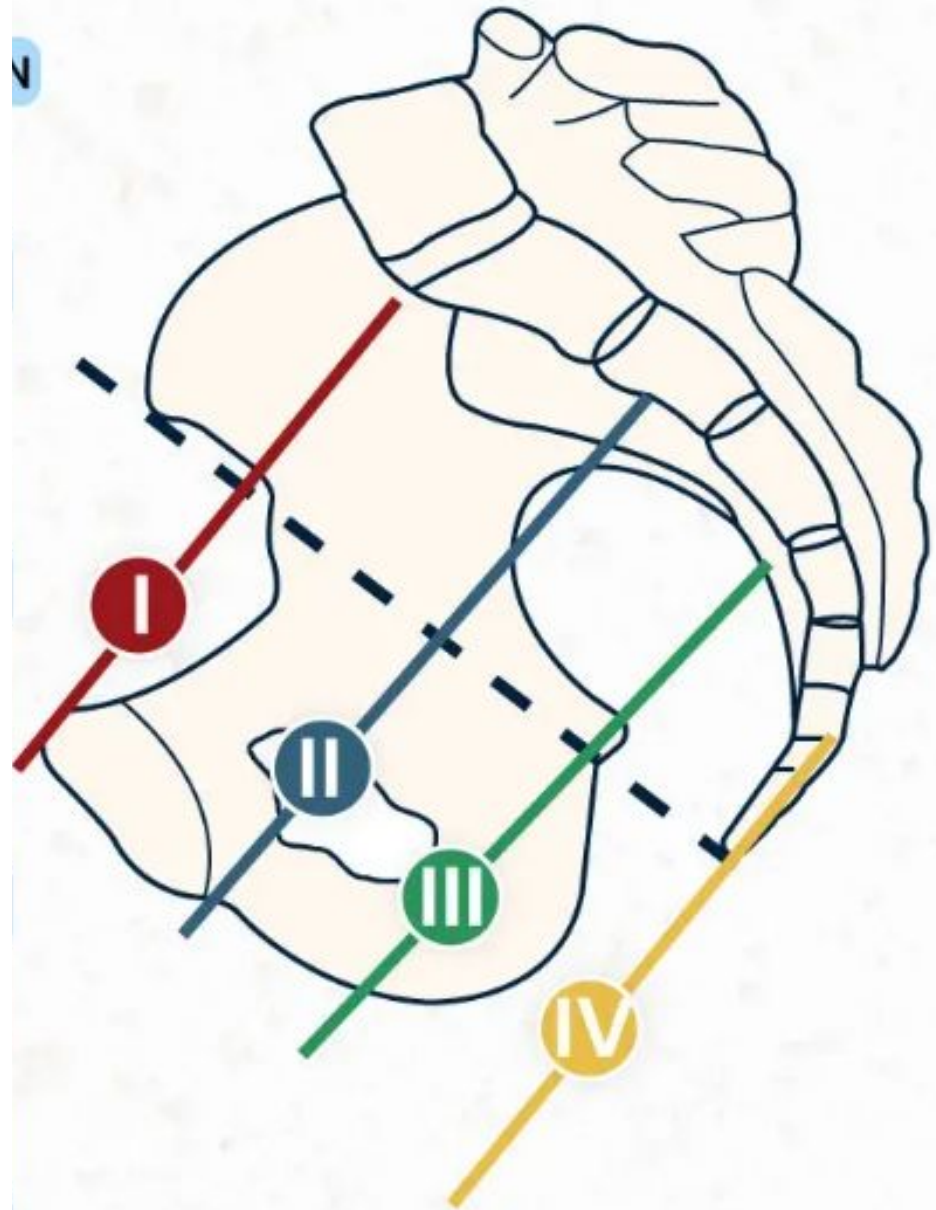

HUESOS DE LA EXTREMIDAD INFERIOR

Dr. Jorge León Seminario

Fémur

Fig. 24.7 Femur derecho



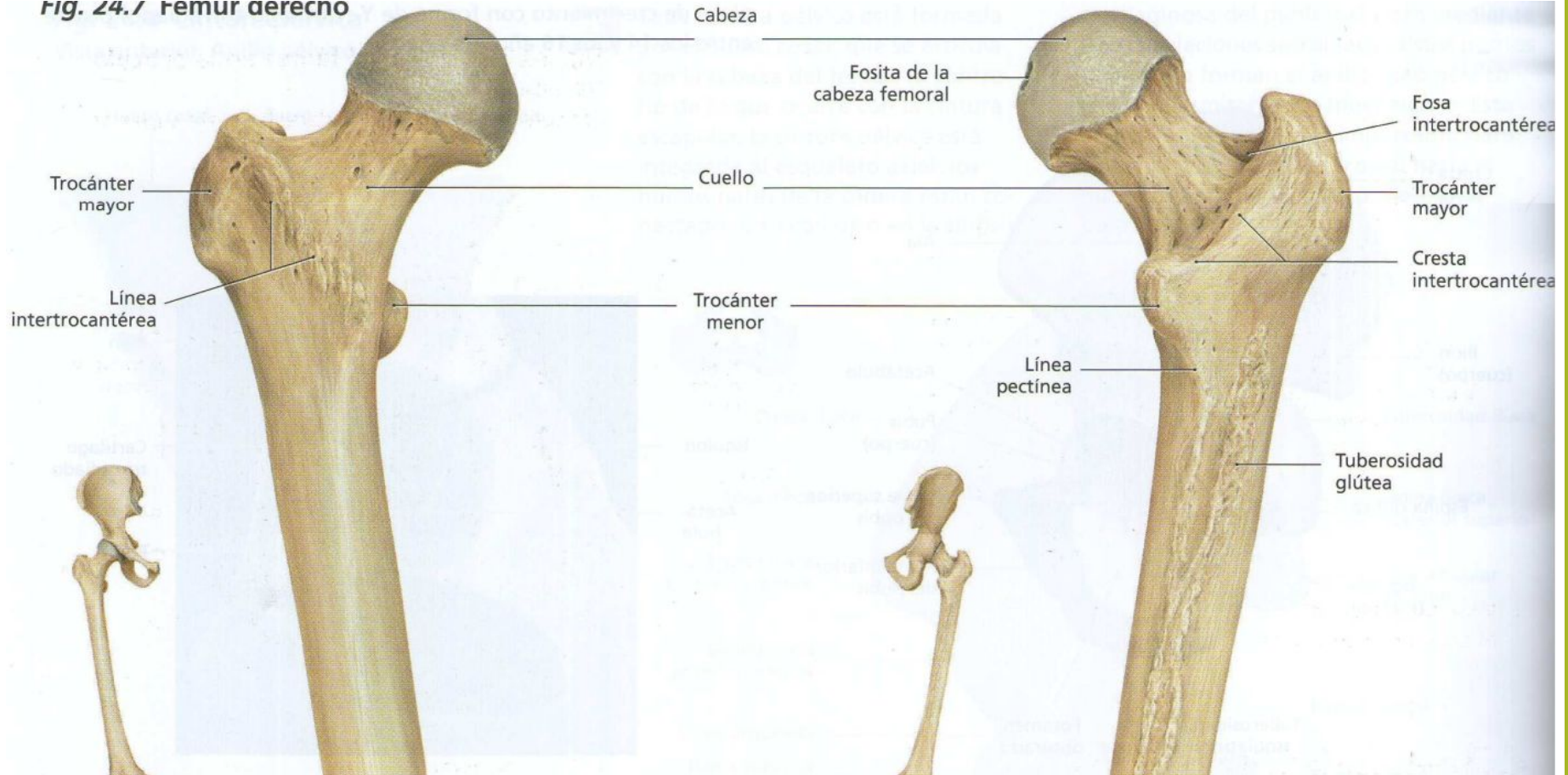

Fémur



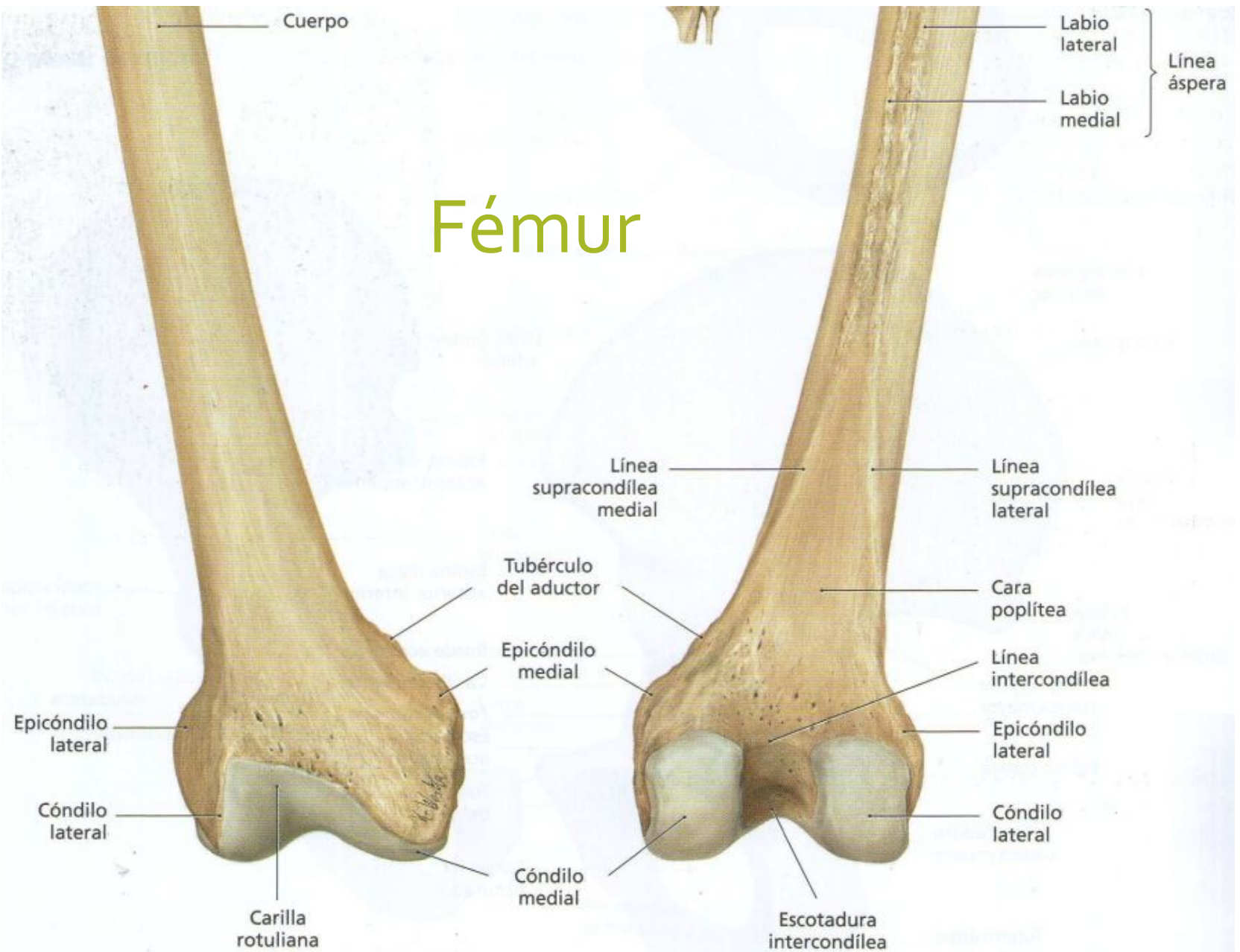

Tibia y peroné



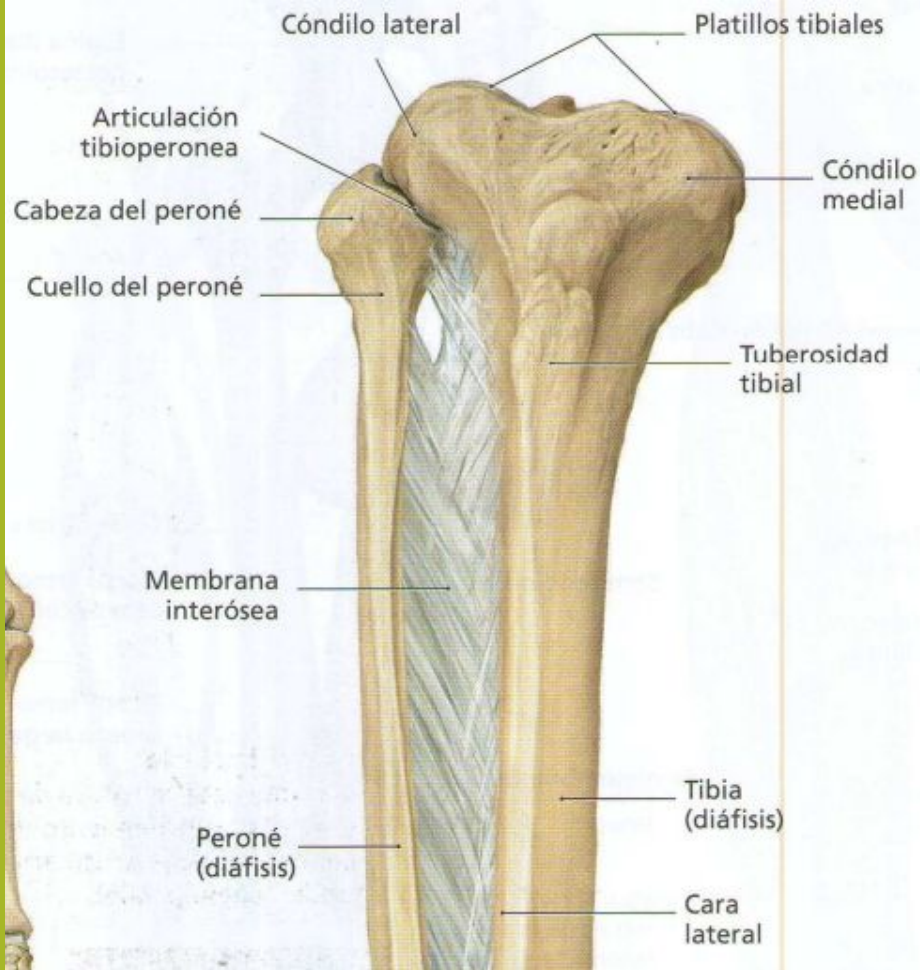

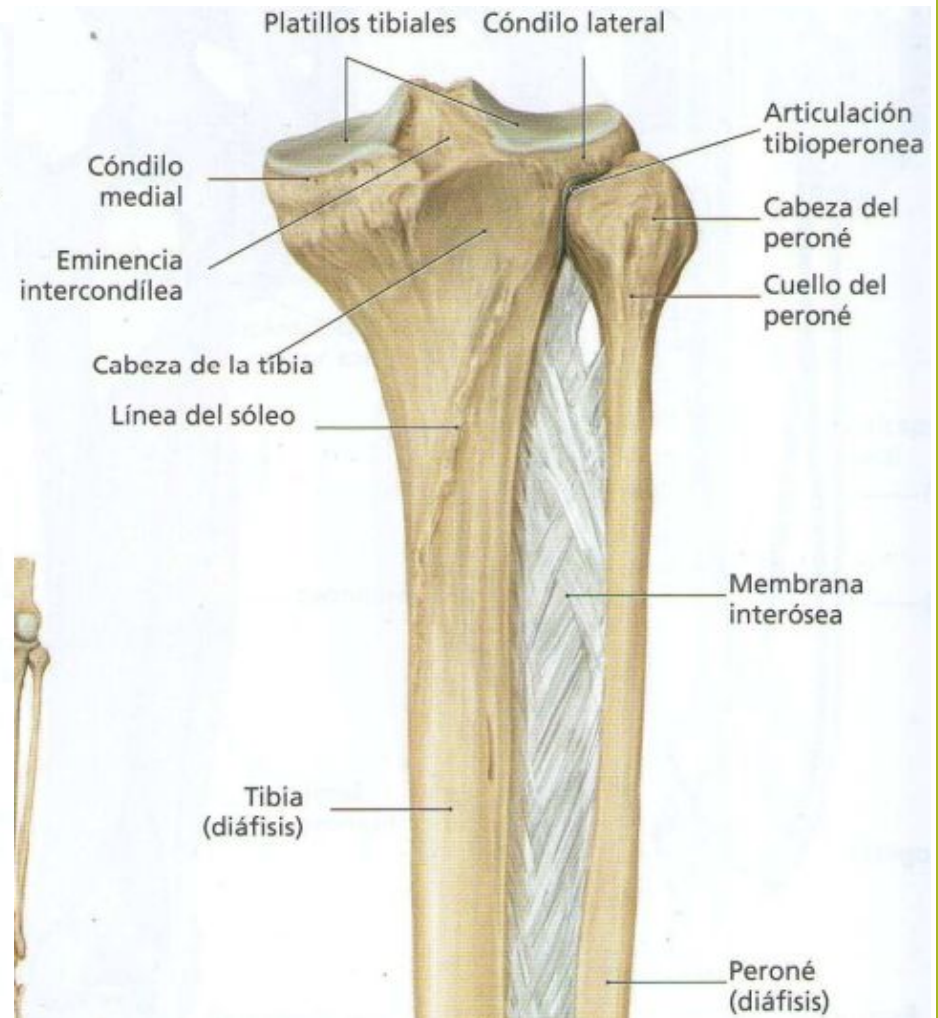

Tibia y peroné



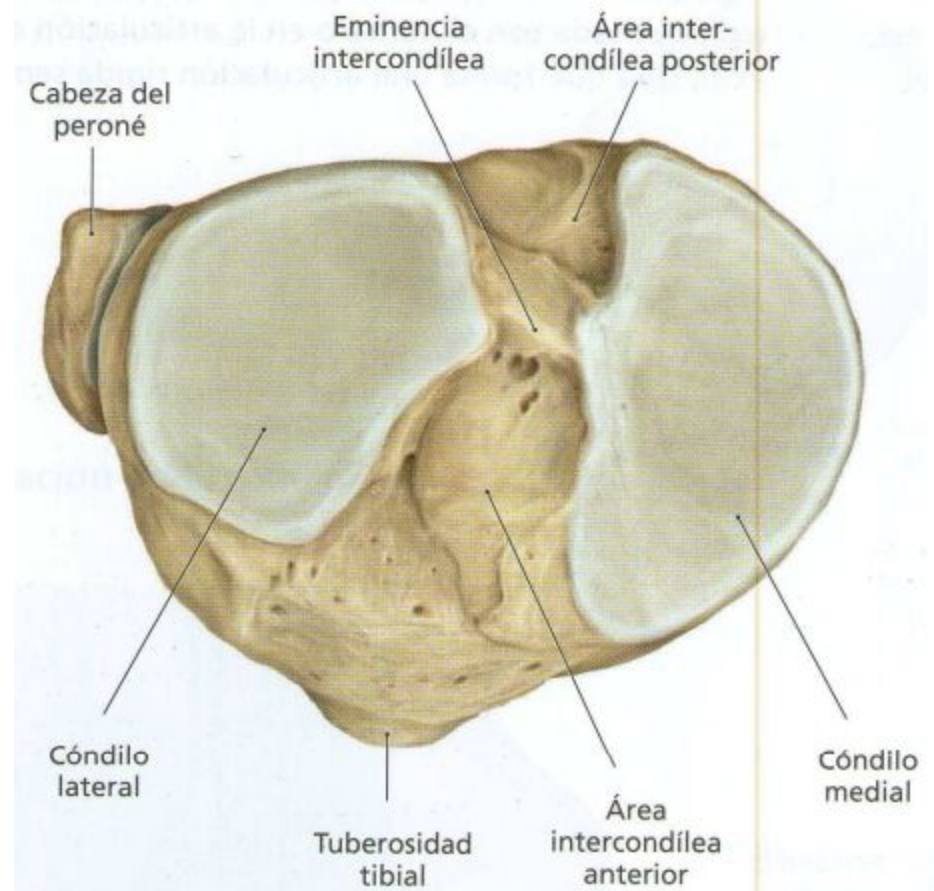

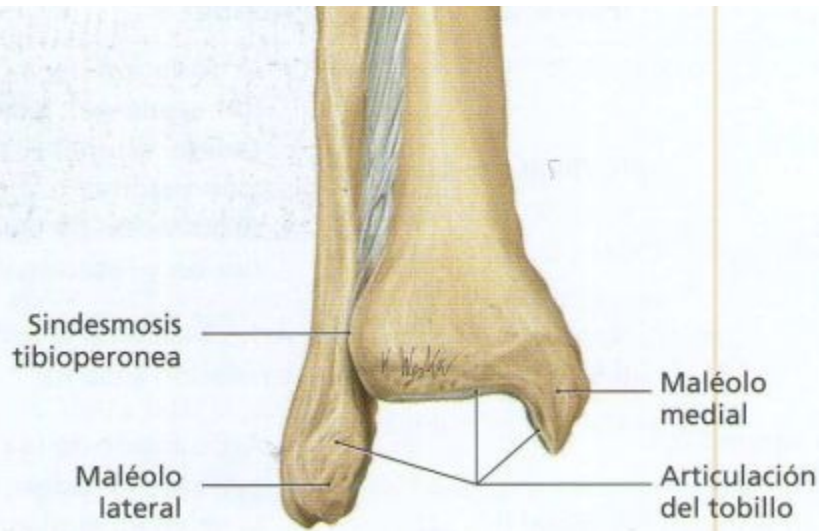

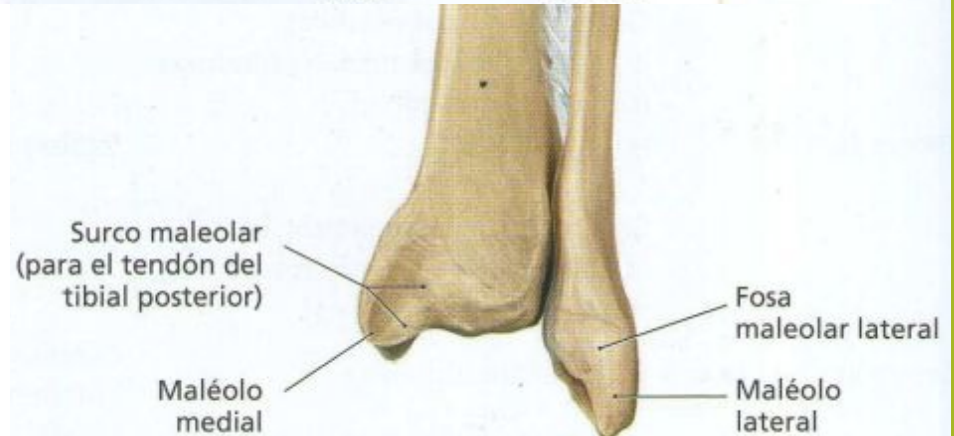

Pie



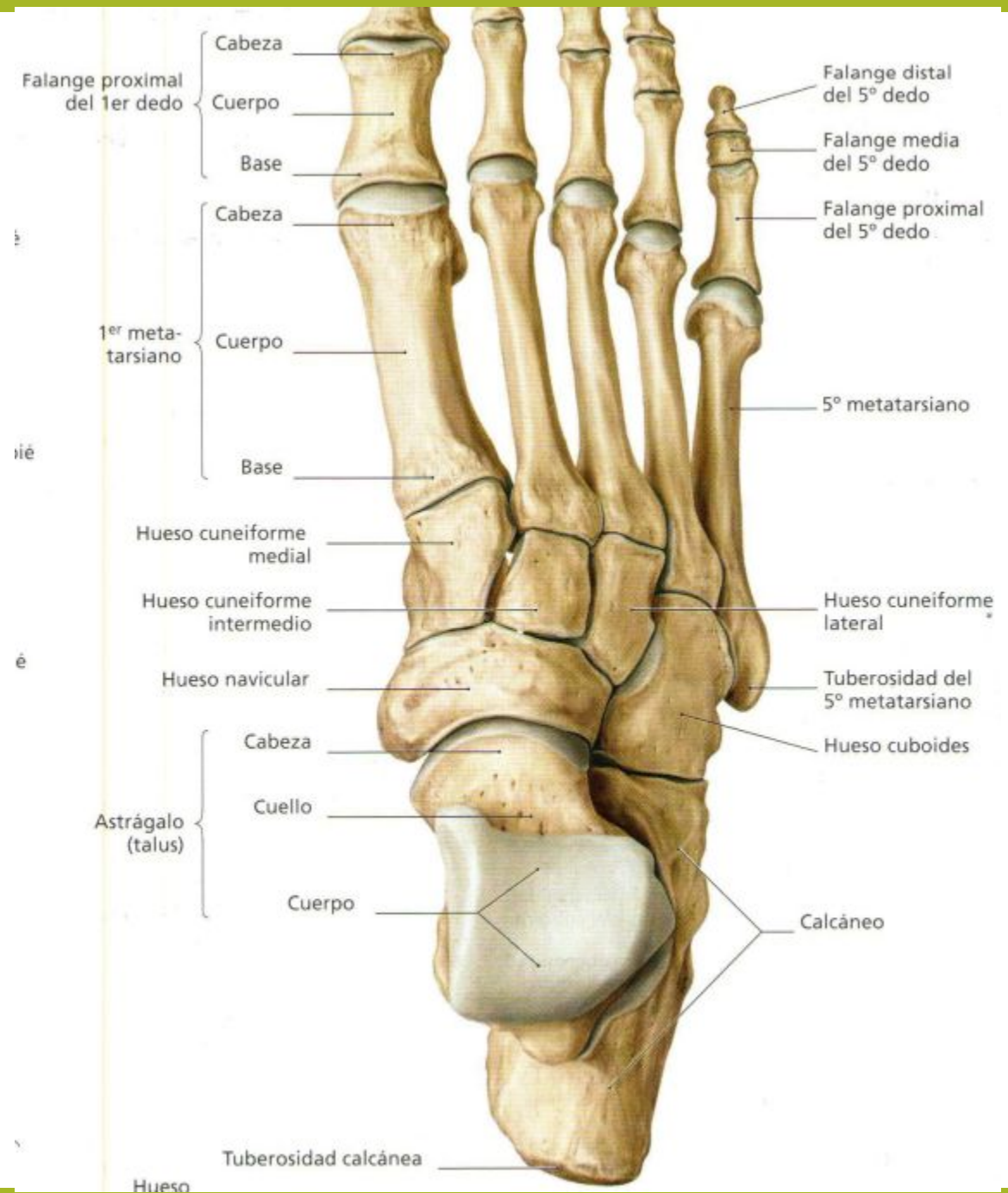

Pie



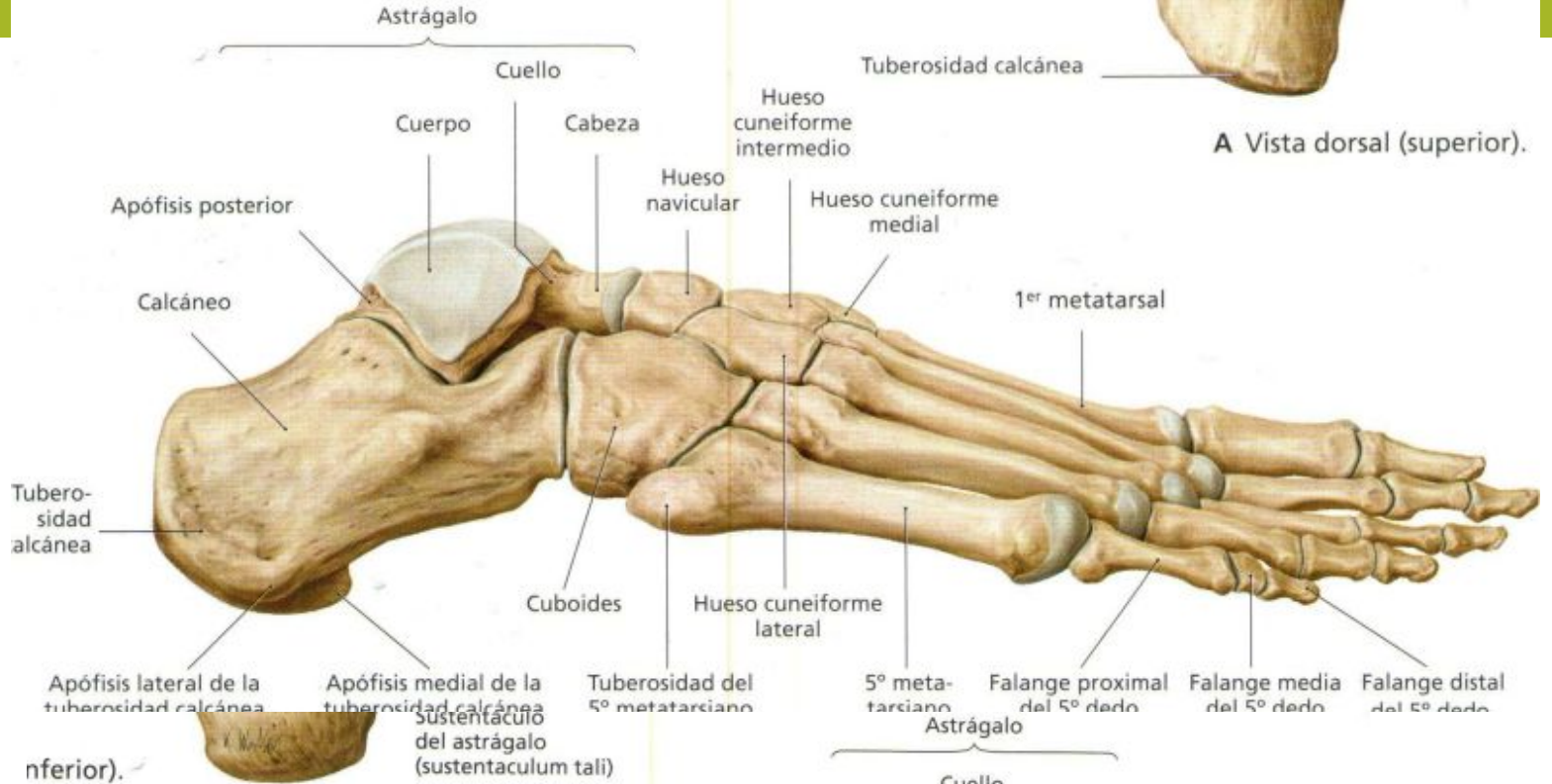

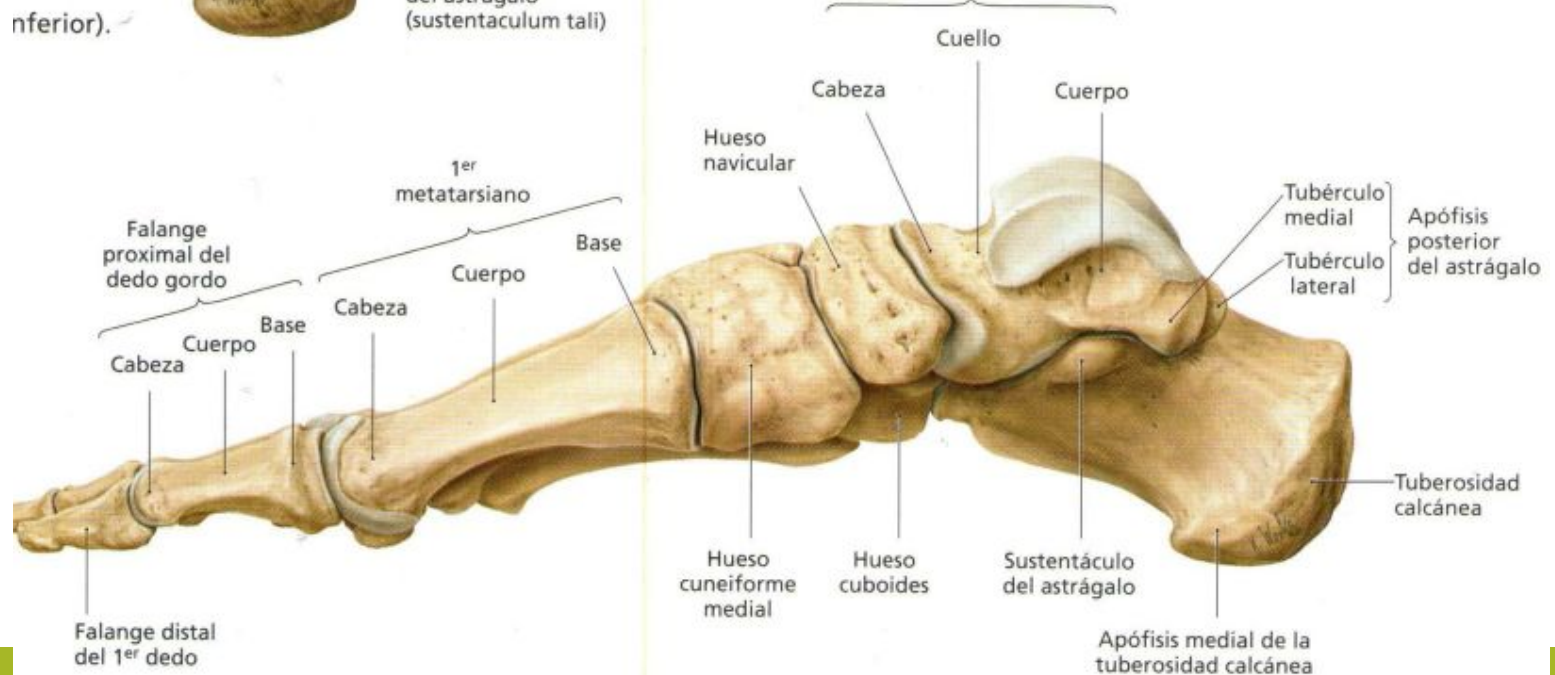

Astrágalo y calcáneo



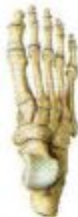

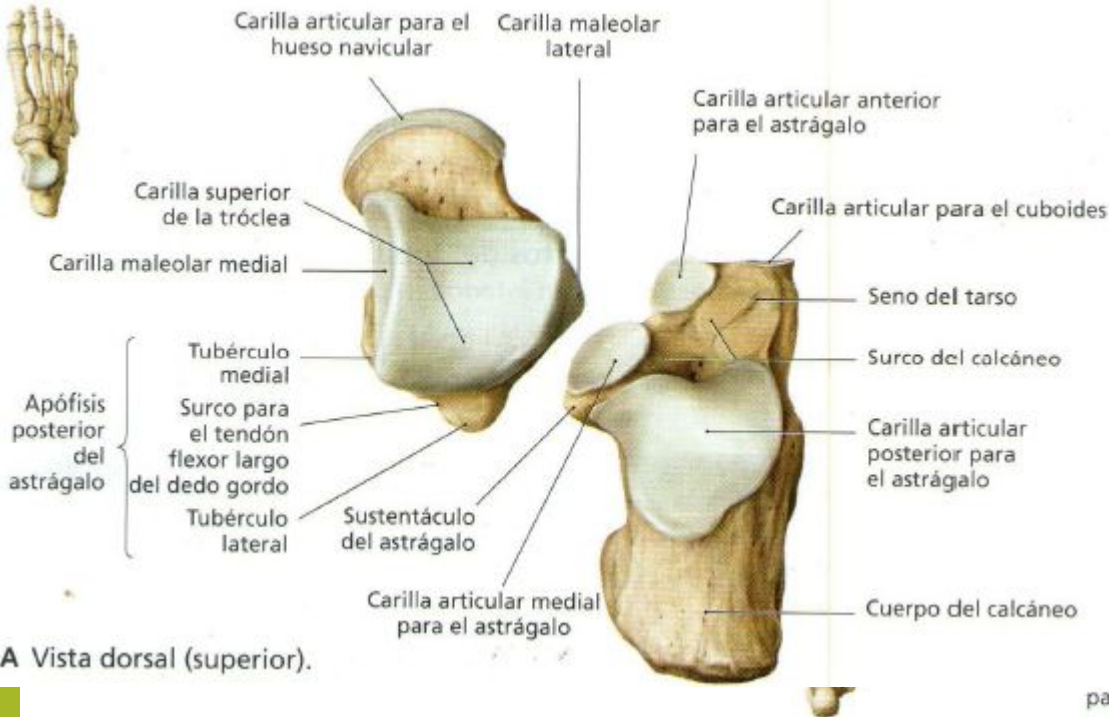

A Vista dorsal (superior).

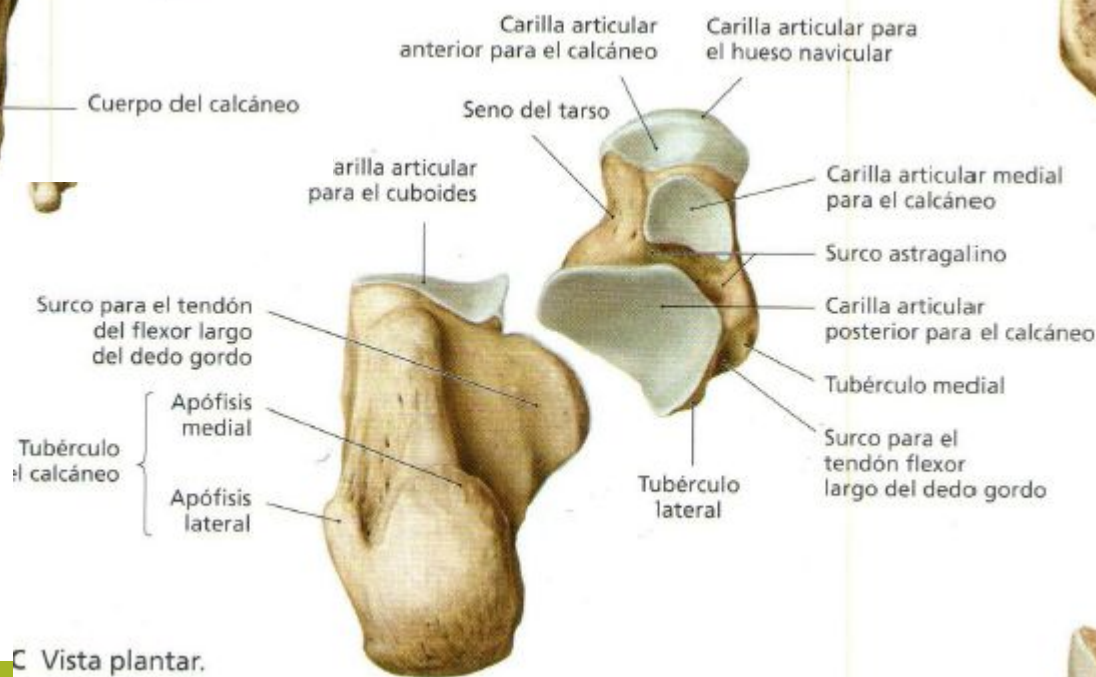

C Vista plantar.

ARTICULACIONES DE LA PELVIS Y EXTREMIDAD INFERIOR

Dr. Jorge León Seminario

Ligamentos de la pelvis



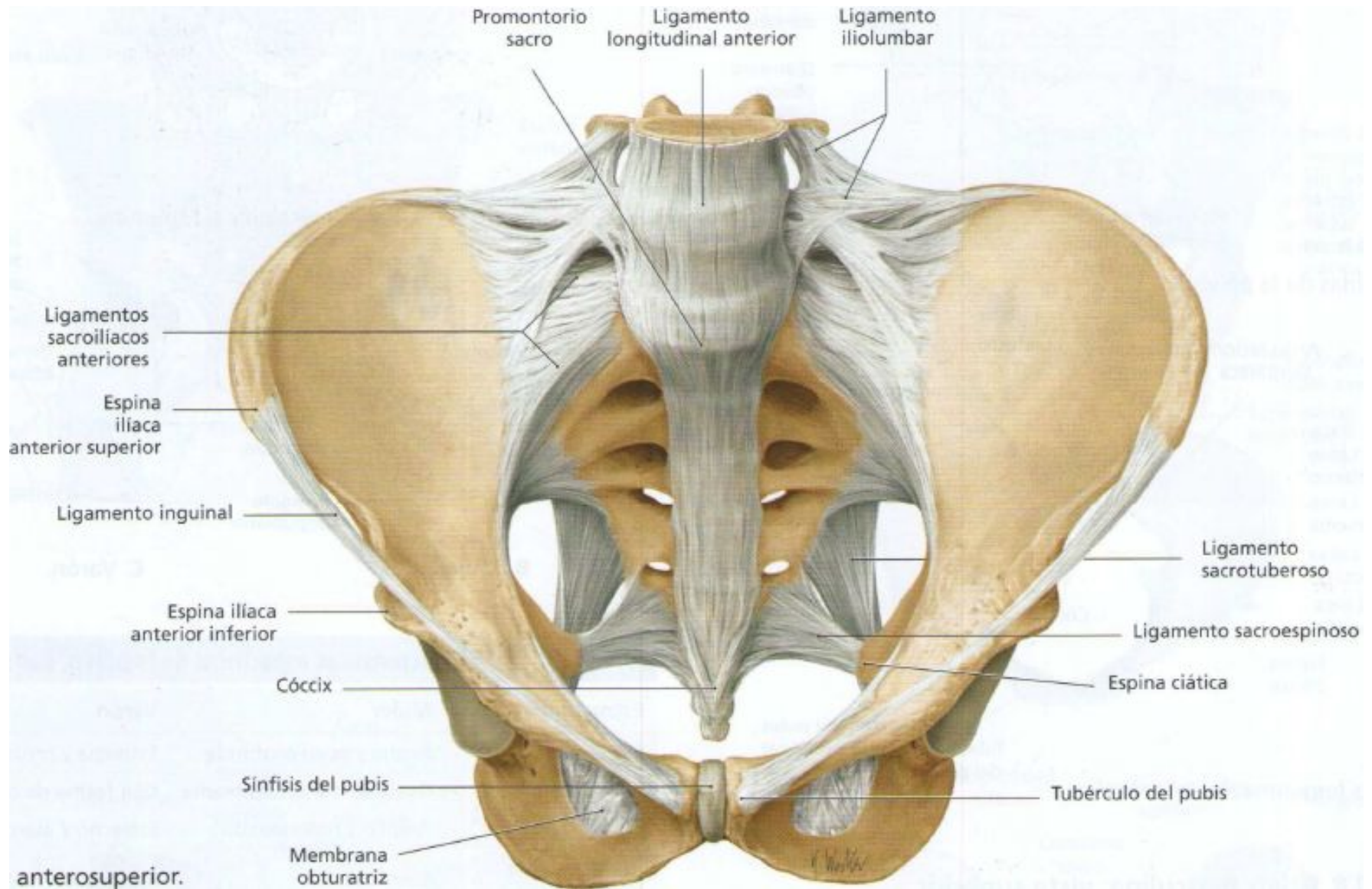

Ligamentos de la pelvis



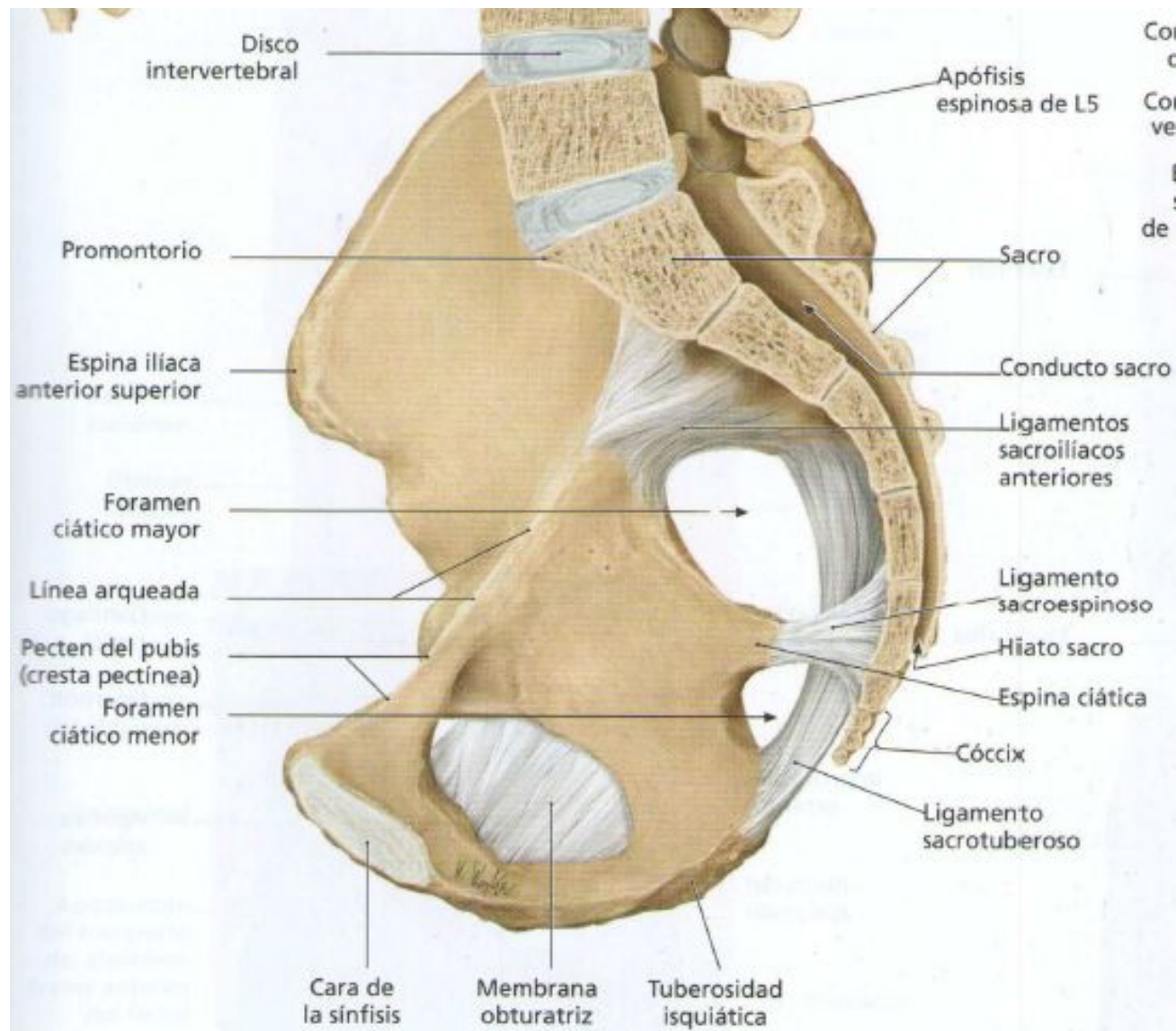

Ligamentos de la cadera



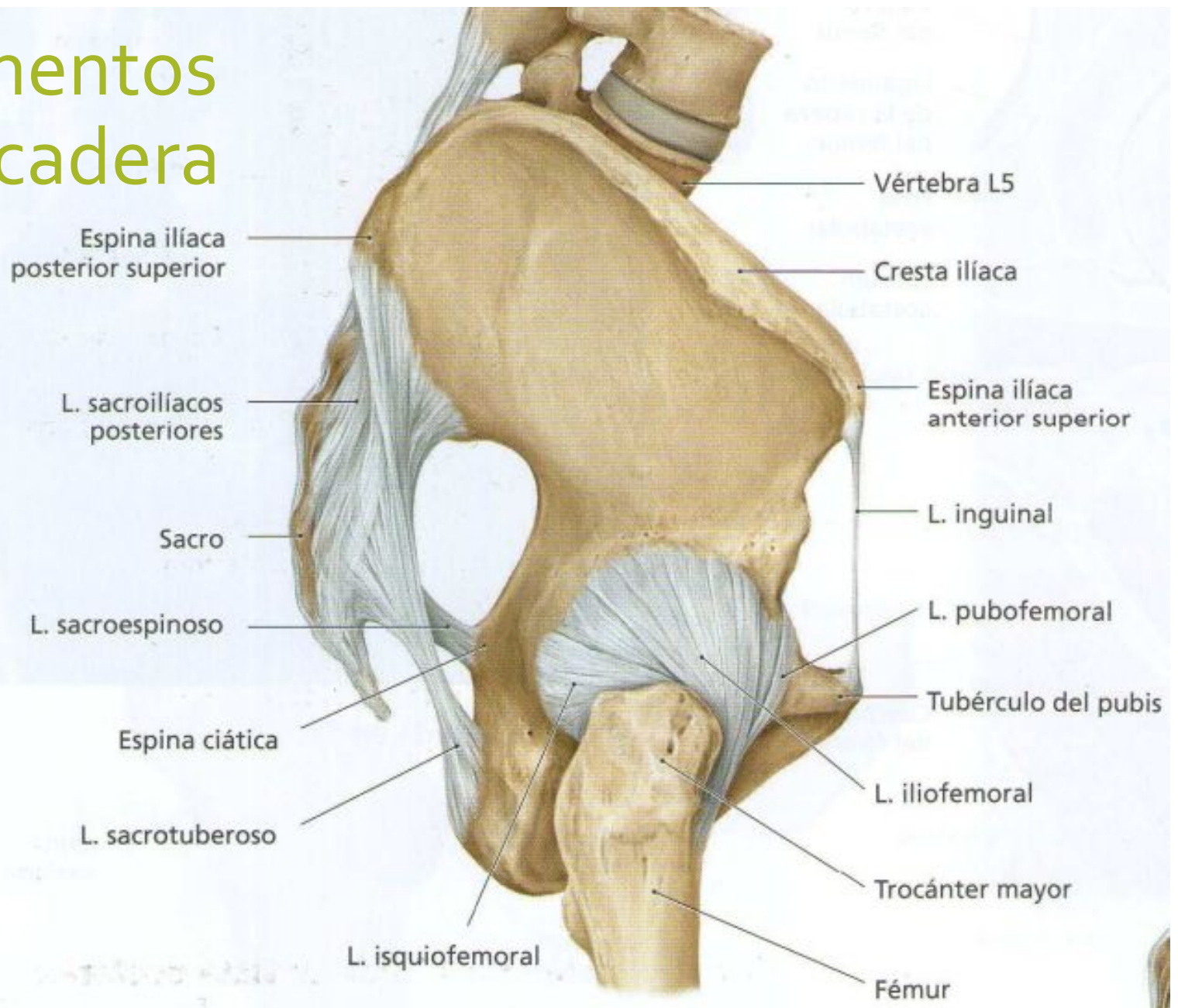

Ligamentos de la rodilla

Ligamentos extrínsecos

Lado anterior	L. rotuliano
	Retináculo rotuliano longitudinal medial
	Retináculo rotuliano longitudinal lateral
	Retináculo rotuliano transversal medial
	Retináculo rotuliano transversal lateral
Lados medial y lateral	L. colateral medial (tibial)
	L. colateral lateral (peroneo)
Lado posterior	L. poplíteo oblicuo
	L. poplíteo arqueado

Ligamentos intrínsecos

L. cruzado anterior
L. cruzado posterior
L. transverso de la rodilla
L. meniscefemoral posterior



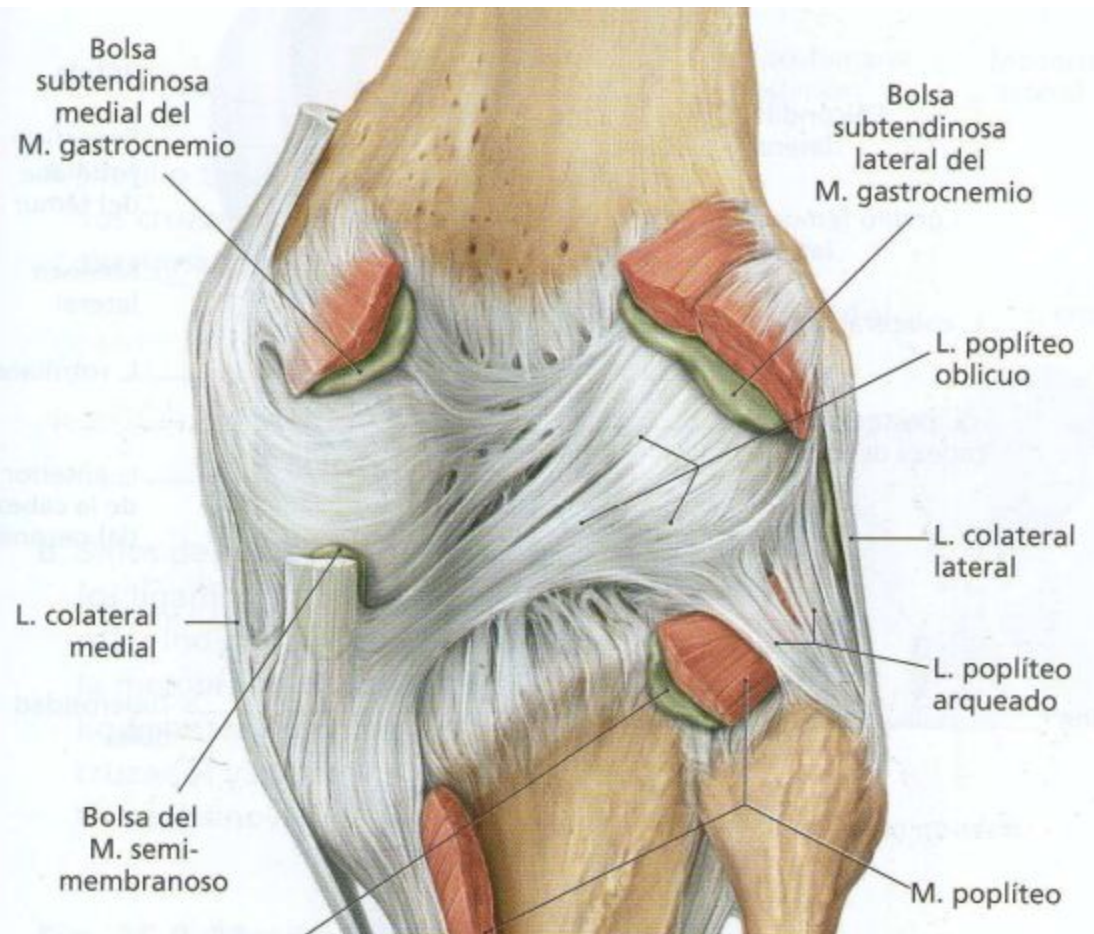

Ligamentos de la rodilla



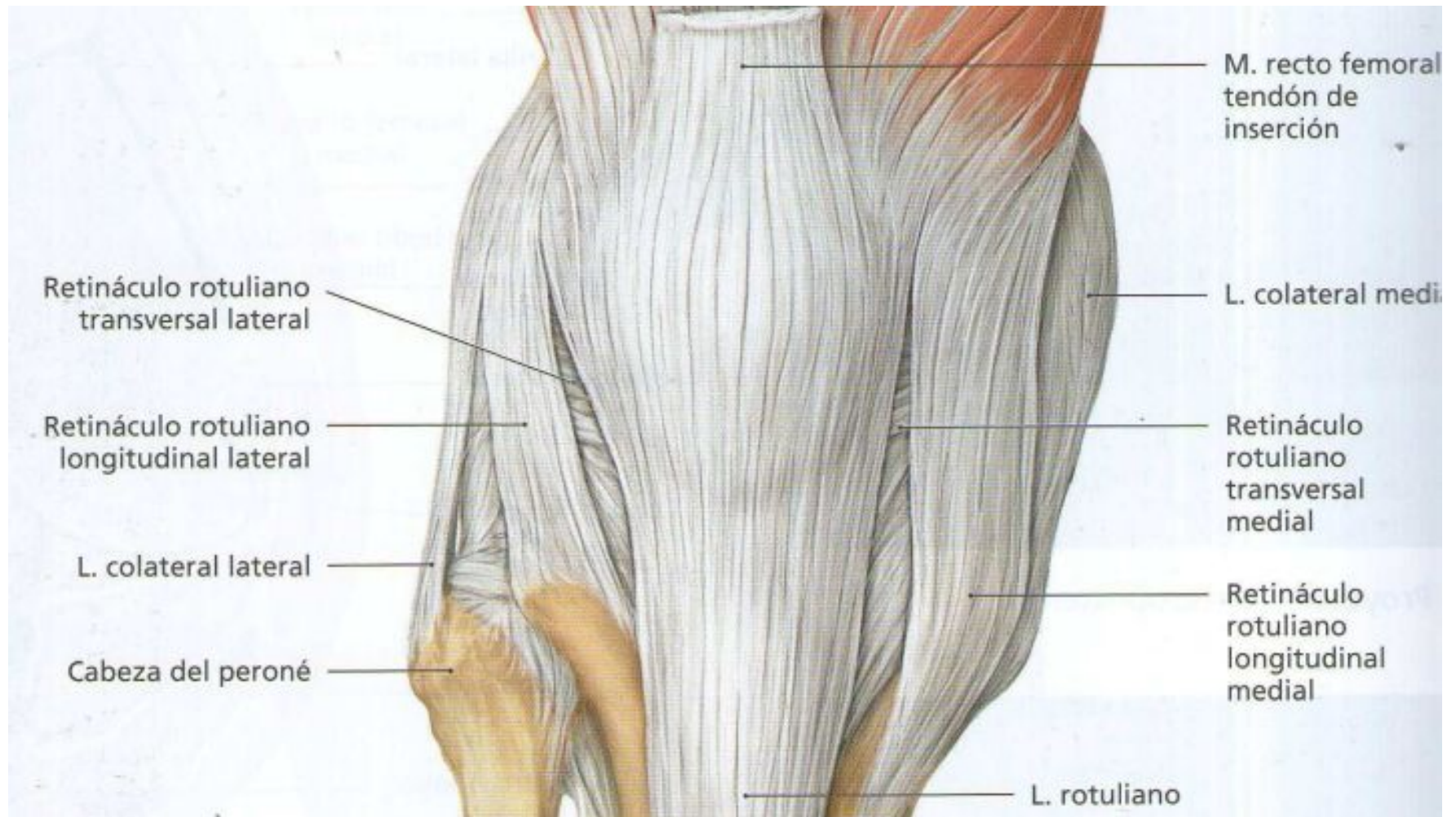

Ligamentos de la rodilla



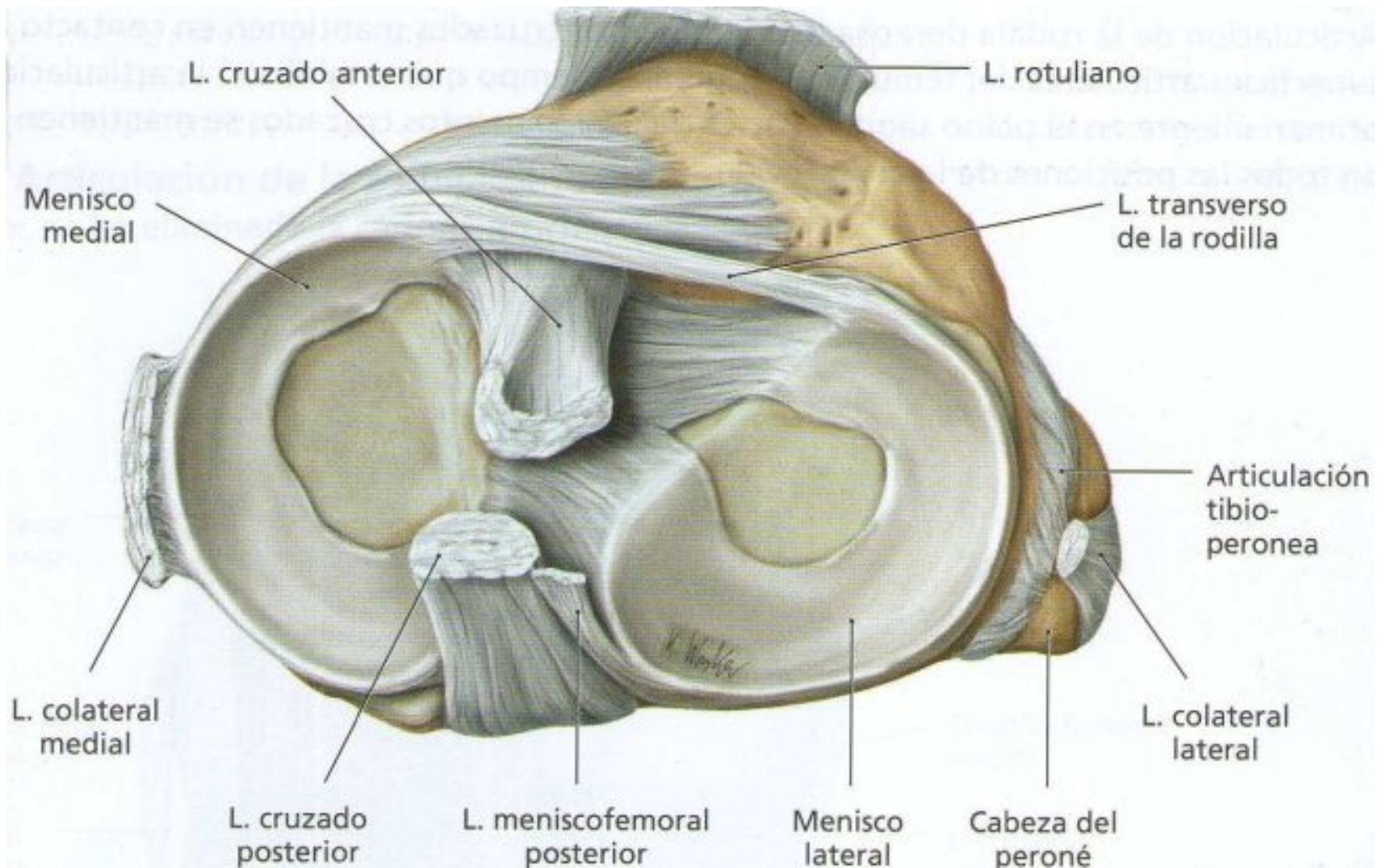

Ligamentos de la rodilla



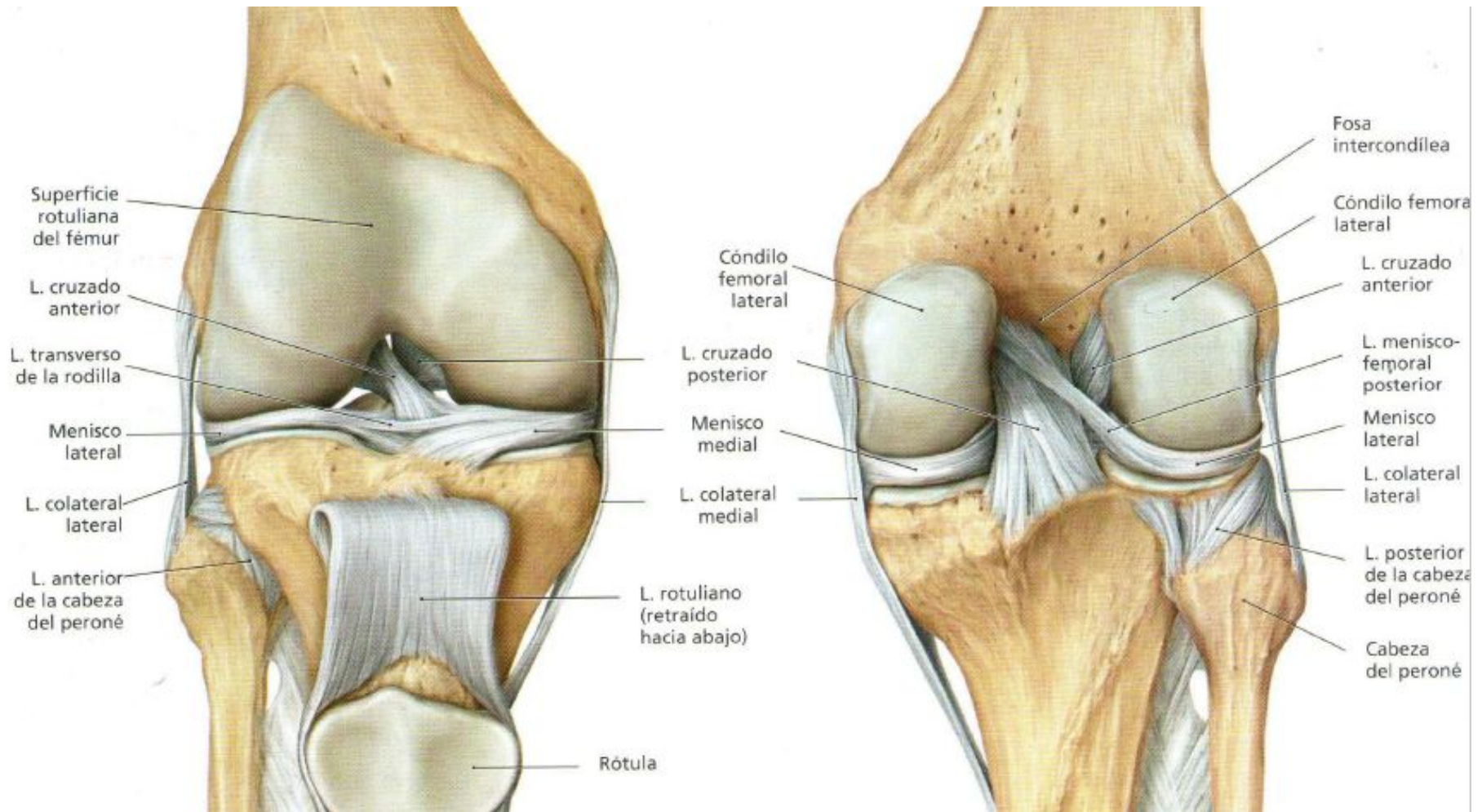

Articulaciones del tobillo y pie

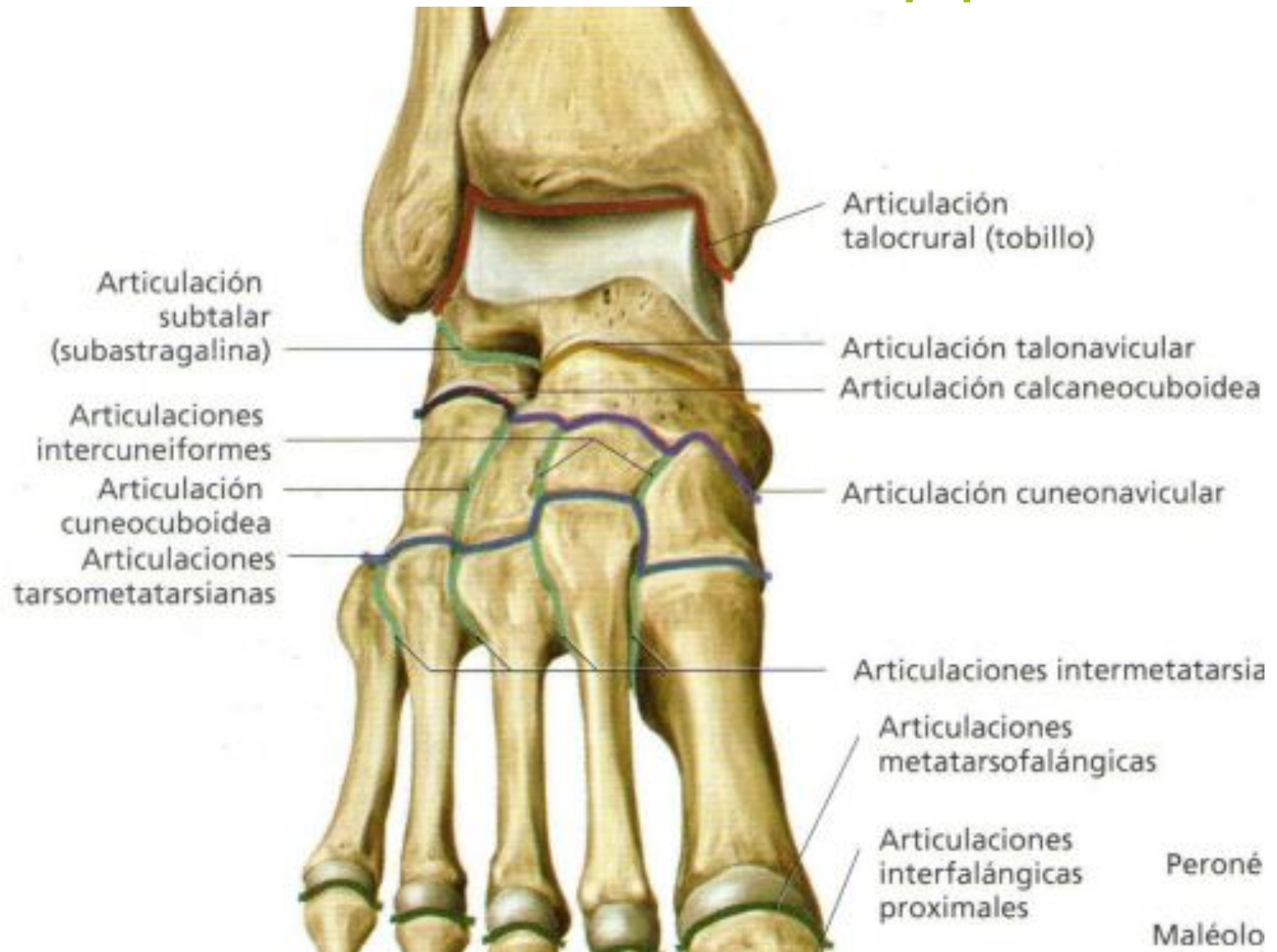

Ligamentos del tobillo

Tabla 26.1

Ligamentos de la articulación talocrural

Ligamentos laterales*	L. taloperoneo anterior	
	L. taloperoneo posterior	
	L. calcaneoperoneo	
Ligamentos mediales*	L. deltoideo	Porción tibiotalar anterior
		Porción tibiotalar posterior
		Porción tibionavicular
		Porción tibiocalcánea
Ligamentos sindesmóticos de la mortaja del tobillo	L. tibioperoneo anterior	
	L. tibioperoneo posterior	



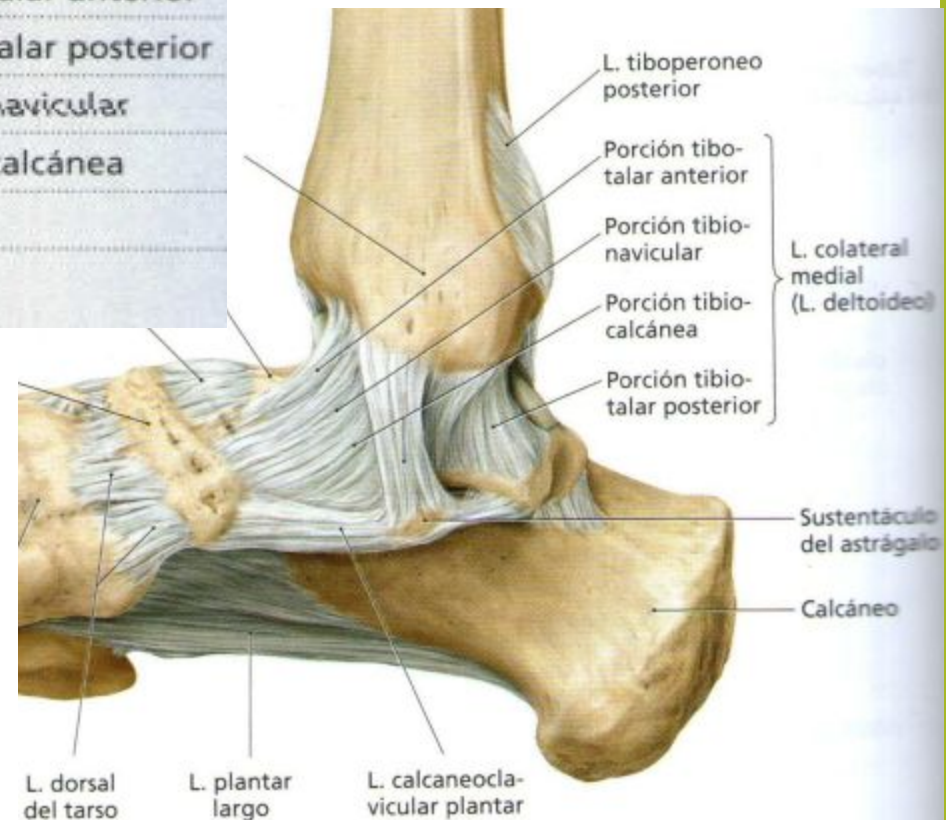

Ligamentos del tobillo

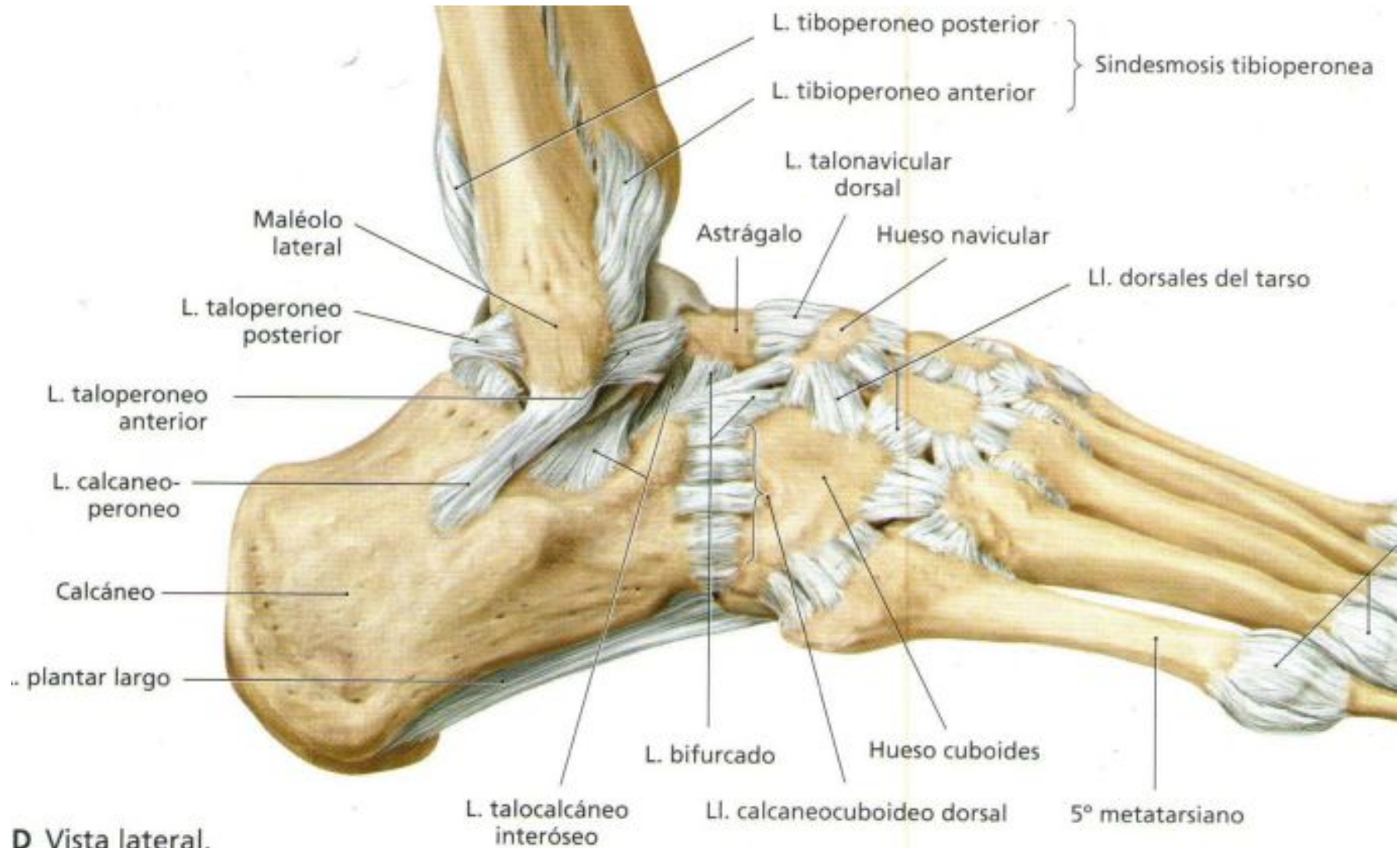

Fig. 26.14 Elementos estabilizadores del arco longitudinal
Pie derecho, vista medial.

