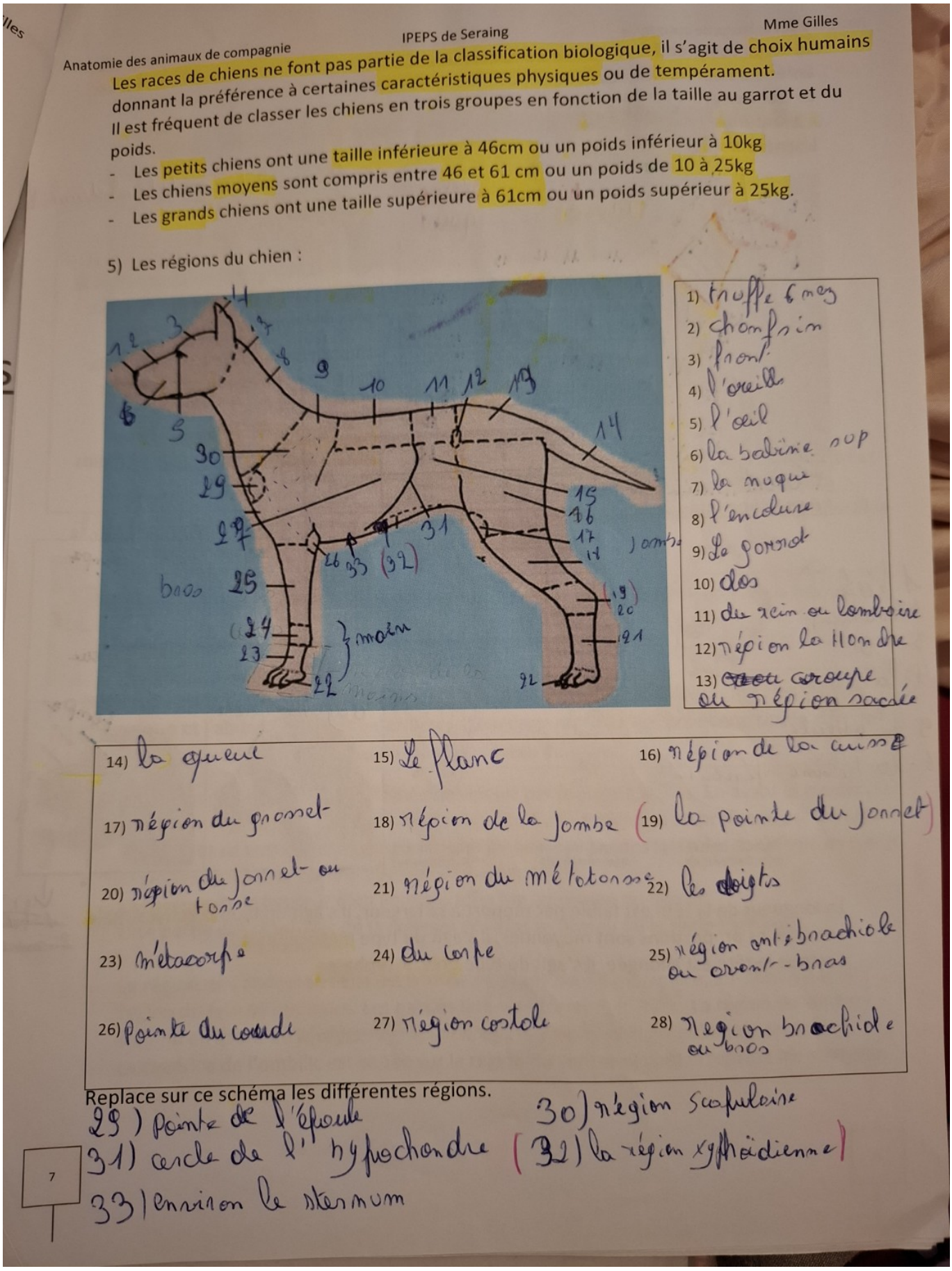
ANATOMIE DU CHIEN – SYNTHÈSE

Schéma original – photo entière

La photo complète est conservée, sans recadrage. Elle est simplement réduite pour tenir sur la page.



Anatomie des animaux de compagnie — IPEPS de Seraing — Mme Gilles

Les races de chiens ne font pas partie de la classification biologique, il s'agit de choix humains donnant la préférence à certaines caractéristiques physiques ou de tempérament.
Il est fréquent de classer les chiens en trois groupes en fonction de la taille au garrot et du poids.

- Les petits chiens ont une taille inférieure à 46cm ou un poids inférieur à 10kg
- Les chiens moyens sont compris entre 46 et 61 cm ou un poids de 10 à 25kg
- Les grands chiens ont une taille supérieure à 61cm ou un poids supérieur à 25kg.

5) Les régions du chien :

1) truffe & nez
2) chanfrein
3) front
4) l'oreille
5) l'œil
6) la babine sup
7) la nuque
8) l'encolure
9) le garrot
10) dos
11) du rein ou lombaire
12) région de la Hanche
13) ~~croupe~~ ou région sacrée

14) la queue
15) Le flanc
16) région de la cuisse
17) région du grasset
18) région de la jambe
19) la pointe du jarret
20) région du jarret ou tarse
21) région du métatarse
22) les doigts
23) métacarpe
24) du carpe
25) région antibrachiale ou avant-bras
26) Pointe du coude
27) région costale
28) région brachiale ou bras

Replace sur ce schéma les différentes régions.
29) Pointe de l'épaule
30) région scapulaire
31) cercle de l'hypochondre
(32) la région xyphoïdienne)
33) environ le sternum

7

Les régions anatomiques du chien

Repères du schéma

1. Truffe
2. Chanfrein
3. Front
4. Oreille
5. Œil
6. Babine supérieure
7. Joue / région de la joue
8. Encolure
9. Garrot
10. Dos
11. Région lombaire (rein)
12. Région lombaire
13. Croupe ou région sacrée
14. Queue
15. Flanc
16. Région de la cuisse
17. Région du grasset
18. Région de la jambe
19. Pointe du jarret
20. Région du jarret (tarse)
21. Région métatarsienne
22. Doigts
23. Métacarpe
24. Coude
25. Région antibrachiale (avant-bras)
26. Pointe du coude
27. Région costale
28. Région brachiale (bras)
29. Pointe de l'épaule
30. Région scapulaire
31. Cercle de l'hypochondre
32. Région xiphoïdienne
33. Région du sternum

1. Classification des chiens

Les races de chiens résultent de choix humains et ne constituent pas une classification biologique. On distingue souvent : petits chiens (moins de 46 cm au garrot ou moins de 10 kg), chiens moyens (46 à 61 cm ou 10 à 25 kg), grands chiens (plus de 61 cm ou plus de 25 kg).

2. Les trois types d'os

Os longs : une diaphyse centrale et deux épiphyses ; ils possèdent un canal médullaire et se trouvent surtout dans les membres. **Os plats :** surtout au crâne et aux ceintures, comme la scapula. **Os courts :** petits os sans canal médullaire, notamment au carpe et au tarse.

3. Anatomie d'un os long

Diaphyse : partie centrale. **Épiphyses :** extrémités. **Os compact :** tissu dense. **Os spongieux :** tissu poreux. **Cartilage articulaire :** recouvre les surfaces articulaires. **Cartilage de conjugaison :** permet la croissance en longueur. **Cavité médullaire :** espace dans la diaphyse contenant principalement la moelle jaune. **Périoste :** membrane qui recouvre l'os, sauf les surfaces articulaires.

Un os comprend du tissu osseux, du périoste, du cartilage et de la moelle osseuse. Il est irrigué par des vaisseaux sanguins et innervé par des nerfs. Il contient notamment de l'osséine (protéines) et des sels minéraux.

4. Les régions de la tête et du tronc

Tête : truffe, chanfrein, front, oreille, œil, babines, joue et museau. **Tronc :** encolure (cou), gorge, garrot, dos, région lombaire (rein), croupe ou région sacrée, flanc, région costale, sternum et queue.

5. Les membres

Membre antérieur (thoracique) : région scapulaire (omoplate), pointe de l'épaule, région axillaire (aisselle), bras ou région brachiale, coude, pointe du coude, avant-bras ou région antibrachiale, carpe, métacarpe et doigts. La main comprend le carpe, les métacarpes et les phalanges.

Membre postérieur (pelvien) : bassin, cuisse, grasset (équivalent du genou), jambe, tarse ou jarret, pointe du jarret, métatarse et doigts. Le pied comprend le tarse, les métatarses et les phalanges.

6. Os du membre antérieur

La ceinture thoracique comprend la scapula. Elle n'est pas articulée directement avec le rachis : des muscles la maintiennent. La clavicule est rudimentaire et cachée dans le muscle brachio-céphalique. **Humérus :** os du bras. **Radius et ulna :** os de l'avant-bras. L'olécrâne, qui appartient à l'ulna, forme la pointe du coude. Les mouvements de pronation et de supination permettent la rotation de l'avant-bras.

7. Régions ventrales et bassin

En vue de dessous, on repère notamment la mandibule, l'œsophage, la région pectorale, le sternum, l'hypochondre, l'ombilic, l'abdomen, le flanc, la région prépubienne et la région inguinale. Le bassin prolonge l'abdomen vers l'arrière et donne attache aux membres postérieurs. On distingue la croupe (région sacrée), les hanches et la région fessière. La région interfessière se trouve sous la base de la queue. Le périnée est situé entre l'anus et les organes génitaux.

La queue prolonge le bassin et correspond à la partie terminale du rachis. Un chien sans queue est dit **anoure**.

8. Vocabulaire à retenir

Carpe : poignet. **Tarse / jarret :** région du pied postérieur. **Grasset :** genou du chien. **Rachis :** colonne vertébrale. **Scapula :** omoplate. **Olécrâne :** pointe du coude. **Métacarpe :** entre le carpe et les doigts. **Métatarse :** entre le tarse et les doigts.

Conseil : apprends d'abord les repères du schéma, puis les régions des membres et enfin les parties de l'os long.