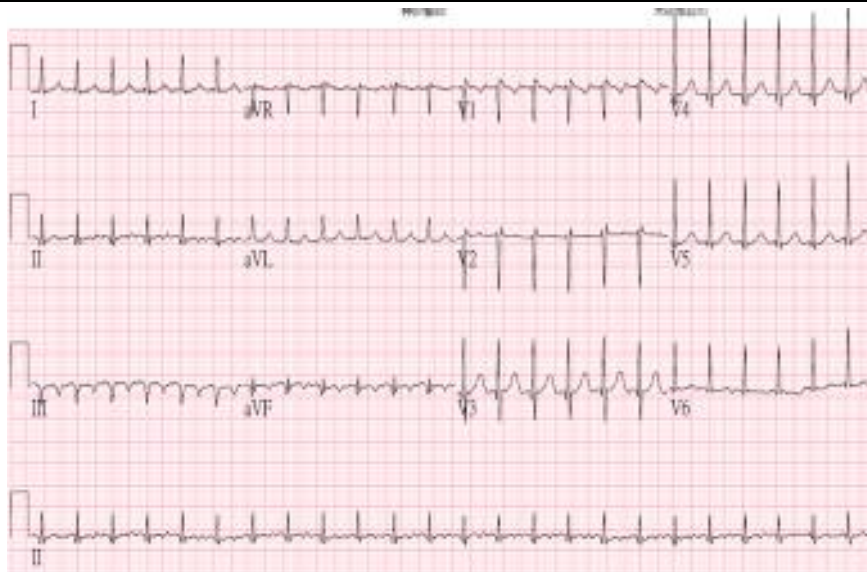
心臟科第 2 題 圖 A(治療前)

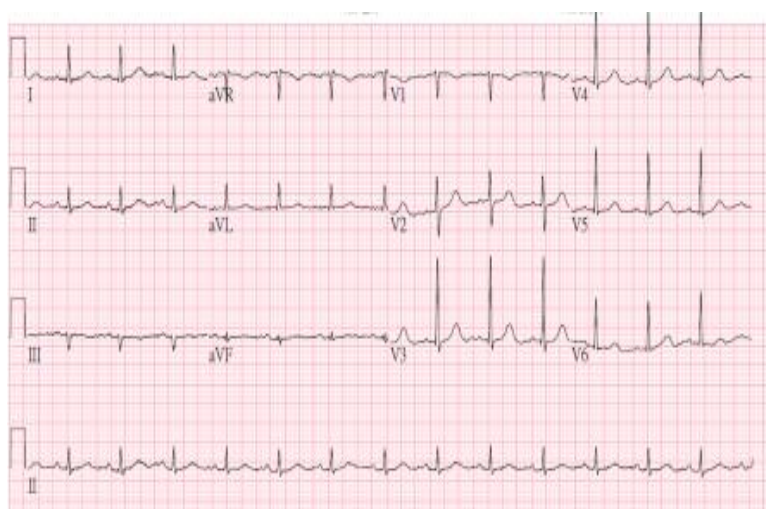

心臟科第 2 題 圖 B.(治療後)



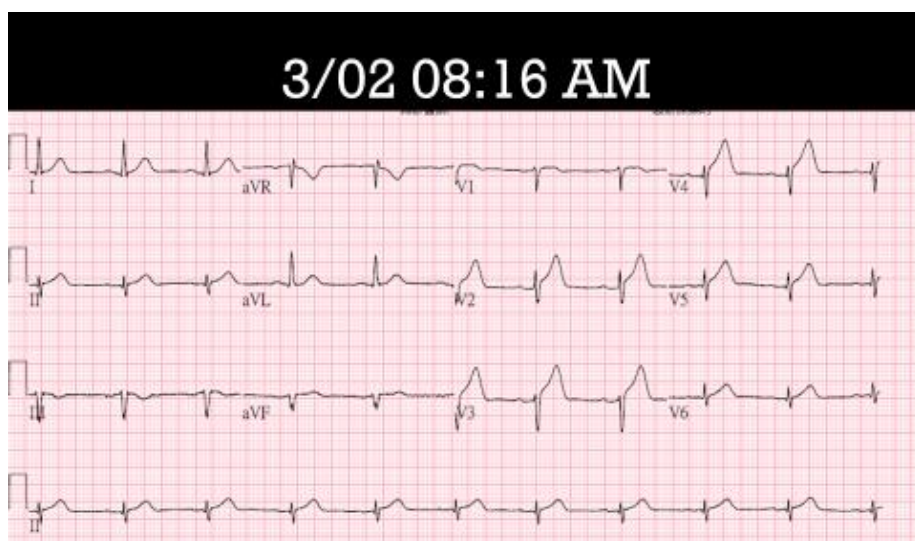

心臟科第 7 題 圖 1

3/02 08:35 AM



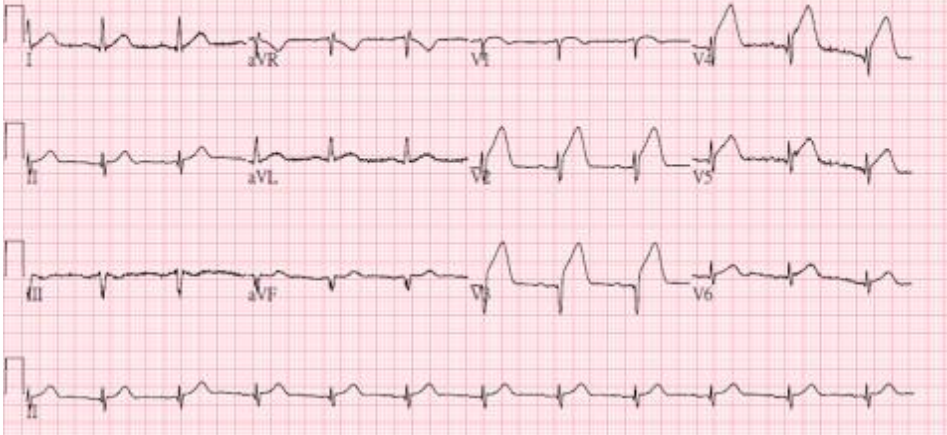

心臟科第 7 題 圖 2

轉診醫師:

最新採集的

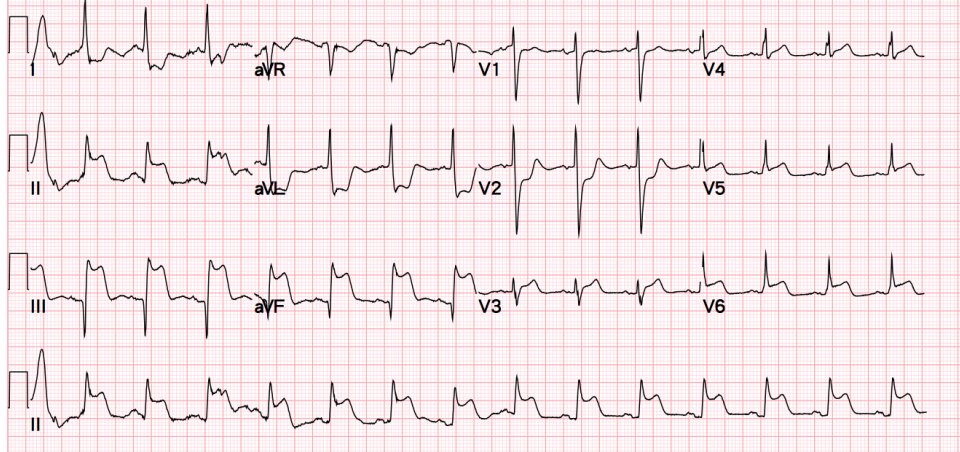

心臟科第 8 題 圖 1 (4/11 04:07)

4/11 04:14 Rt chest leads

轉診醫師:

最新採集的

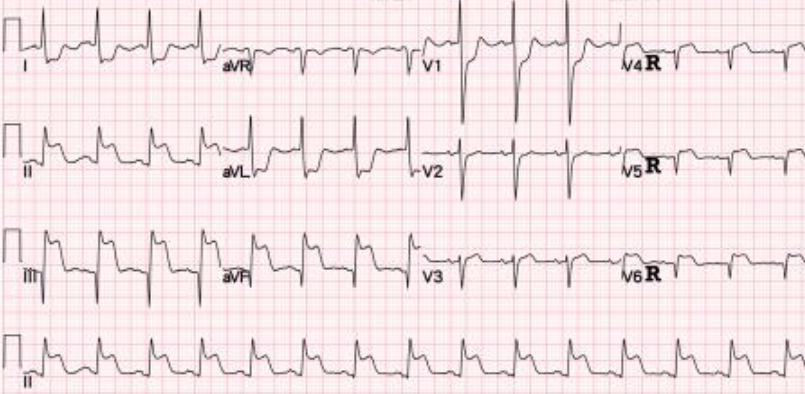

心臟科第 8 題 圖 2 (4/11 04:07)



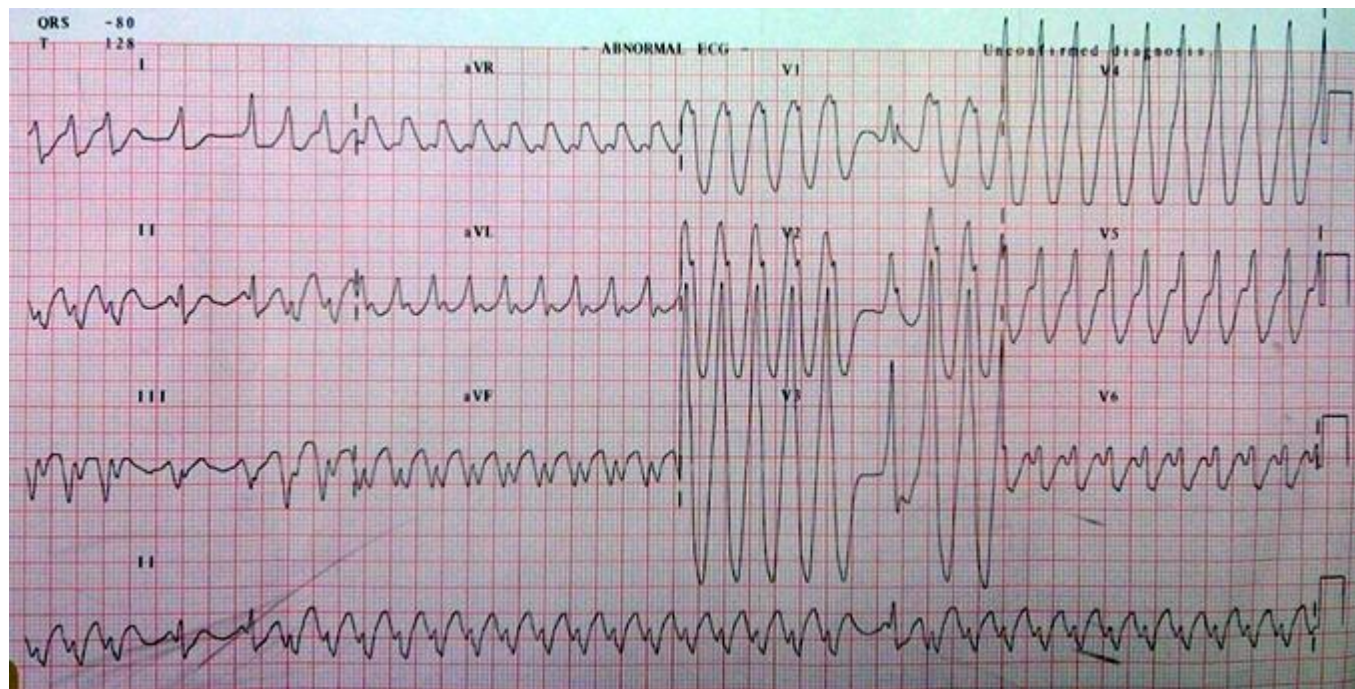

心臟科第 9 題

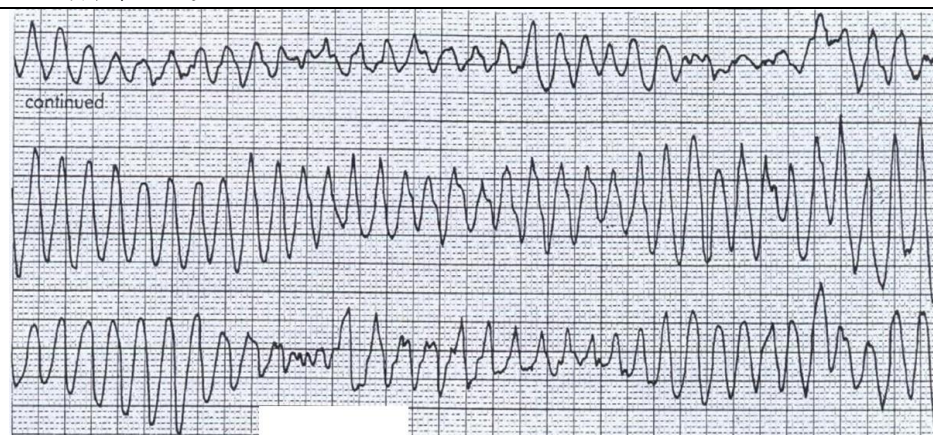

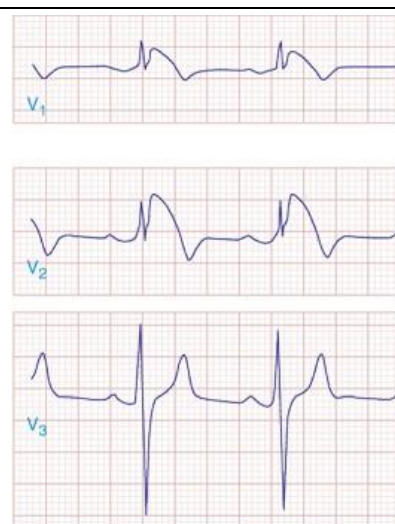

心臟科第 16 題 圖 A

心臟科第 16 題 圖 B



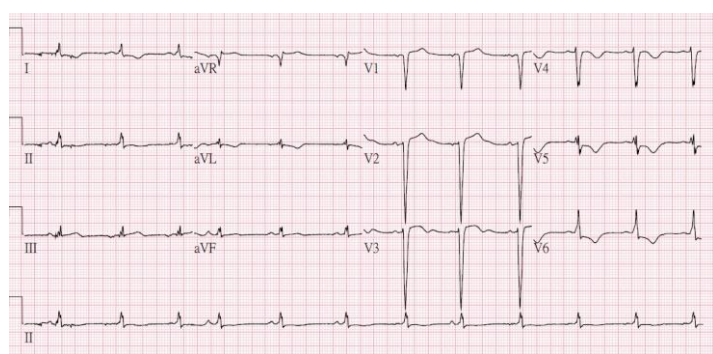

心臟科第 19 題 圖 A



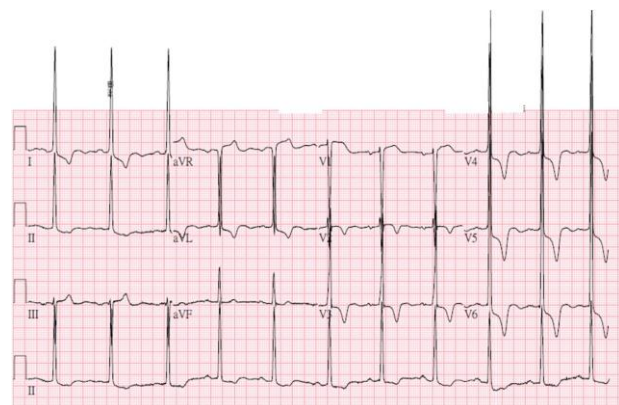

心臟科第 19 題 圖 B



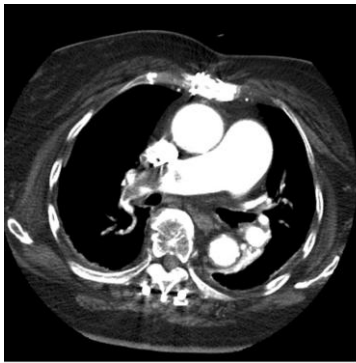

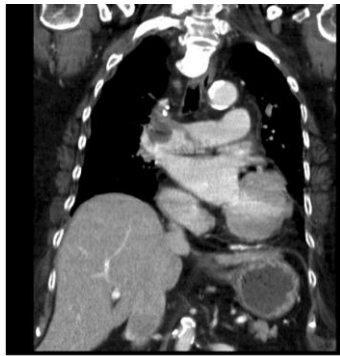

心臟科第 21 題 (CT)



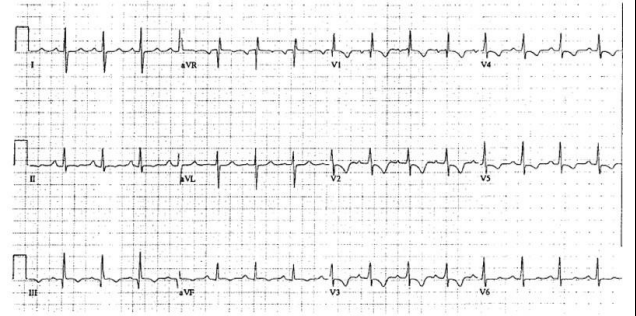

心臟科第 21 題 (心電圖)



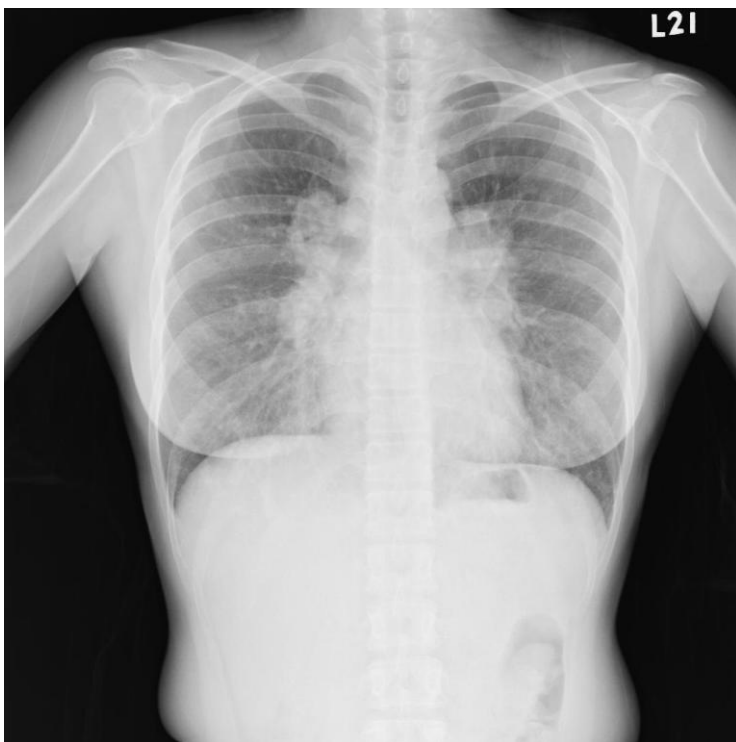

胸腔科第 10 題

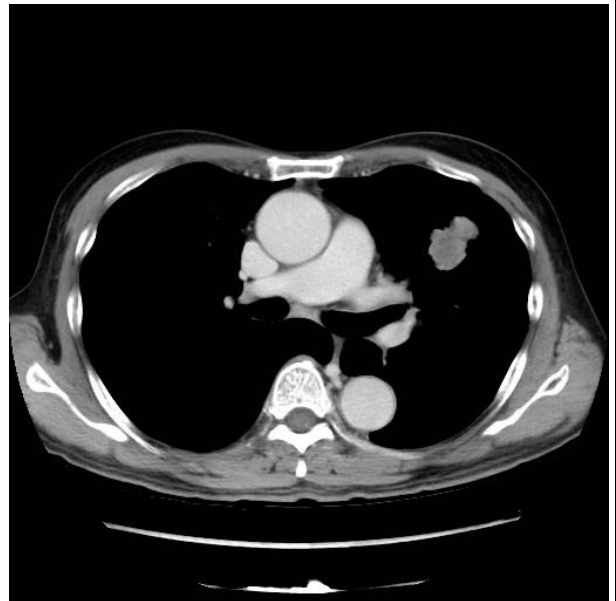

胸腔科第 12 題 圖 A





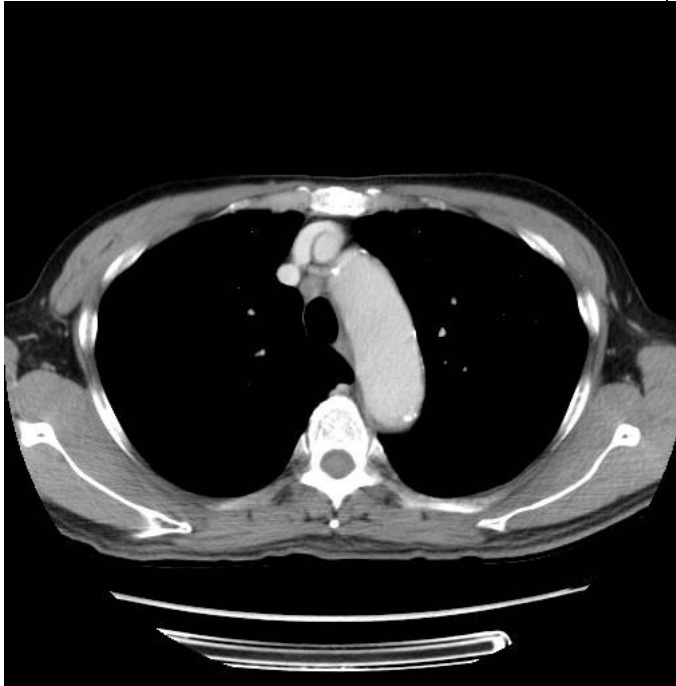

胸腔科第 12 題 圖 B



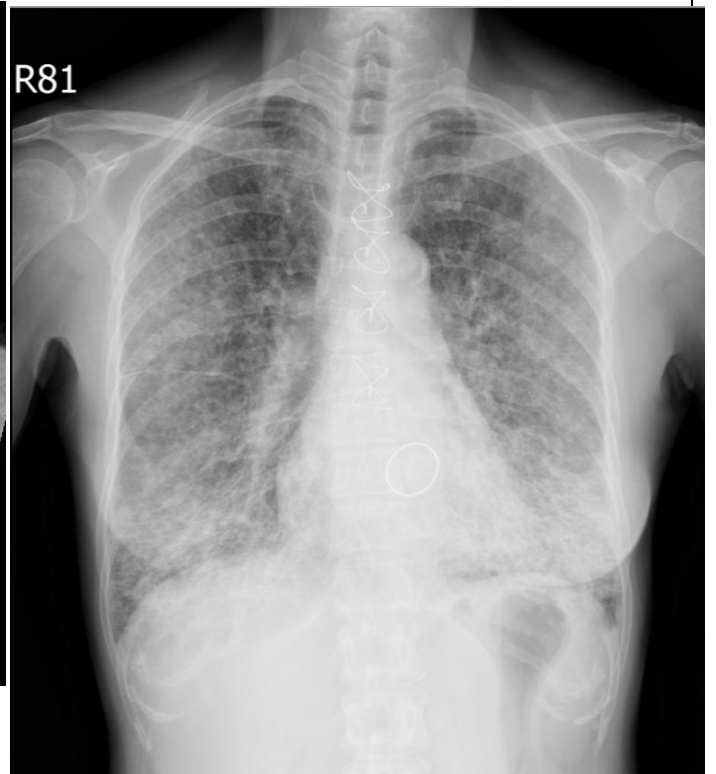

胸腔科第 17 題 圖 A



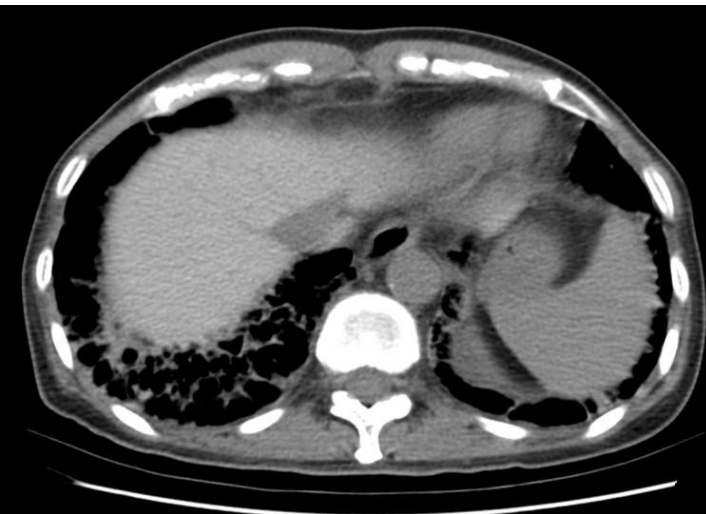

胸腔科第 17 題 圖 B



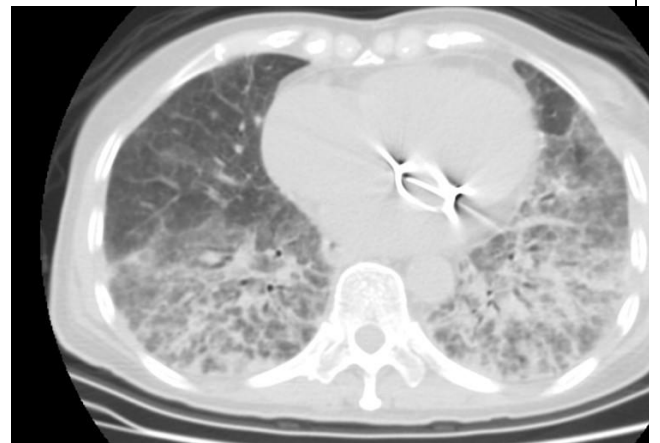

胸腔科第 17 題 圖 C



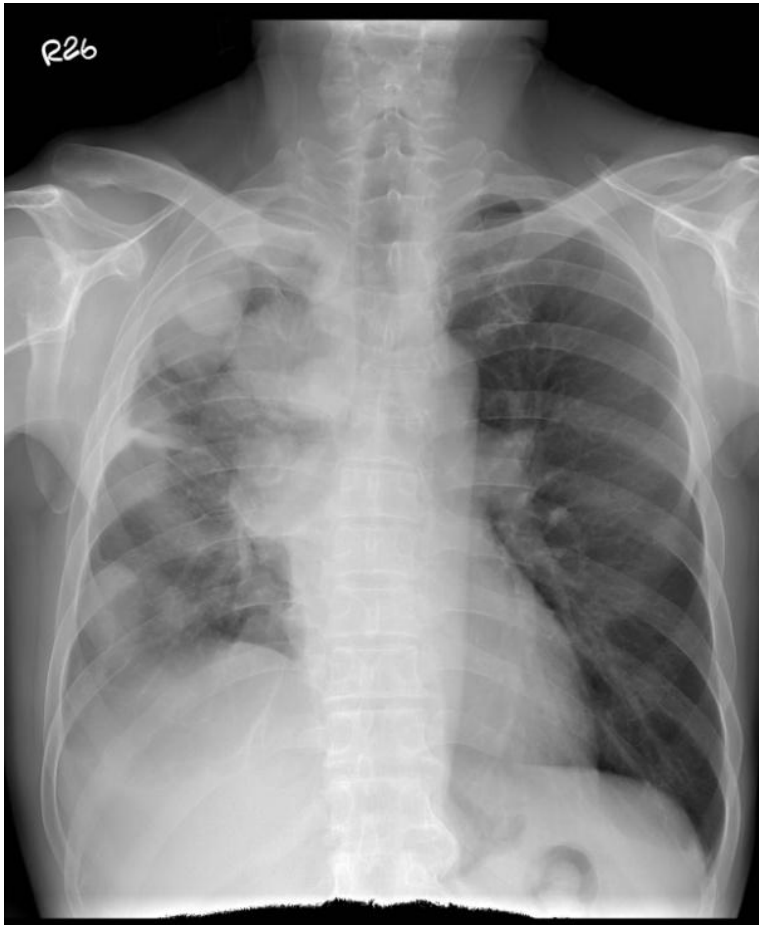

胸腔科第 19 題



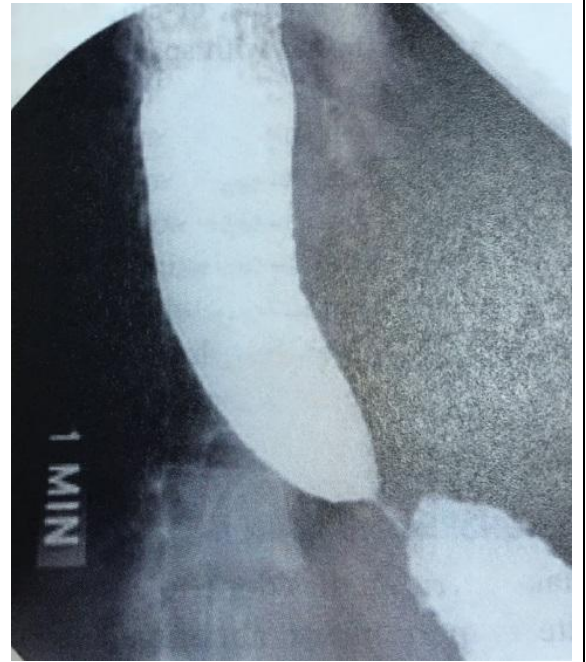

消化科第 1 題



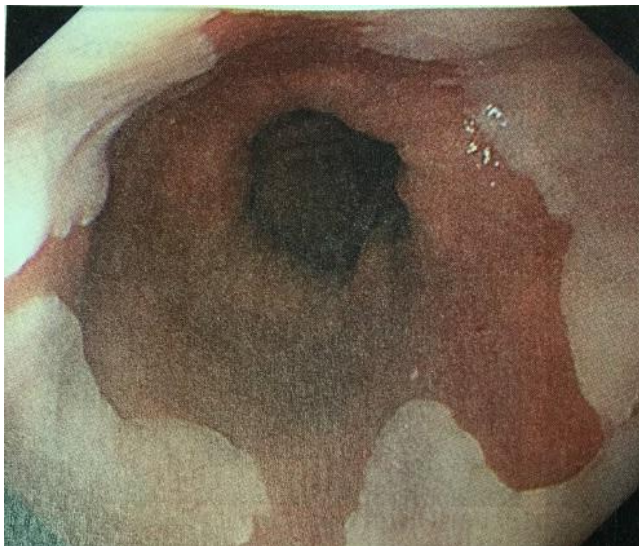

消化科第 2 題



消化科第 4 題



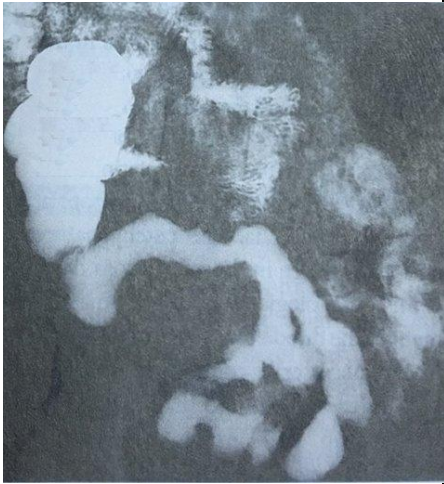

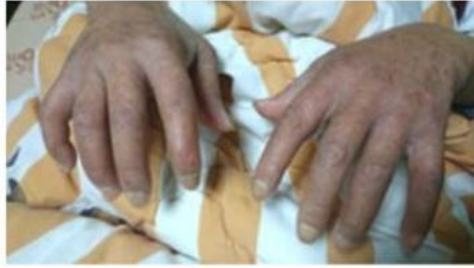

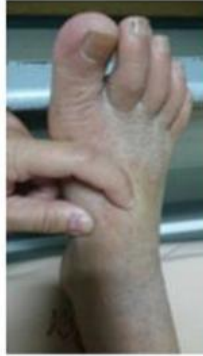

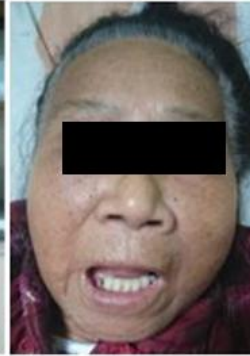

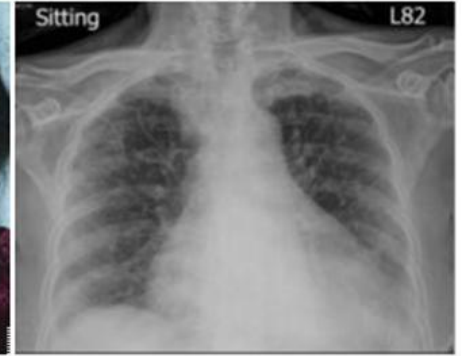

消化科第 6 題

腎臟科第 4 題



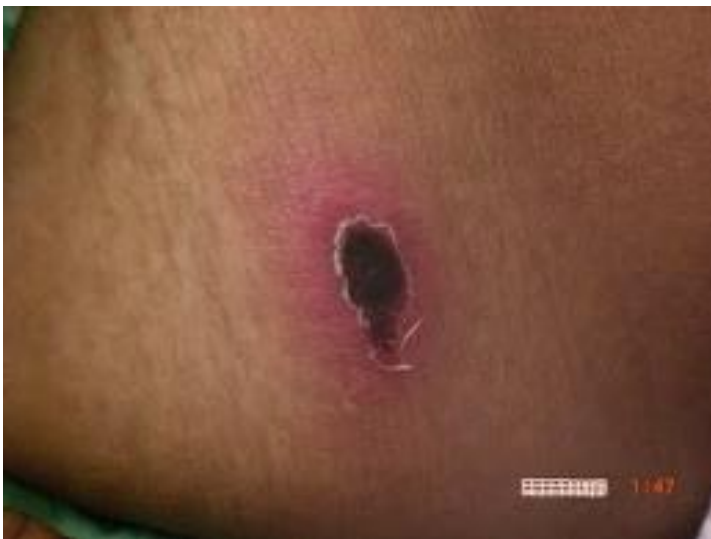

感染科第 1 題



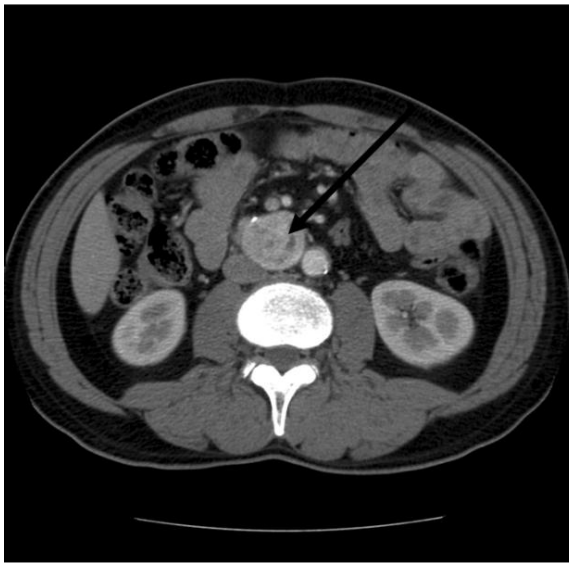

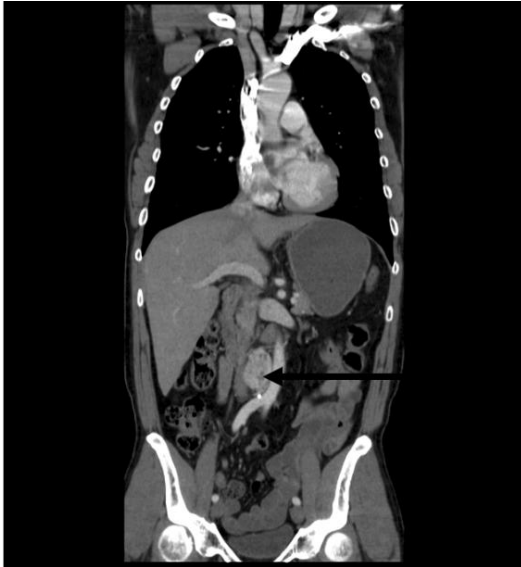

内分泌科第 6 題

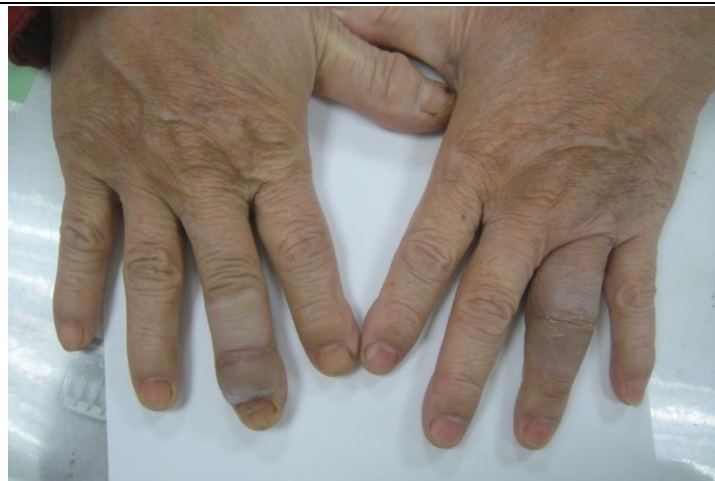

風濕科第 7 題

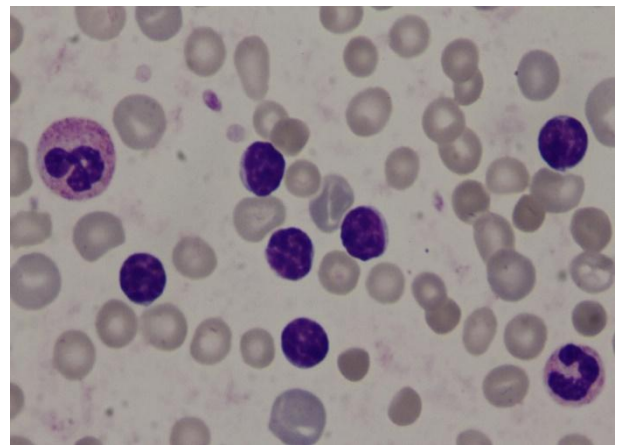

血液科第 2 題





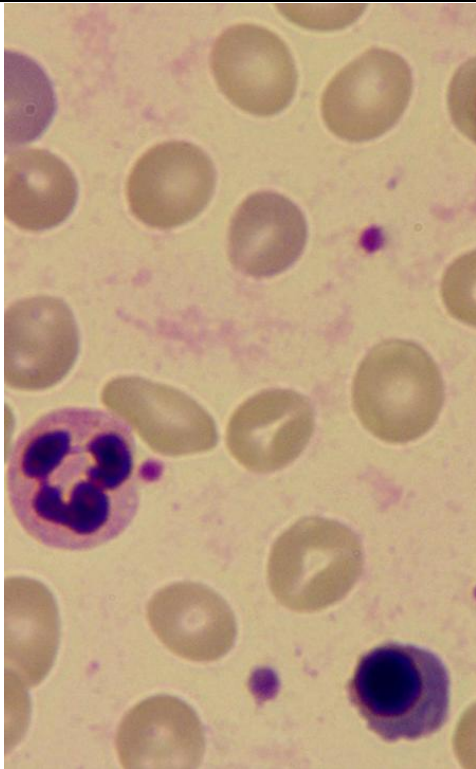

血液科第 4 題



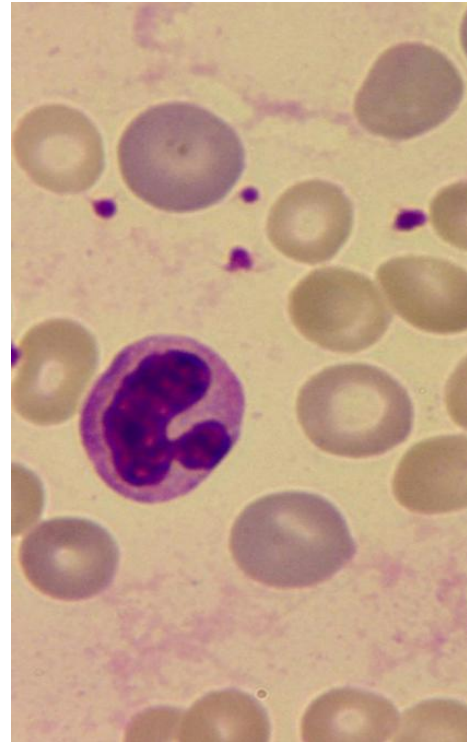

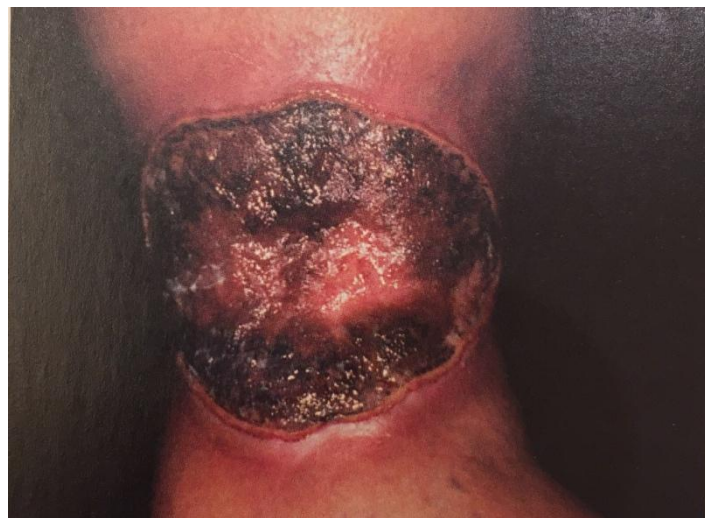

皮膚科第 1 題



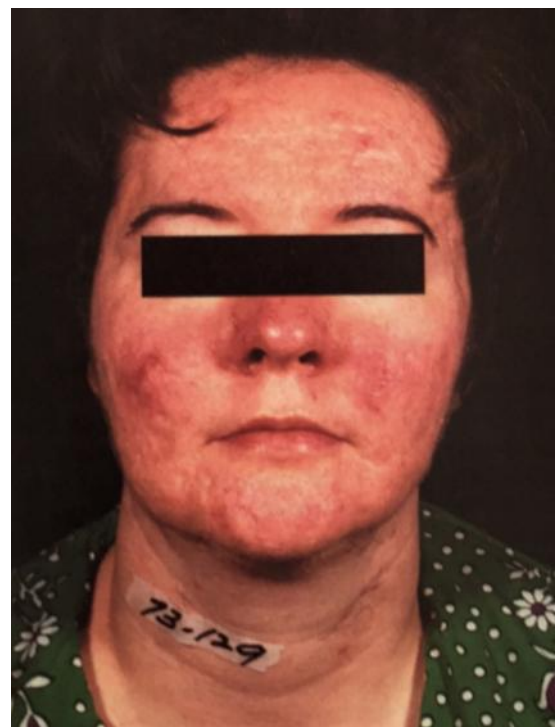

皮膚科第 2 題



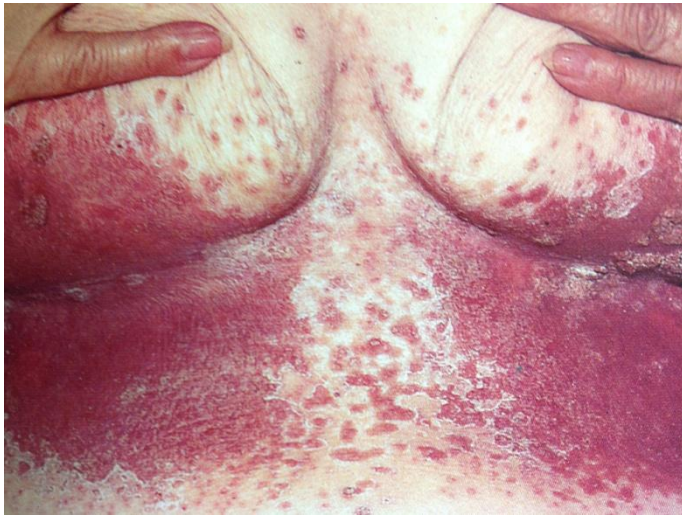

皮膚科第 3 題



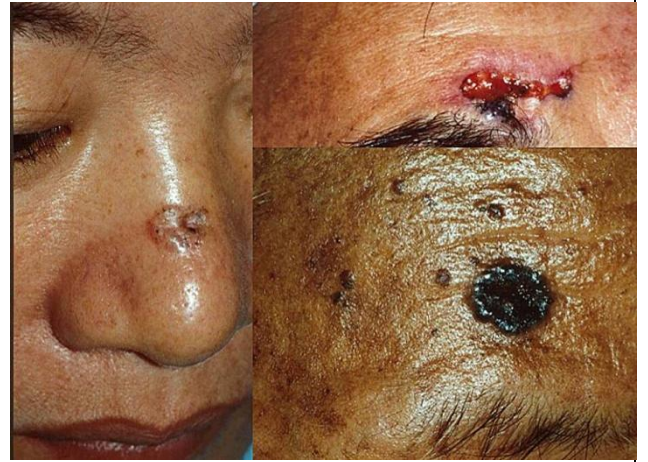

皮膚科第 4 題



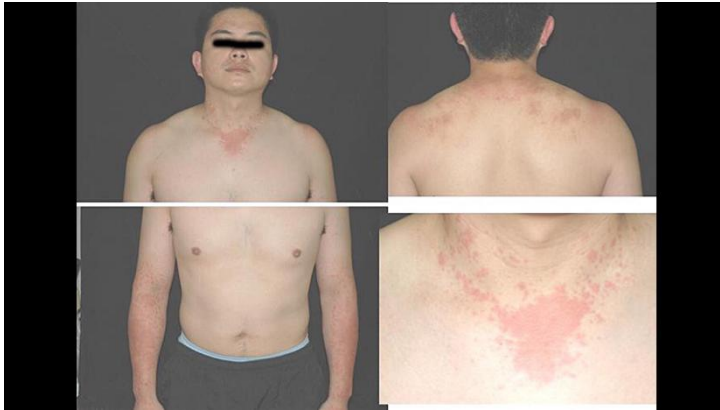

皮膚科第 5 題



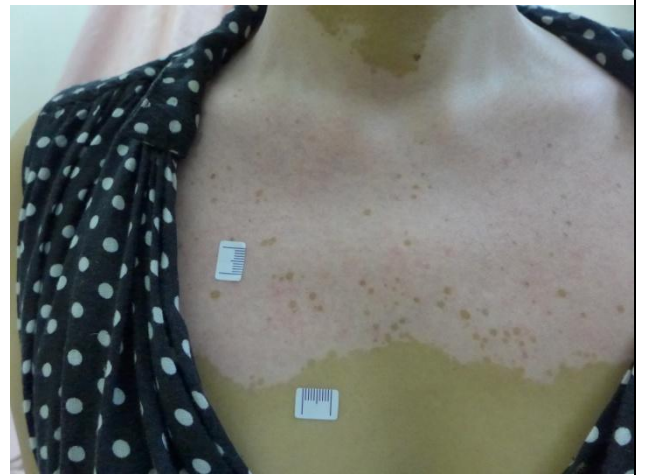

皮膚科第 6 題