



**Dr. Maurizio Nelli**, medico-chirurgo, **Specialista in Clinica Dermatologica**  
OMCEO di Viterbo n° 677, Tel.: 333 6664071, Email: maurizio.docnelli@gmail.com

**Centro Medico "Etruria"** / Cittadella della Salute, Civita Castellana ( VT )  
( Per appuntamenti: 0761-514237 )

## ESAME DERMOSCOPICO IN EPILUMINESCENZA

Paziente: **PATRIZI ALESSANDRA**

Data: 30/10/2017

*Lesione*

*Lesione*

*Localizzazione*  
*Commento*

1A-B

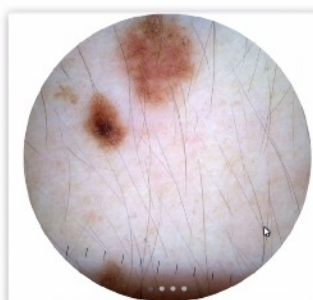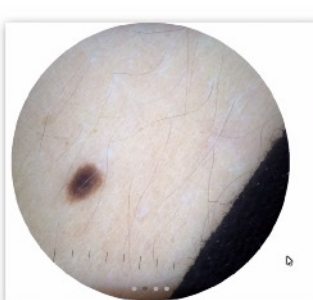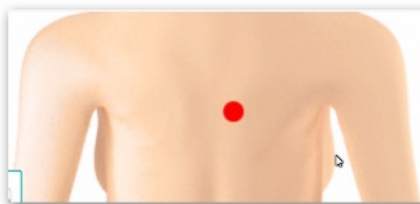

Nevi melanocitici del dorso di tipo  
giunzionale a morfologia variegata.  
Sospetta sindrome del nevo displastico

2A-B

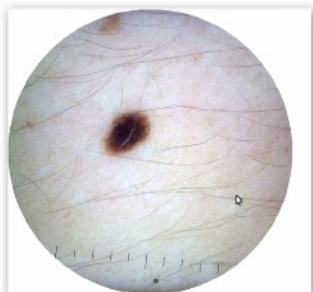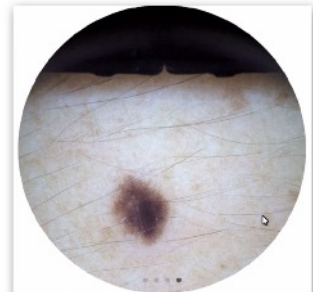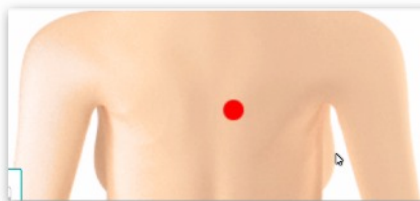

Idem

3A-B

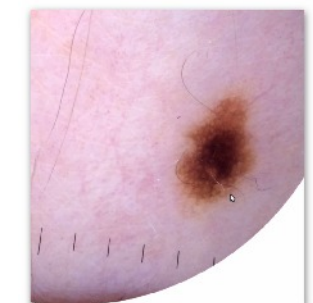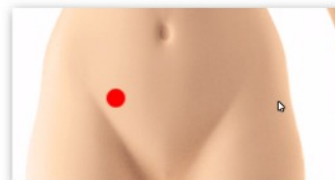

Nevo melanocitico giunzionale  
dell'addome

*Conclusioni*

A causa delle caratteristiche dei nevi si consigliano controlli ravvicinati ( ogni sei mesi )

Dr. Maurizio Nelli



**Dr. Maurizio Nelli**, medico-chirurgo, **Specialista in Clinica Dermatologica**  
OMCEO di Viterbo n° 677, Tel.: 333 6664071, Email: maurizio.docnelli@gmail.com

**Centro Medico "Etruria"** / Cittadella della Salute, Civita Castellana ( VT )  
( Per appuntamenti: 0761-514237 )

## ESAME DERMOSCOPICO IN EPILUMINESCENZA

Paziente: **PATRIZI ALESSANDRA**

Data: 31/10/2017

*Lesione*

*Lesione*

*Localizzazione*  
*Commento*

3A-B

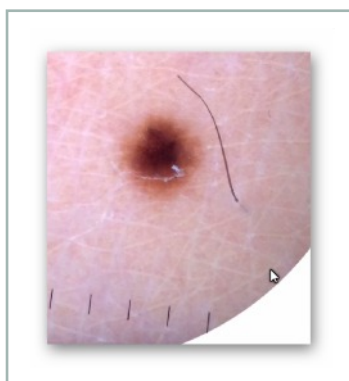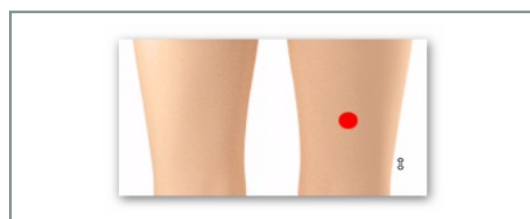

Nevo melanocitico giunzionale degli arti inferiori ( gamba dx, reg. posteriore )

4A-B



asasasasas

5A-B



asasasasas

*Conclusioni*

A causa delle caratteristiche dei nevi si consigliano controlli ravvicinati ( ogni sei mesi )

Dr. Maurizio Nelli