KLINIČKI NALAZ SISTEMA ZA DETEKCIJU TUMORA

Datum: 19.09.2026. u 19:34 | Modalitet: ☐ Histopatologija tkiva dojke (H&E;)



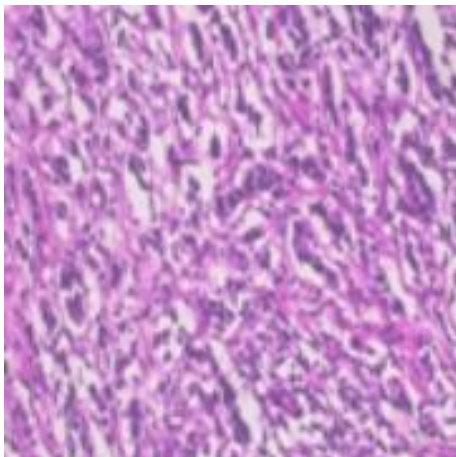

1. Ulazni medicinski snimak



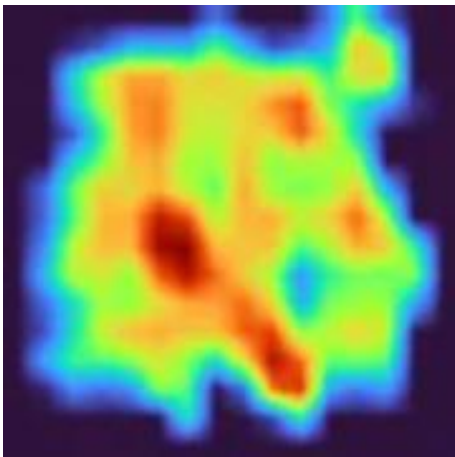

2. Grad-CAM lokalizacija žarišta

Identifikovana klasa:	breast_malignant
Status tkiva:	MALIGNO
Pouzdanost modela:	99.75%
Zahvaćenost vidnog polja:	28.8% površine lezije
Patološki opis:	Karcinom dojke sa invazijom
Preporučeni sledeći korak:	Biopsija (Core-biopsy), mamografija i onkološki konzilijum.

*Napomena: Sistem koristi duboke konvolucione mreže i XAI toplotne mape (97.59% tačnost na validaciji). Rezultat je stručna pomoćna dijagnostika i zahteva overu lekara specijaliste.