ID Paciente: 1\_1819Pst

15.05.2019 Masc. 183 cm 84 kg  
10:03:01 37años

Frec. ventricular	55 lpm
Intervalo PR	196ms
Duración QRS	110ms
QT/QTC	448/428ms
Ejes P-R-T	65/84/32°
Duración P	108ms
Intervalo RR/PP	1084/1090ms



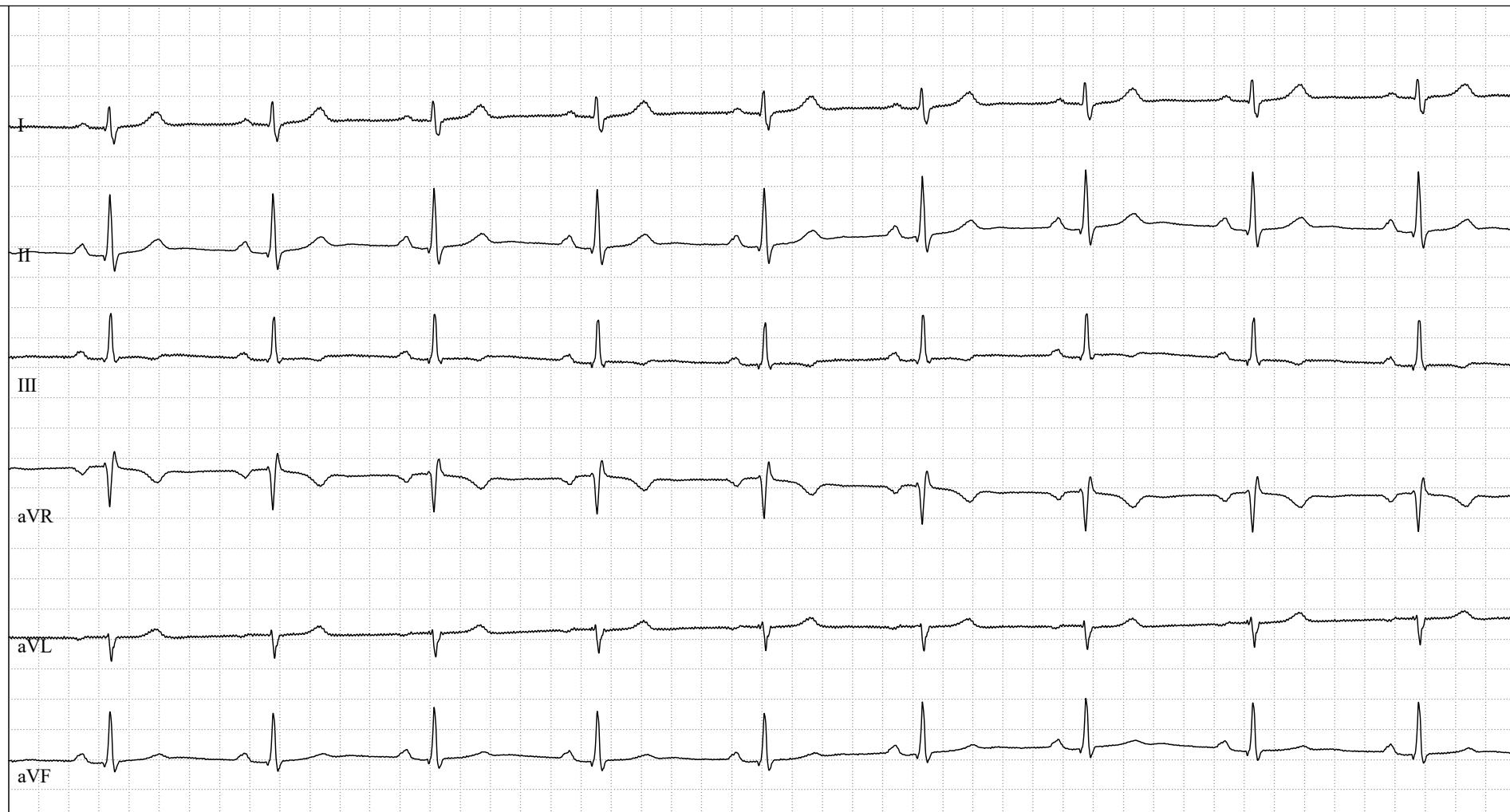

15.05.2019  
10:03:01Masc. 183 cm 84 kg  
37 años

Frec. ventricular 55 lpm  
Intervalo PR 196ms  
Duración QRS 110ms  
QT/QTC 448/428ms  
Ejes P-R-T 65/84/32°  
Duración P 108ms  
Intervalo RR/PP 1084/1090ms

Continuación ...

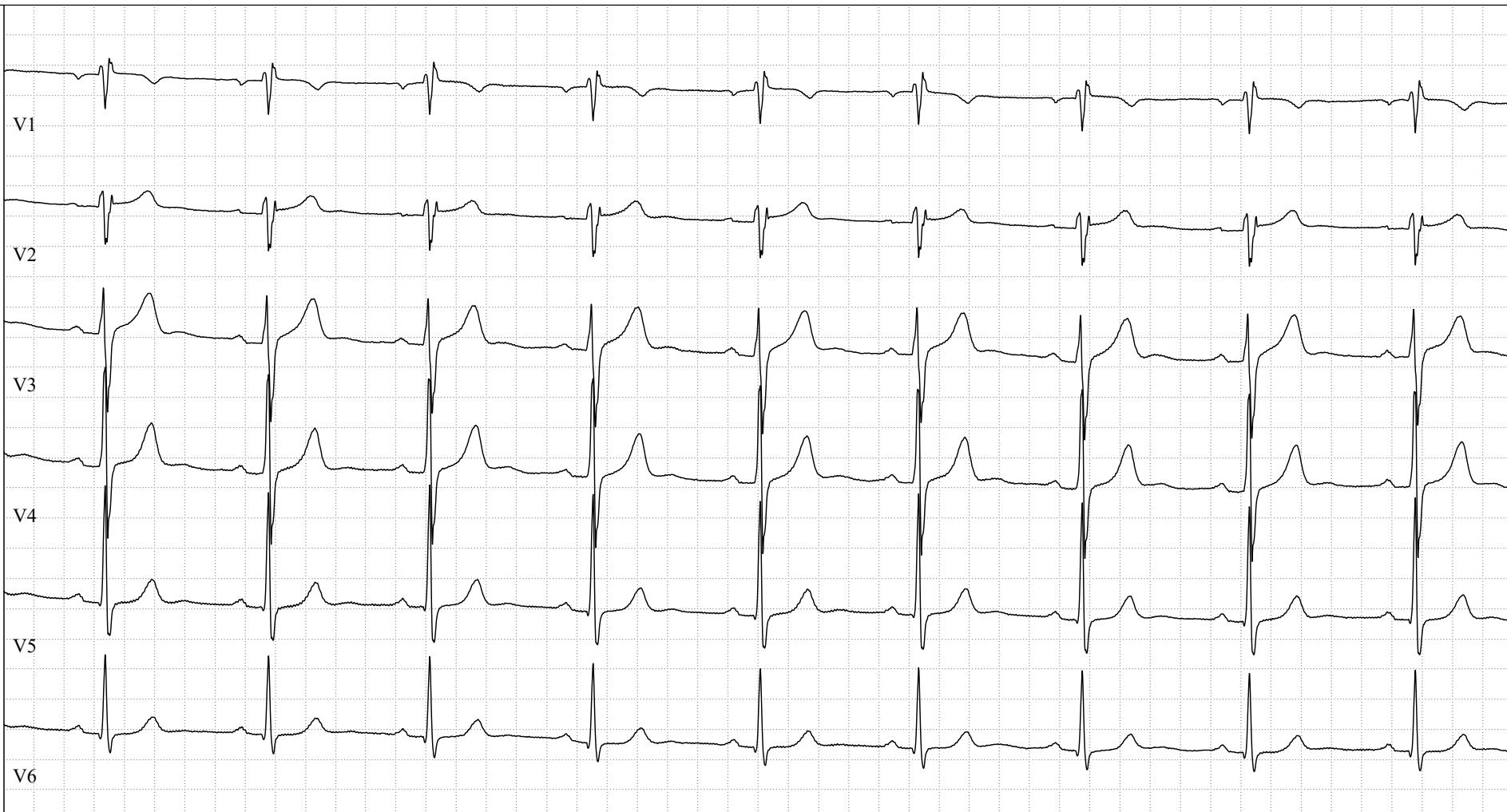

## ECG REPOSO / 2 \* 10s

ID Paciente: 2\_2021Pre

11.08.2020  
9:18:13Masc. 184 cm 77 kg  
24 años

Frec. ventricular	63 lpm
Intervalo PR	142 ms
Duración QRS	96 ms
QT/QTC	398/407 ms
Ejes P-R-T	35/78/39°
Duración P	94 ms
Intervalo RR/PP	958/950 ms



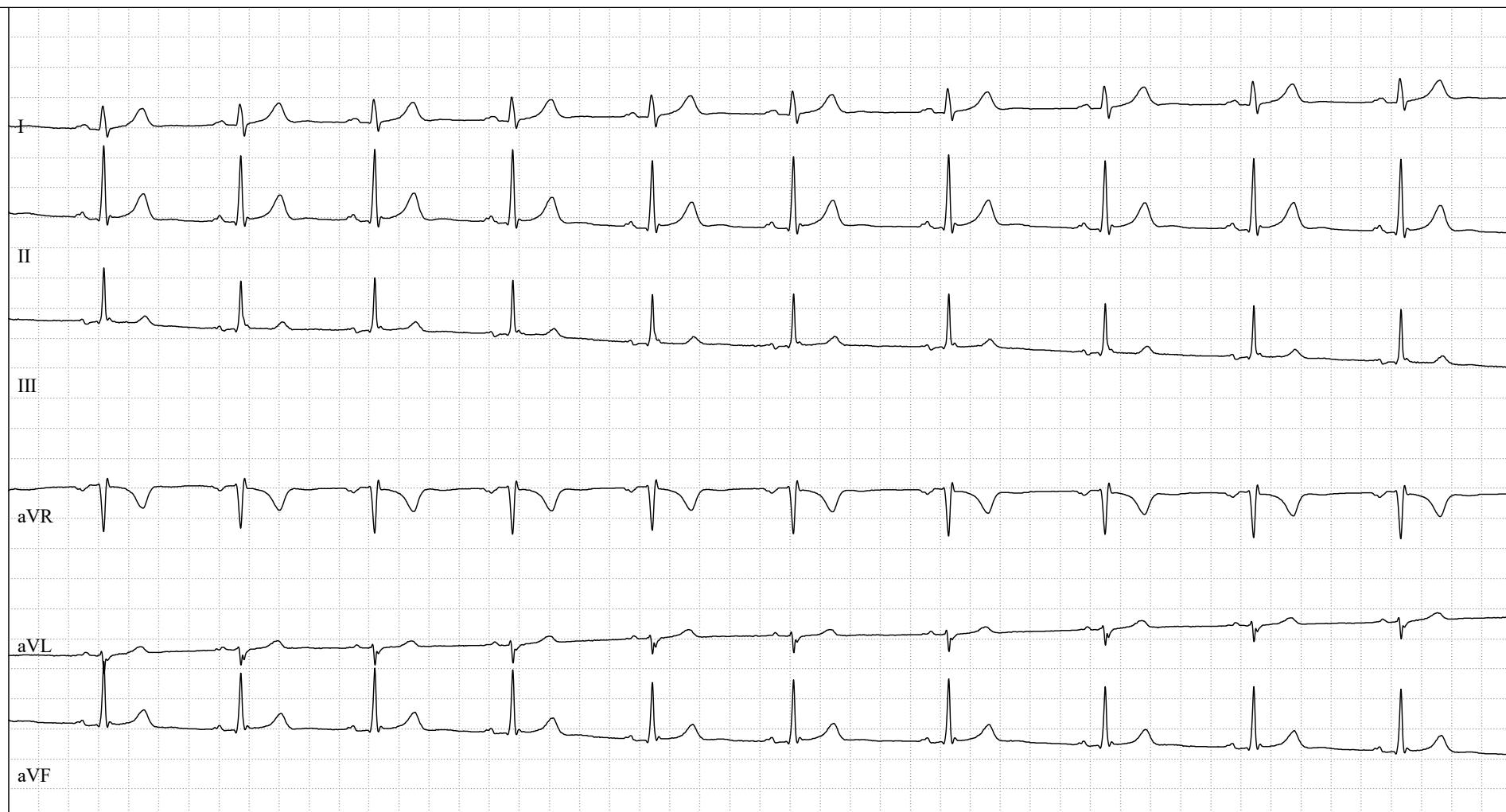

11.08.2020  
9:18:13Masc. 184 cm 77 kg  
24años

Frec. ventricular	63 lpm
Intervalo PR	142 ms
Duración QRS	96 ms
QT/QTC	398/407 ms
Ejes P-R-T	35/78/39°
Duración P	94 ms
Intervalo RR/PP	958/950 ms

Continuación ...

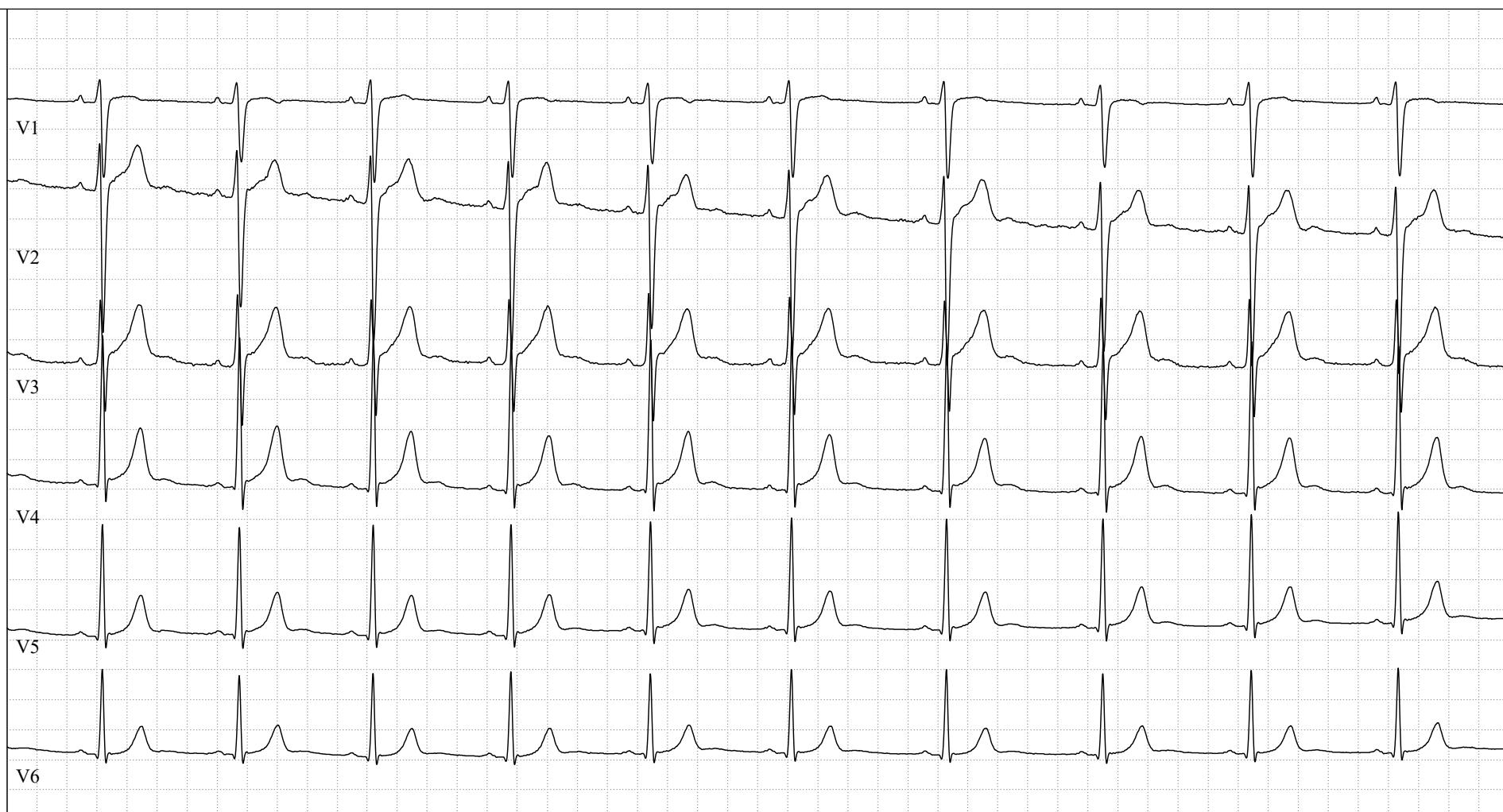

## ECG REPOSO / 2 \* 10s

ID Paciente: 3\_1920Pre

05.07.2019  
11:43:15Masc. 183 cm 75 kg  
29 años

Frec. ventricular	55 lpm
Intervalo PR	158ms
Duración QRS	110ms
QT/QTC	432/413ms
Ejes P-R-T	44/88/53°
Duración P	104ms
Intervalo RR/PP	1082/1090ms

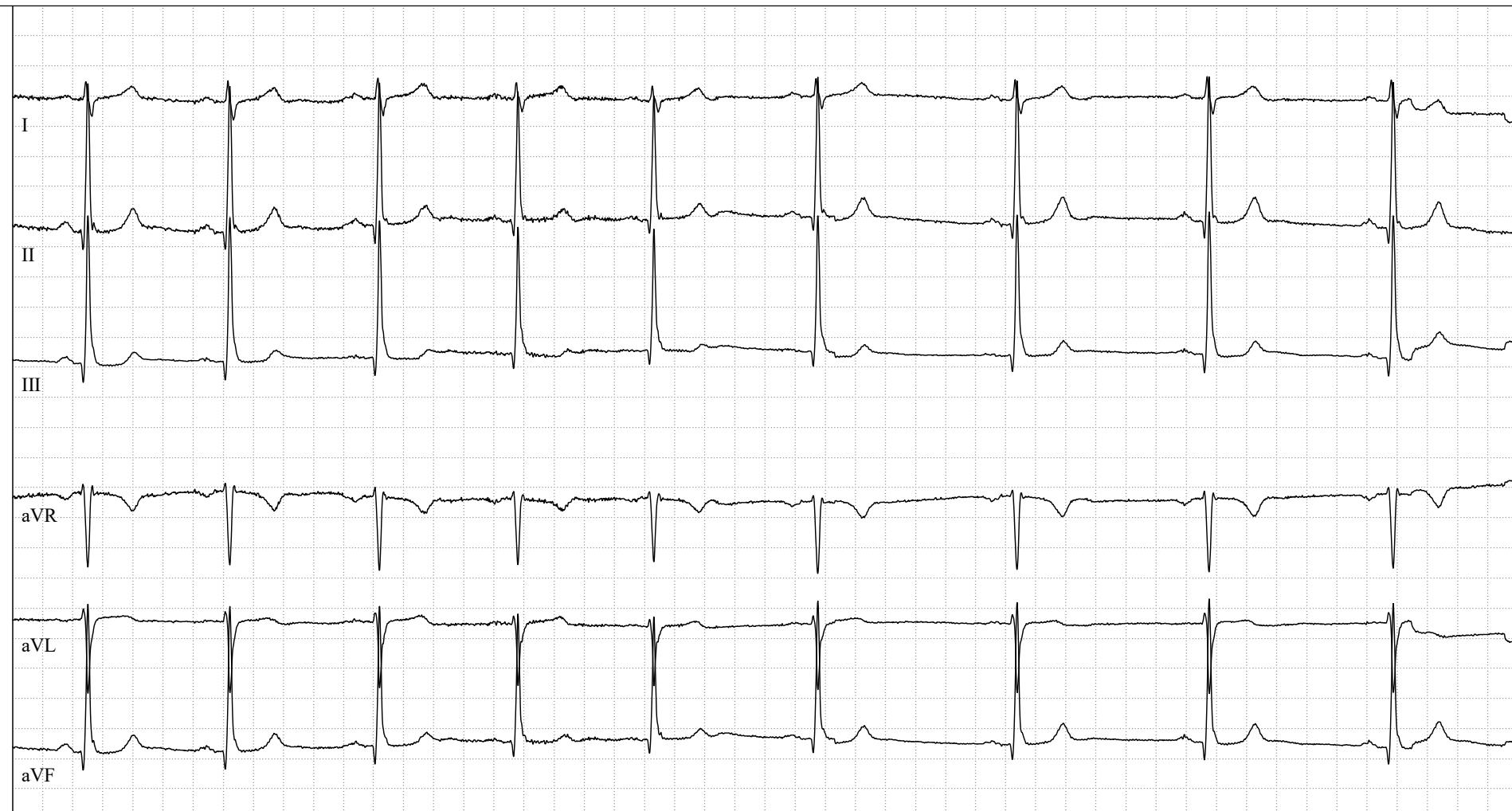

GE CardioSoft V6.73(2)  
25mm/s 10mm/mV 0.01-100Hz 50Hz 12SL V21

No confirmado

Médico presente: Dr. Adolfo Muñoz

Página 1

05.07.2019  
11:43:15Masc. 183 cm 75 kg  
29años

Frec. ventricular	55 lpm
Intervalo PR	158ms
Duración QRS	110ms
QT/QTC	432/413ms
Ejes P-R-T	44/88/53°
Duración P	104ms
Intervalo RR/PP	1082/1090ms

Continuación ...

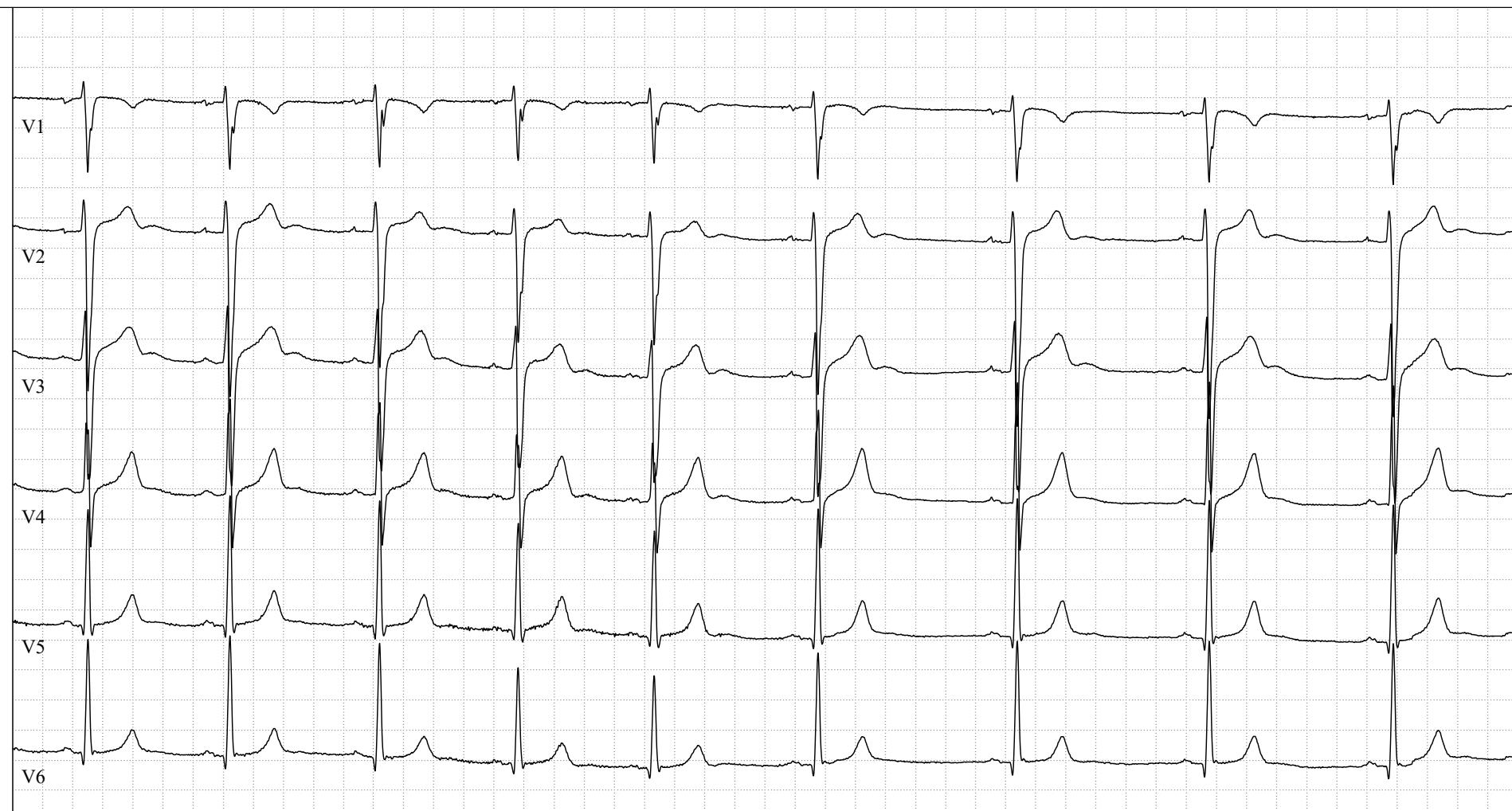

## ECG REPOSO / 2 \* 10s

ID Paciente: 4\_1920Pre

18.07.2019  
8:34:01Masc. 187 cm 82 kg  
32 años

**Frec. ventricular** 48 lpm  
**Intervalo PR** 156ms  
**Duración QRS** 104ms  
**QT/QTC** 442/394ms  
**Ejes P-R-T** -28/77/59°  
**Duración P** 102ms  
**Intervalo RR/PP** 1252/1250ms



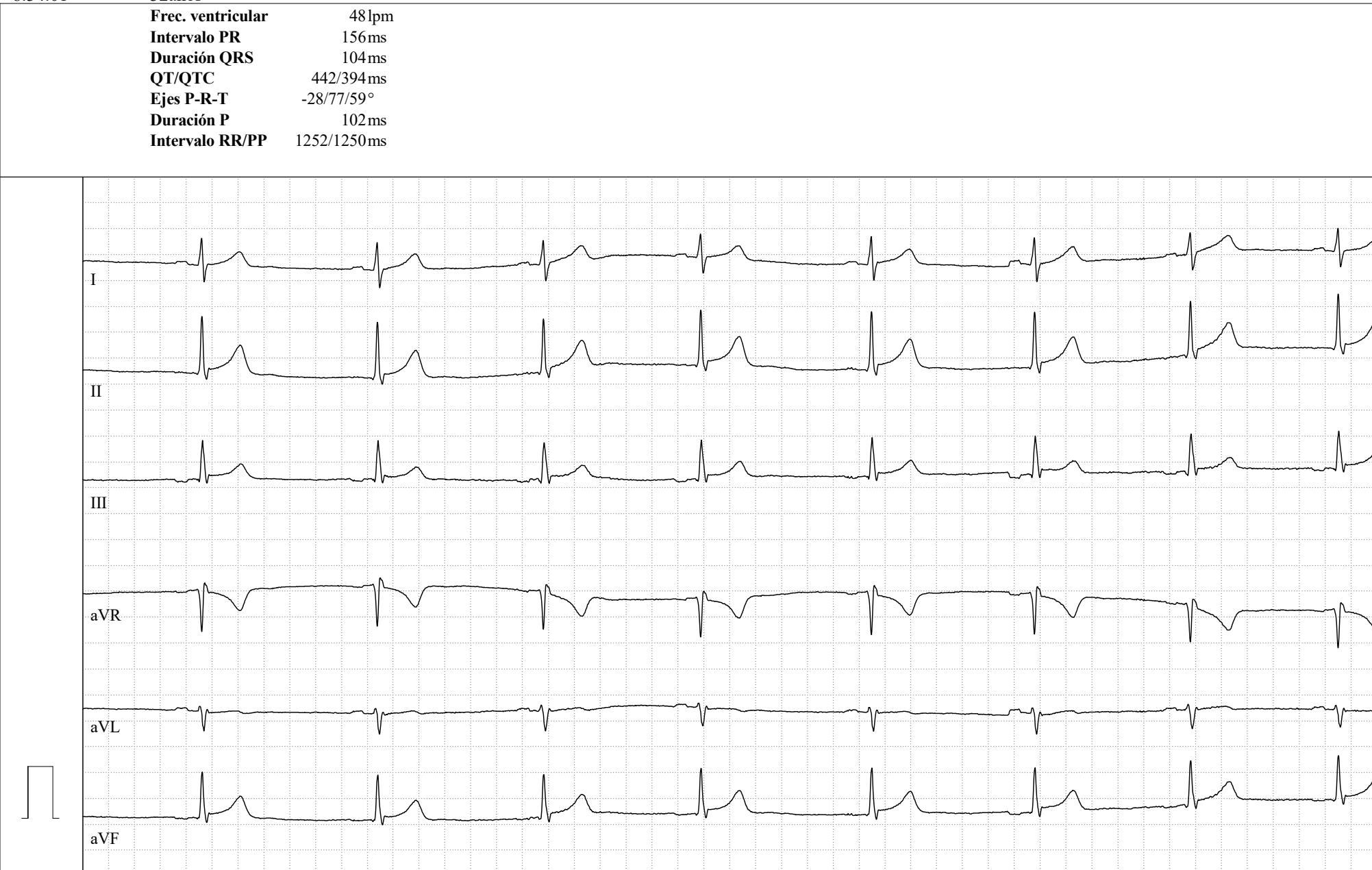

18.07.2019  
8:34:01Masc. 187 cm 82 kg  
32 años

**Frec. ventricular** 48 lpm  
**Intervalo PR** 156ms  
**Duración QRS** 104ms  
**QT/QTC** 442/394ms  
**Ejes P-R-T** -28/77/59°  
**Duración P** 102ms  
**Intervalo RR/PP** 1252/1250ms

Continuación ...



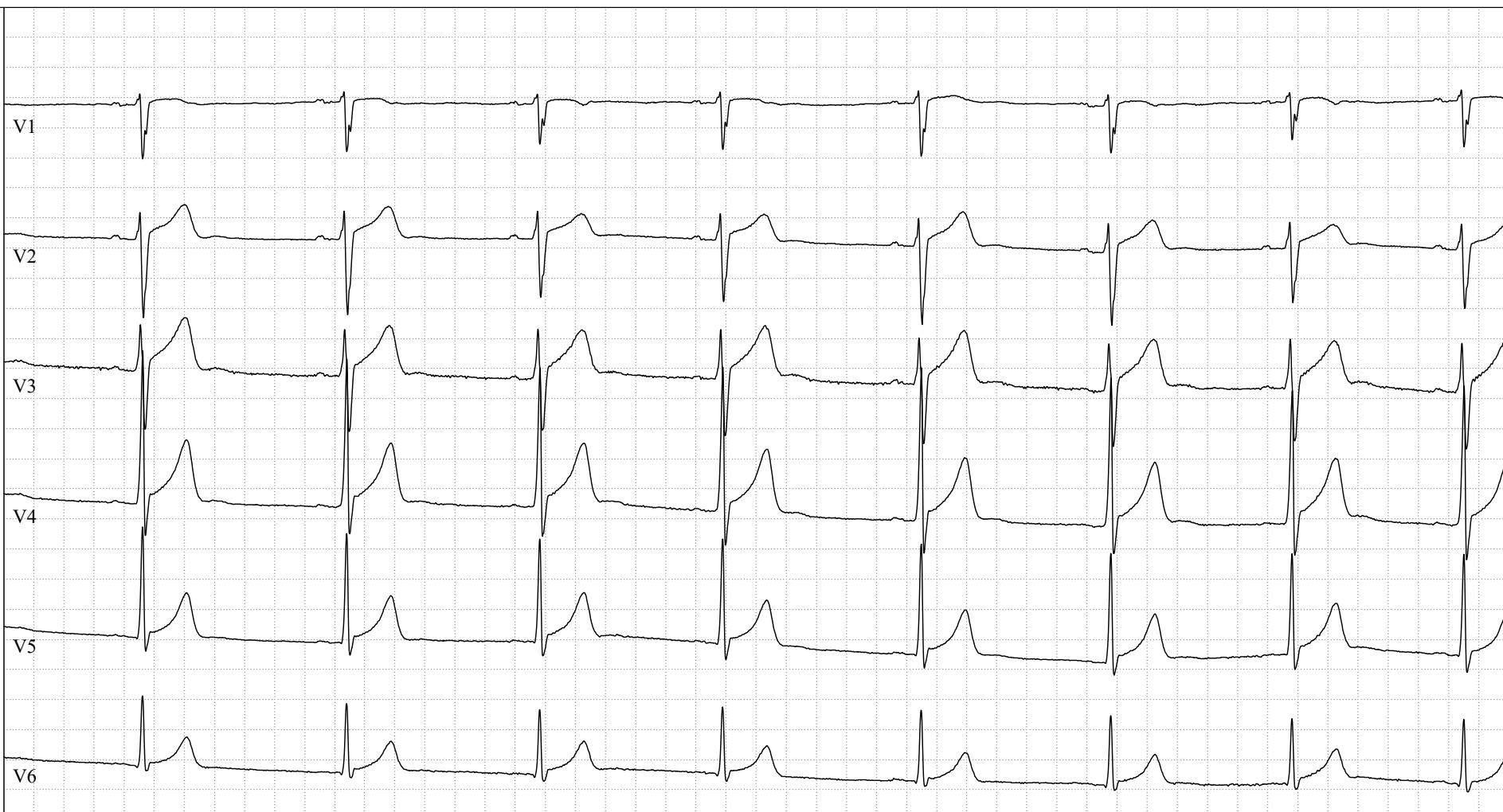

## ECG REPOSO / 2 \* 10s

ID Paciente: 5\_1920Pre

06.08.2019  
8:48:12Masc. 184 cm 72 kg  
35 años

Frec. ventricular	38 lpm
Intervalo PR	194 ms
Duración QRS	106 ms
QT/QTC	494/392 ms
Ejes P-R-T	77/72/54°
Duración P	112 ms
Intervalo RR/PP	1590/1575 ms



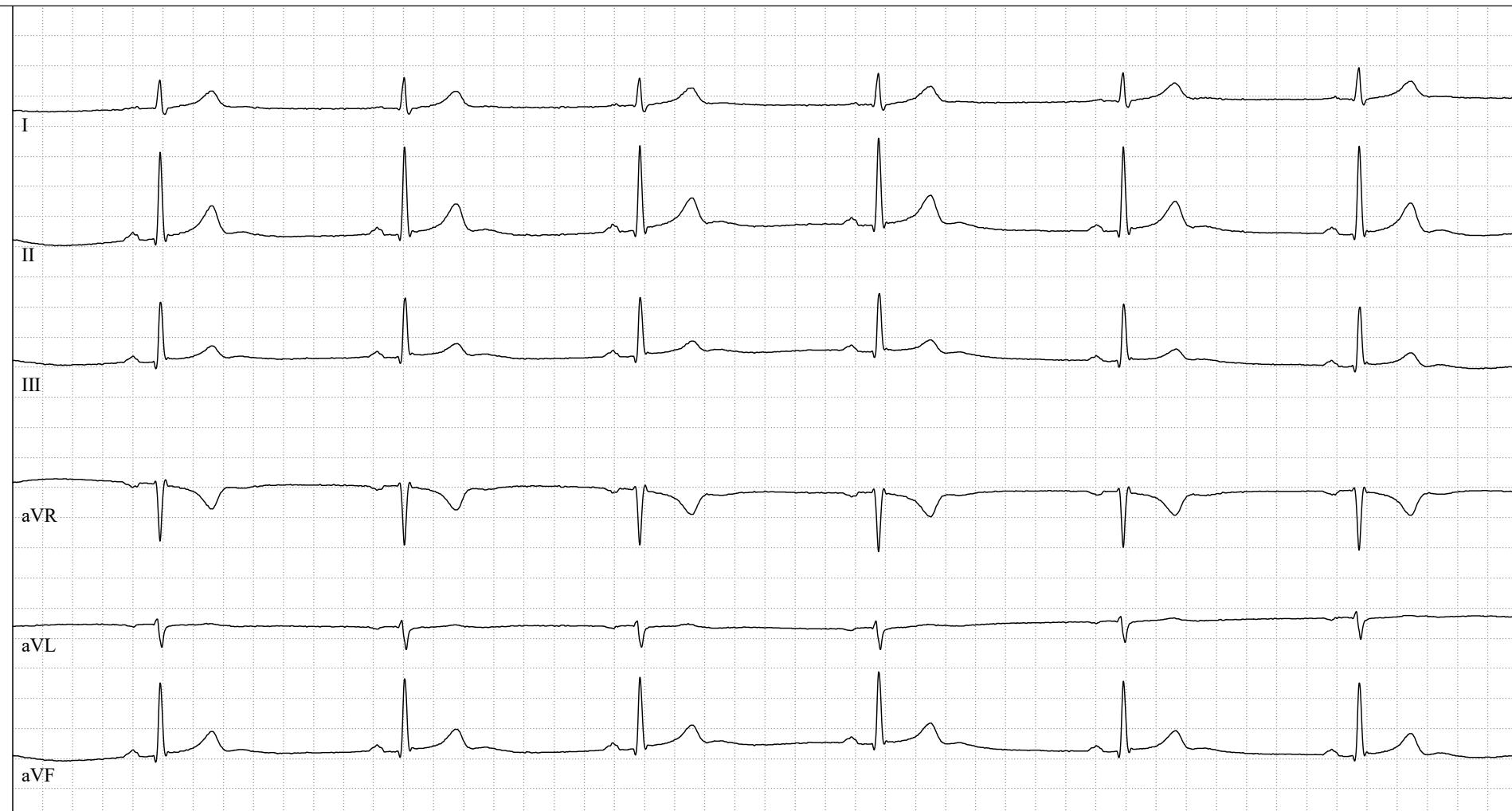

06.08.2019  
8:48:12Masc. 184 cm 72 kg  
35años

**Frec. ventricular** 38lpm  
**Intervalo PR** 194ms  
**Duración QRS** 106ms  
**QT/QTC** 494/392ms  
**Ejes P-R-T** 77/72/54°  
**Duración P** 112ms  
**Intervalo RR/PP** 1590/1575ms

Continuación ...

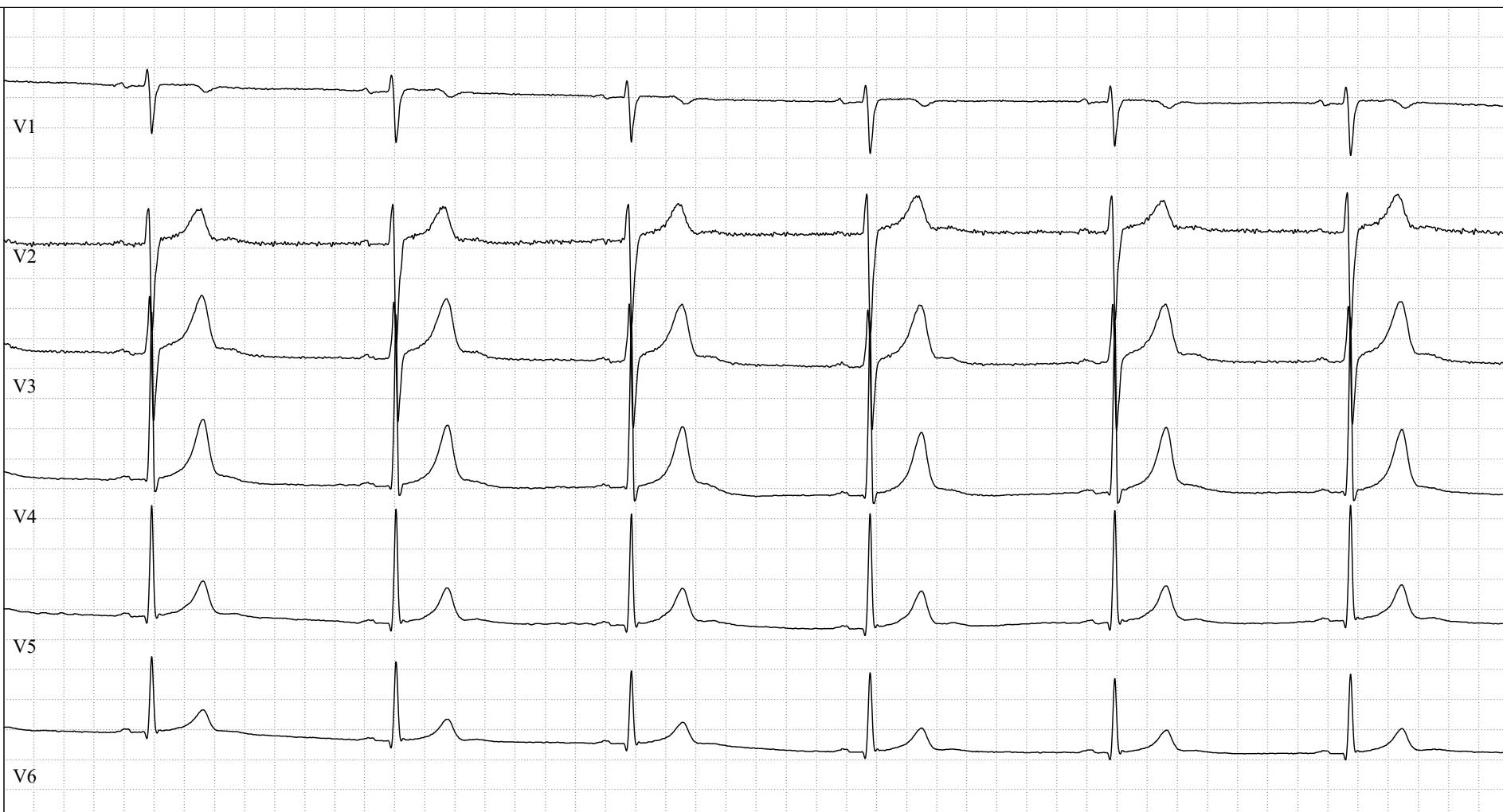

## ECG REPOSO / 2 \* 10s

ID Paciente: 6\_1920Pre

07.07.2019  
11:09:33Masc. 181 cm 77 kg  
32 años

Frec. ventricular	63 lpm
Intervalo PR	194ms
Duración QRS	96ms
QT/QTC	426/435ms
Ejes P-R-T	37/41/-69°
Duración P	92 ms
Intervalo RR/PP	958/950ms



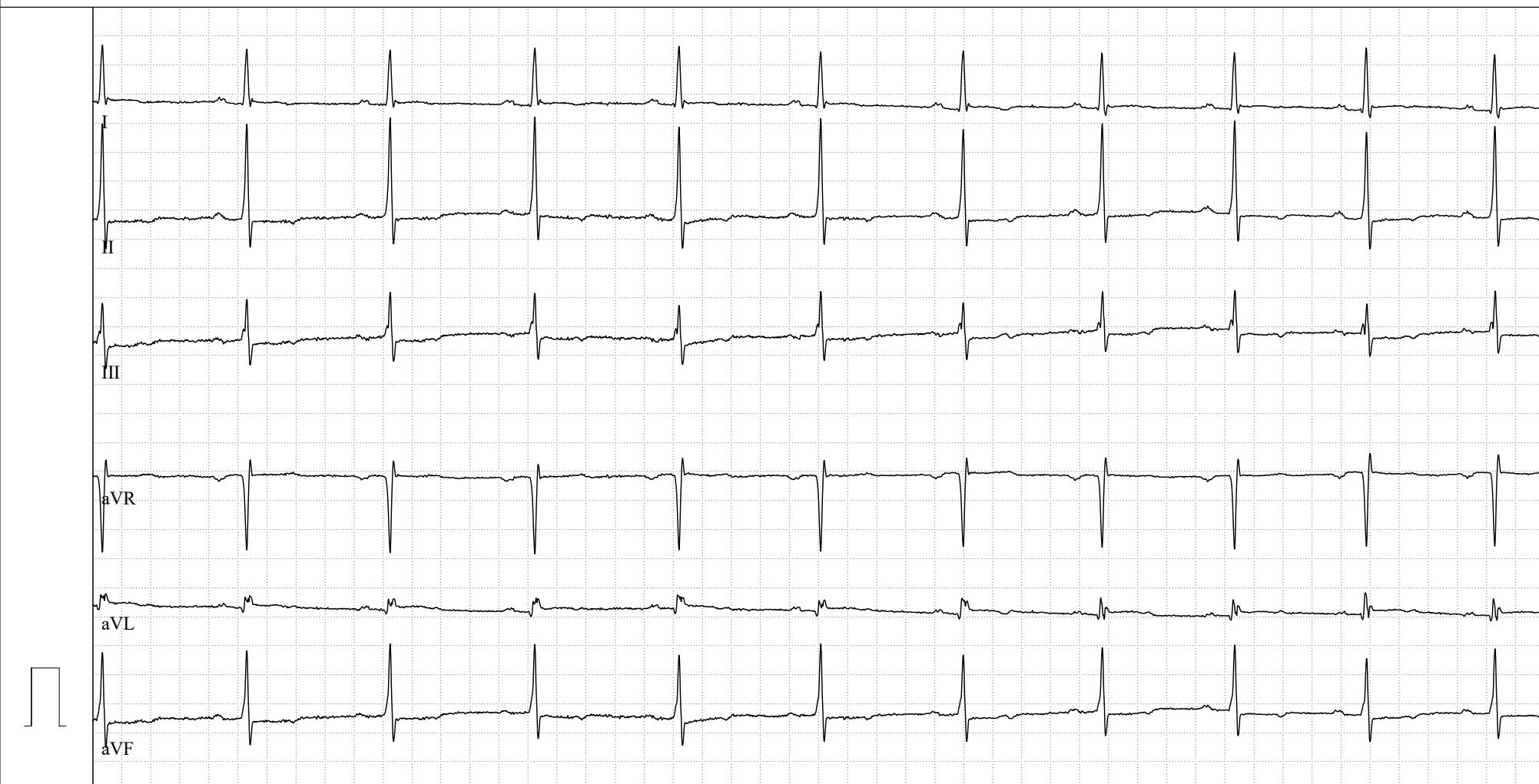

07.07.2019  
11:09:33Masc. 181 cm 77 kg  
32 años

Frec. ventricular	63 lpm
Intervalo PR	194ms
Duración QRS	96ms
QT/QTC	426/435ms
Ejes P-R-T	37/41/-69°
Duración P	92 ms
Intervalo RR/PP	958/950ms

Continuación ...

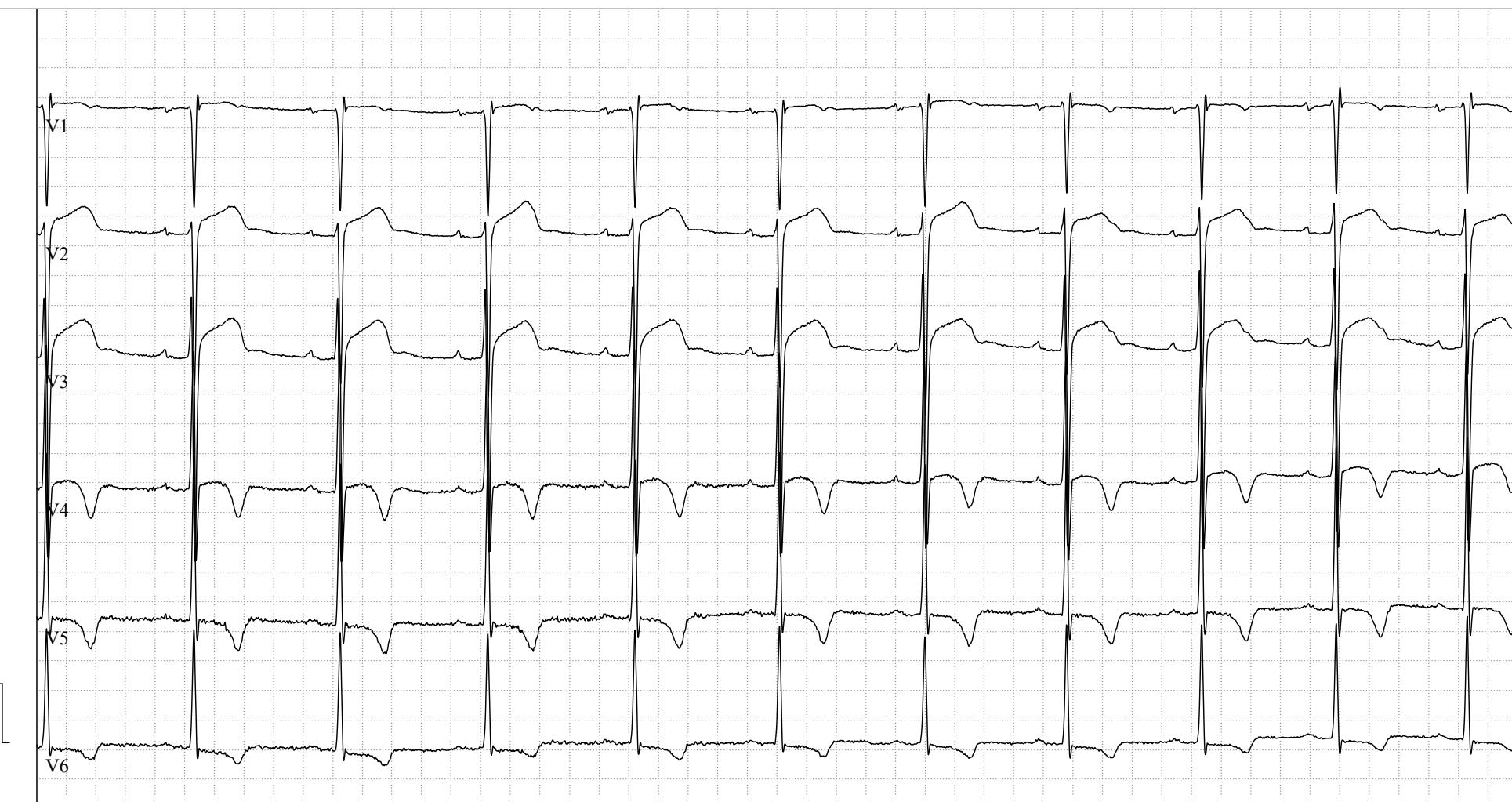

## ECG REPOSO / 2 \* 10s

ID Paciente: 7\_1920Pre

06.07.2019  
9:27:56Masc. 184 cm 76 kg  
23años

Frec. ventricular	63 lpm
Intervalo PR	198ms
Duración QRS	86ms
QT/QTC	414/423 ms
Ejes P-R-T	43/69/54°
Duración P	100ms
Intervalo RR/PP	946/950ms



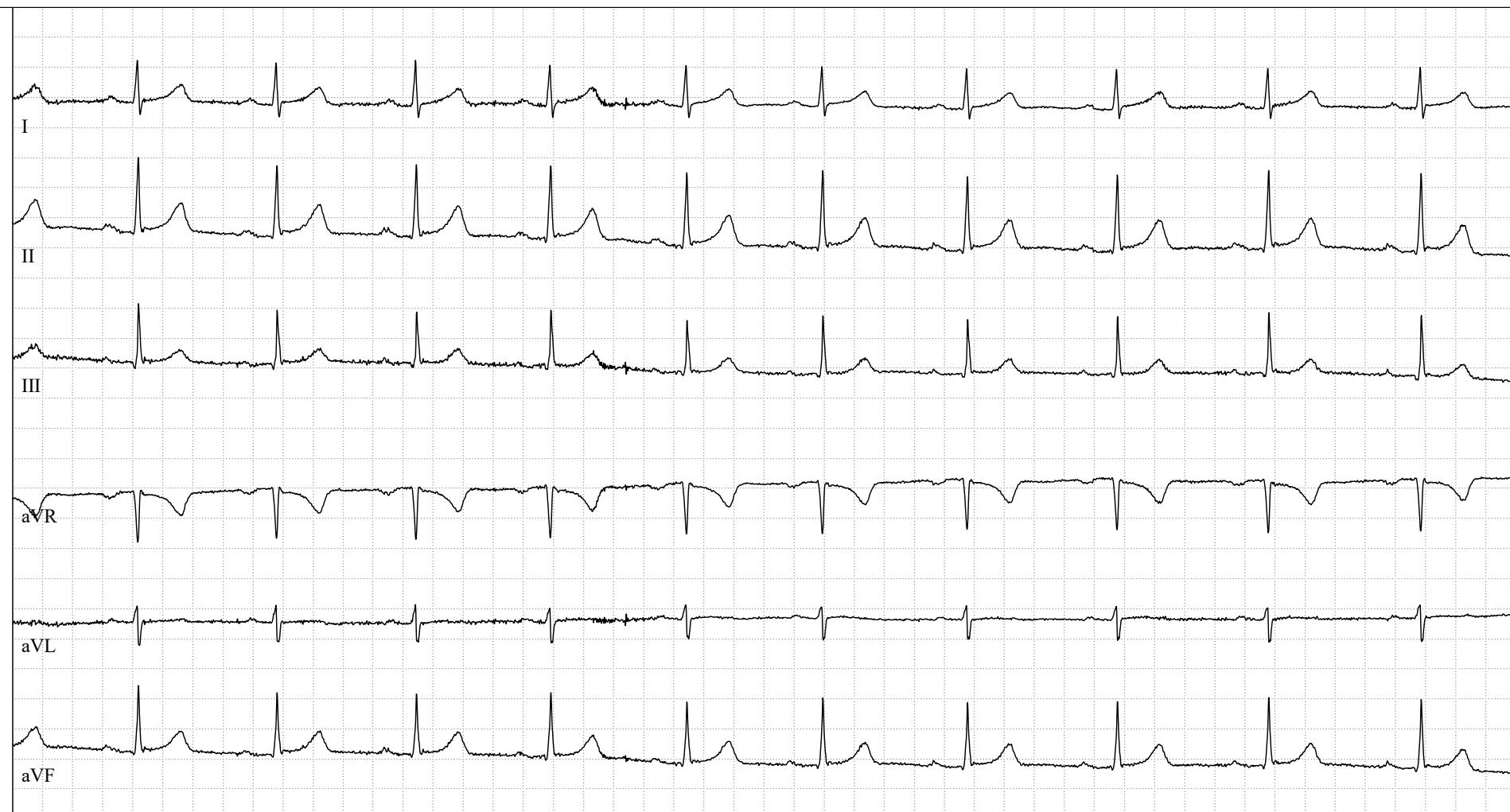

06.07.2019  
9:27:56Masc. 184 cm 76 kg  
23 años

Frec. ventricular	63 lpm
Intervalo PR	198ms
Duración QRS	86ms
QT/QTC	414/423 ms
Ejes P-R-T	43/69/54°
Duración P	100ms
Intervalo RR/PP	946/950ms

Continuación ...

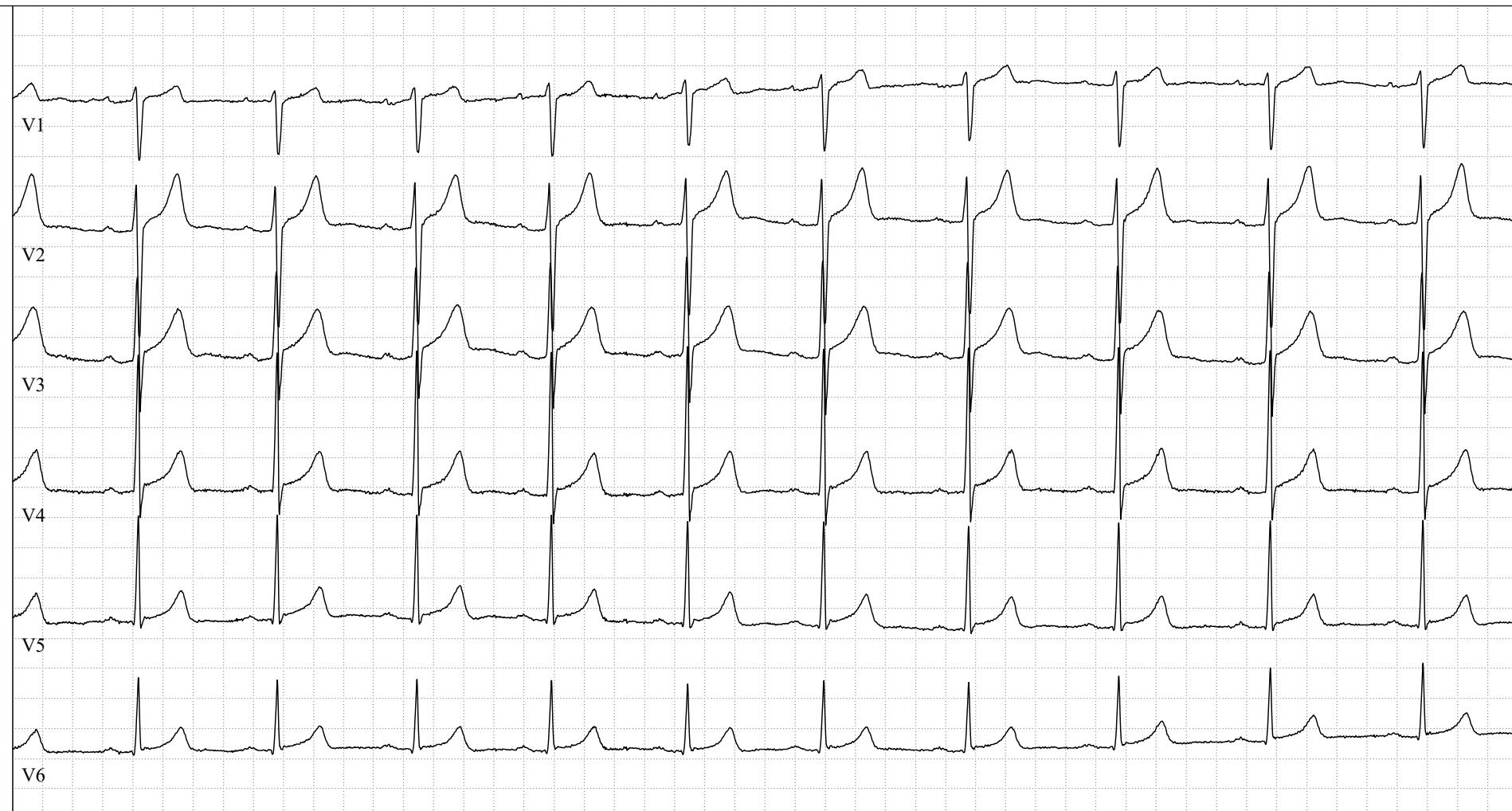

## ECG REPOSO / 2 \* 10s

ID Paciente: 8\_1920Pre

06.07.2019  
10:16:53Masc. 180 cm 77 kg  
27años

Frec. ventricular	49 lpm
Intervalo PR	154ms
Duración QRS	100ms
QT/QTC	444/401ms
Ejes P-R-T	58/86/1°
Duración P	110ms
Intervalo RR/PP	1212/1220ms



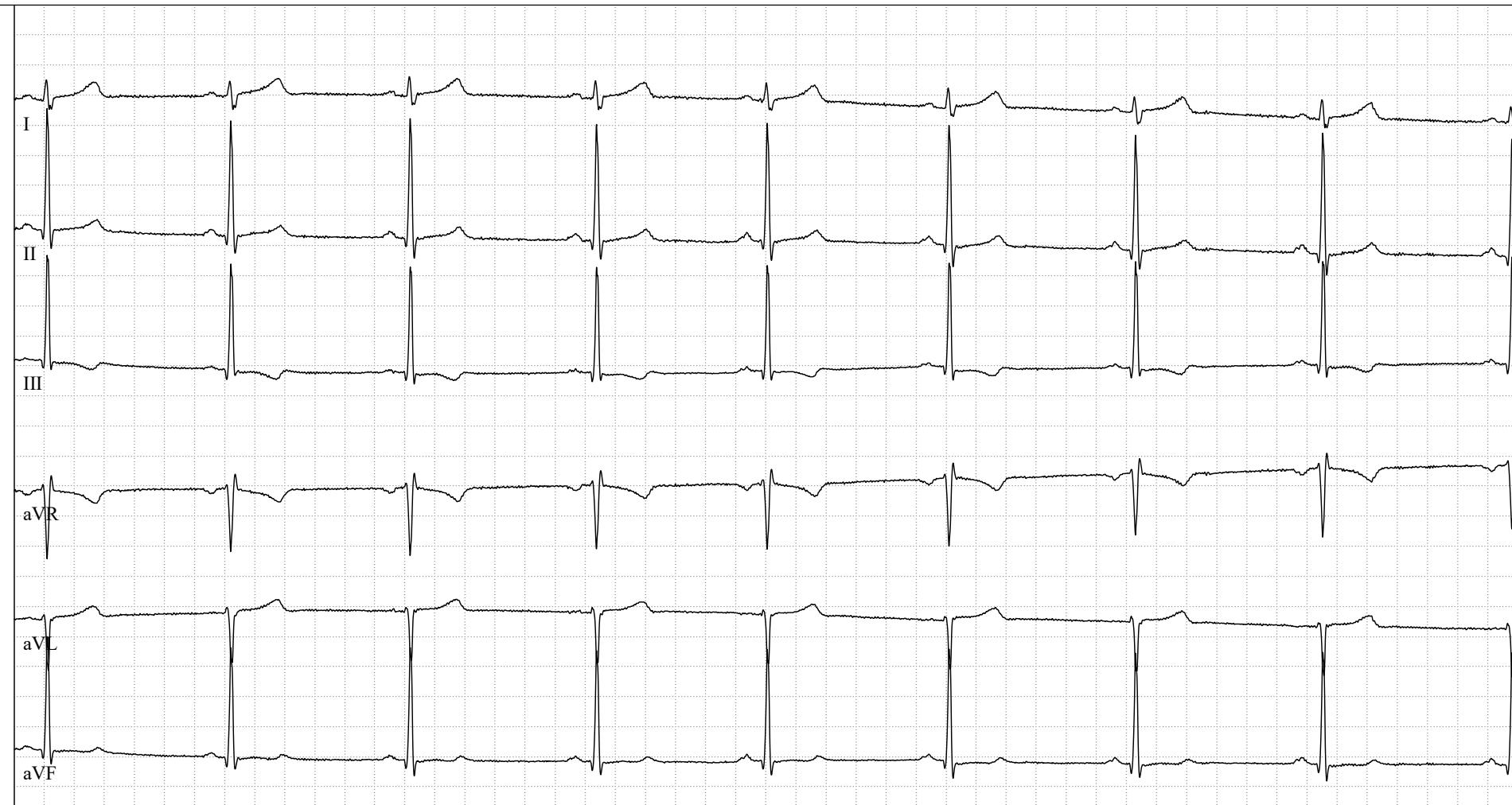

06.07.2019  
10:16:53Masc. 180 cm 77 kg  
27años

Frec. ventricular	49 lpm
Intervalo PR	154ms
Duración QRS	100ms
QT/QTC	444/401ms
Ejes P-R-T	58/86/1°
Duración P	110ms
Intervalo RR/PP	1212/1220ms

Continuación ...

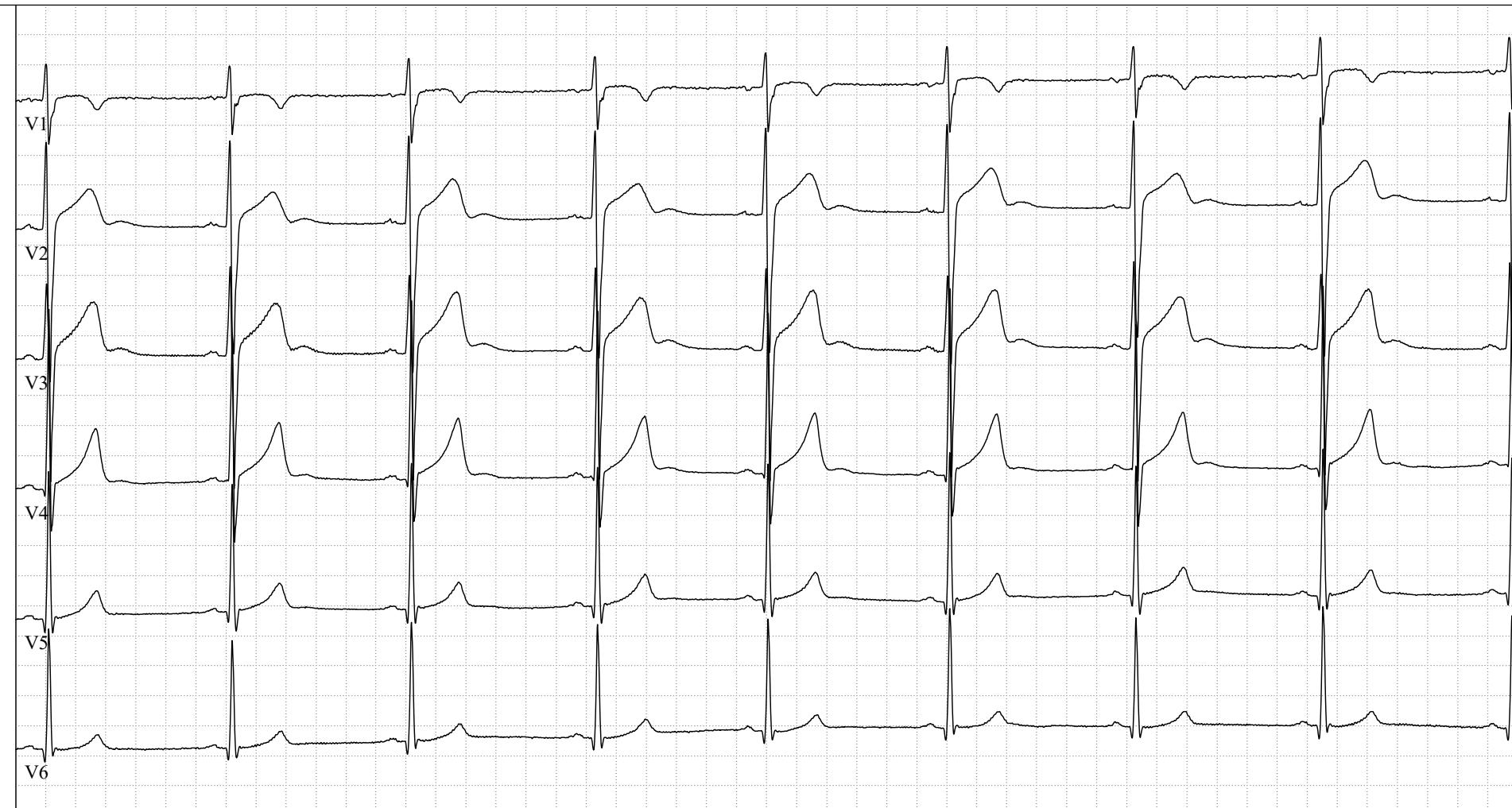

## ECG REPOSO / 2 \* 10s

ID Paciente: 9\_1920Pre

06.07.2019  
10:47:13Masc. 171 cm 64 kg  
31años

Frec. ventricular	61 lpm
Intervalo PR	176ms
Duración QRS	112ms
QT/QTC	432/434ms
Ejes P-R-T	47/16/8°
Duración P	118ms
Intervalo RR/PP	978/980ms



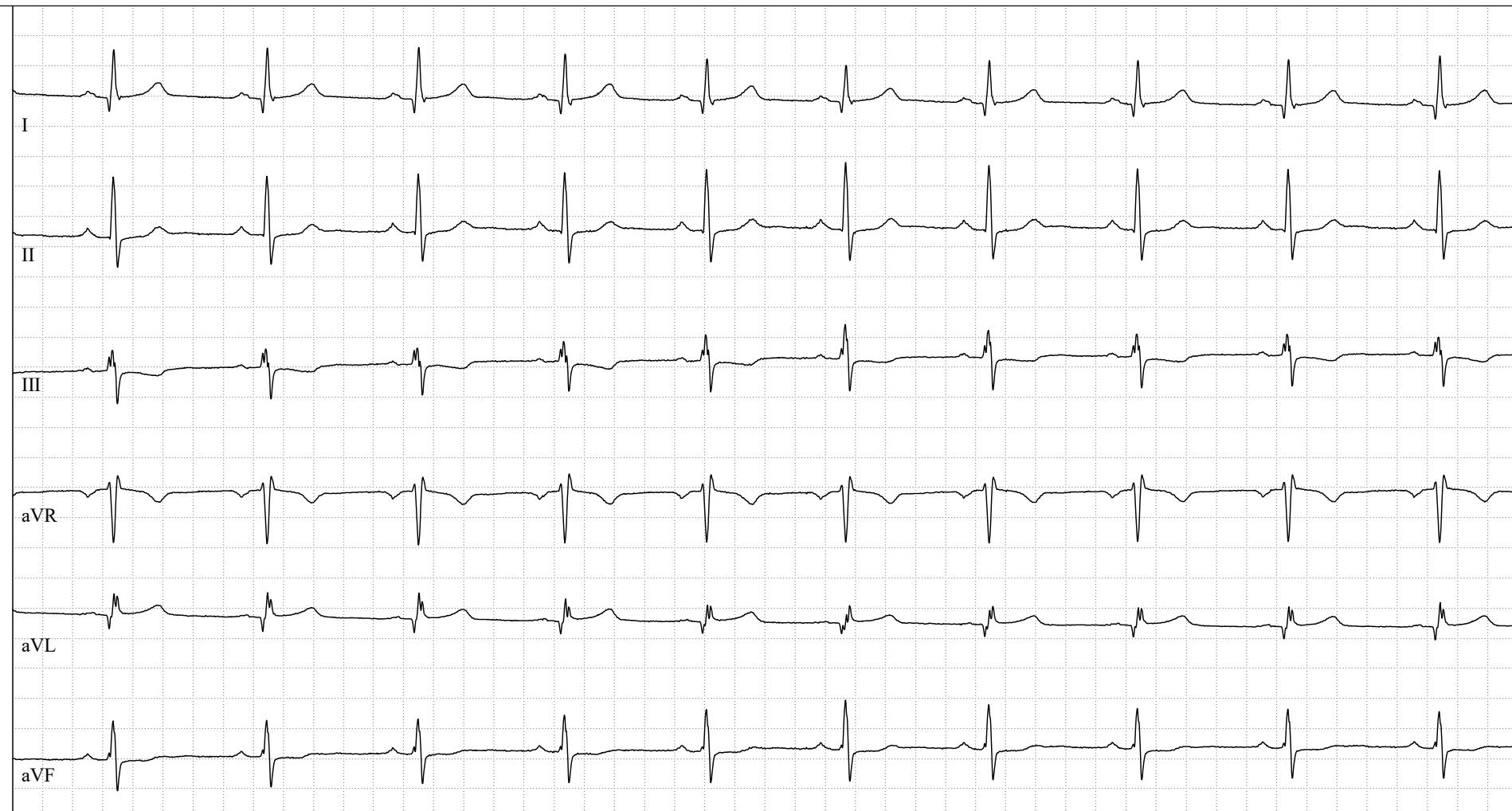

06.07.2019  
10:47:13Masc. 171 cm 64 kg  
31años

Frec. ventricular	61 lpm
Intervalo PR	176ms
Duración QRS	112ms
QT/QTC	432/434ms
Ejes P-R-T	47/16/8°
Duración P	118ms
Intervalo RR/PP	978/980ms

Continuación ...



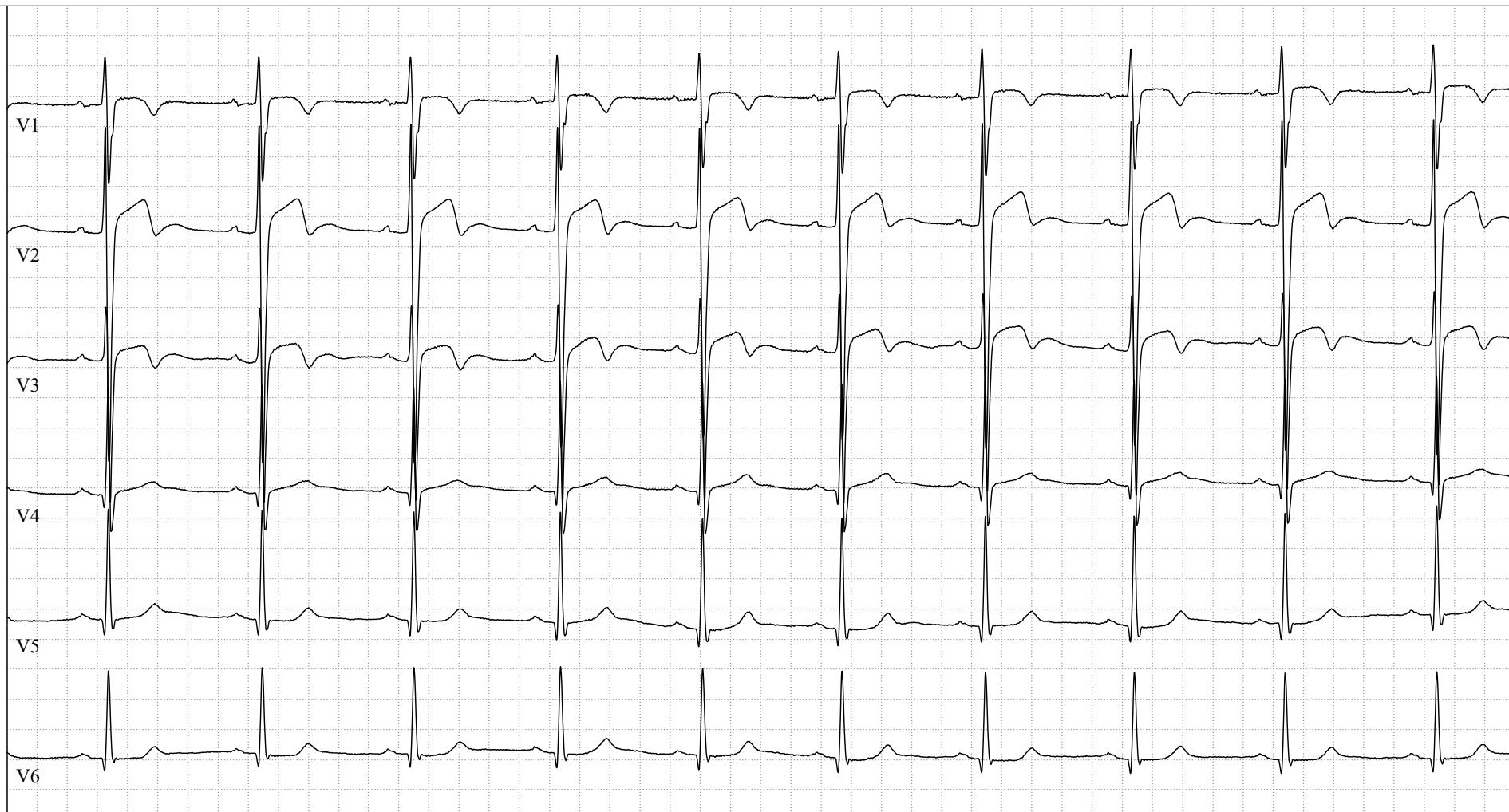

## ECG REPOSO / 2 \* 10s

ID Paciente: 10\_1819Pst

17.05.2019 10:09:37	Masc. 182 cm 74 kg 35 años
	Frec. ventricular 52 lpm
	Intervalo PR 166ms
	Duración QRS 92 ms
	QT/QTC 428/398ms
	Ejes P-R-T 70/75/44°
	Duración P 116ms
	Intervalo RR/PP 1144/1150ms



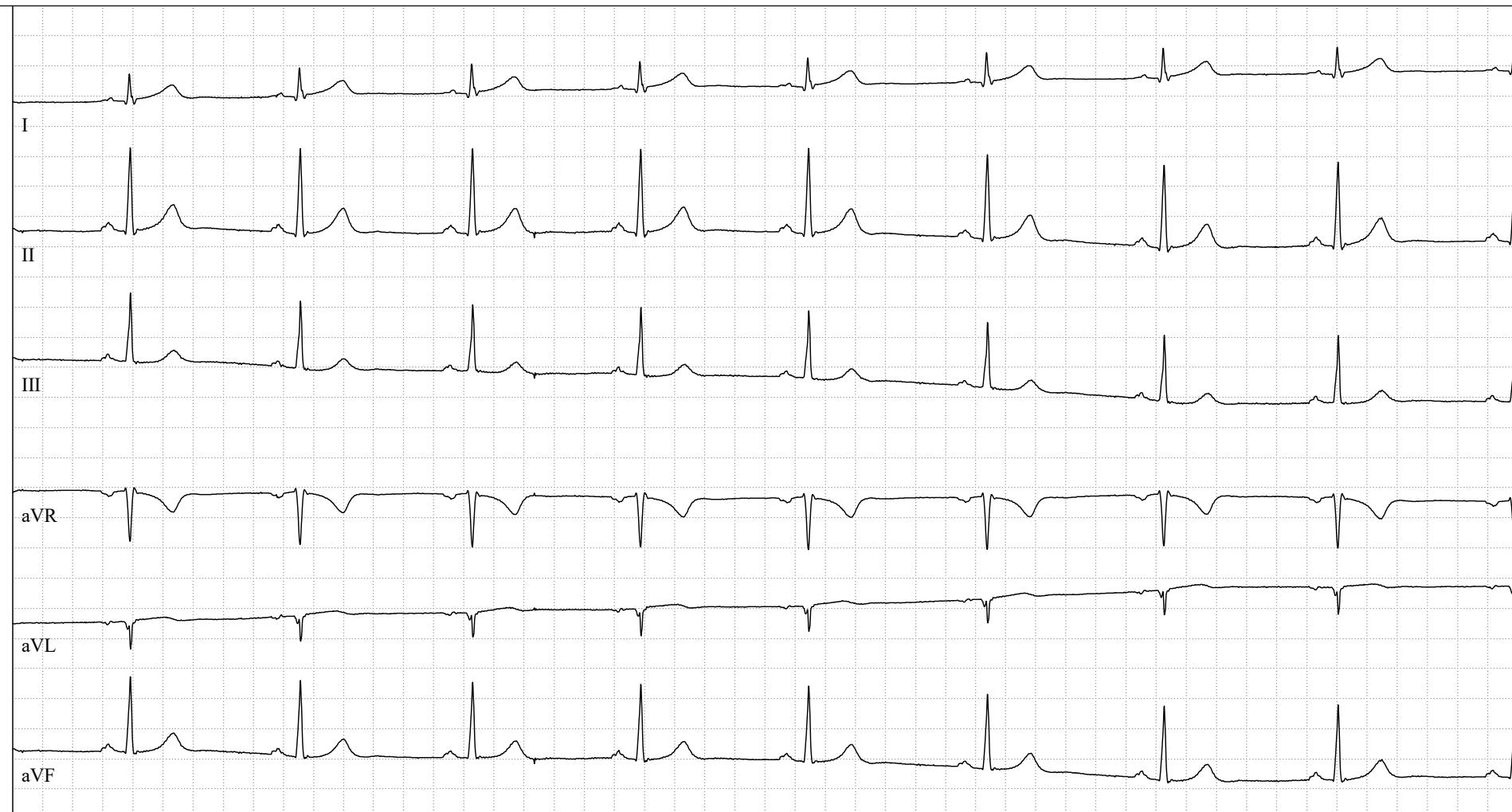

17.05.2019  
10:09:37Masc. 182 cm 74 kg  
35 años

**Frec. ventricular** 52 lpm  
**Intervalo PR** 166ms  
**Duración QRS** 92 ms  
**QT/QTC** 428/398ms  
**Ejes P-R-T** 70/75/44°  
**Duración P** 116ms  
**Intervalo RR/PP** 1144/1150ms

Continuación ...

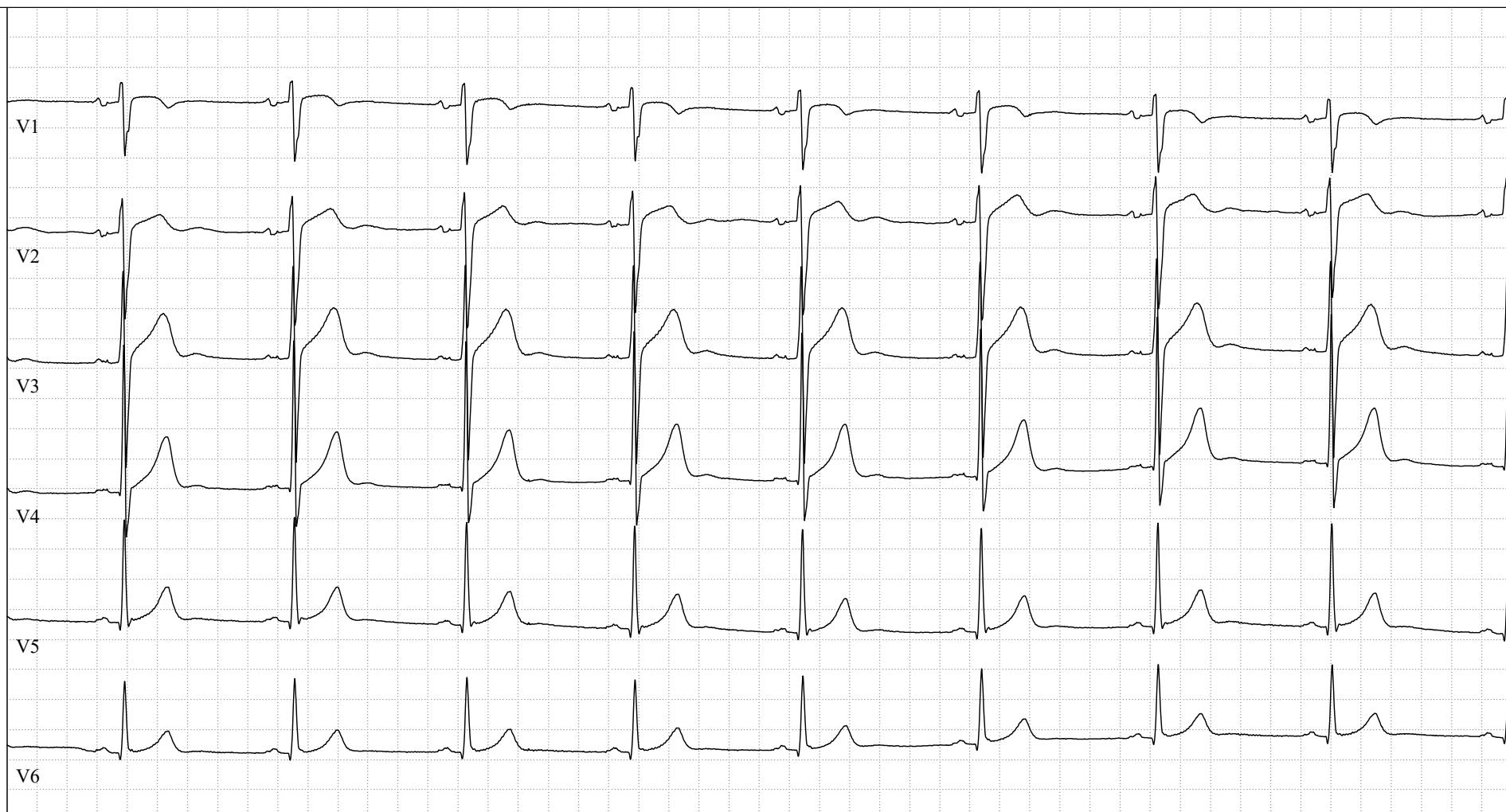

## ECG REPOSO / 2 \* 10s

ID Paciente: 11\_1920Pre

06.08.2019 Masc. 185 cm 74 kg  
8:19:48 26años

**Frec. ventricular** 44 lpm  
**Intervalo PR** 182 ms  
**Duración QRS** 106 ms  
**QT/QTC** 486/415 ms  
**Ejes P-R-T** 57/72/-1°  
**Duración P** 108 ms  
**Intervalo RR/PP** 1362/1360 ms



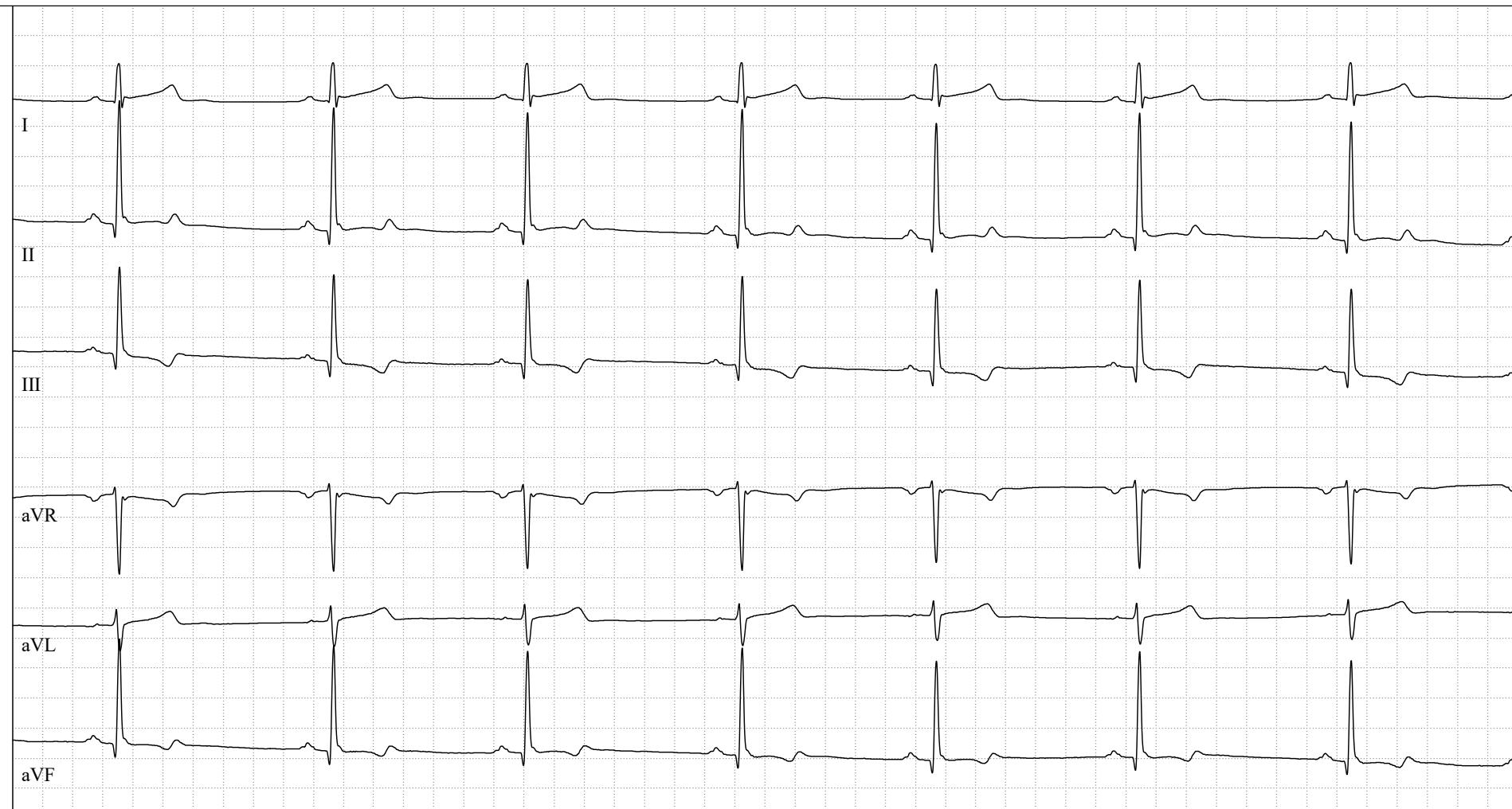

06.08.2019  
8:19:48Masc. 185 cm 74 kg  
26años

Frec. ventricular 44 lpm  
Intervalo PR 182 ms  
Duración QRS 106 ms  
QT/QTC 486/415 ms  
Ejes P-R-T 57/72/-1°  
Duración P 108 ms  
Intervalo RR/PP 1362/1360 ms

Continuación ...

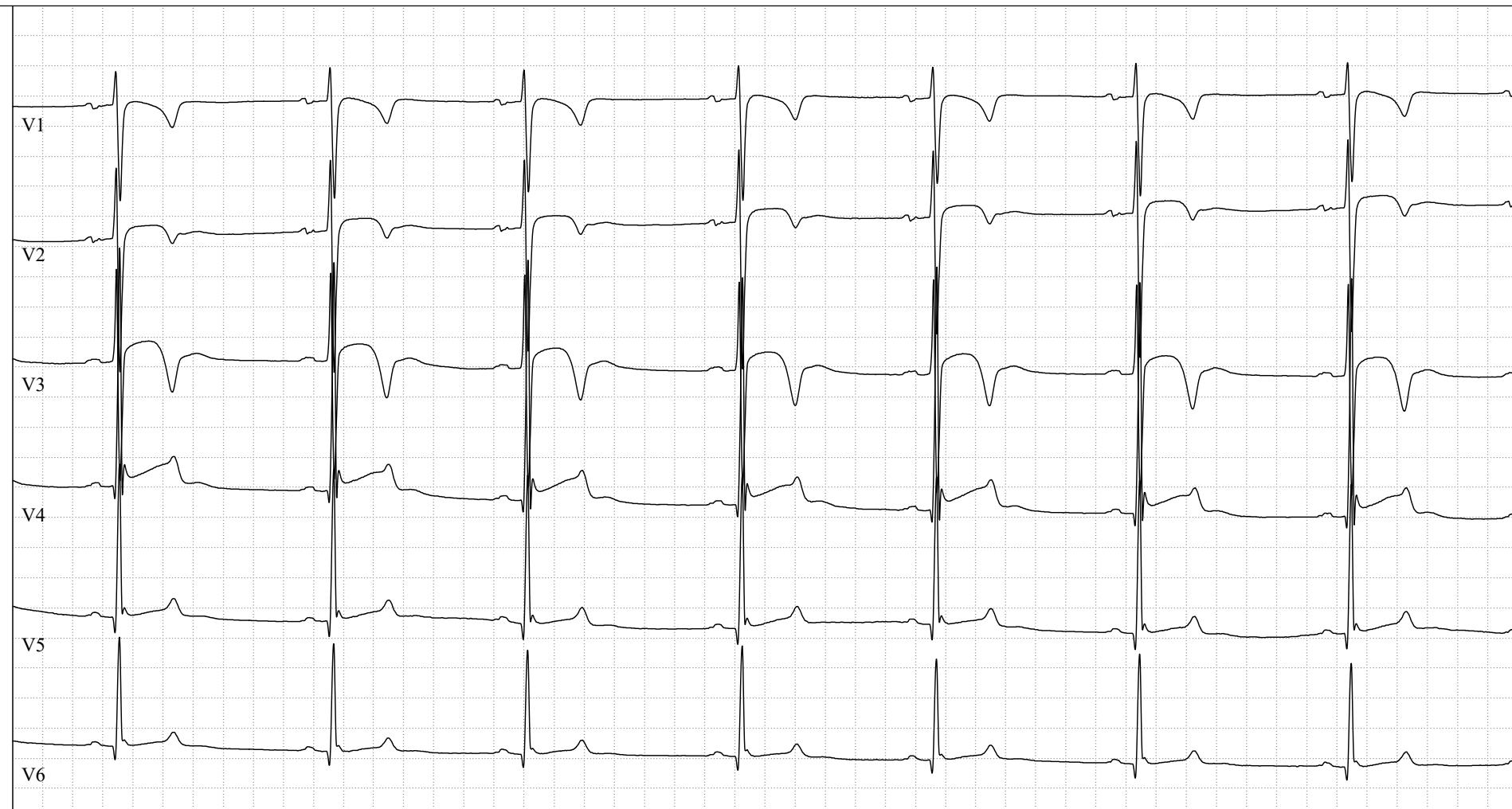

## ECG REPOSO / 2 \* 10s

ID Paciente: 12\_1920Pre

07.07.2019  
9:37:32Masc. 178 cm 75 kg  
20 años

Frec. ventricular	47 lpm
Intervalo PR	140ms
Duración QRS	102ms
QT/QTC	416/368ms
Ejes P-R-T	46/65/40°
Duración P	110ms
Intervalo RR/PP	1270/1275ms



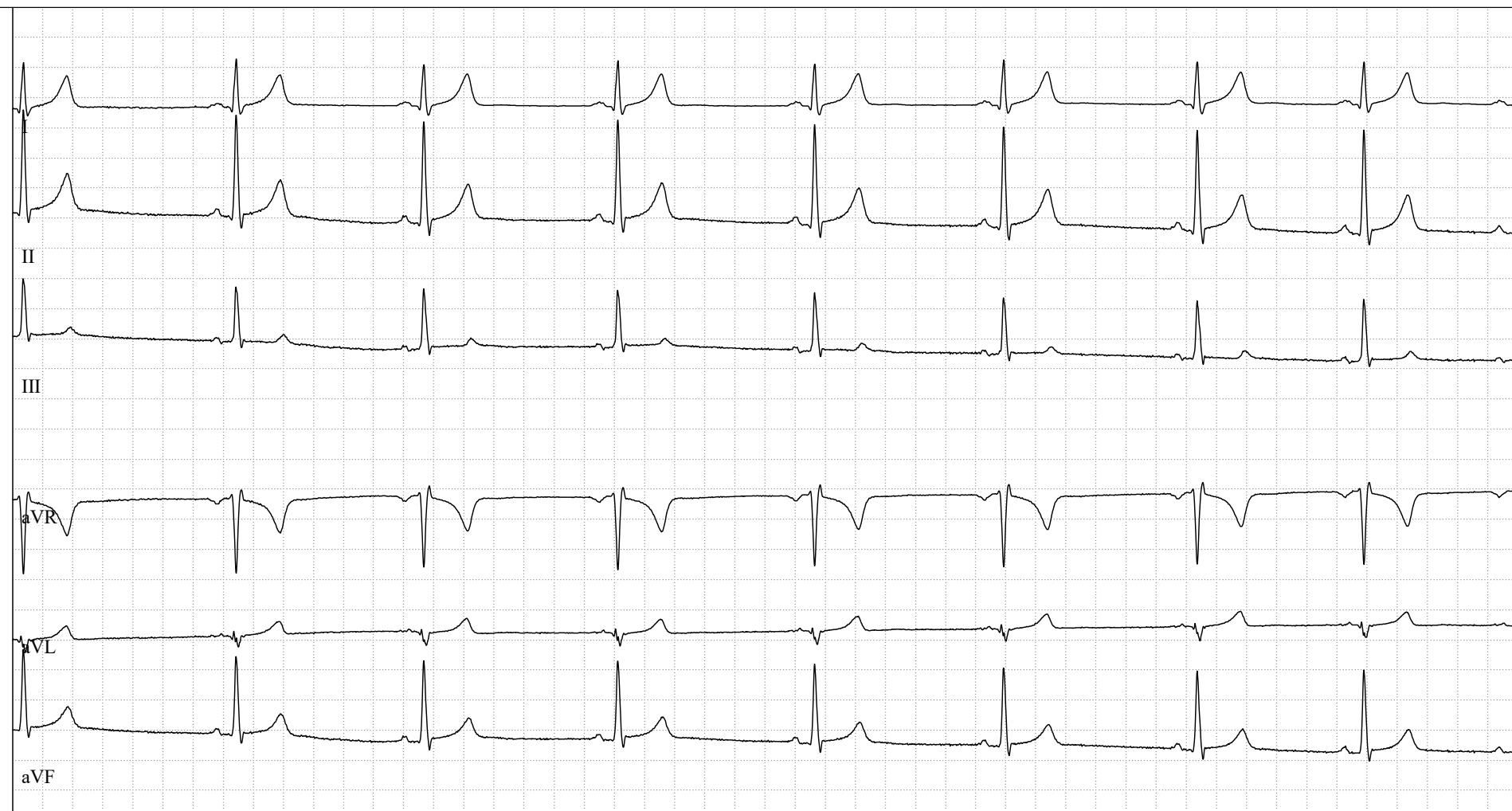

07.07.2019  
9:37:32Masc. 178 cm 75 kg  
20años

Frec. ventricular	47lpm
Intervalo PR	140ms
Duración QRS	102ms
QT/QTC	416/368ms
Ejes P-R-T	46/65/40°
Duración P	110ms
Intervalo RR/PP	1270/1275ms

Continuación ...

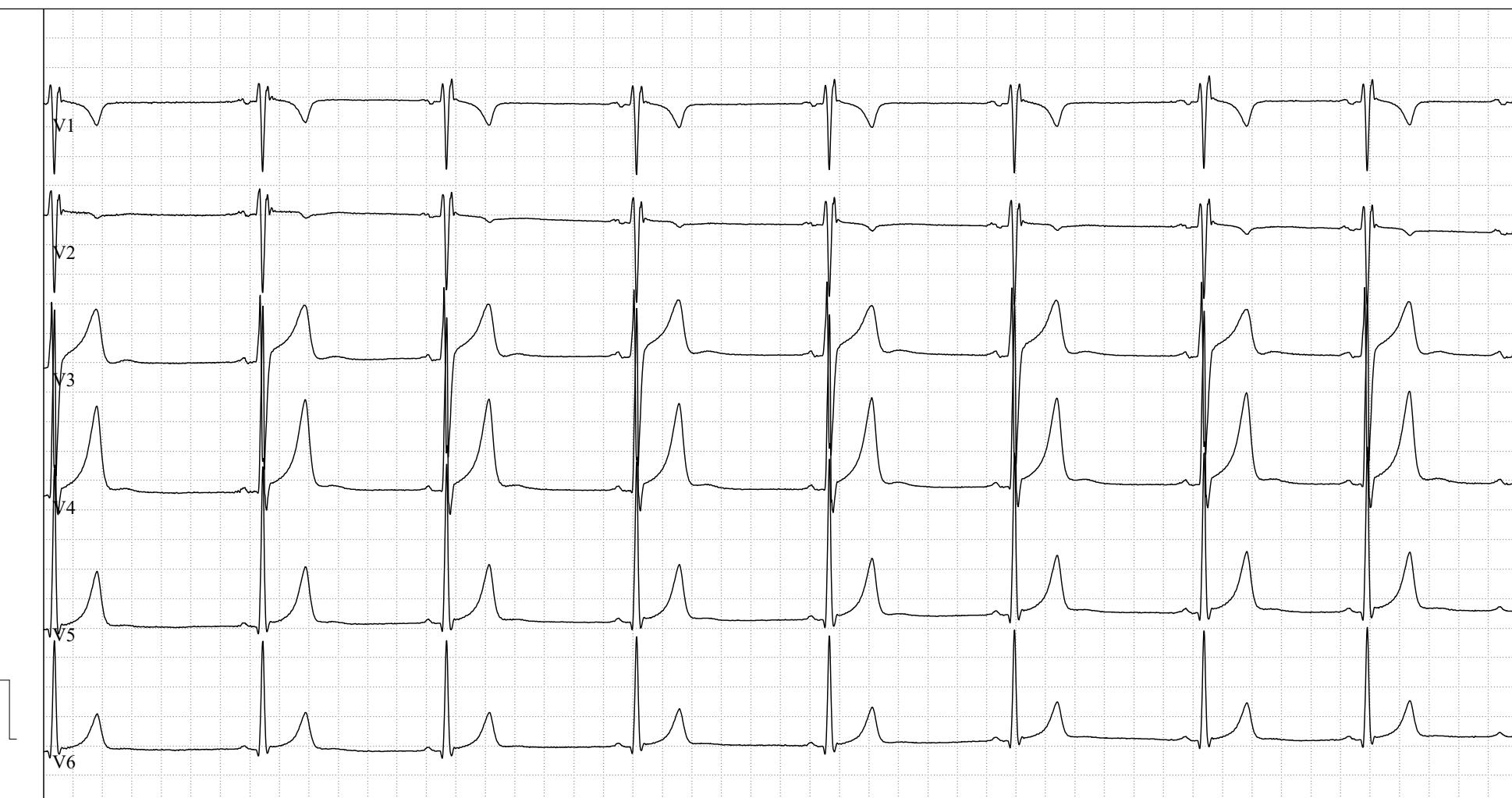

## ECG REPOSO / 2 \* 10s

ID Paciente: 13\_1920Pre

07.07.2019  
10:44:00Masc. 178 cm 75 kg  
27 años

Frec. ventricular	45 lpm
Intervalo PR	ms
Duración QRS	98 ms
QT/QTC	440/380 ms
Ejes P-R-T	46/53/5°
Duración P	ms
Intervalo RR/PP	1340/1220 ms



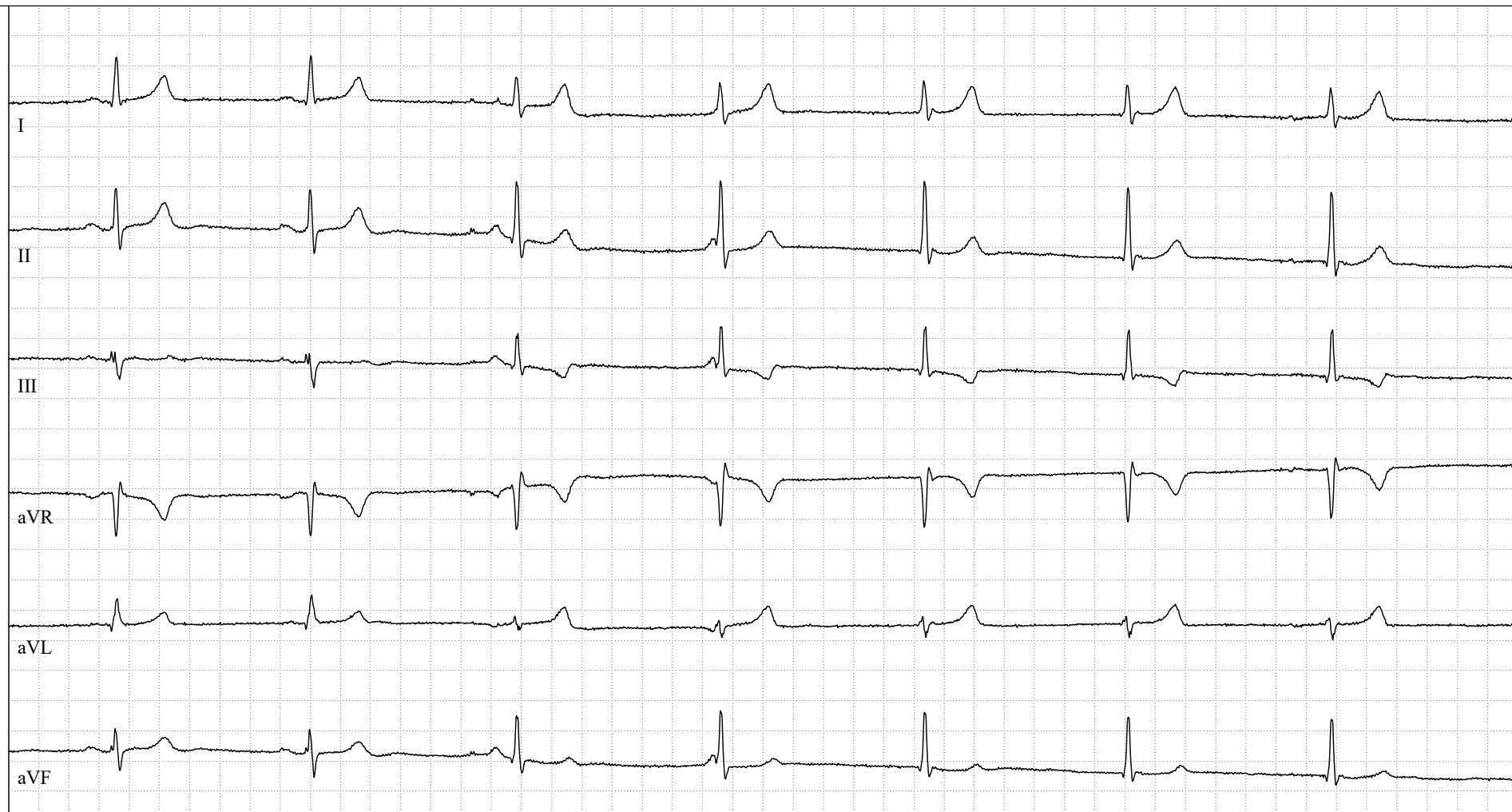

07.07.2019  
10:44:00Masc. 178 cm 75 kg  
27años

Frec. ventricular	45 lpm
Intervalo PR	ms
Duración QRS	98 ms
QT/QTC	440/380 ms
Ejes P-R-T	46/53/5°
Duración P	ms
Intervalo RR/PP	1340/1220 ms

Continuación ...

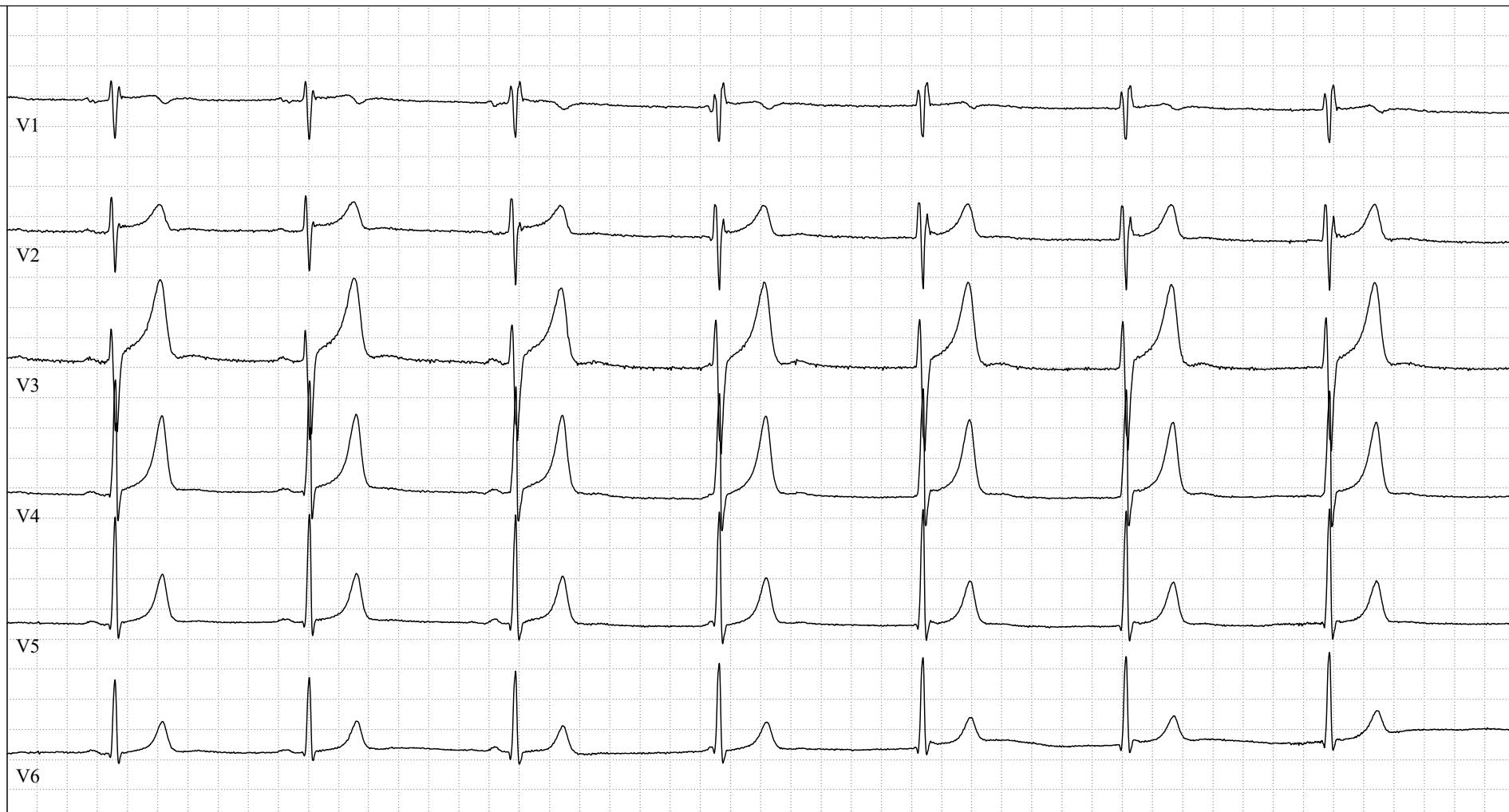

## ECG REPOSO / 2 \* 10s

ID Paciente: 14\_1920Pre

05.07.2019  
9:58:32Masc. 188 cm 82 kg  
34 años

**Frec. ventricular** 50 lpm  
**Intervalo PR** 148 ms  
**Duración QRS** 88 ms  
**QT/QTC** 438/399 ms  
**Ejes P-R-T** 35/66/46°  
**Duración P** 102 ms  
**Intervalo RR/PP** 1192/1200 ms



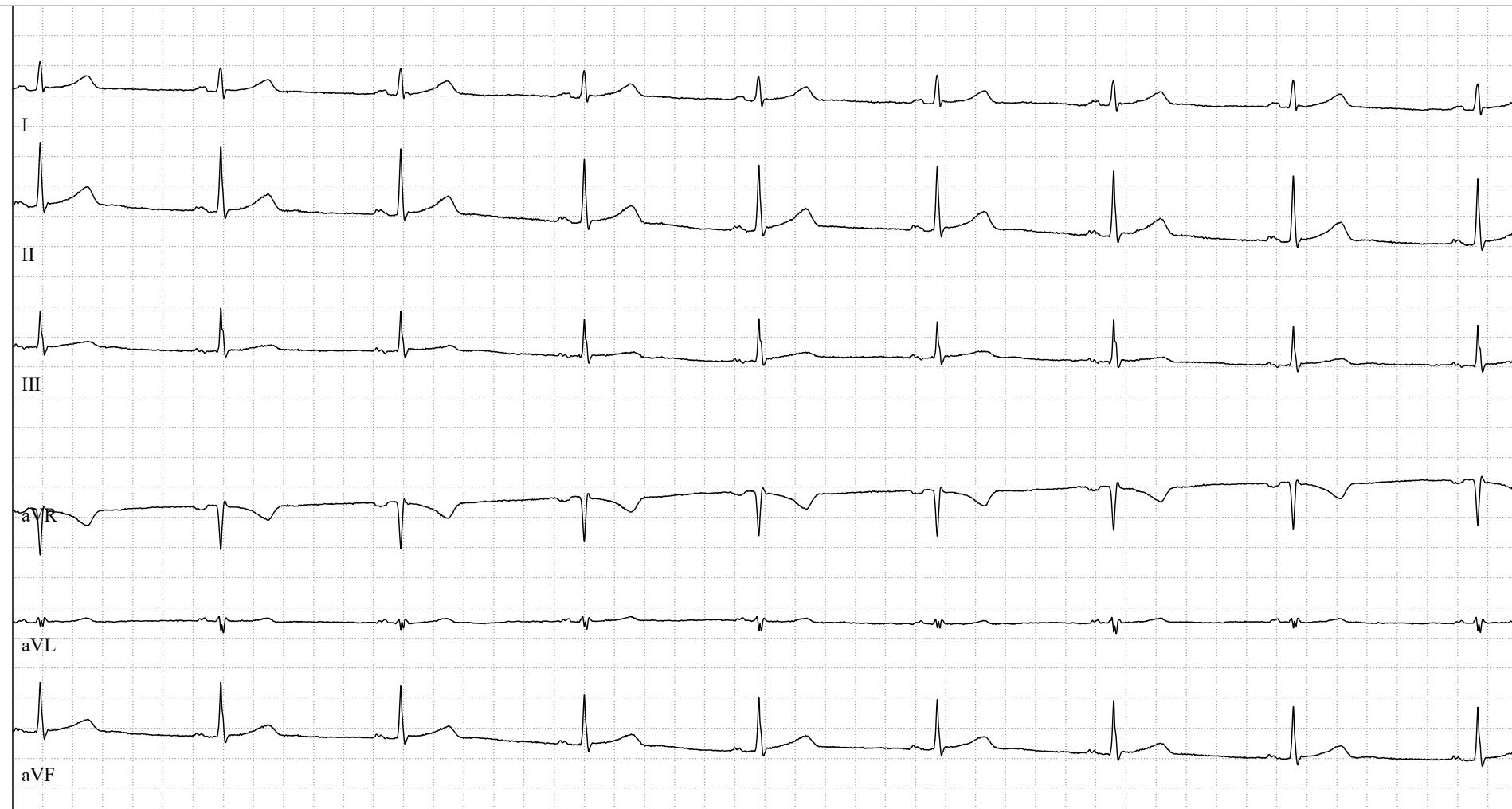

05.07.2019  
9:58:32Masc. 188 cm 82 kg  
34años

Frec. ventricular 50lpm  
Intervalo PR 148ms  
Duración QRS 88ms  
QT/QTC 438/399ms  
Ejes P-R-T 35/66/46°  
Duración P 102ms  
Intervalo RR/PP 1192/1200ms

Continuación ...

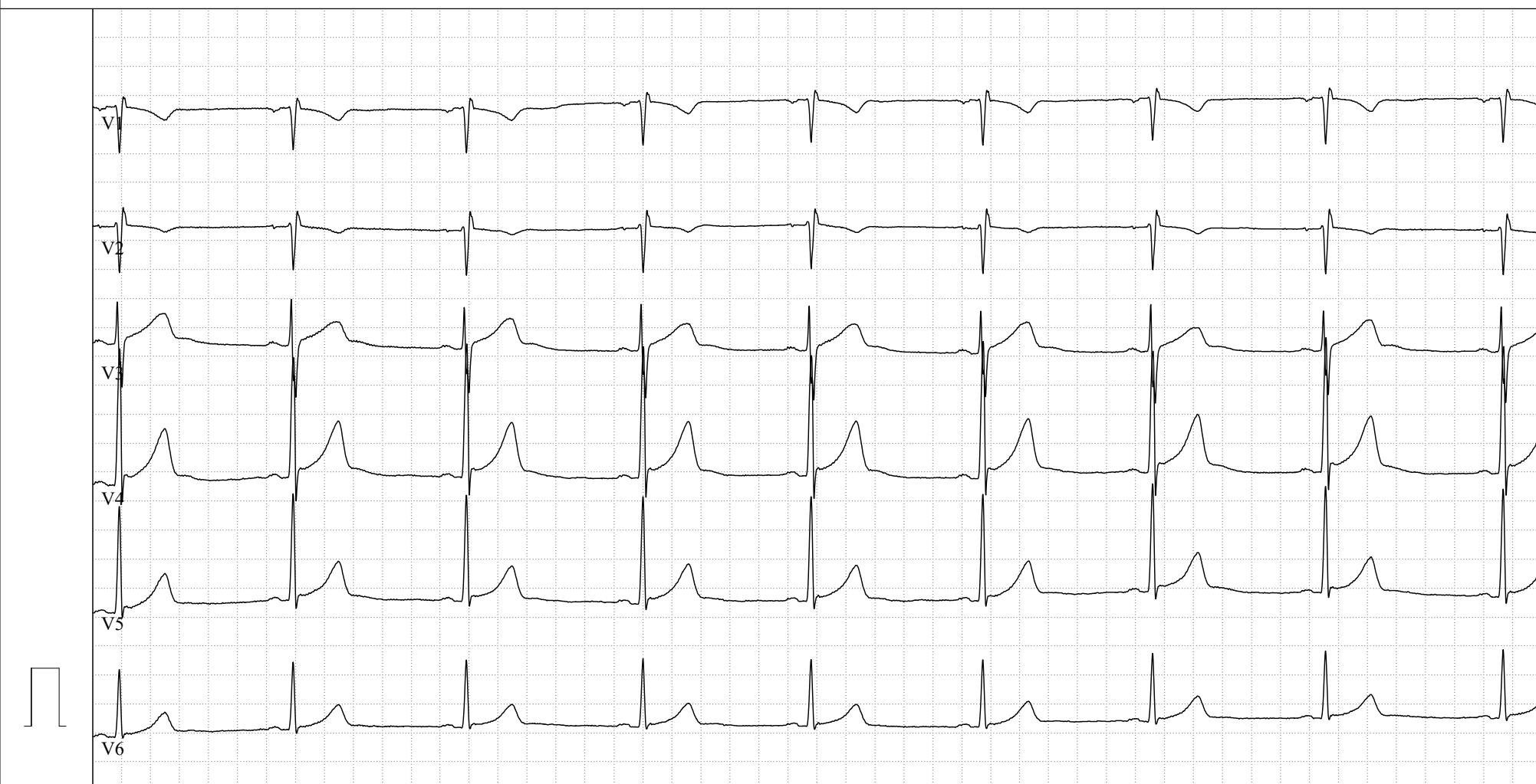

## ECG REPOSO / 2 \* 10s

ID Paciente: 15\_1920Pre

06.07.2019  
12:43:07Masc. 182 cm 74 kg  
28años

Frec. ventricular	62 lpm
Intervalo PR	168 ms
Duración QRS	106 ms
QT/QTC	398/403 ms
Ejes P-R-T	59/59/35°
Duración P	110 ms
Intervalo RR/PP	966/965 ms



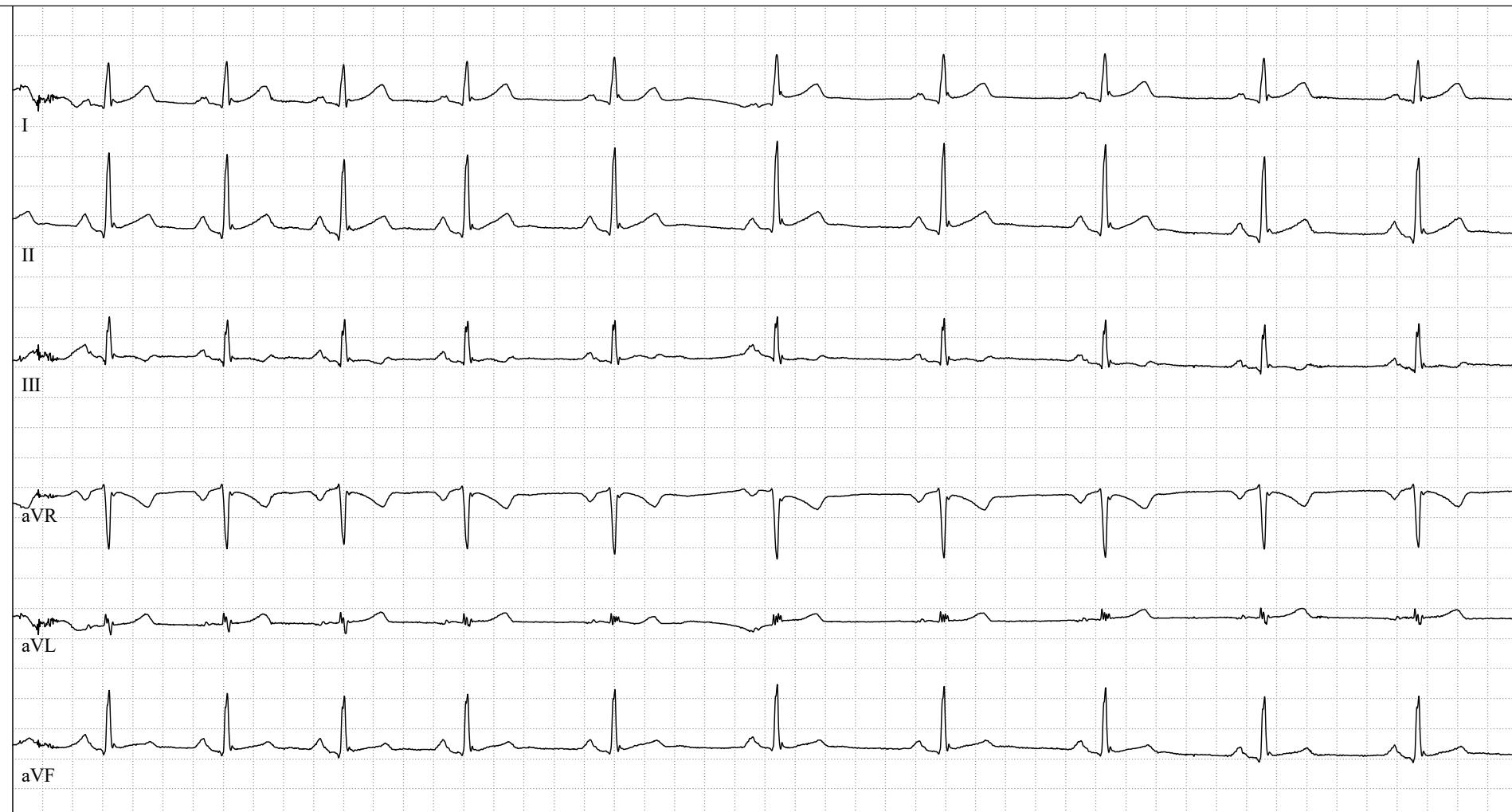

06.07.2019  
12:43:07Masc. 182 cm 74 kg  
28años

**Frec. ventricular** 62 lpm  
**Intervalo PR** 168 ms  
**Duración QRS** 106 ms  
**QT/QTC** 398/403 ms  
**Ejes P-R-T** 59/59/35°  
**Duración P** 110 ms  
**Intervalo RR/PP** 966/965 ms

Continuación ...

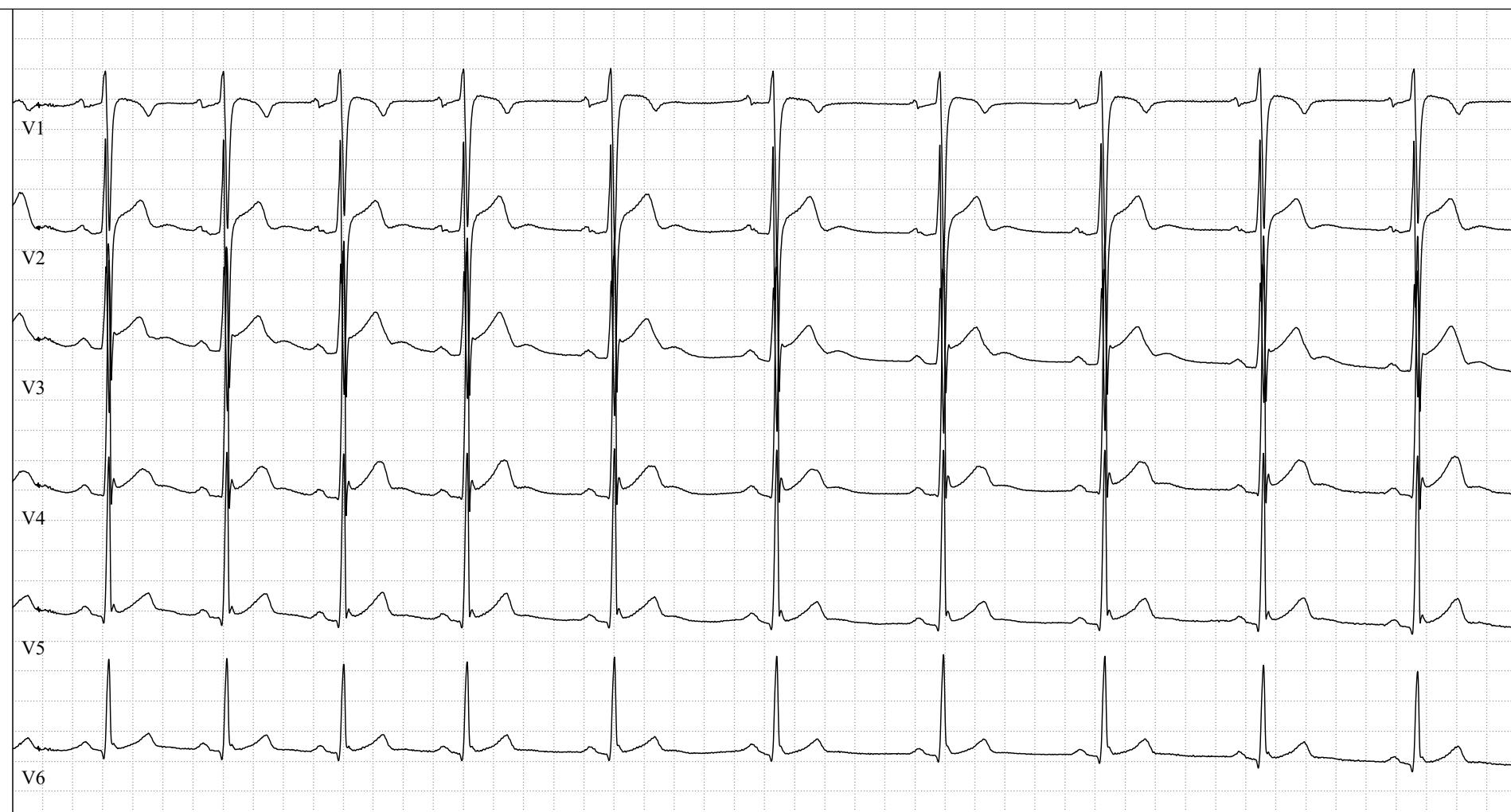

## ECG REPOSO / 2 \* 10s

ID Paciente: 16\_1920Pre

05.07.2019  
9:37:52Masc. 170 cm 68 kg  
23años

Frec. ventricular	55 lpm
Intervalo PR	162 ms
Duración QRS	84 ms
QT/QTC	440/420 ms
Ejes P-R-T	61/38/19°
Duración P	102 ms
Intervalo RR/PP	1084/1090 ms



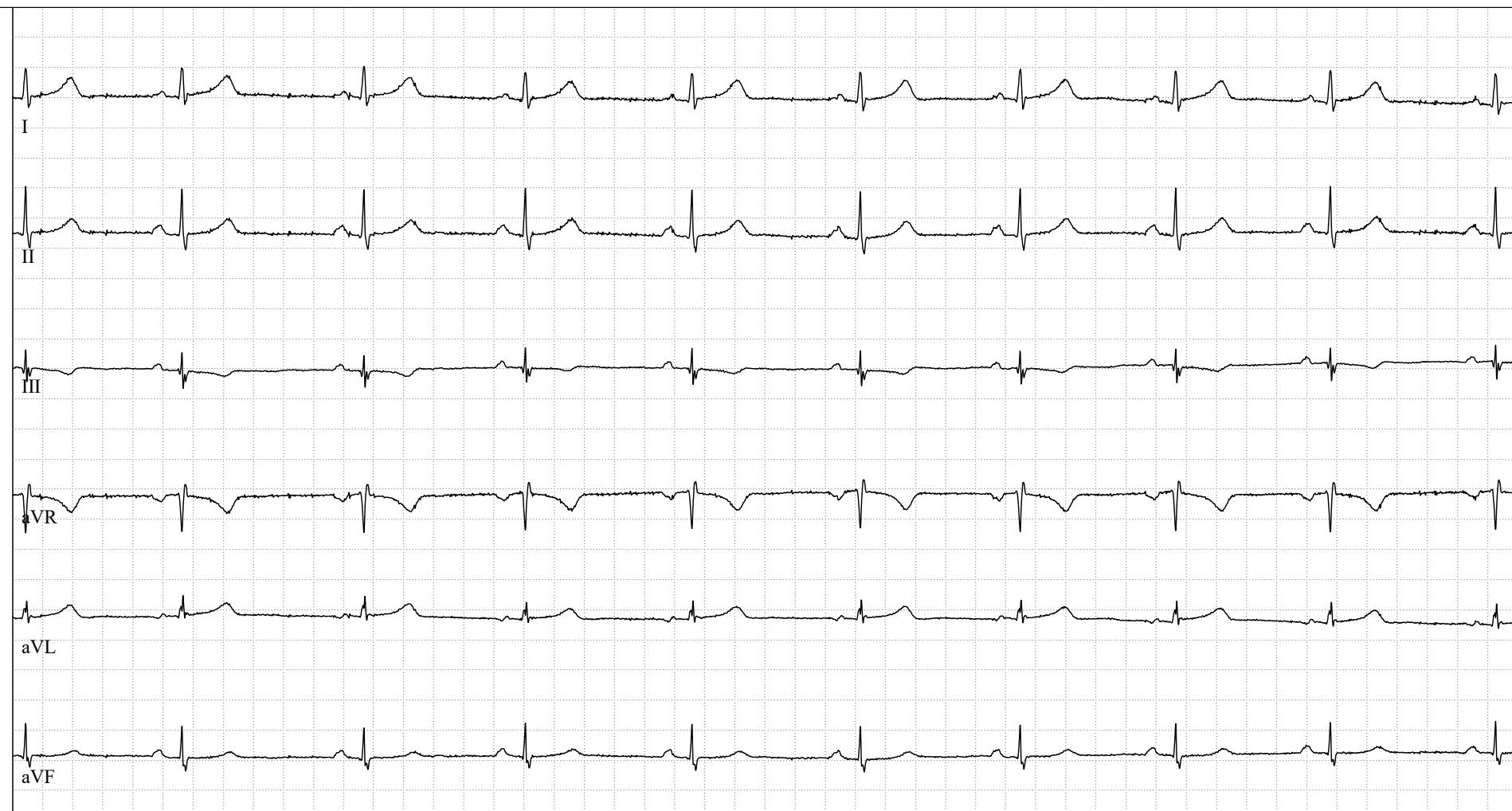

05.07.2019  
9:37:52Masc. 170 cm 68 kg  
23años

Frec. ventricular	55 lpm
Intervalo PR	162 ms
Duración QRS	84 ms
QT/QTC	440/420 ms
Ejes P-R-T	61/38/19°
Duración P	102 ms
Intervalo RR/PP	1084/1090 ms

Continuación ...

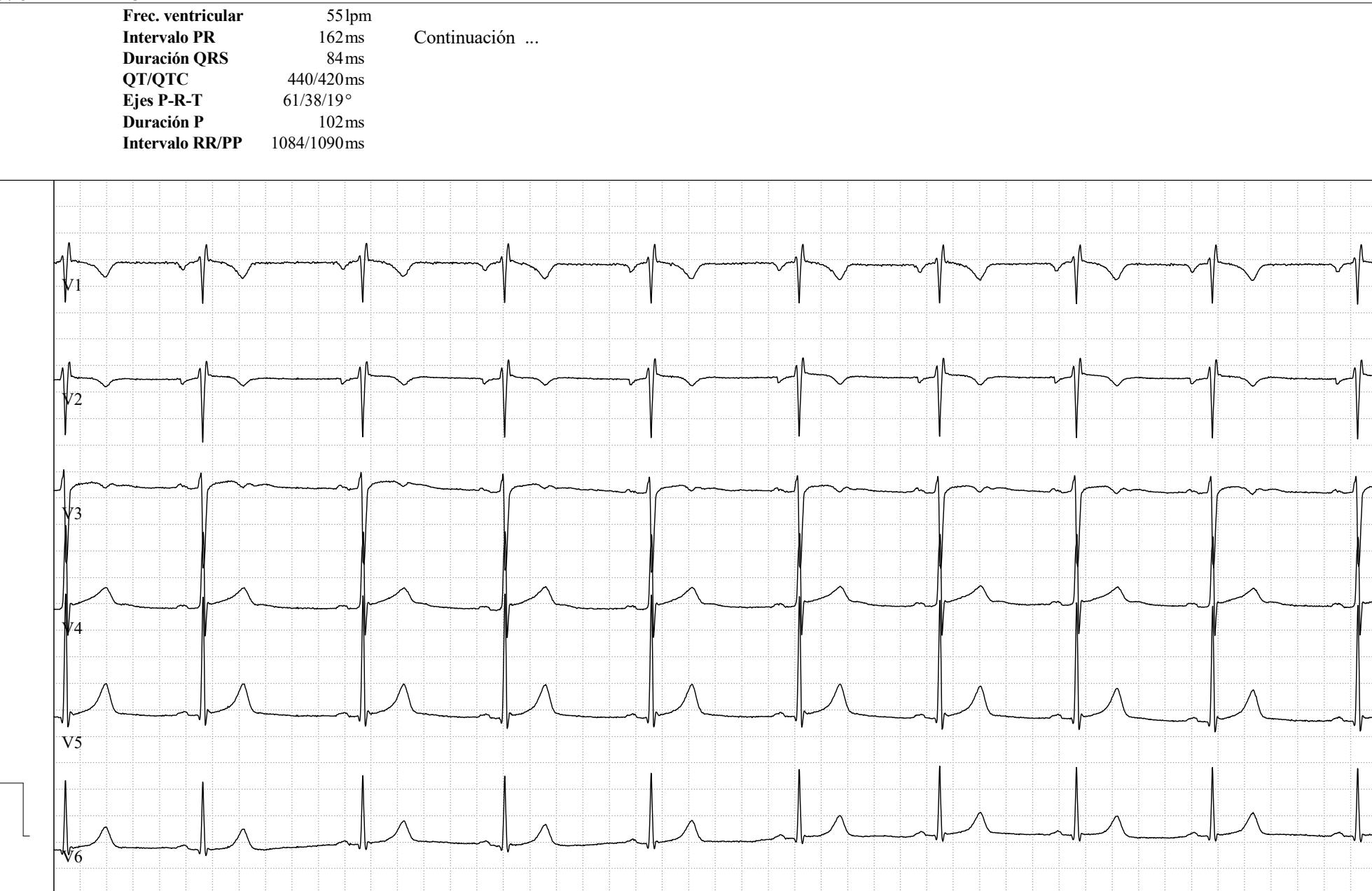

## ECG REPOSO / 2 \* 10s

ID Paciente:17\_1819Pst

15.05.2019  
9:26:37Masc. 178 cm 67 kg  
23años

Frec. ventricular	38lpm
Intervalo PR	150ms
Duración QRS	104ms
QT/QTC	474/376ms
Ejes P-R-T	41/35/-4°
Duración P	90ms
Intervalo RR/PP	1592/1575ms



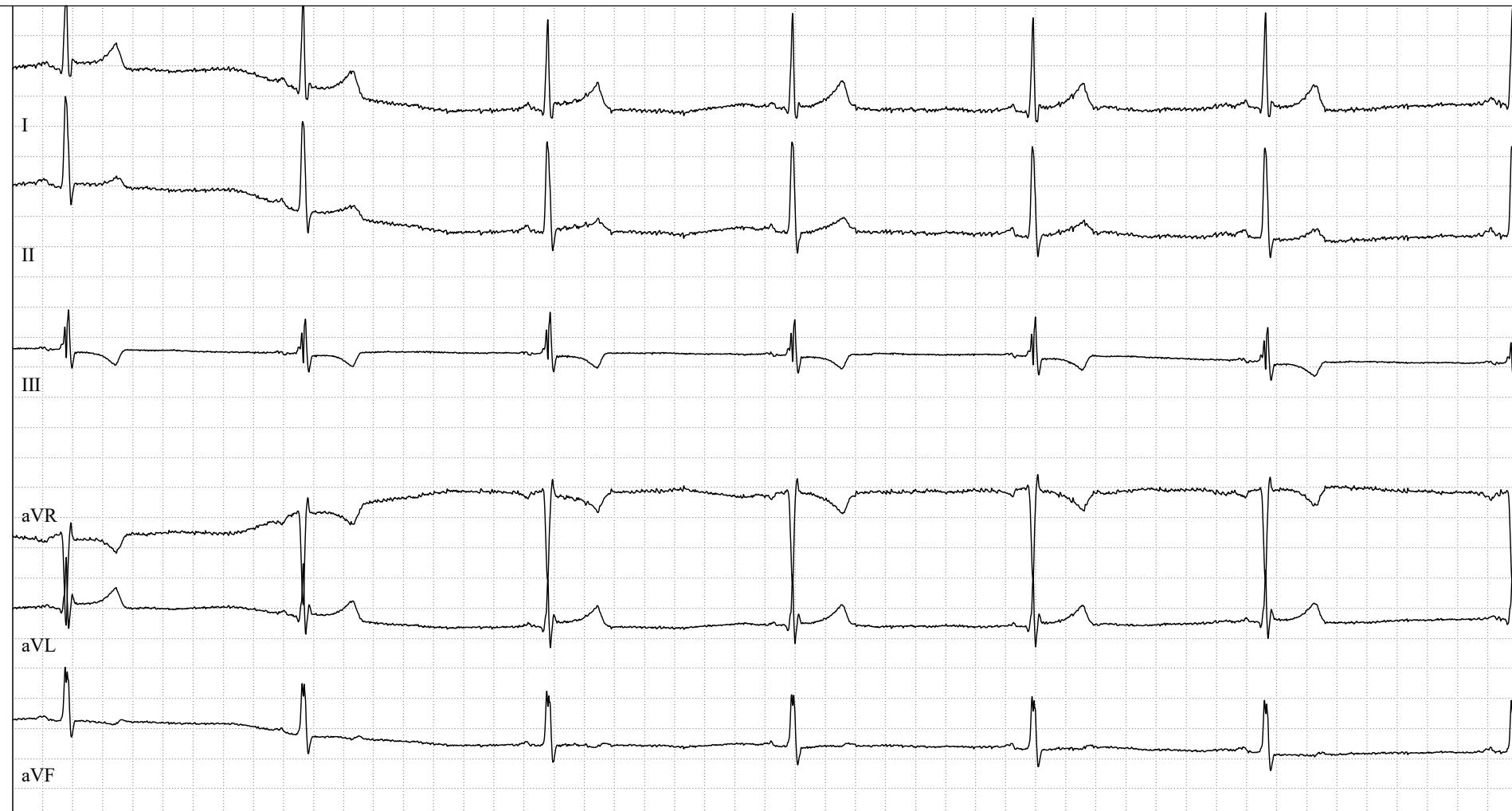

15.05.2019  
9:26:37Masc. 178 cm 67 kg  
23 años

Frec. ventricular	38 lpm
Intervalo PR	150ms
Duración QRS	104ms
QT/QTC	474/376ms
Ejes P-R-T	41/35/-4°
Duración P	90ms
Intervalo RR/PP	1592/1575ms

Continuación ...

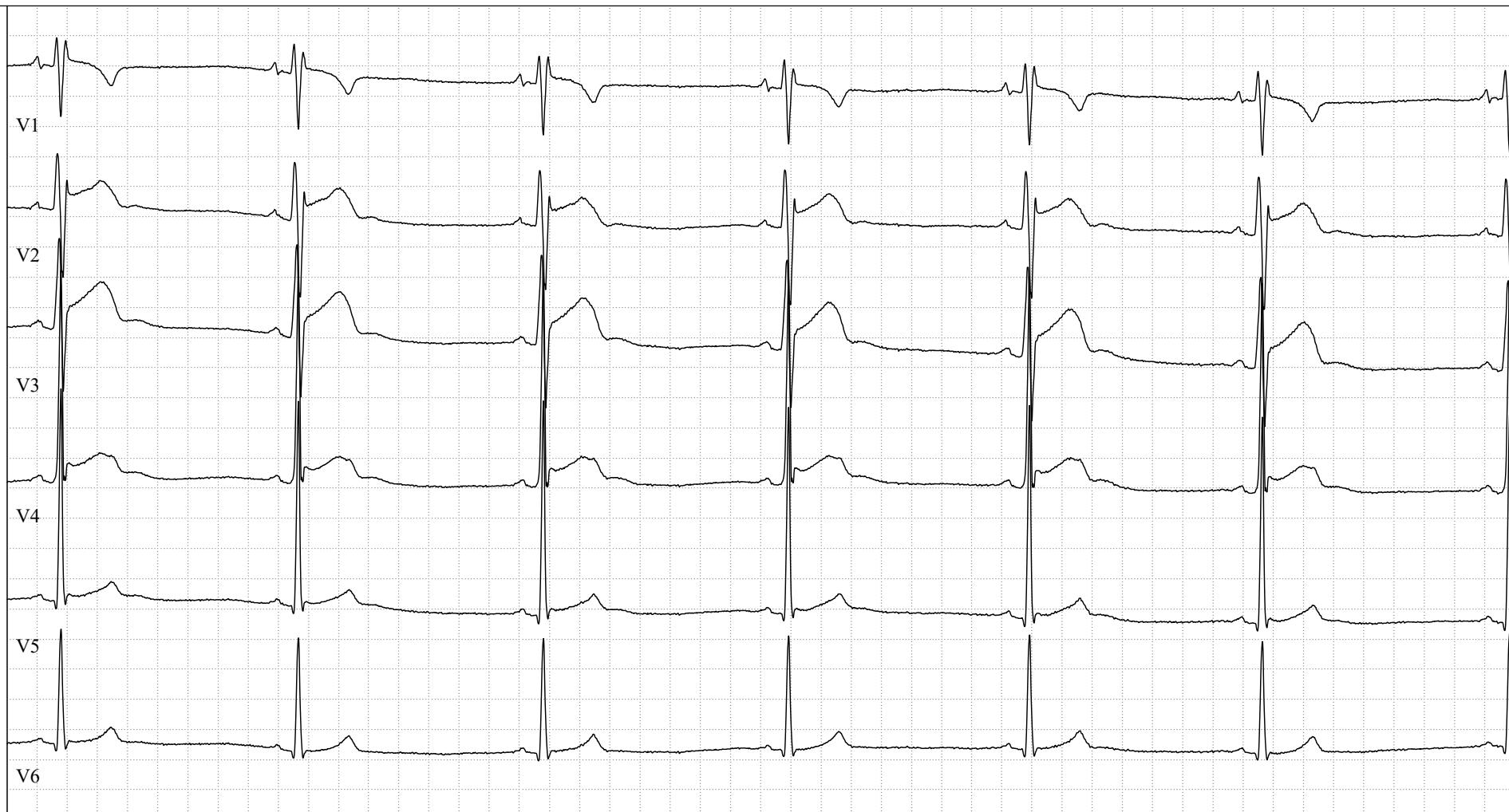

## ECG REPOSO / 2 \* 10s

ID Paciente: 18\_1920Pre

06.08.2019  
8:25:53Masc. 186 cm 79 kg  
28años

Frec. ventricular	43 lpm
Intervalo PR	328 ms
Duración QRS	114 ms
QT/QTC	464/392 ms
Ejes P-R-T	-24/86/62°
Duración P	ms
Intervalo RR/PP	1398/1395 ms



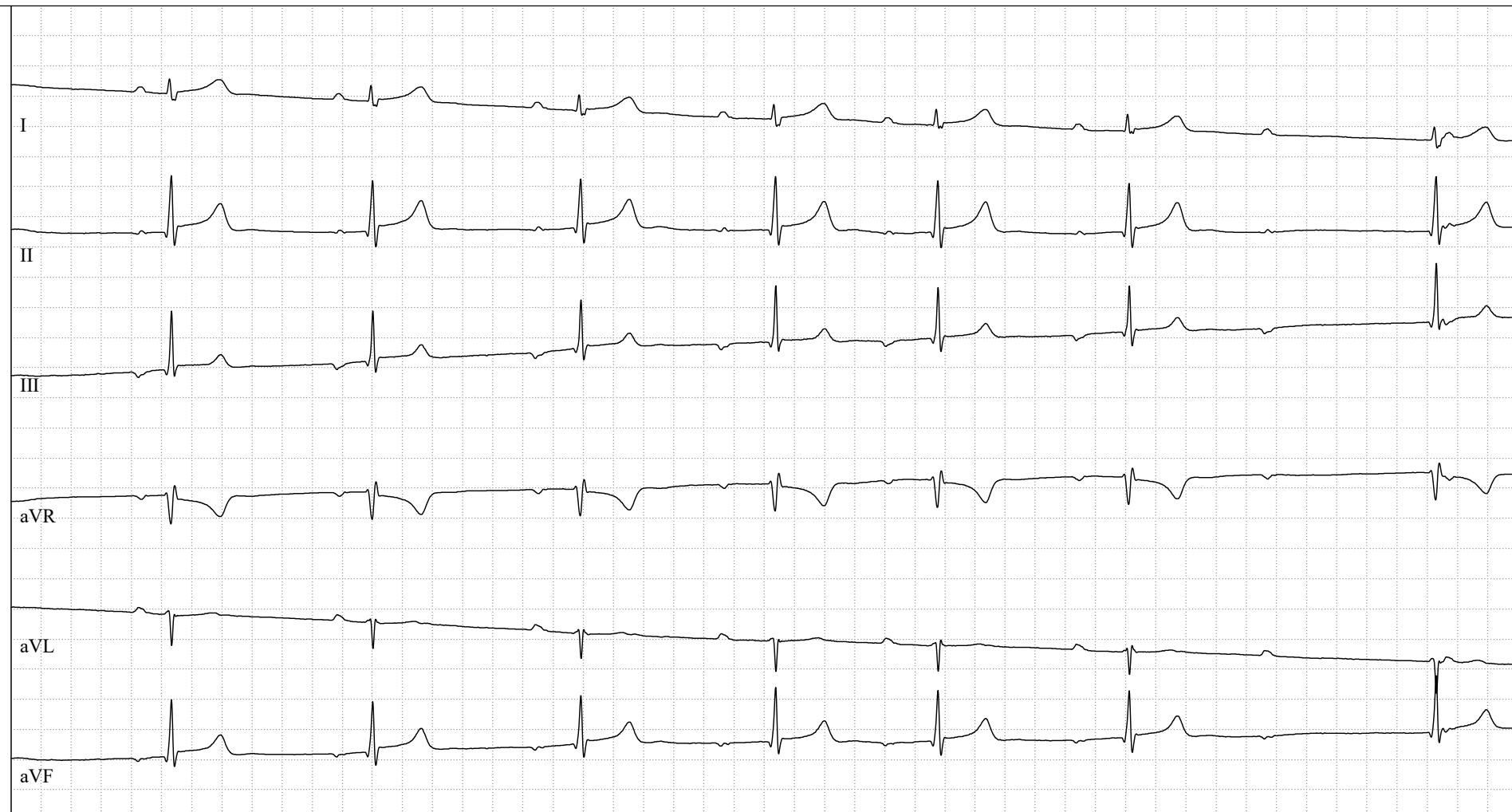

06.08.2019  
8:25:53Masc. 186 cm 79 kg  
28años

**Frec. ventricular** 43 lpm  
**Intervalo PR** 328ms  
**Duración QRS** 114ms  
**QT/QTC** 464/392ms  
**Ejes P-R-T** -24/86/62°  
**Duración P** ms  
**Intervalo RR/PP** 1398/1395ms

Continuación ...

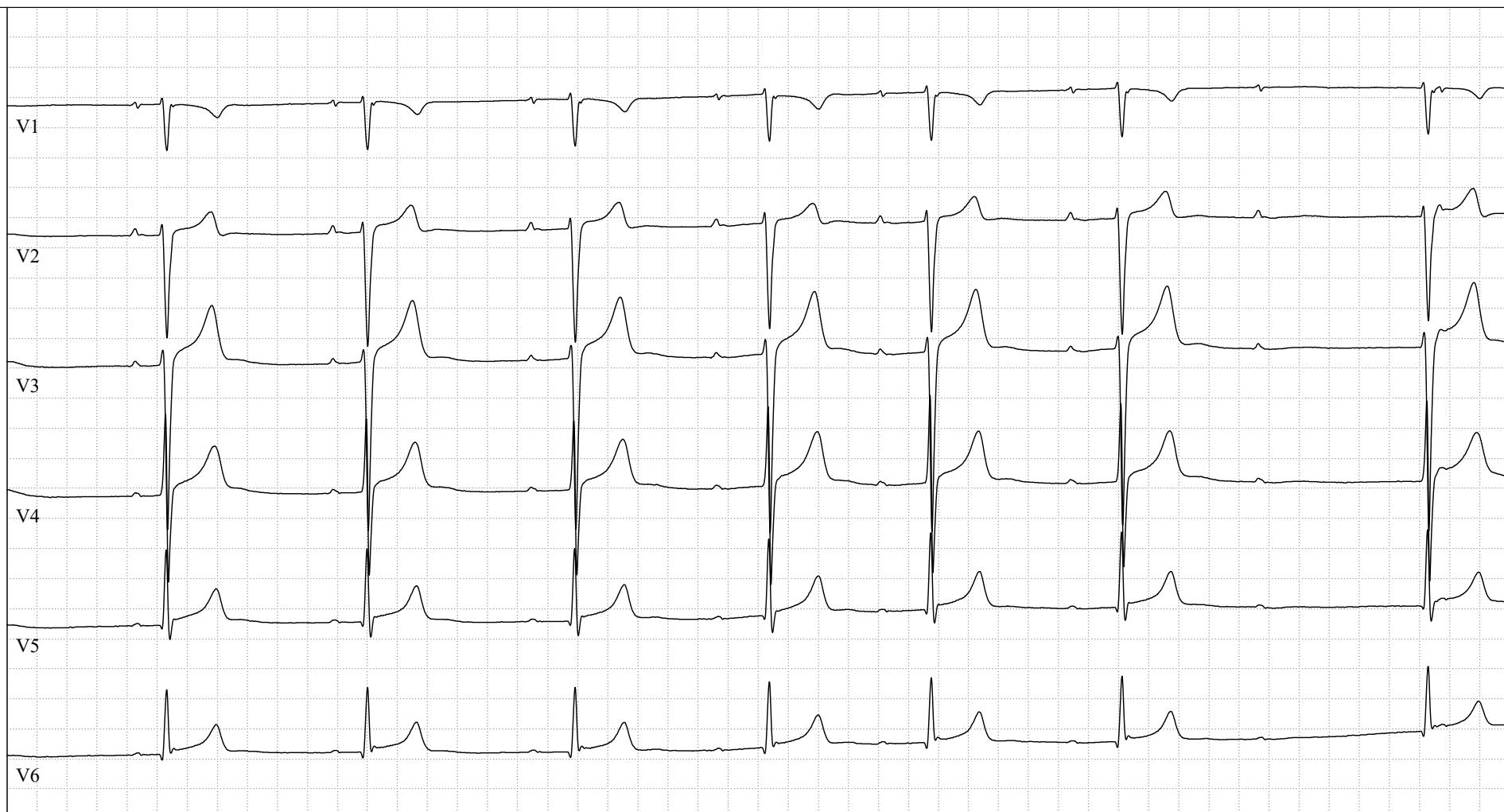

## ECG REPOSO / 2 \* 10s

ID Paciente: 19\_1920Pre

06.08.2019  
8:37:14Masc. 172 cm 70 kg  
20años

**Frec. ventricular** 43 lpm  
**Intervalo PR** 192 ms  
**Duración QRS** 102 ms  
**QT/QTC** 460/388 ms  
**Ejes P-R-T** 51/55/21°  
**Duración P** 126 ms  
**Intervalo RR/PP** 1396/1395 ms



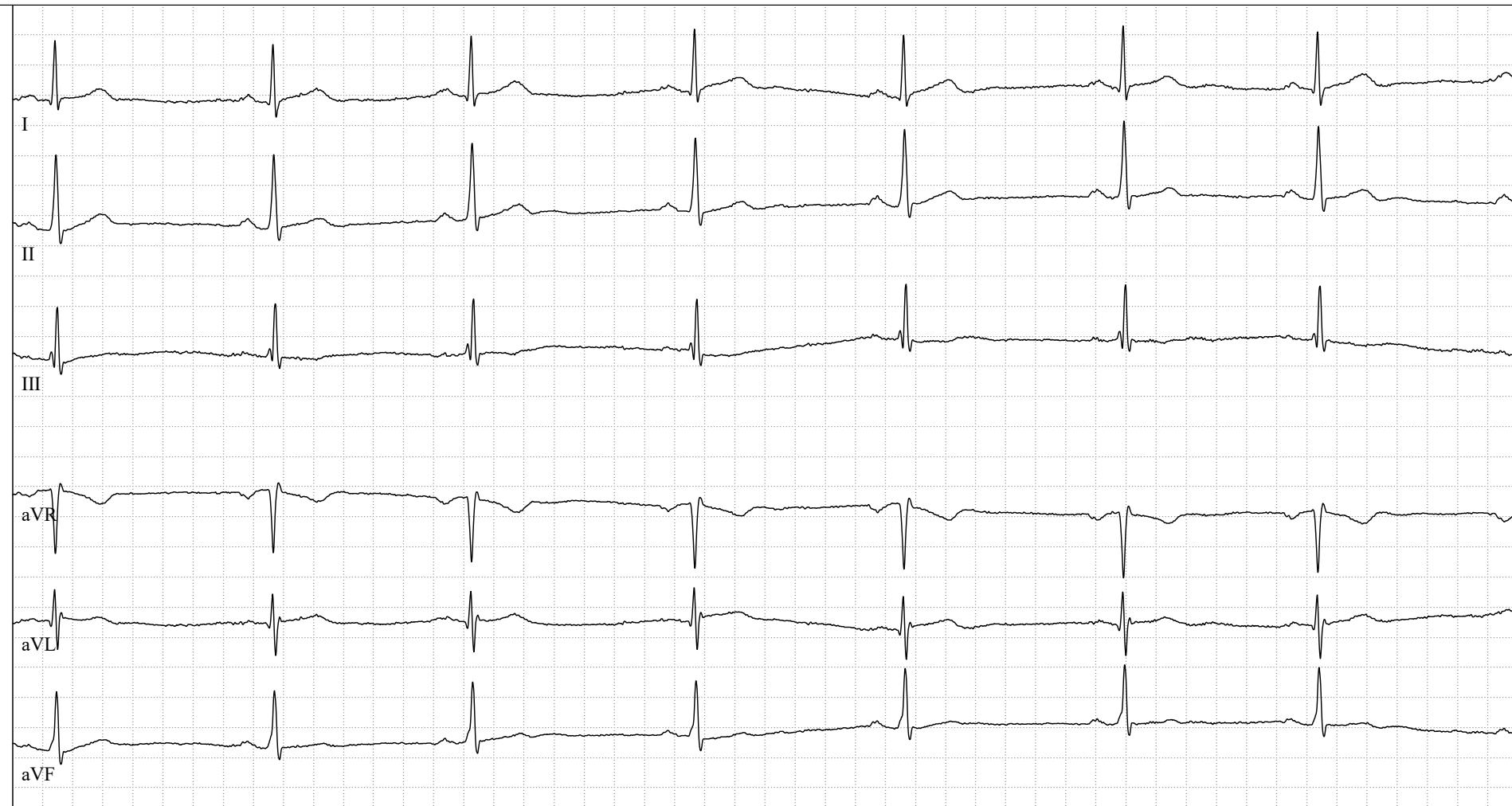

06.08.2019  
8:37:14Masc. 172 cm 70 kg  
20 años

Frec. ventricular	43 lpm
Intervalo PR	192 ms
Duración QRS	102 ms
QT/QTC	460/388 ms
Ejes P-R-T	51/55/21°
Duración P	126 ms
Intervalo RR/PP	1396/1395 ms

Continuación ...

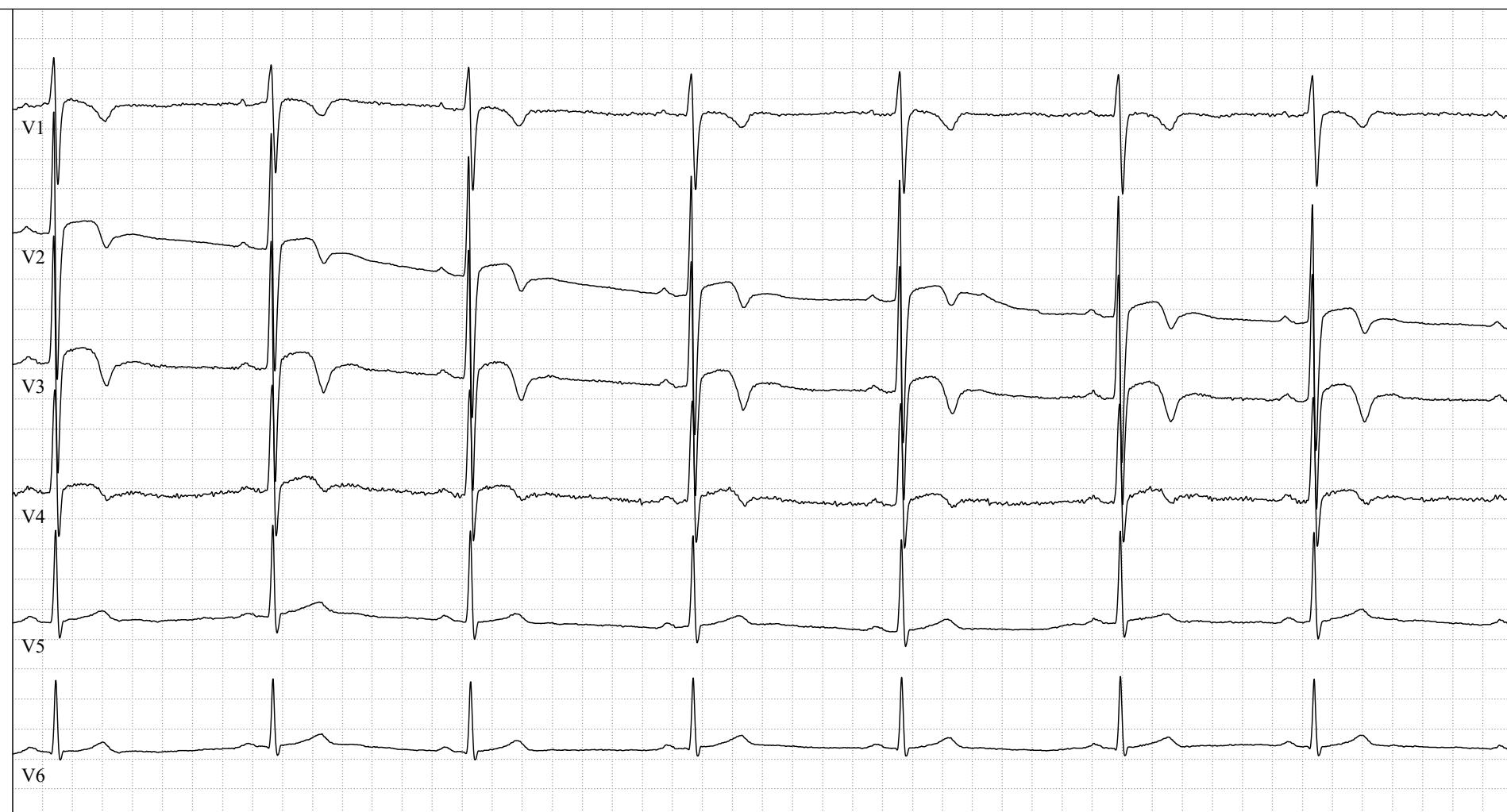

## ECG REPOSO / 2 \* 10s

ID Paciente: 20\_1920Pre

07.07.2019  
10:55:47Masc. 177 cm 80 kg  
22 años

Frec. ventricular	69 lpm
Intervalo PR	158 ms
Duración QRS	84 ms
QT/QTC	408/437 ms
Ejes P-R-T	51/89/-7°
Duración P	102 ms
Intervalo RR/PP	872/865 ms



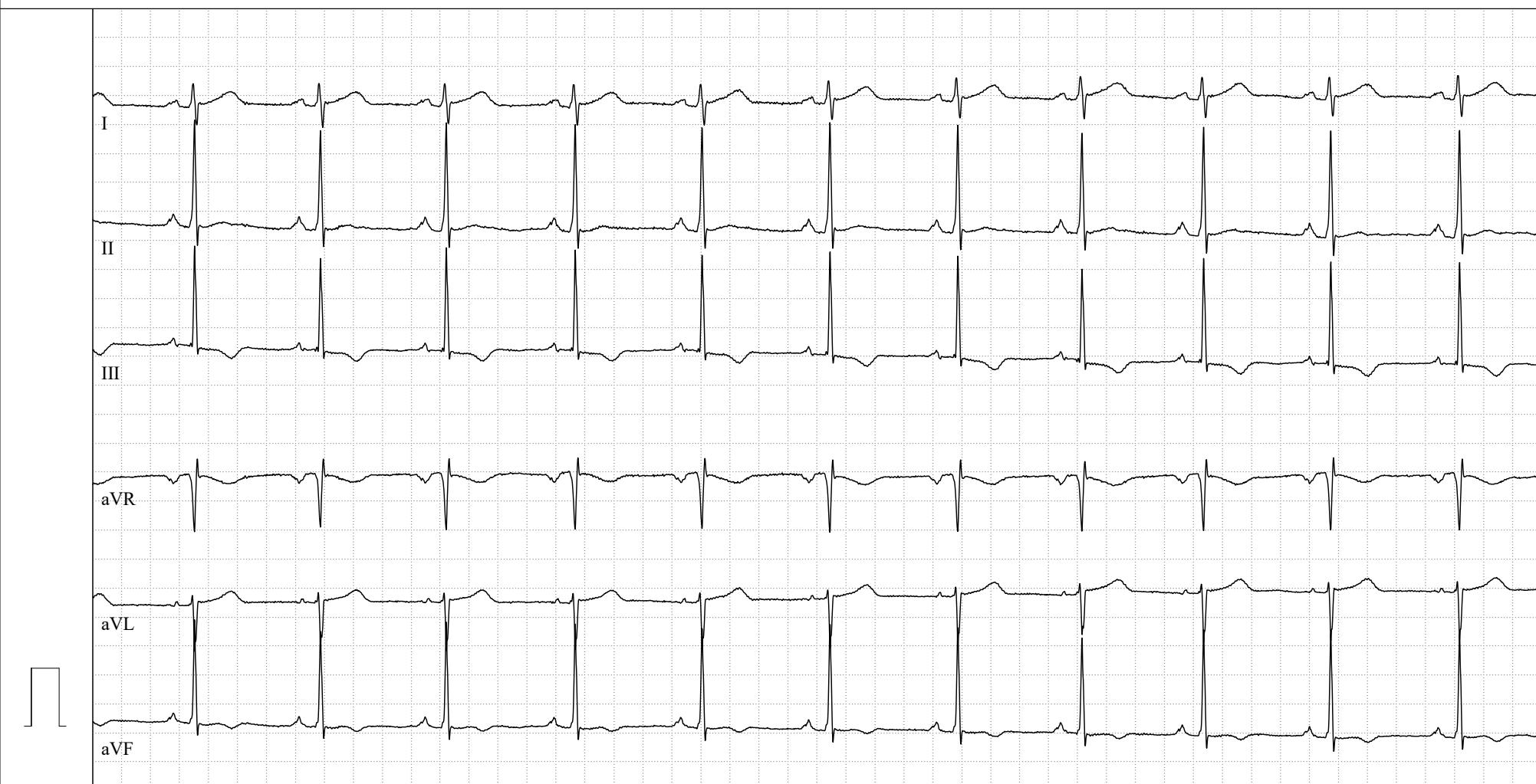

07.07.2019  
10:55:47Masc. 177 cm 80 kg  
22años

Frec. ventricular	69 lpm
Intervalo PR	158 ms
Duración QRS	84 ms
QT/QTC	408/437 ms
Ejes P-R-T	51/89/-7°
Duración P	102 ms
Intervalo RR/PP	872/865 ms

Continuación ...



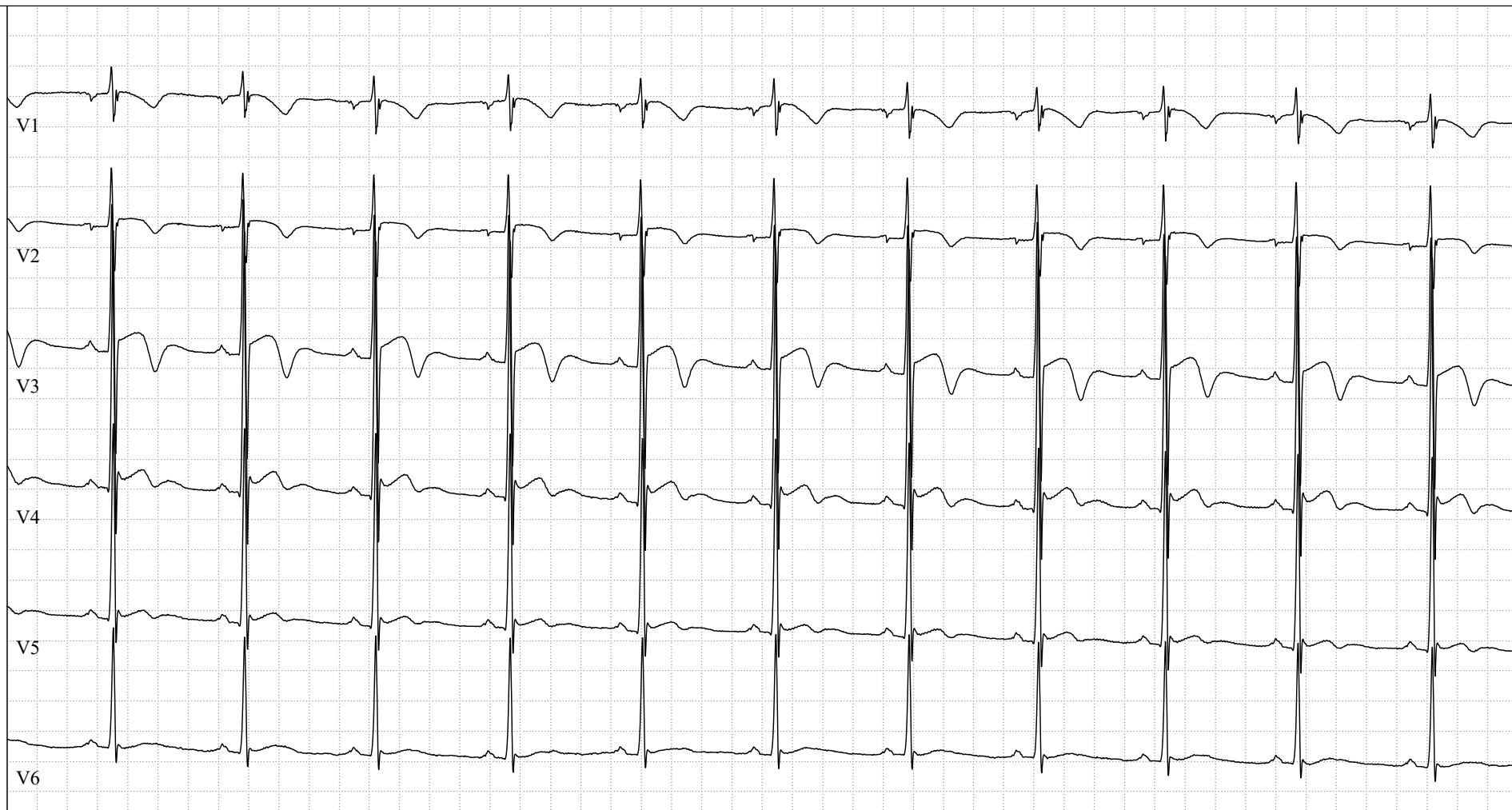

## ECG REPOSO / 2 \* 10s

ID Paciente: 21\_1920Pre

15.07.2019 8:49:52	Masc. 168 cm 70 kg 34 años
	<b>Frec. ventricular</b> 44 lpm
	<b>Intervalo PR</b> 192 ms
	<b>Duración QRS</b> 88 ms
	<b>QT/QTC</b> 444/379 ms
	<b>Ejes P-R-T</b> 45/3/46°
	<b>Duración P</b> 126 ms
	<b>Intervalo RR/PP</b> 1352/1360 ms



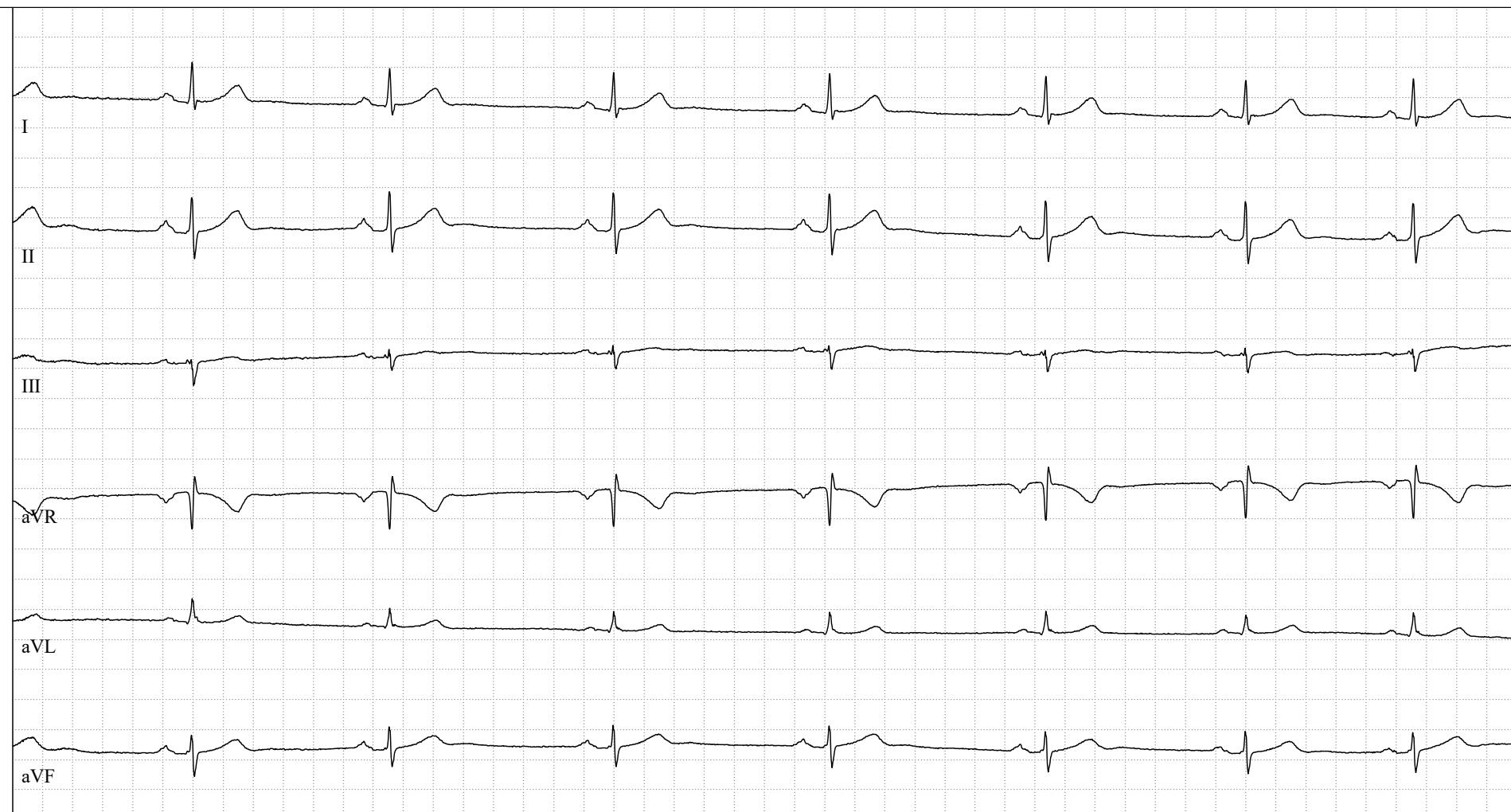

15.07.2019  
8:49:52Masc. 168 cm 70 kg  
34 años

Frec. ventricular 44 lpm  
Intervalo PR 192 ms  
Duración QRS 88 ms  
QT/QTC 444/379 ms  
Ejes P-R-T 45/3/46°  
Duración P 126 ms  
Intervalo RR/PP 1352/1360 ms

Continuación ...

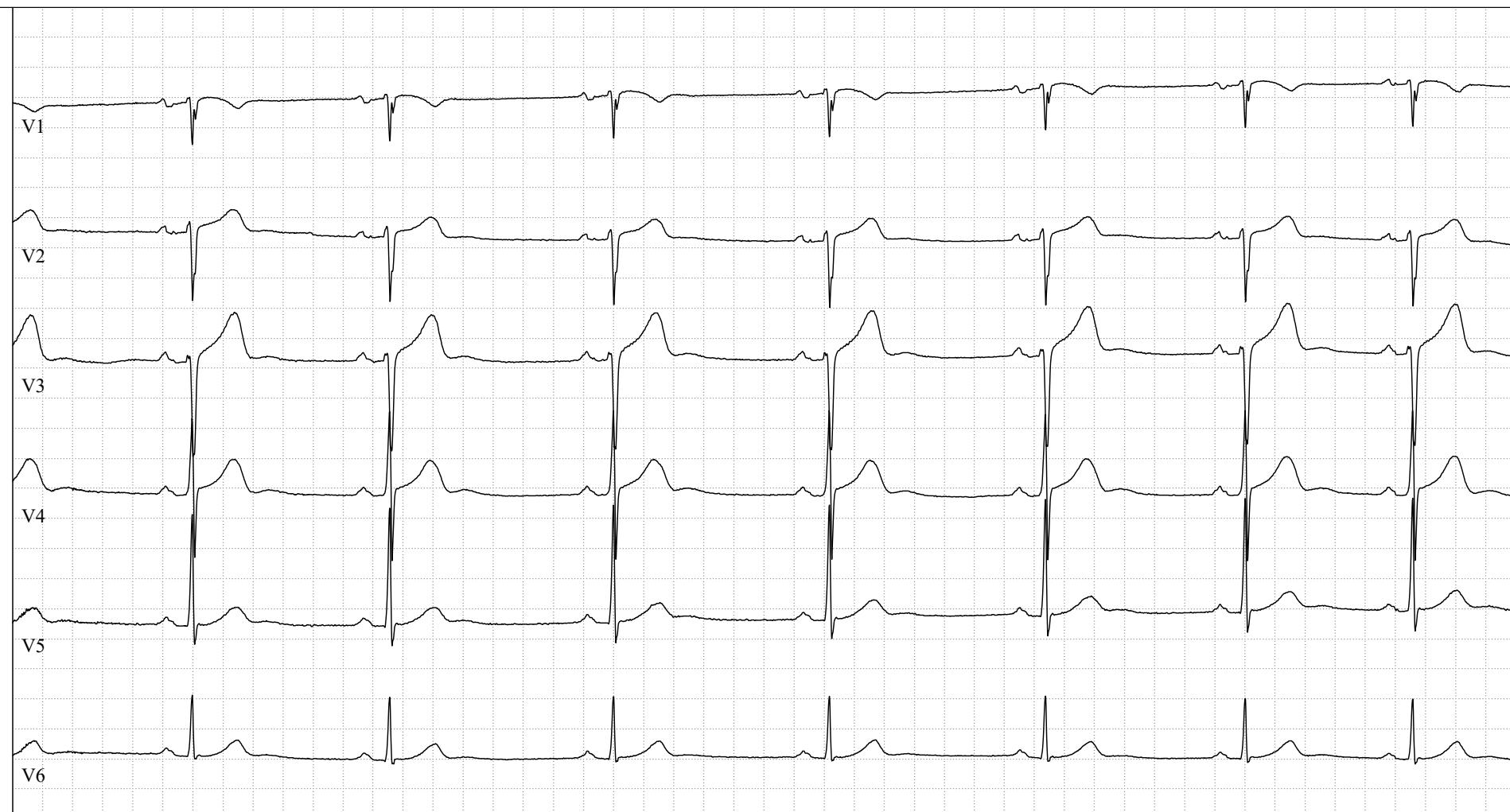

## ECG REPOSO / 2 \* 10s

ID Paciente: 22\_1920Pre

07.07.2019  
9:21:15Masc. 189 cm 88 kg  
30 años

Frec. ventricular	49 lpm
Intervalo PR	154 ms
Duración QRS	112 ms
QT/QTC	430/388 ms
Ejes P-R-T	41/70/44°
Duración P	102 ms
Intervalo RR/PP	1234/1220 ms

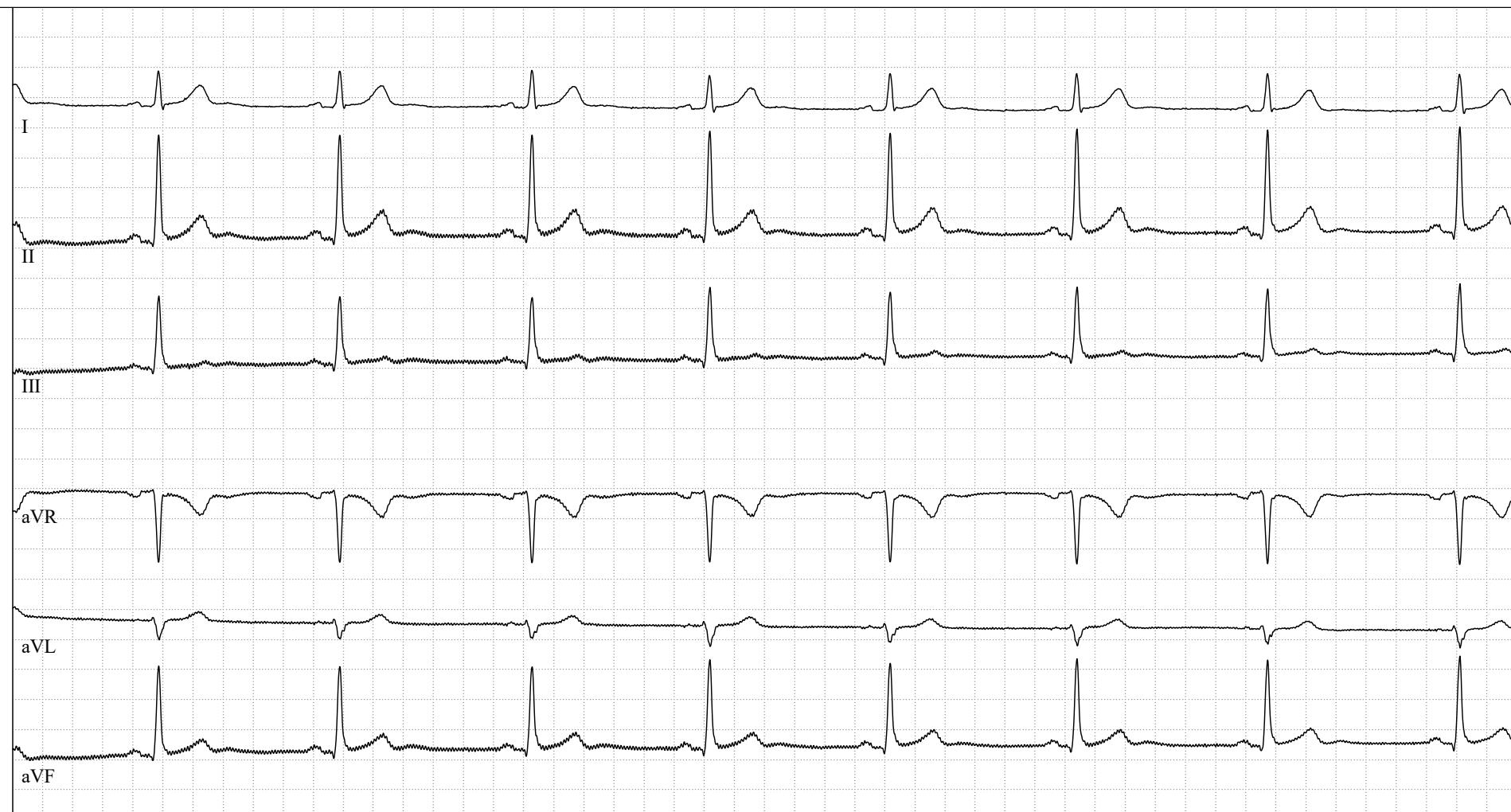

GE CardioSoft V6.73(2)  
25mm/s 10mm/mV 0.01-100Hz 50Hz 12SL V21

No confirmado

Médico presente: Dr. Adolfo Muñoz

Página 1

07.07.2019  
9:21:15Masc. 189 cm 88 kg  
30años

Frec. ventricular	49 lpm
Intervalo PR	154ms
Duración QRS	112ms
QT/QTC	430/388ms
Ejes P-R-T	41/70/44°
Duración P	102ms
Intervalo RR/PP	1234/1220ms

Continuación ...



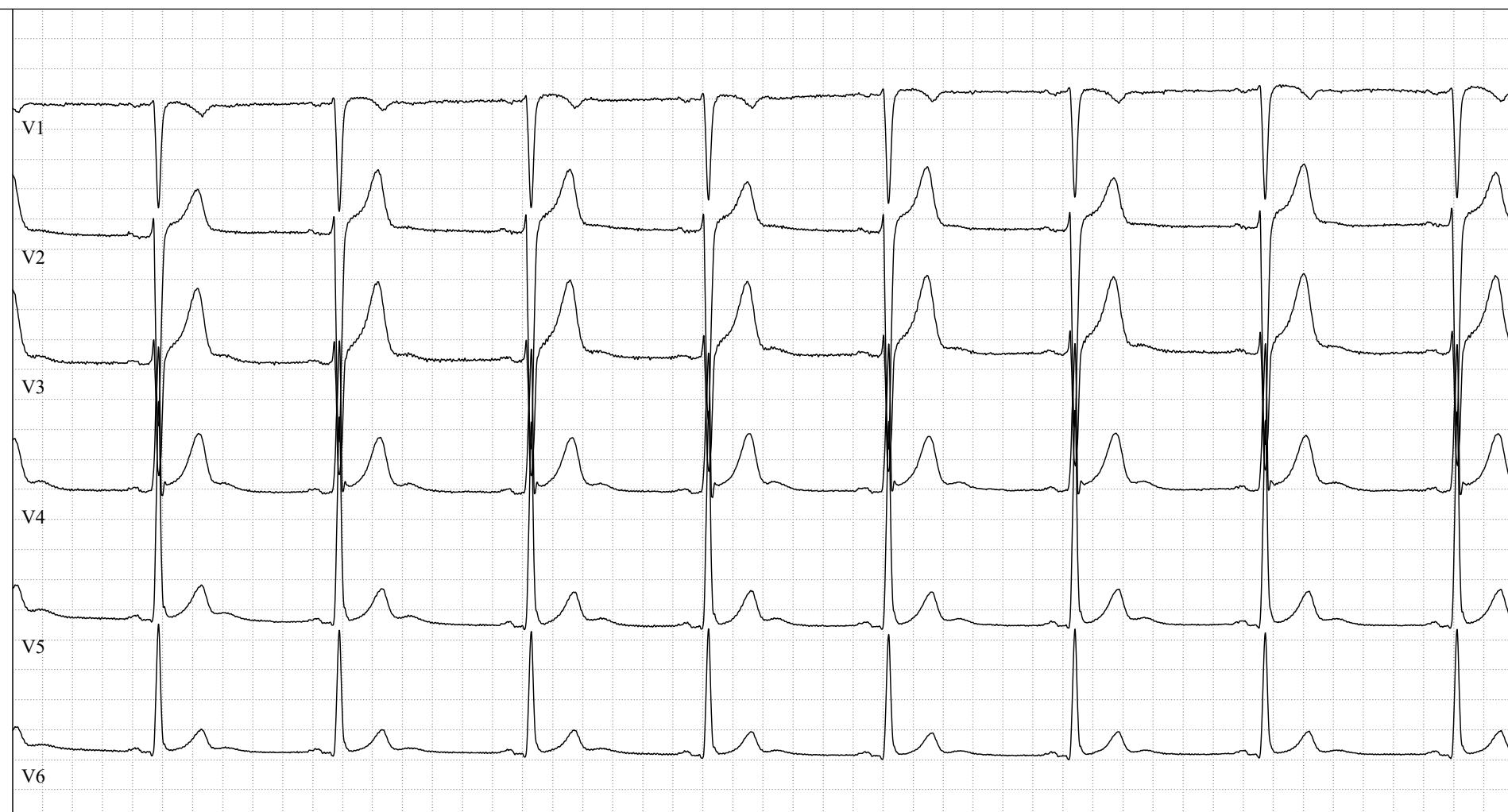

## ECG REPOSO / 2 \* 10s

ID Paciente: 23\_1920Pre

05.07.2019  
11:22:05Masc. 190 cm 88 kg  
31 años

Frec. ventricular	50 lpm
Intervalo PR	98 ms
Duración QRS	102 ms
QT/QTC	440/401 ms
Ejes P-R-T	44/77/18°
Duración P	64 ms
Intervalo RR/PP	1192/1200 ms



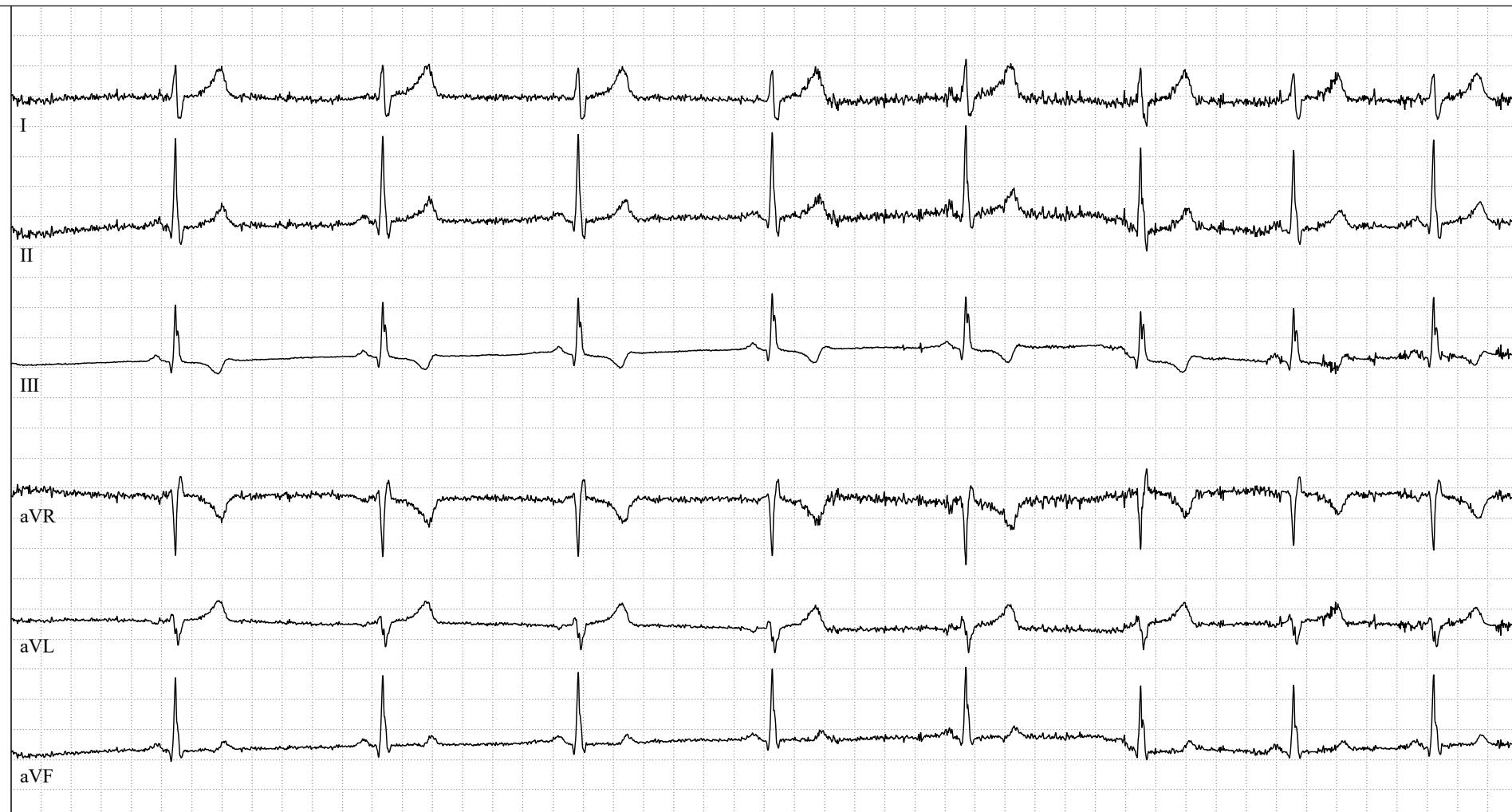

05.07.2019  
11:22:05Masc. 190 cm 88 kg  
31años

Frec. ventricular 50lpm  
Intervalo PR 98ms  
Duración QRS 102ms  
QT/QTC 440/401ms  
Ejes P-R-T 44/77/18°  
Duración P 64ms  
Intervalo RR/PP 1192/1200ms

Continuación ...

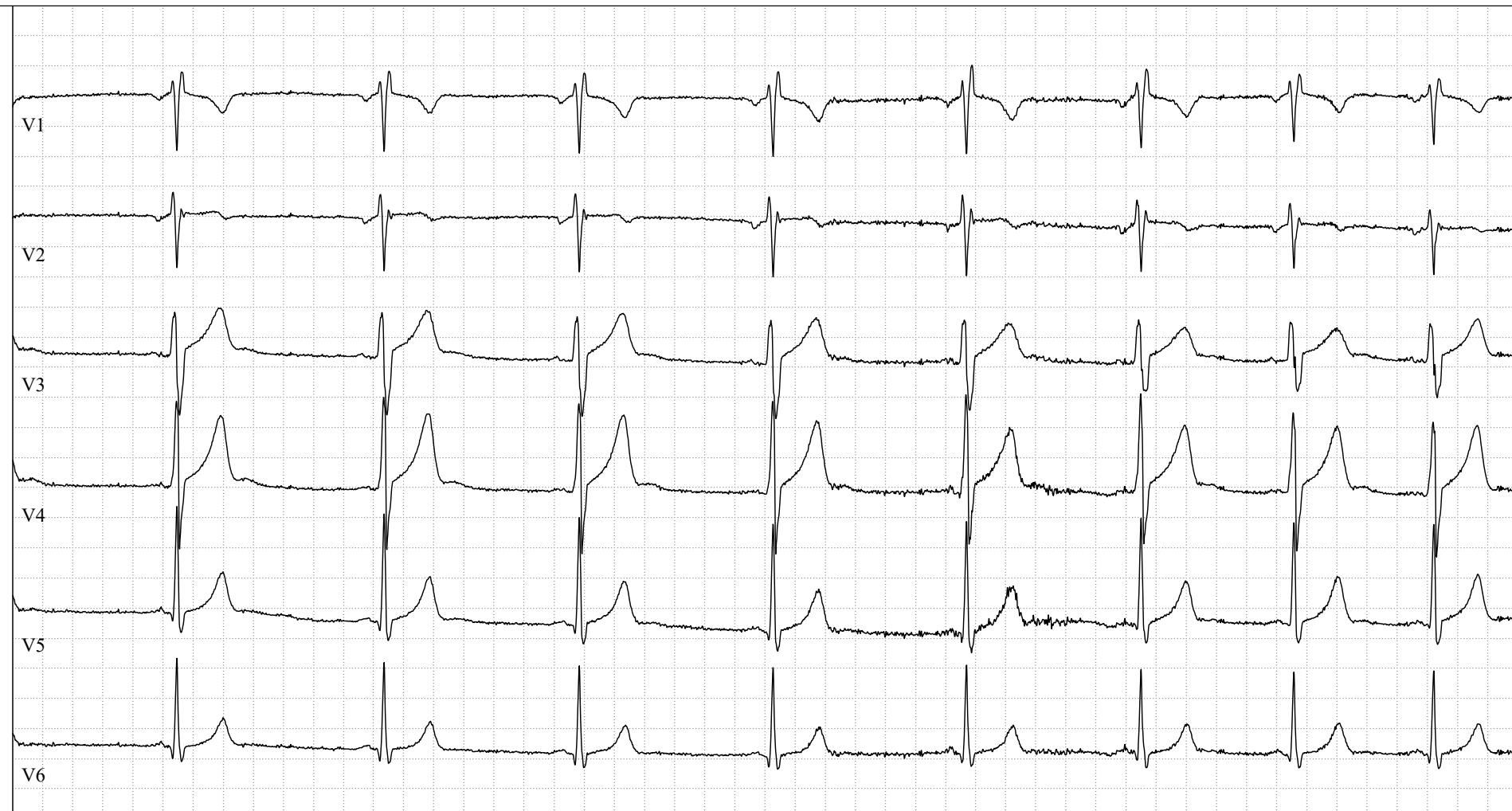

## ECG REPOSO / 2 \* 10s

ID Paciente: 24\_1920Pre

07.07.2019  
11:18:54Masc. 185 cm 79 kg  
30 años

<b>Frec. ventricular</b>	39 lpm
<b>Intervalo PR</b>	202 ms
<b>Duración QRS</b>	102 ms
<b>QT/QTC</b>	480/386 ms
<b>Ejes P-R-T</b>	18/56/22°
<b>Duración P</b>	104 ms
<b>Intervalo RR/PP</b>	1530/1535 ms



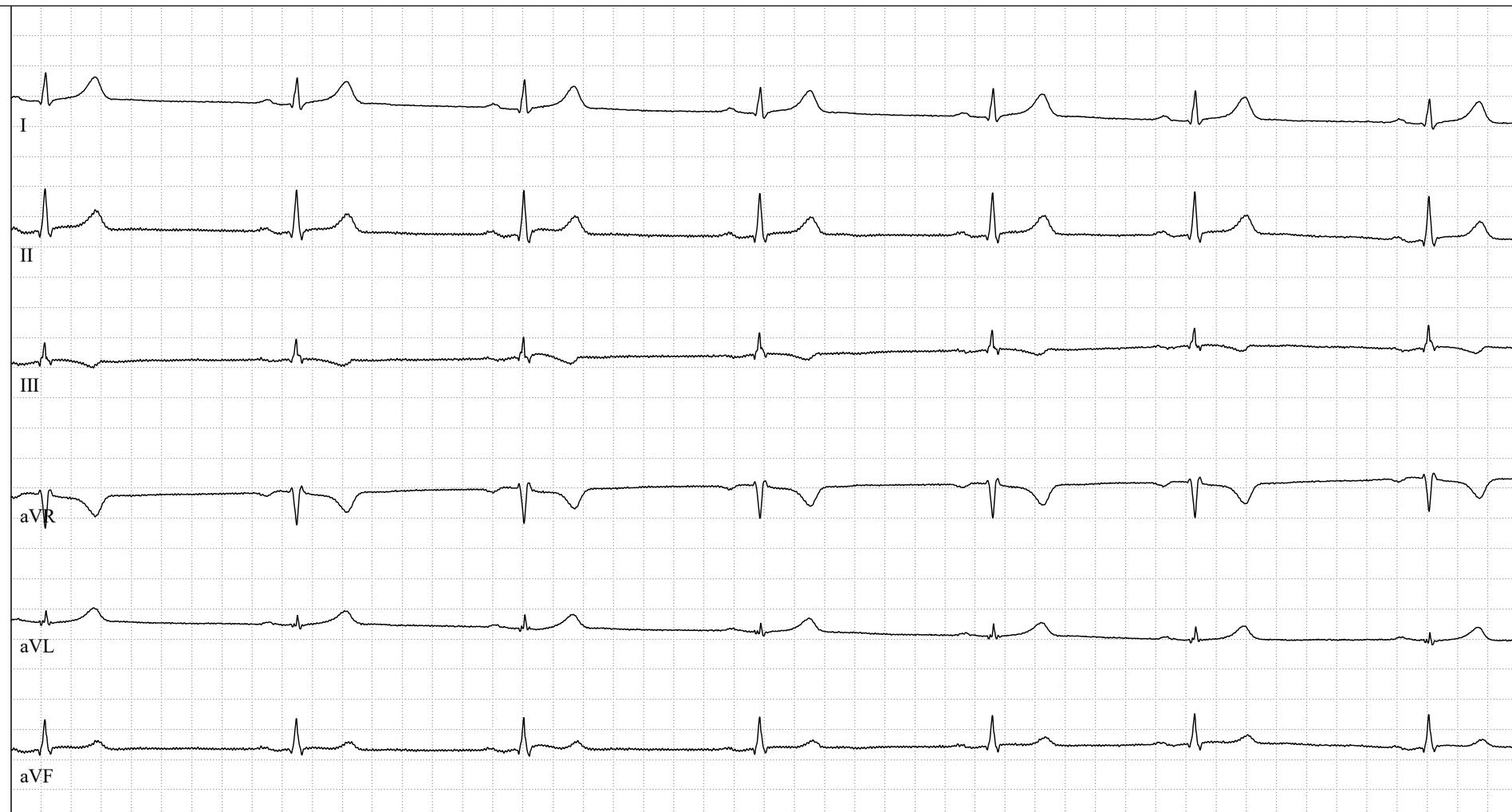

07.07.2019  
11:18:54Masc. 185 cm 79 kg  
30 años

**Frec. ventricular** 39 lpm  
**Intervalo PR** 202 ms  
**Duración QRS** 102 ms  
**QT/QTC** 480/386 ms  
**Ejes P-R-T** 18/56/22°  
**Duración P** 104 ms  
**Intervalo RR/PP** 1530/1535 ms

Continuación ...

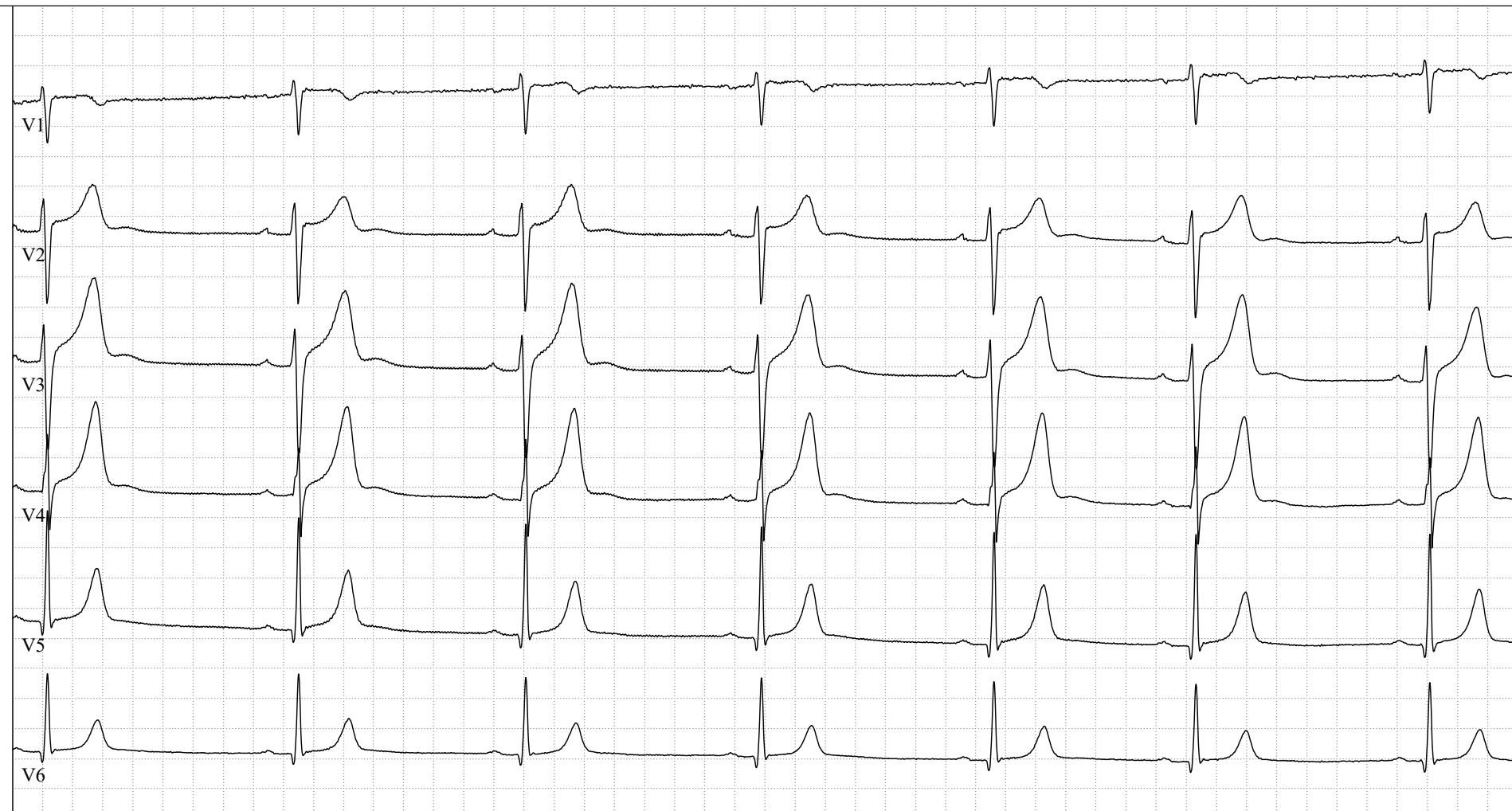

## ECG REPOSO / 2 \* 10s

ID Paciente: 25\_1920Pre

07.07.2019  
9:03:16Masc.  
22años

Frec. ventricular	68 lpm
Intervalo PR	144 ms
Duración QRS	92 ms
QT/QTC	382/406 ms
Ejes P-R-T	43/66/47°
Duración P	88 ms
Intervalo RR/PP	884/880 ms



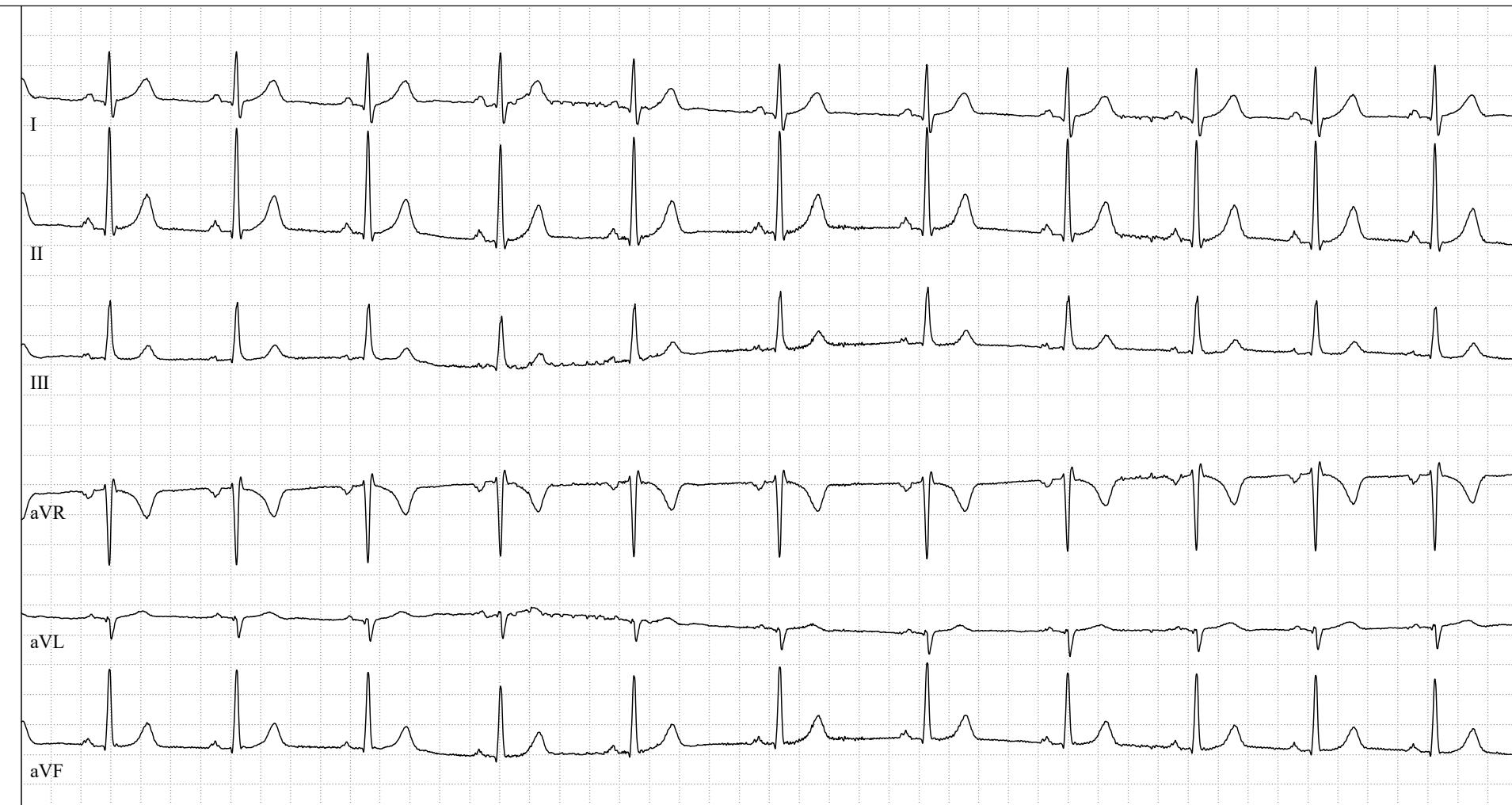

07.07.2019  
9:03:16Masc.  
22años

**Frec. ventricular** 68 lpm  
**Intervalo PR** 144 ms  
**Duración QRS** 92 ms  
**QT/QTC** 382/406 ms  
**Ejes P-R-T** 43/66/47°  
**Duración P** 88 ms  
**Intervalo RR/PP** 884/880 ms

Continuación ...

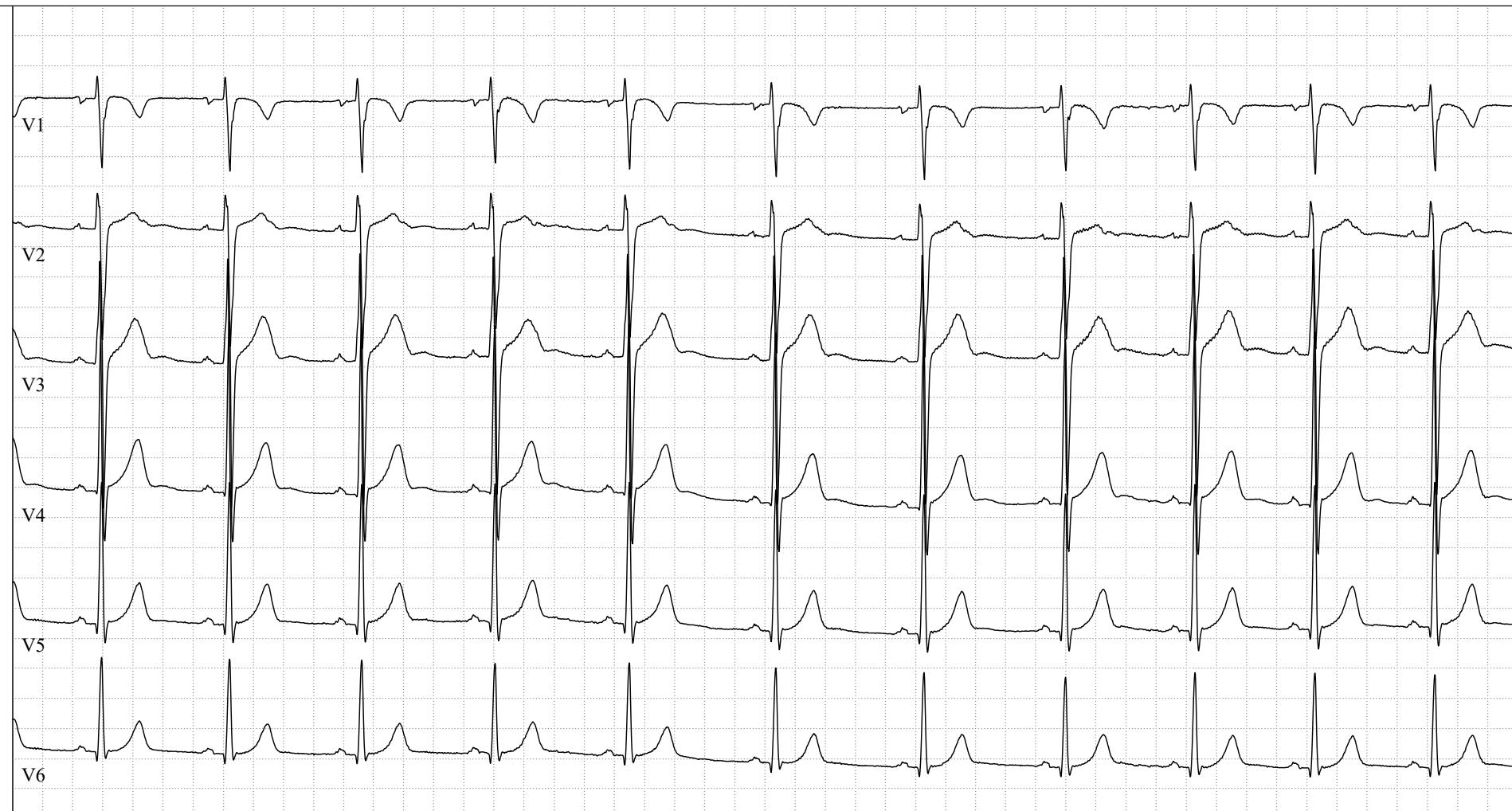

## ECG REPOSO / 2 \* 10s

ID Paciente: 26\_1920Pre

05.07.2019      Masc. 169 cm 63 kg  
 9:21:12      23años

**Frec. ventricular** 58lpm  
**Intervalo PR** 178ms  
**Duración QRS** 110ms  
**QT/QTC** 416/408ms  
**Ejes P-R-T** 43/63/35°  
**Duración P** 102ms  
**Intervalo RR/PP** 1028/1030ms



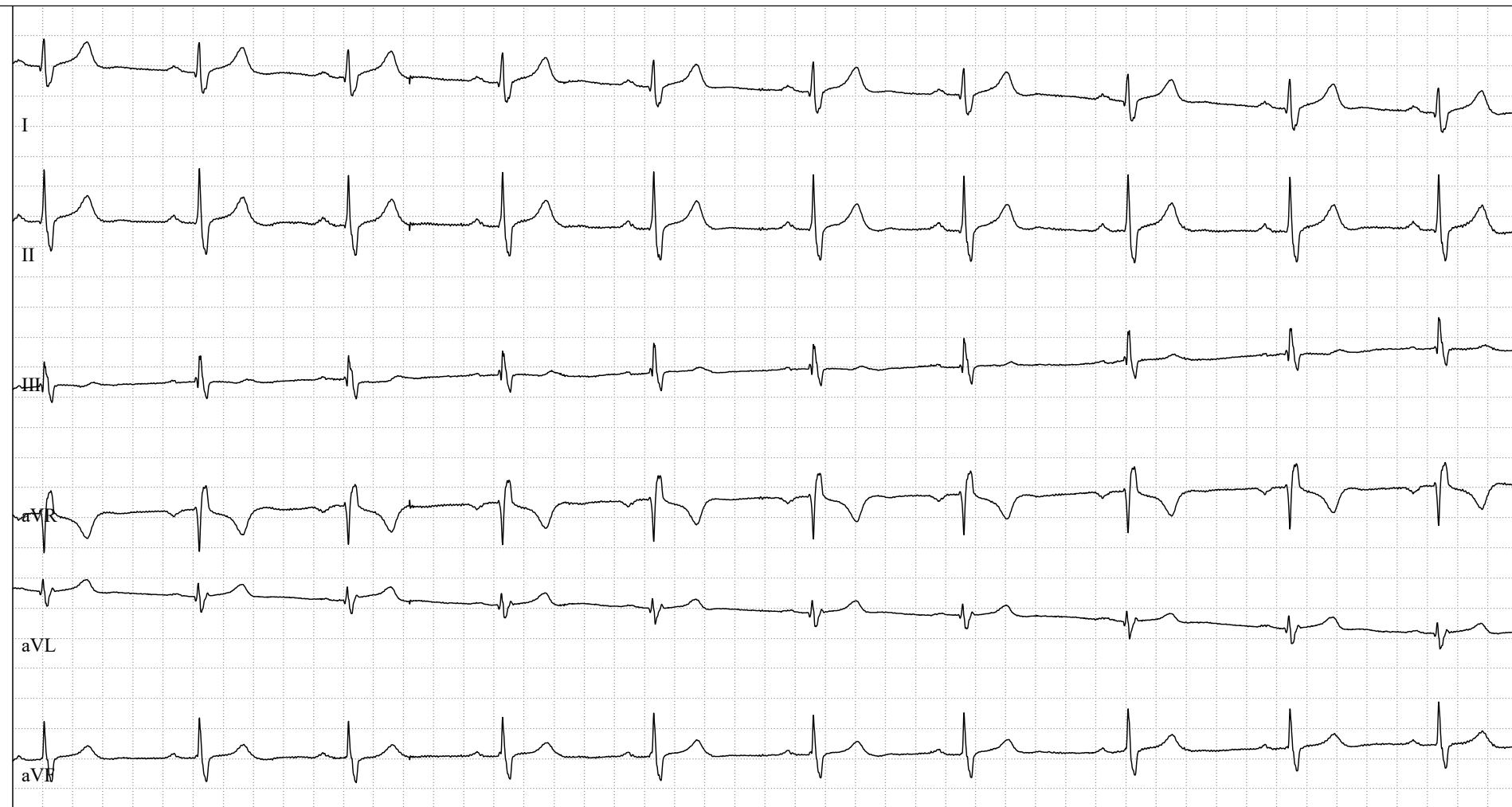

05.07.2019  
9:21:12Masc. 169 cm 63 kg  
23años

Frec. ventricular	58 lpm
Intervalo PR	178 ms
Duración QRS	110 ms
QT/QTC	416/408 ms
Ejes P-R-T	43/63/35°
Duración P	102 ms
Intervalo RR/PP	1028/1030 ms

Continuación ...



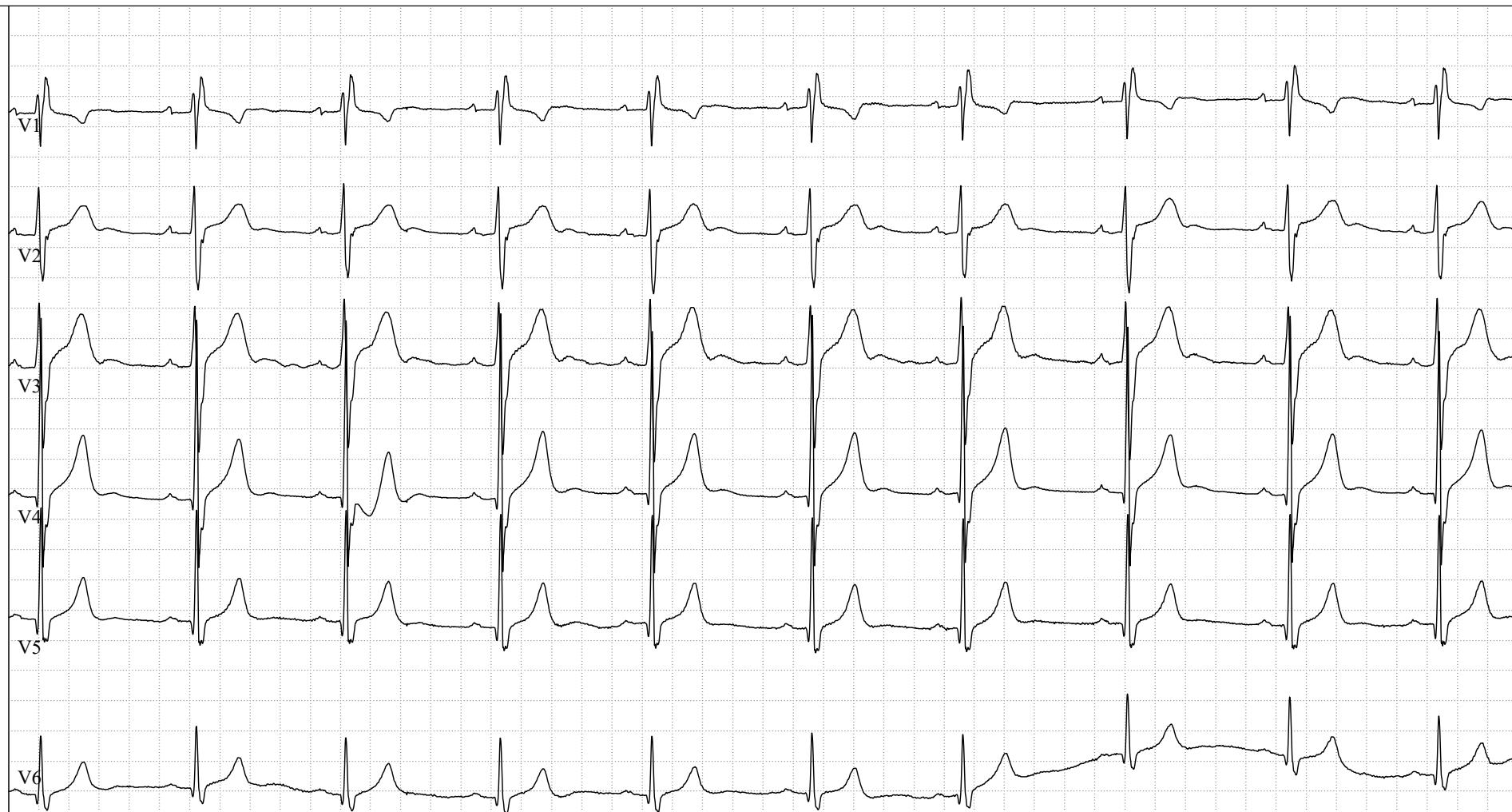

No confirmado

GE CardioSoft V6.73(2)  
25mm/s 10mm/mV 0.01-100Hz 50Hz 12SL V21

Médico presente: Dr. Adolfo Muñoz

Página 2

## ECG REPOSO / 2 \* 10s

ID Paciente: 27\_1920Pre

05.07.2019  
9:29:28Masc. 192 cm 82.5 kg  
22años

Frec. ventricular	63 lpm
Intervalo PR	150ms
Duración QRS	108ms
QT/QTC	386/395 ms
Ejes P-R-T	69/60/9°
Duración P	108ms
Intervalo RR/PP	956/950ms



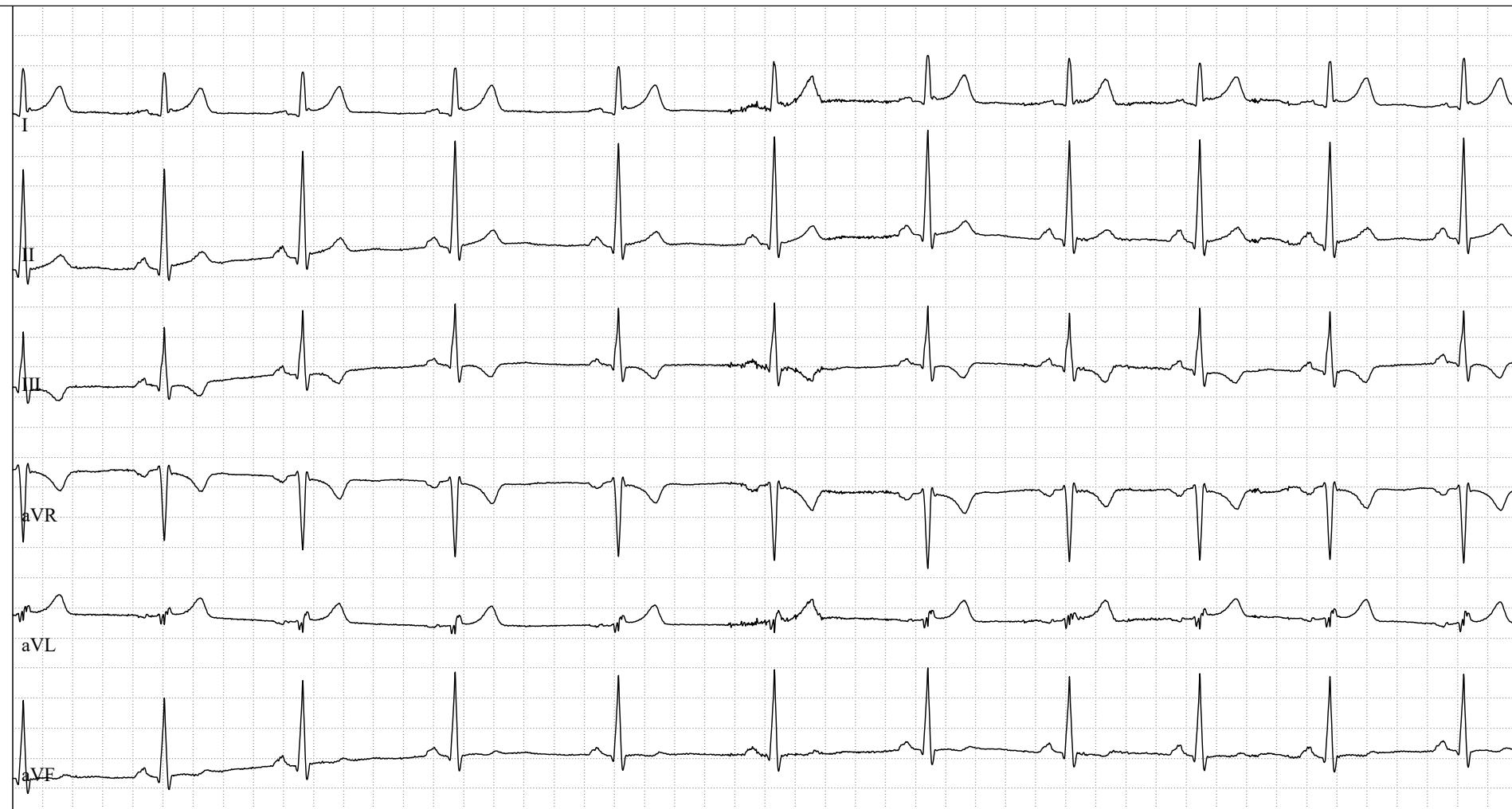

05.07.2019  
9:29:28Masc. 192 cm 82.5 kg  
22años

Frec. ventricular 63 lpm  
Intervalo PR 150ms  
Duración QRS 108ms  
QT/QTC 386/395 ms  
Ejes P-R-T 69/60/9°  
Duración P 108ms  
Intervalo RR/PP 956/950ms

Continuación ...

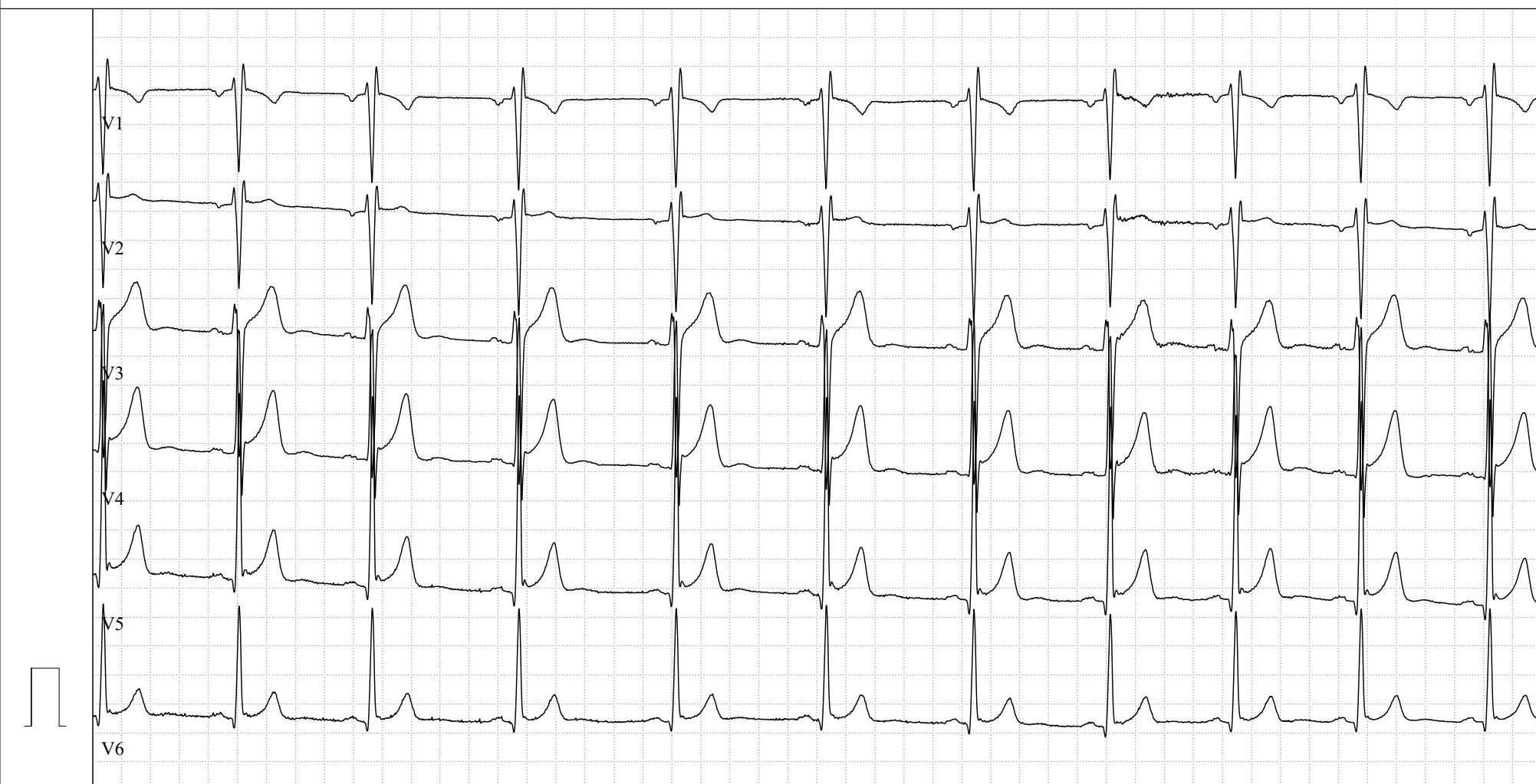

## ECG REPOSO / 2 \* 10s

ID Paciente: 28\_1920Pre

05.07.2019  
9:12:35Masc. 182 cm 76 kg  
22 años

Frec. ventricular	67 lpm
Intervalo PR	152 ms
Duración QRS	106 ms
QT/QTC	396/418 ms
Ejes P-R-T	68/81/58°
Duración P	102 ms
Intervalo RR/PP	892/895 ms

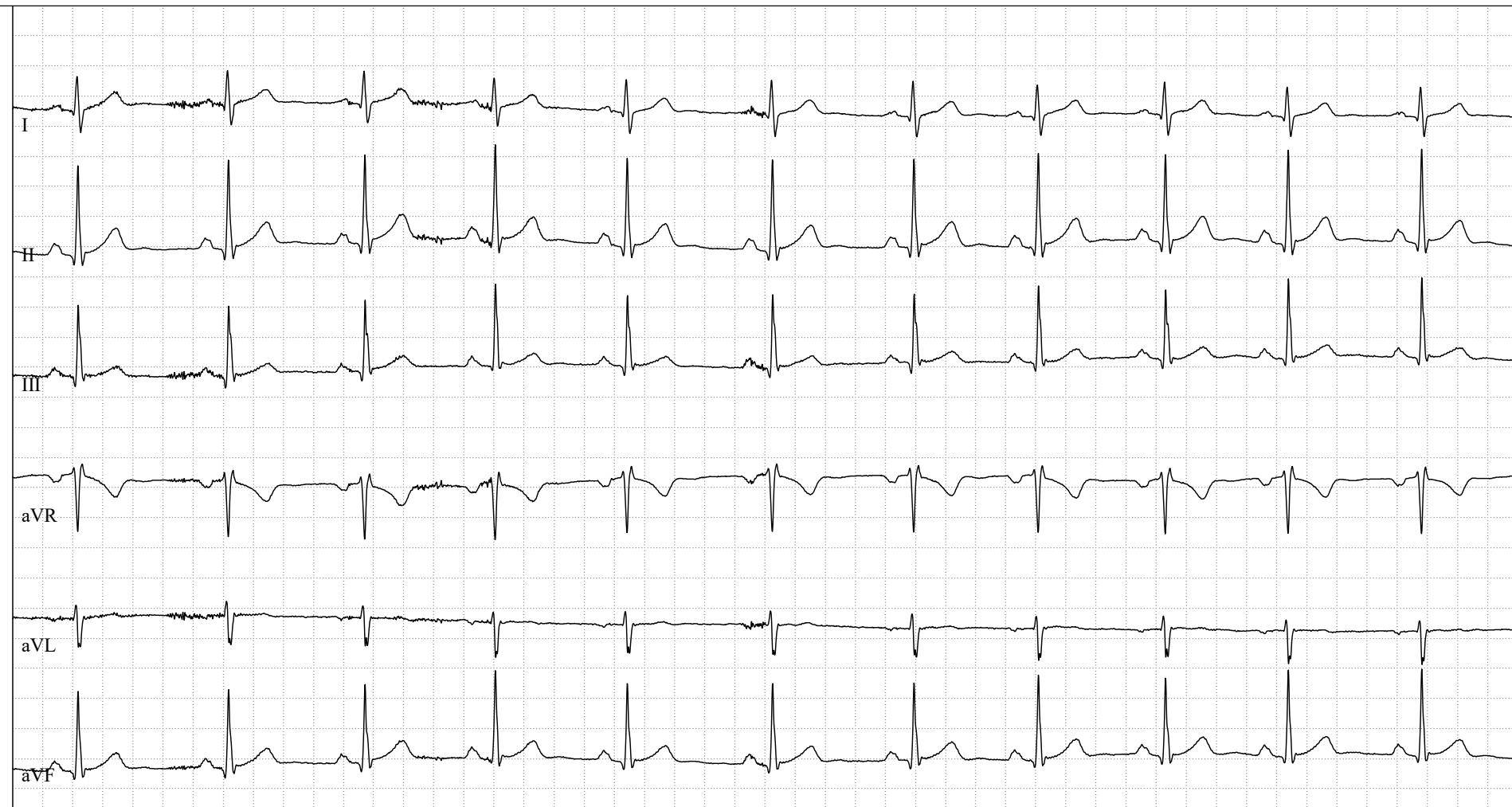

GE CardioSoft V6.73(2)  
25mm/s 10mm/mV 0.01-100Hz 50Hz 12SL V21

No confirmado

Médico presente: Dr. Adolfo Muñoz

Página 1

05.07.2019  
9:12:35Masc. 182 cm 76 kg  
22 años

**Frec. ventricular** 67 lpm  
**Intervalo PR** 152 ms  
**Duración QRS** 106 ms  
**QT/QTC** 396/418 ms  
**Ejes P-R-T** 68/81/58°  
**Duración P** 102 ms  
**Intervalo RR/PP** 892/895 ms

Continuación ...

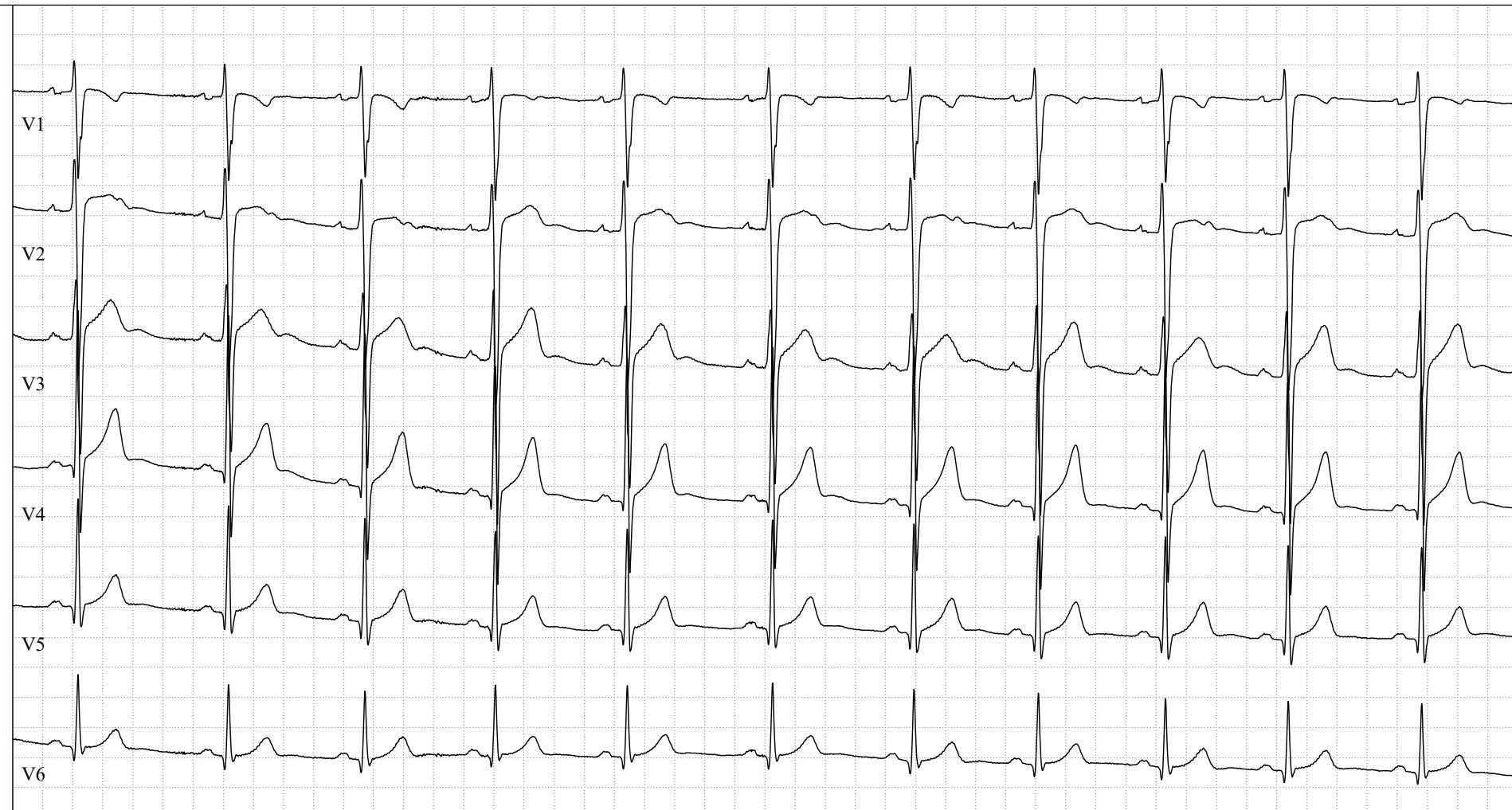

## ECG REPOSO / 2 \* 10s

ID Paciente: 29\_1920Pre

05.07.2019  
12:16:39Masc. 190 cm 85 kg  
33años

Frec. ventricular	63 lpm
Intervalo PR	110ms
Duración QRS	104ms
QT/QTC	426/435ms
Ejes P-R-T	42/45/32°
Duración P	106ms
Intervalo RR/PP	958/950ms



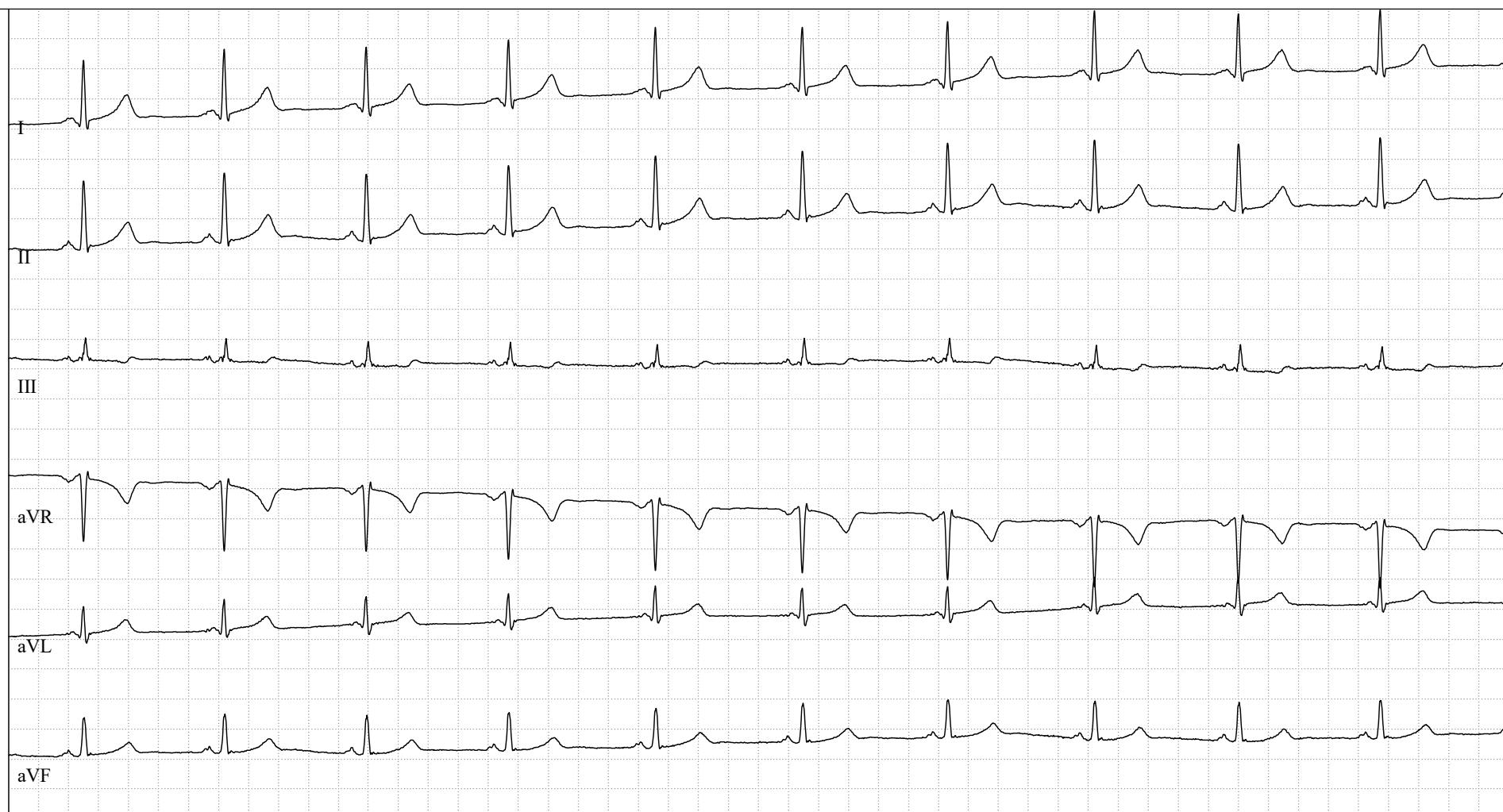

05.07.2019  
12:16:39Masc. 190 cm 85 kg  
33años

Frec. ventricular	63 lpm
Intervalo PR	110ms
Duración QRS	104ms
QT/QTC	426/435ms
Ejes P-R-T	42/45/32°
Duración P	106ms
Intervalo RR/PP	958/950ms

Continuación ...



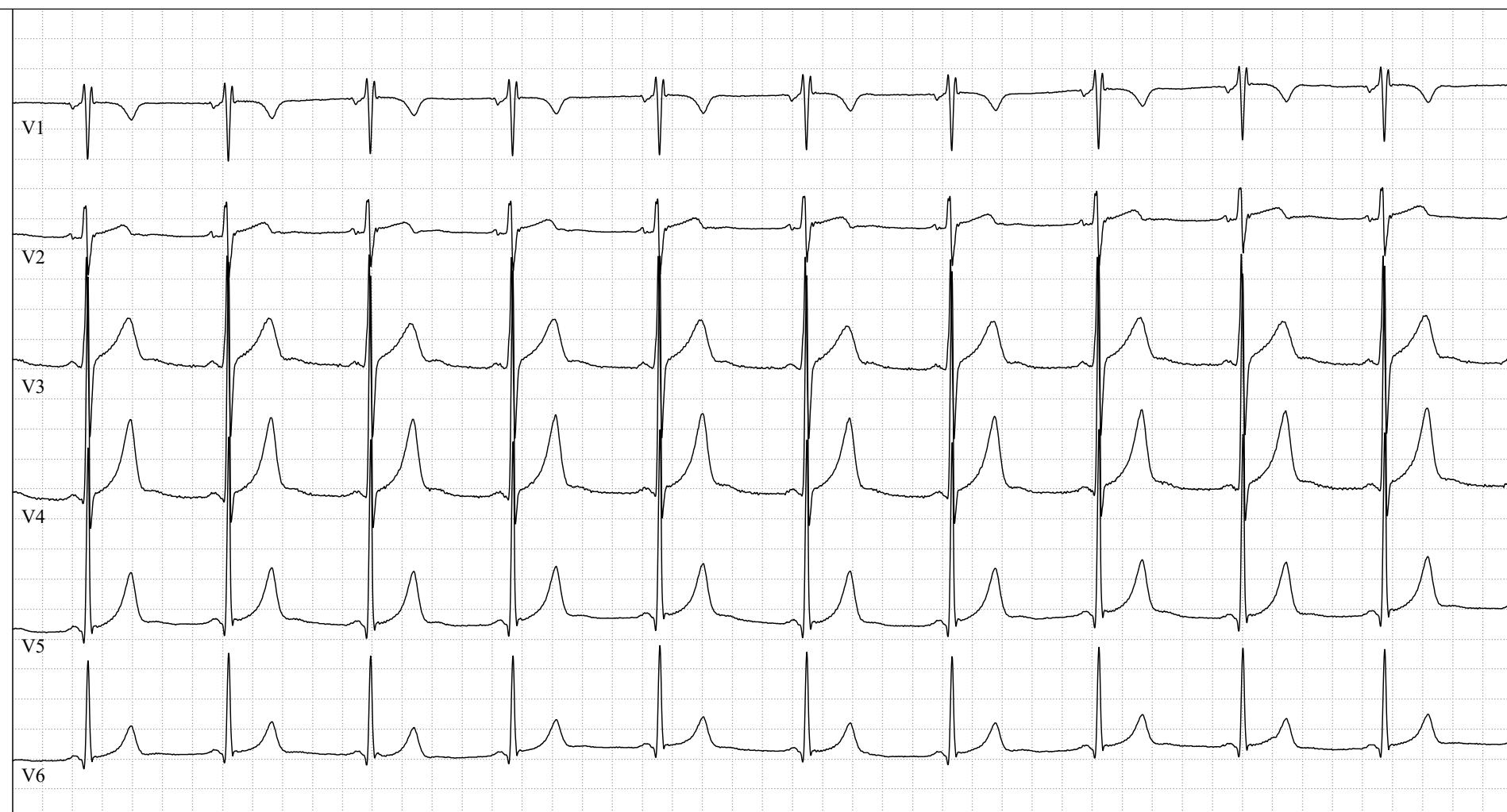

## ECG REPOSO / 2 \* 10s

ID Paciente: 30\_1920Pre

05.07.2019  
10:08:22Masc. 170 cm 65 kg  
27 años

Frec. ventricular	56 lpm
Intervalo PR	130 ms
Duración QRS	98 ms
QT/QTC	420/405 ms
Ejes P-R-T	70/70/46°
Duración P	100 ms
Intervalo RR/PP	1078/1070 ms



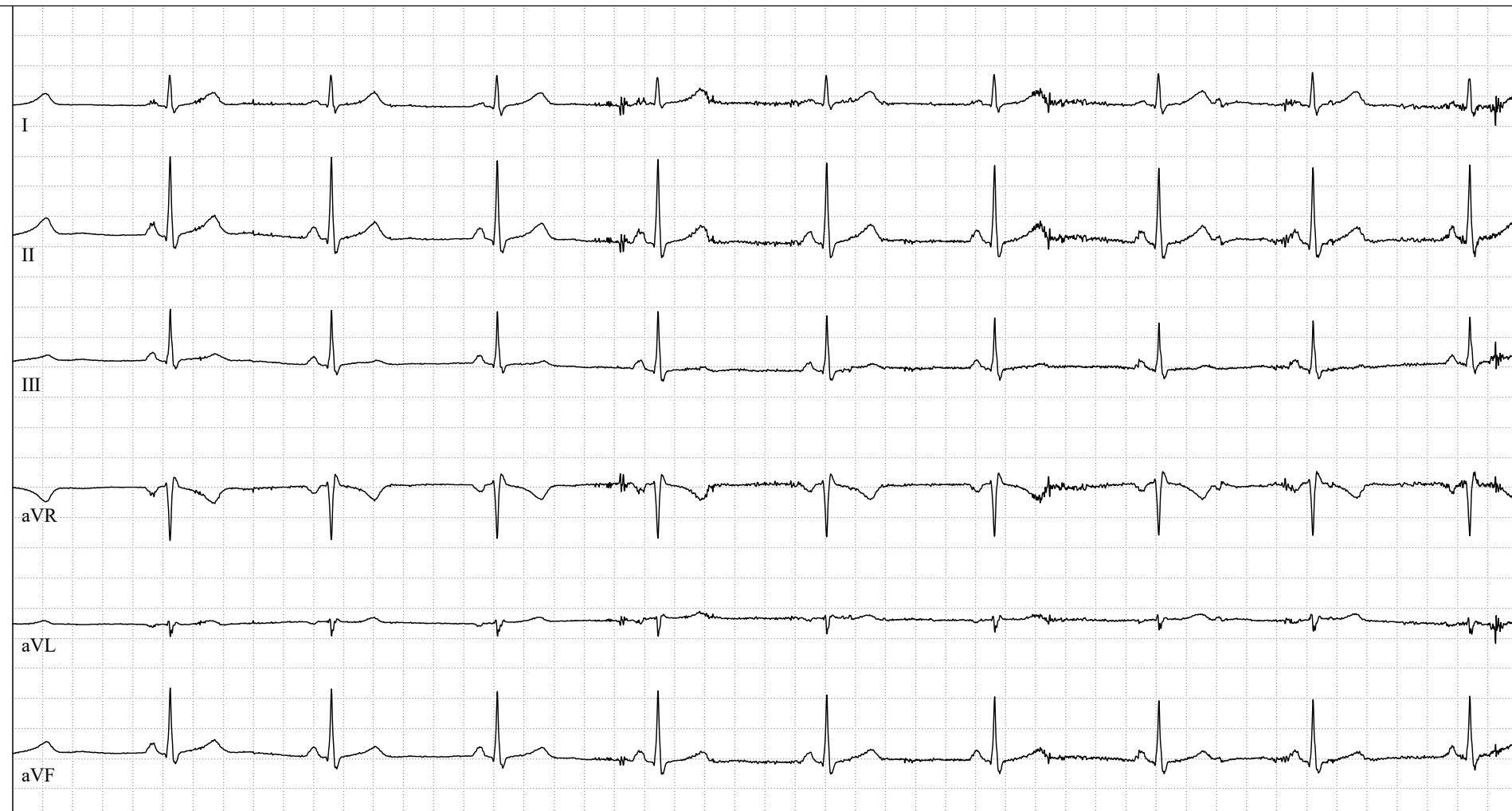

05.07.2019  
10:08:22Masc. 170 cm 65 kg  
27 años

**Frec. ventricular** 56 lpm  
**Intervalo PR** 130ms  
**Duración QRS** 98 ms  
**QT/QTC** 420/405 ms  
**Ejes P-R-T** 70/70/46°  
**Duración P** 100 ms  
**Intervalo RR/PP** 1078/1070 ms

Continuación ...

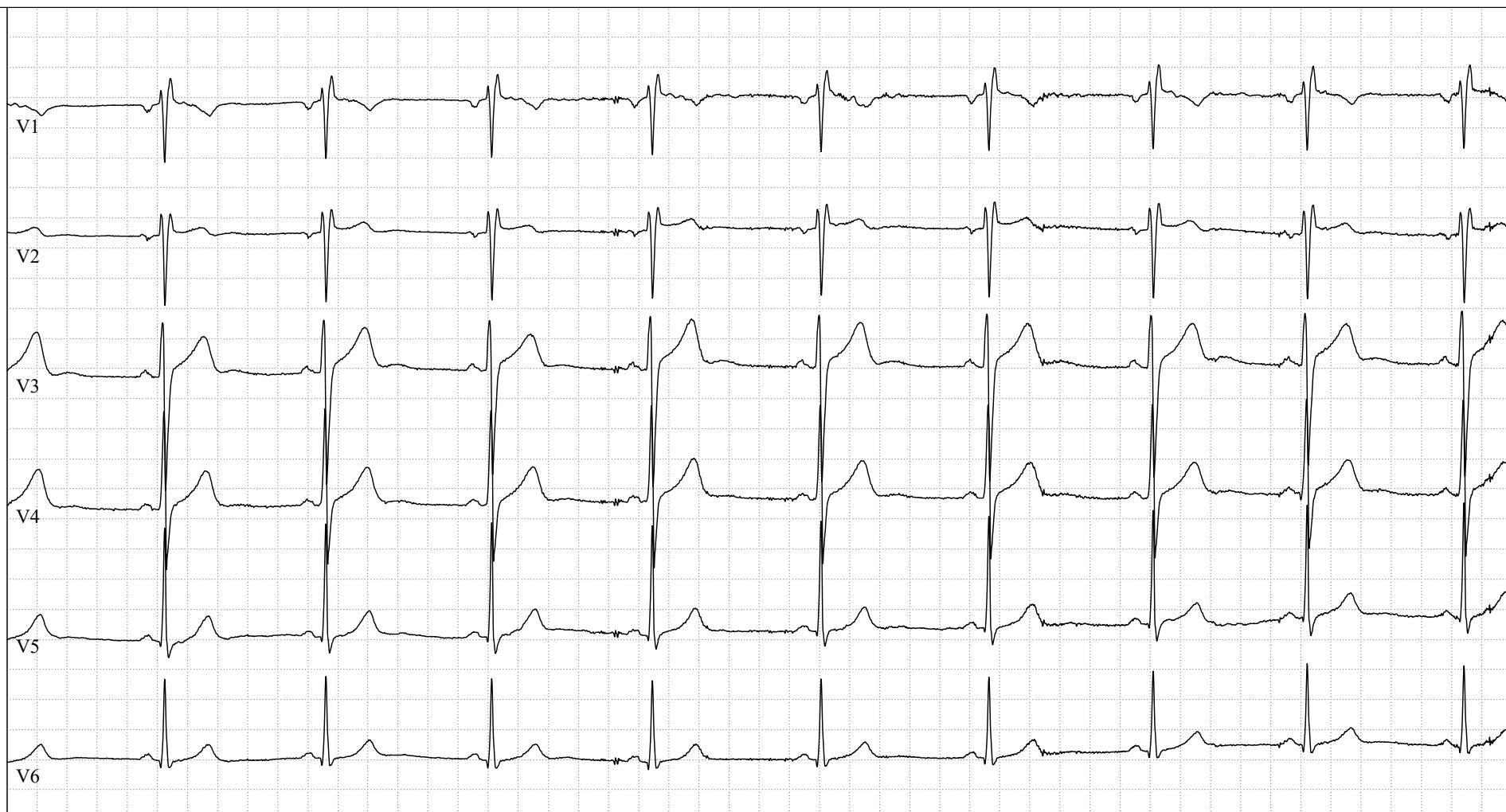

## ECG REPOSO / 2 \* 10s

ID Paciente: 31\_1920Pre

06.07.2019  
10:38:16Masc. 176 cm 72 kg  
21 años

Frec. ventricular	77 lpm
Intervalo PR	164 ms
Duración QRS	96 ms
QT/QTC	390/441 ms
Ejes P-R-T	67/63/35°
Duración P	114 ms
Intervalo RR/PP	780/775 ms



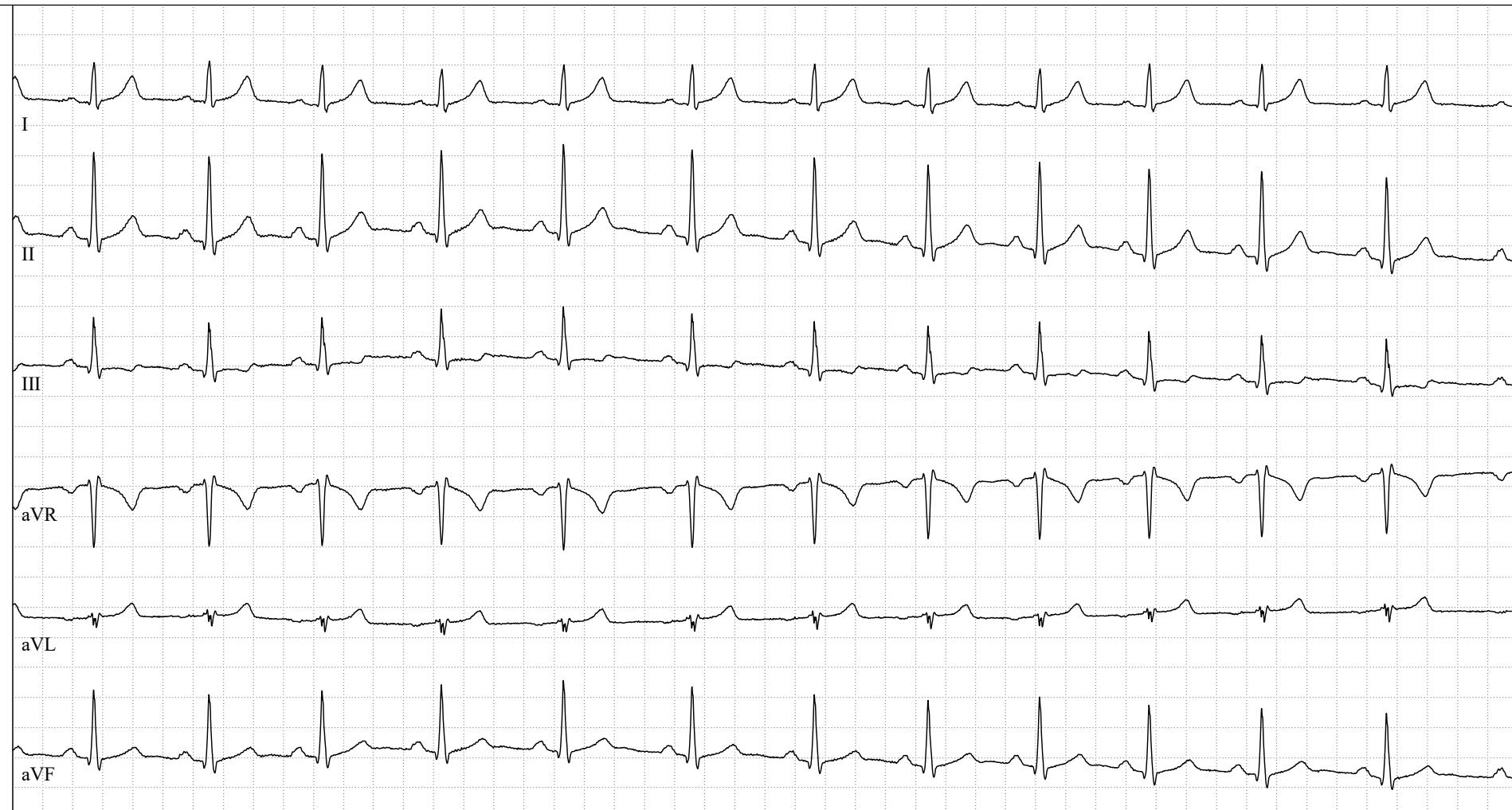

06.07.2019  
10:38:16Masc. 176 cm 72 kg  
21años

Frec. ventricular	77lpm
Intervalo PR	164ms
Duración QRS	96ms
QT/QTC	390/441ms
Ejes P-R-T	67/63/35°
Duración P	114ms
Intervalo RR/PP	780/775ms

Continuación ...

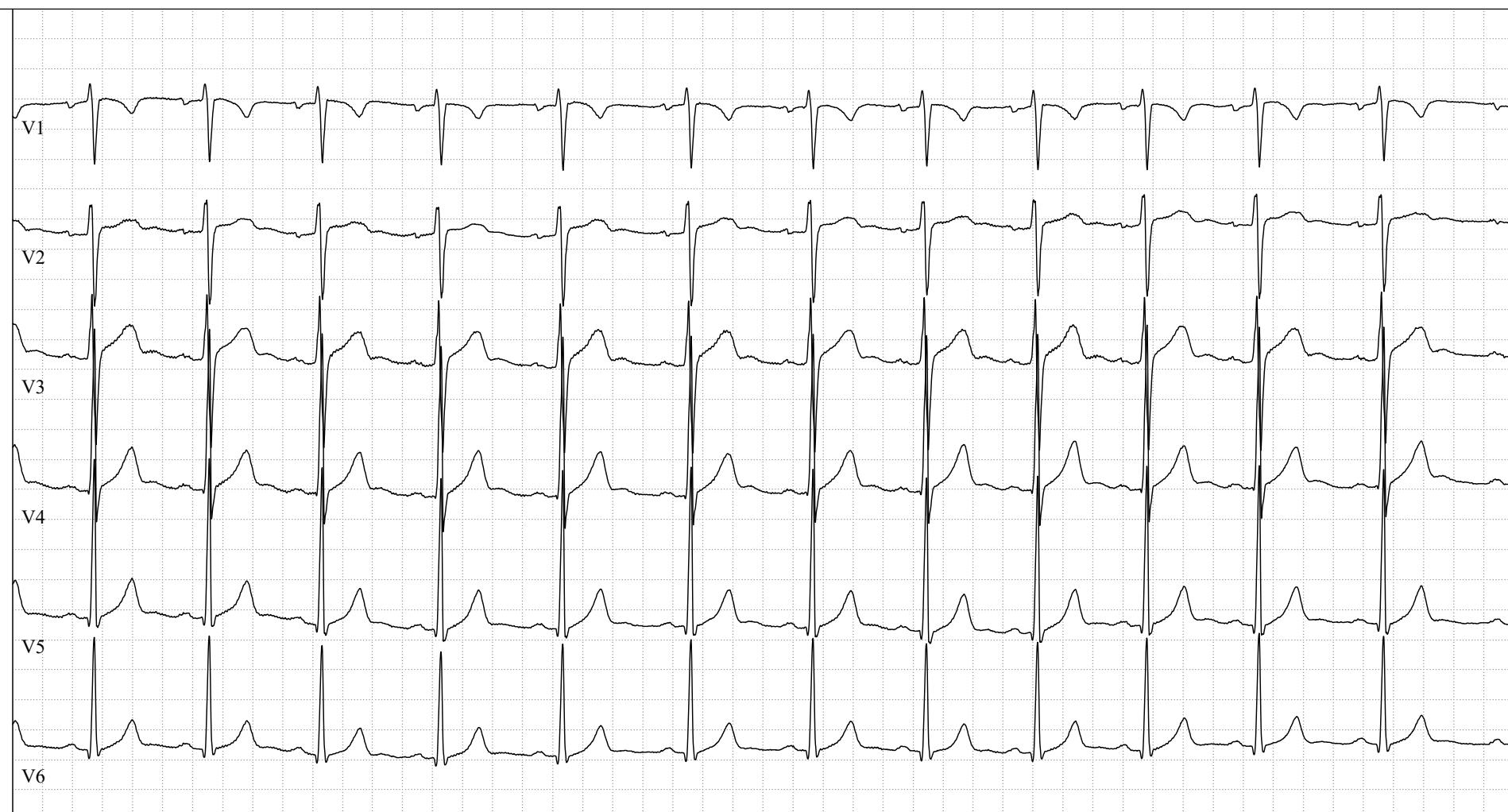

## ECG REPOSO / 2 \* 10s

ID Paciente: 32\_1920Pre

06.07.2019  
10:09:14Masc. 180 cm 73 kg  
20años

Frec. ventricular	83 lpm
Intervalo PR	124ms
Duración QRS	90ms
QT/QTC	382/448ms
Ejes P-R-T	72/87/27°
Duración P	98ms
Intervalo RR/PP	720/720ms



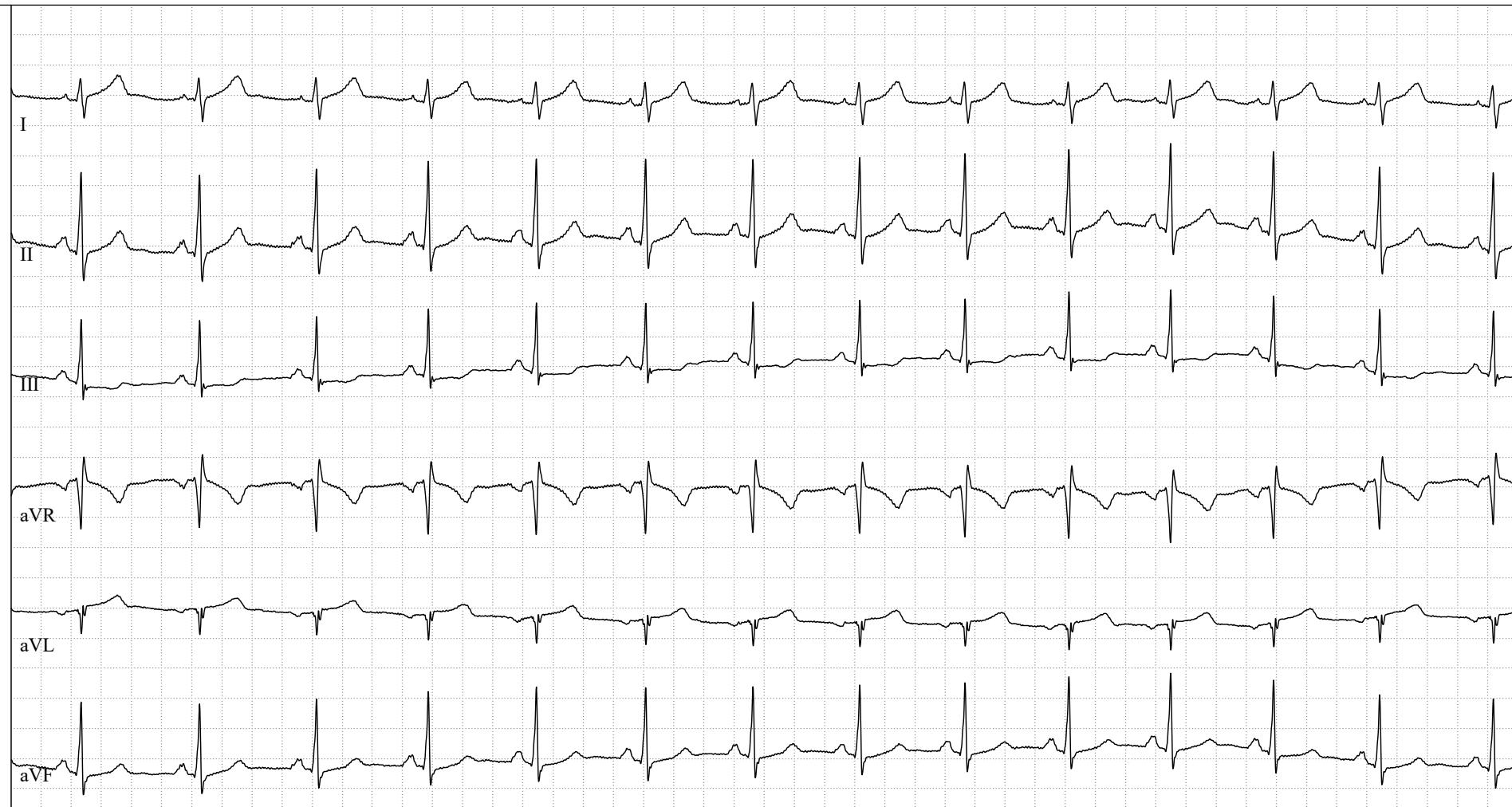

06.07.2019  
10:09:14Masc. 180 cm 73 kg  
20años

**Frec. ventricular** 83 lpm  
**Intervalo PR** 124ms  
**Duración QRS** 90ms  
**QT/QTC** 382/448ms  
**Ejes P-R-T** 72/87/27°  
**Duración P** 98ms  
**Intervalo RR/PP** 720/720ms

Continuación ...

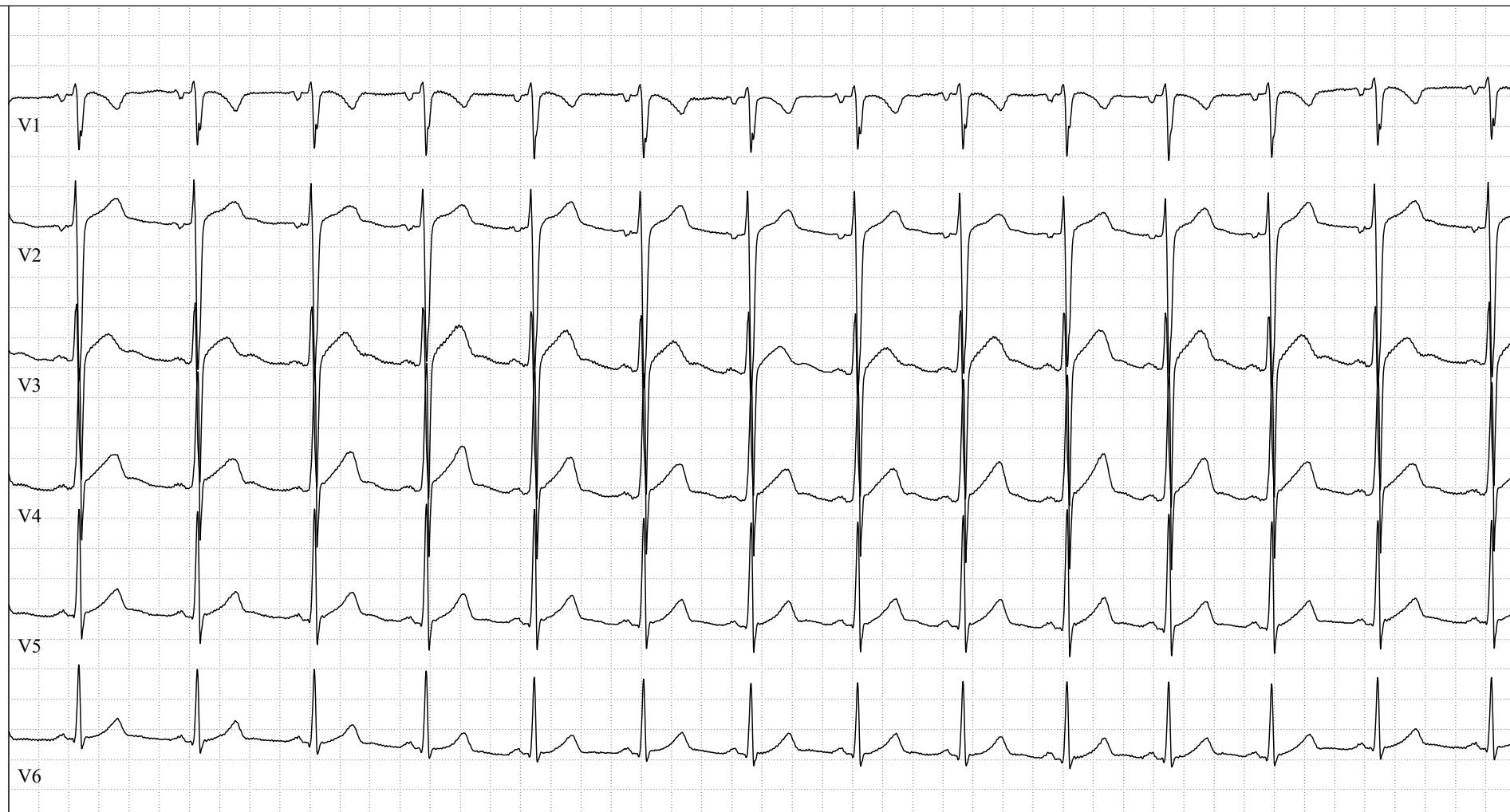

## ECG REPOSO / 2 \* 10s

ID Paciente: 33\_1920Pre

07.07.2019  
10:05:45Masc. 181 cm 75 kg  
22 años

Frec. ventricular	64 lpm
Intervalo PR	160ms
Duración QRS	120ms
QT/QTC	410/422ms
Ejes P-R-T	68/-24/50°
Duración P	114ms
Intervalo RR/PP	930/935ms



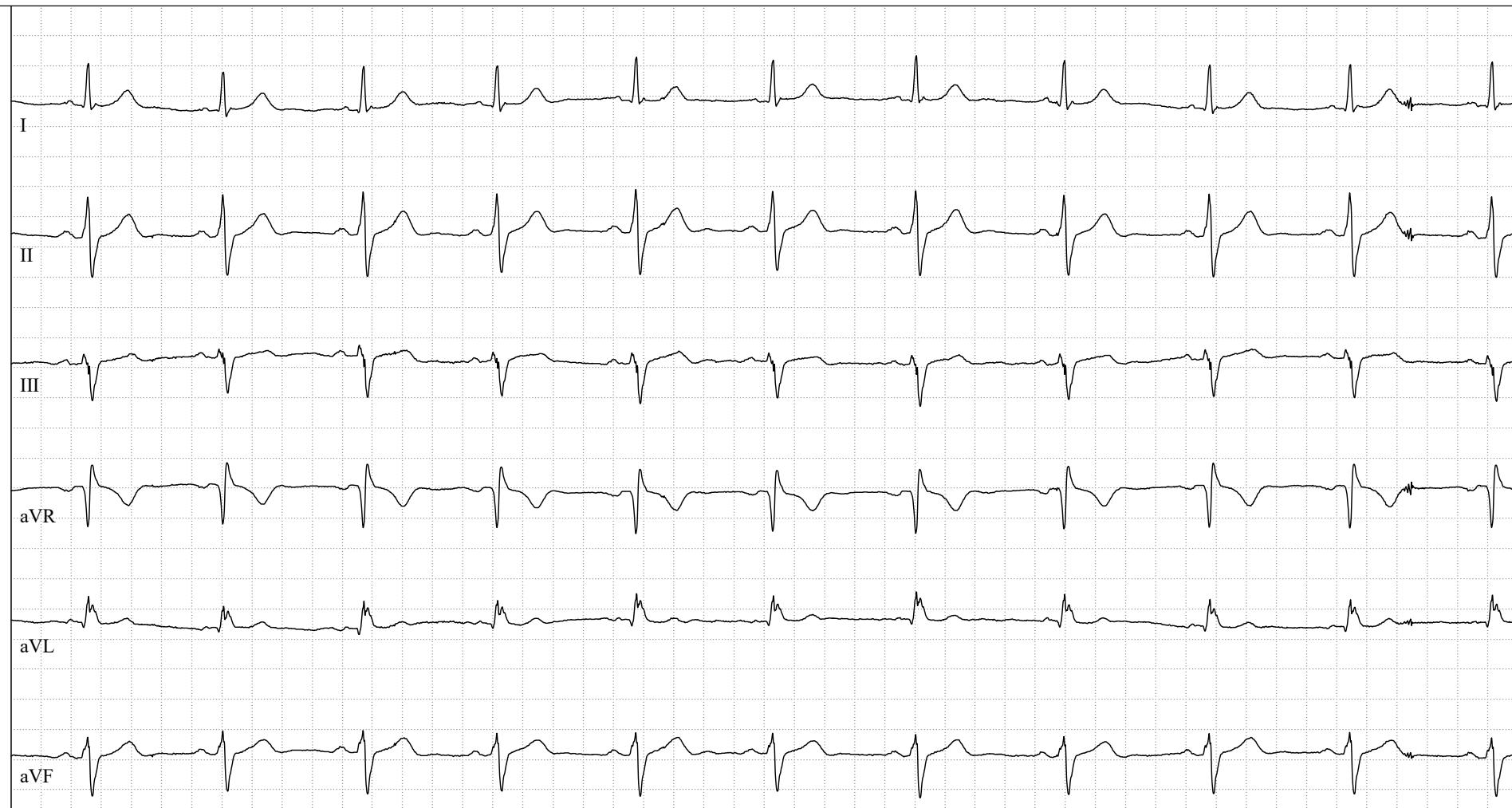

07.07.2019  
10:05:45Masc. 181 cm 75 kg  
22 años

Frec. ventricular	64 lpm
Intervalo PR	160ms
Duración QRS	120ms
QT/QTC	410/422ms
Ejes P-R-T	68/-24/50°
Duración P	114ms
Intervalo RR/PP	930/935ms

Continuación ...

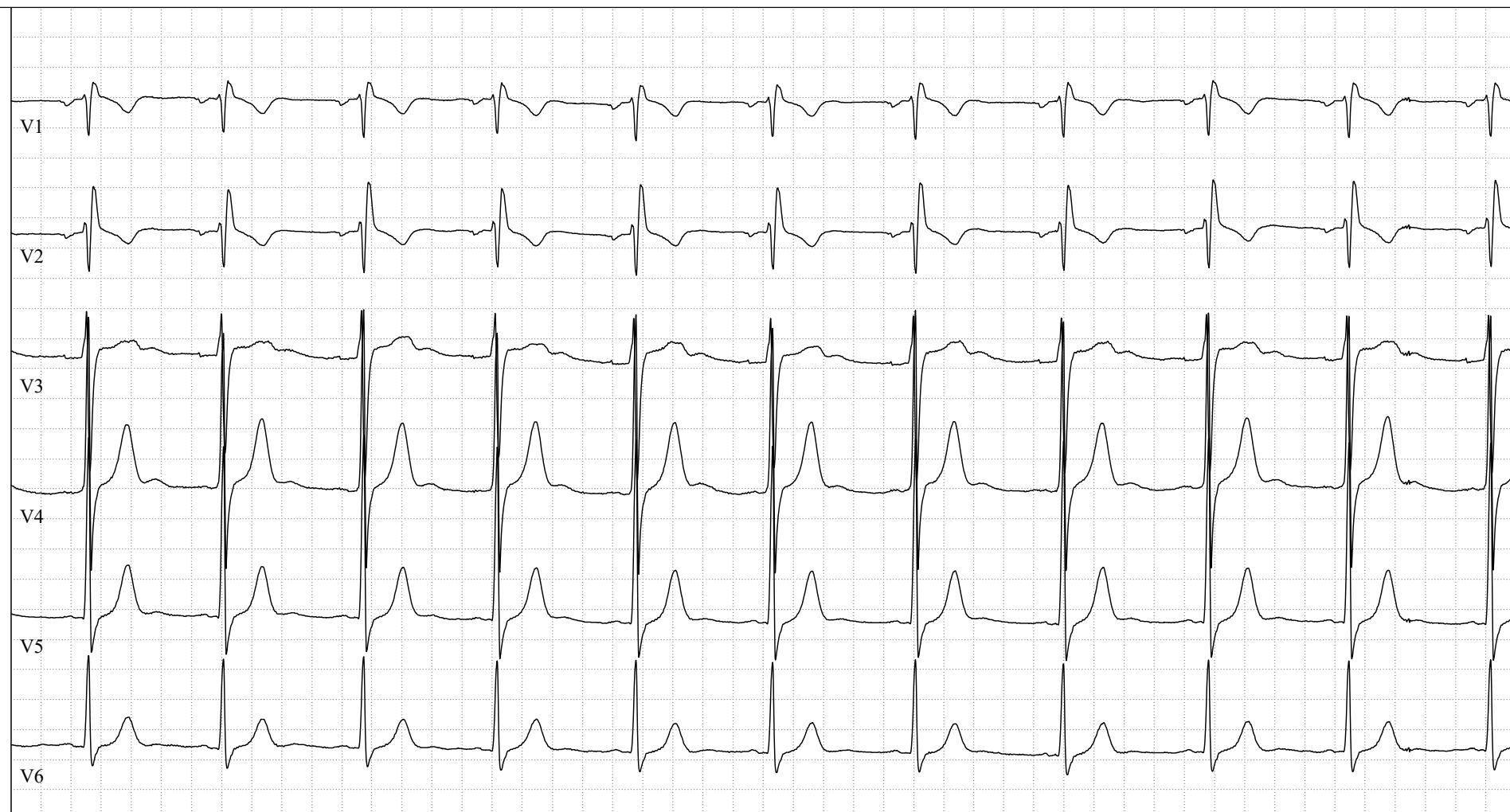

## ECG REPOSO / 2 \* 10s

ID Paciente: 34\_2021Pre

12.08.2020  
11:29:19Masc. 171 cm 65 kg  
28años

**Frec. ventricular** 53 lpm  
**Intervalo PR** 144ms  
**Duración QRS** 90ms  
**QT/QTC** 426/399ms  
**Ejes P-R-T** 69/70/34°  
**Duración P** 96ms  
**Intervalo RR/PP** 1122/1130ms



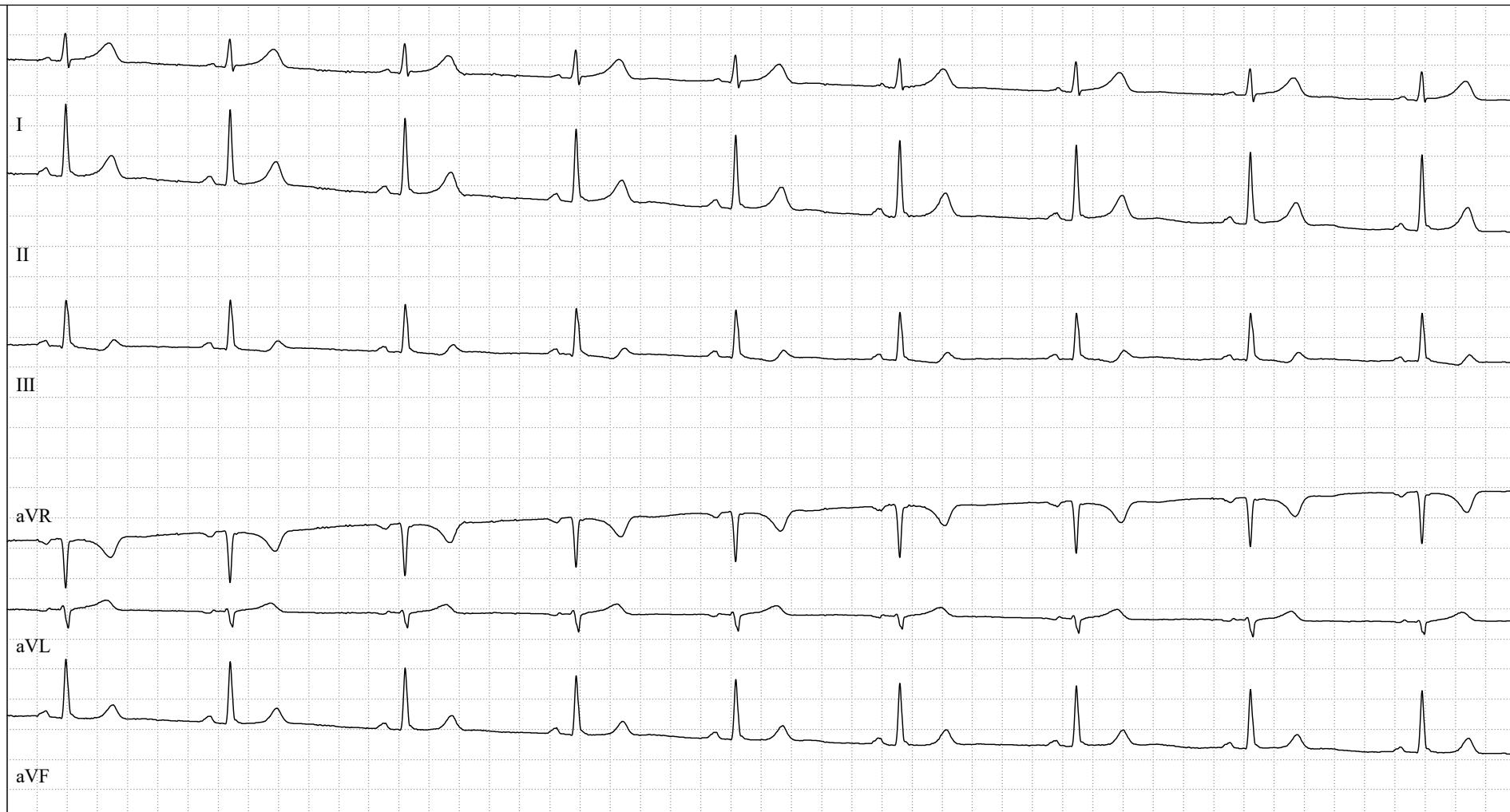

12.08.2020  
11:29:19Masc. 171 cm 65 kg  
28años

**Frec. ventricular** 53 lpm  
**Intervalo PR** 144ms  
**Duración QRS** 90ms  
**QT/QTC** 426/399ms  
**Ejes P-R-T** 69/70/34°  
**Duración P** 96ms  
**Intervalo RR/PP** 1122/1130ms

Continuación ...

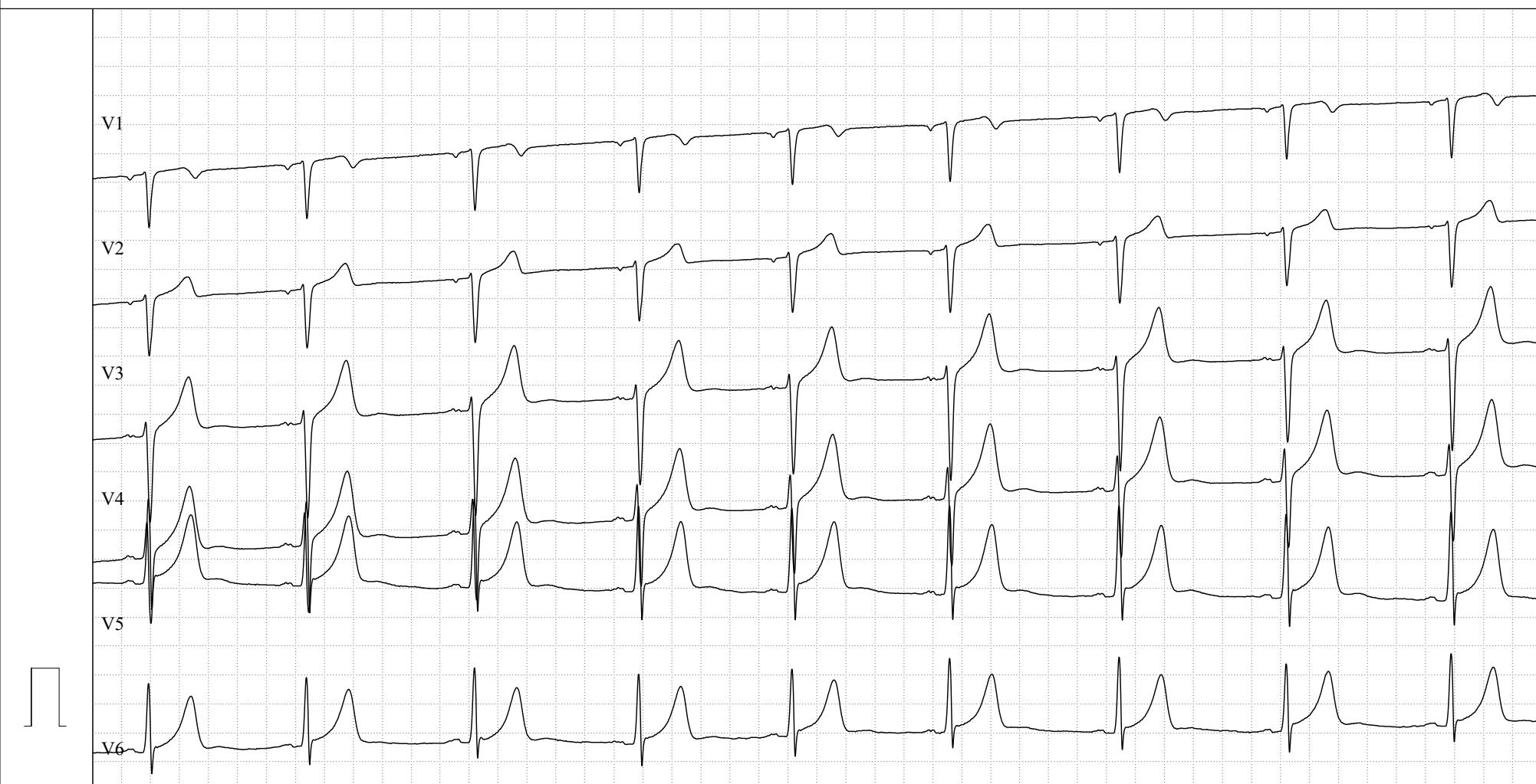

## ECG REPOSO / 2 \* 10s

ID Paciente: 35\_2021Pre

11.08.2020  
8:34:32Masc. 172 cm 62 kg  
19años

**Frec. ventricular** 51 lpm  
**Intervalo PR** 124ms  
**Duración QRS** 112ms  
**QT/QTC** 442/407ms  
**Ejes P-R-T** 35/77/64°  
**Duración P** 90ms  
**Intervalo RR/PP** 1166/1175ms



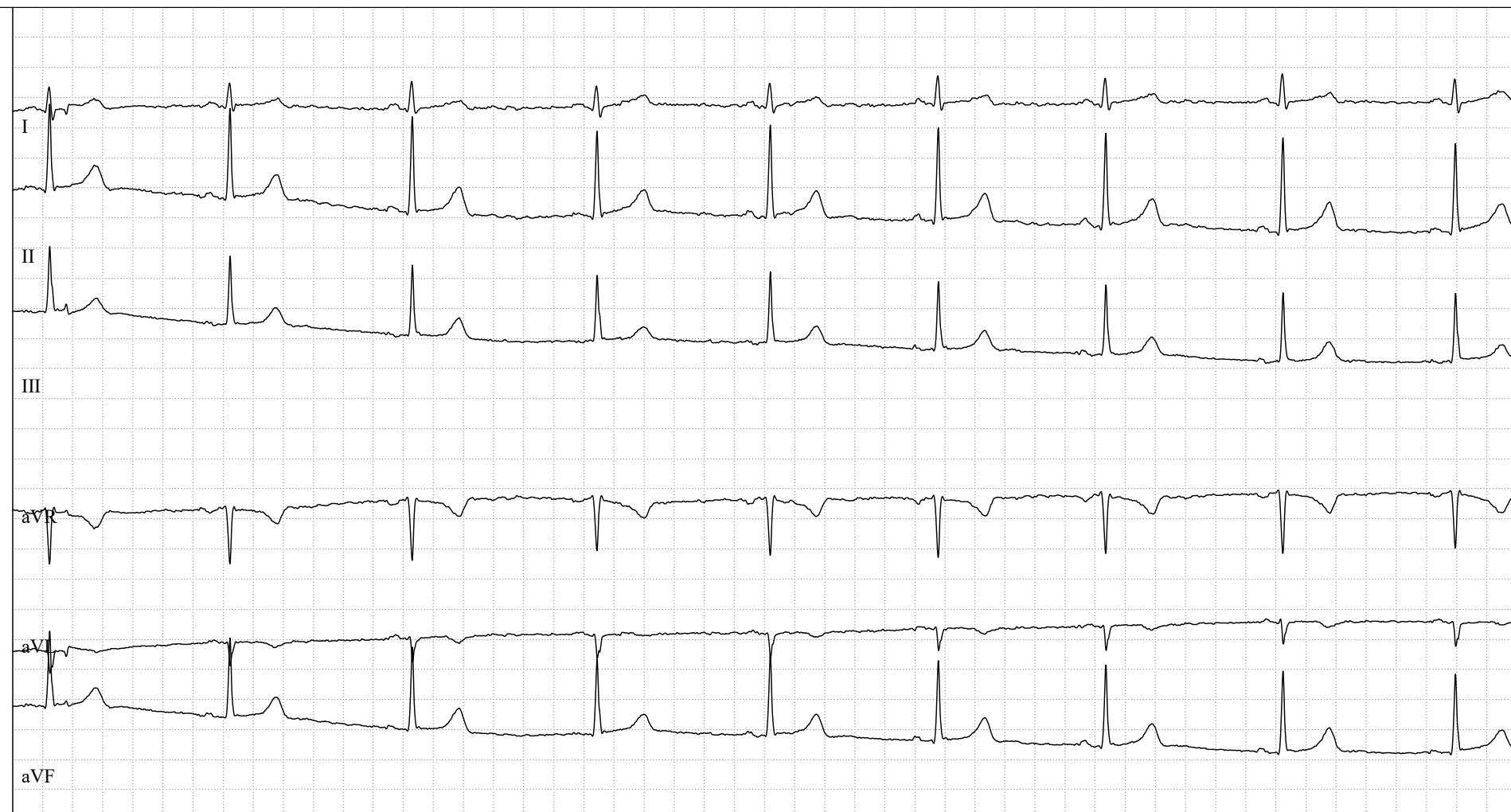

11.08.2020  
8:34:32Masc. 172 cm 62 kg  
19años

Frec. ventricular 51 lpm  
Intervalo PR 124ms  
Duración QRS 112ms  
QT/QTC 442/407ms  
Ejes P-R-T 35/77/64°  
Duración P 90ms  
Intervalo RR/PP 1166/1175ms

Continuación ...

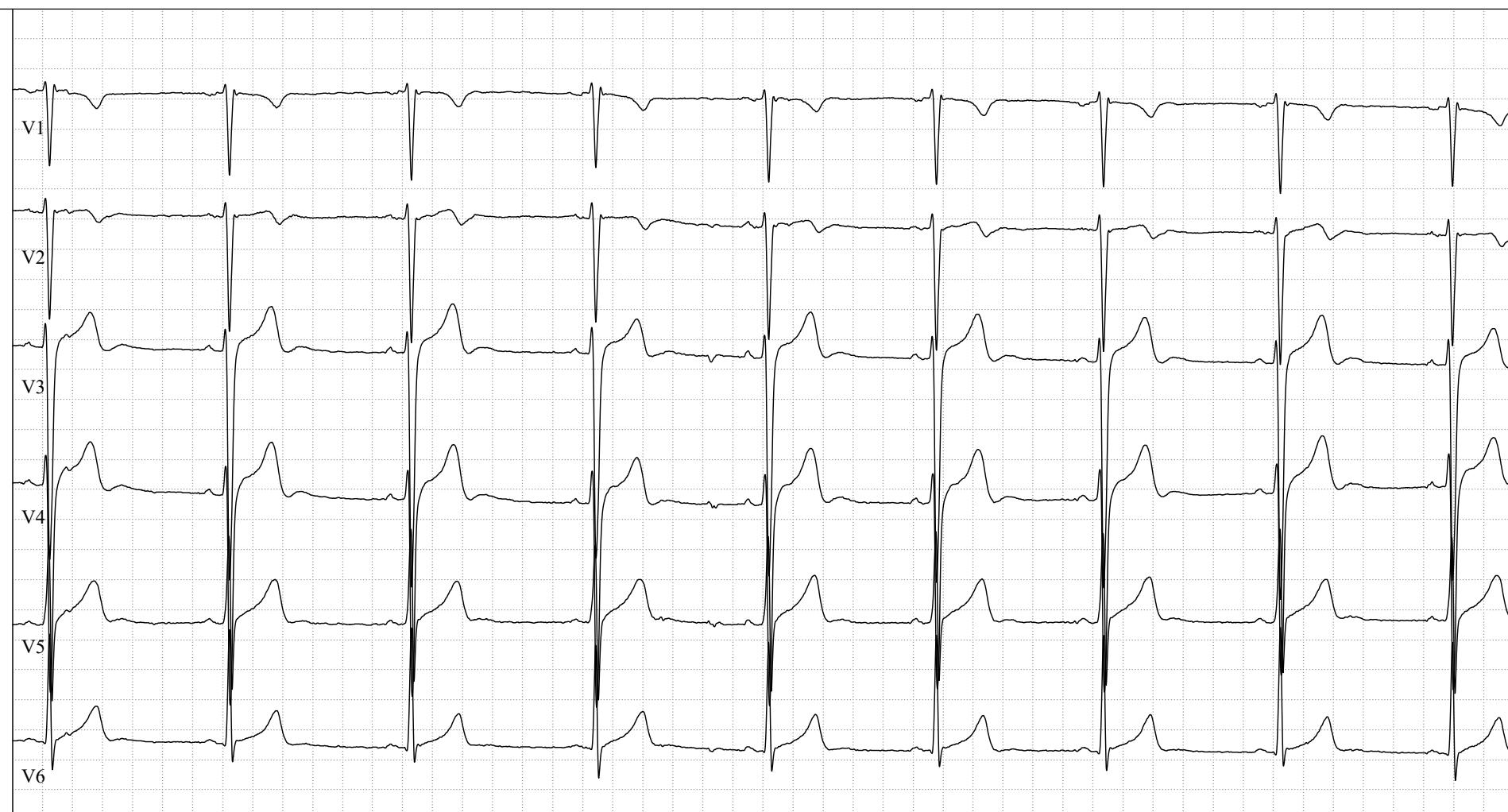

## ECG REPOSO / 2 \* 10s

ID Paciente: 36\_1920Pst

07.05.2020  
13:22:54180 cm 80 kg  
21 años

Frec. ventricular	95 lpm
Intervalo PR	154ms
Duración QRS	104ms
QT/QTC	376/472 ms
Ejes P-R-T	72/75/43°
Duración P	114ms
Intervalo RR/PP	628/630ms



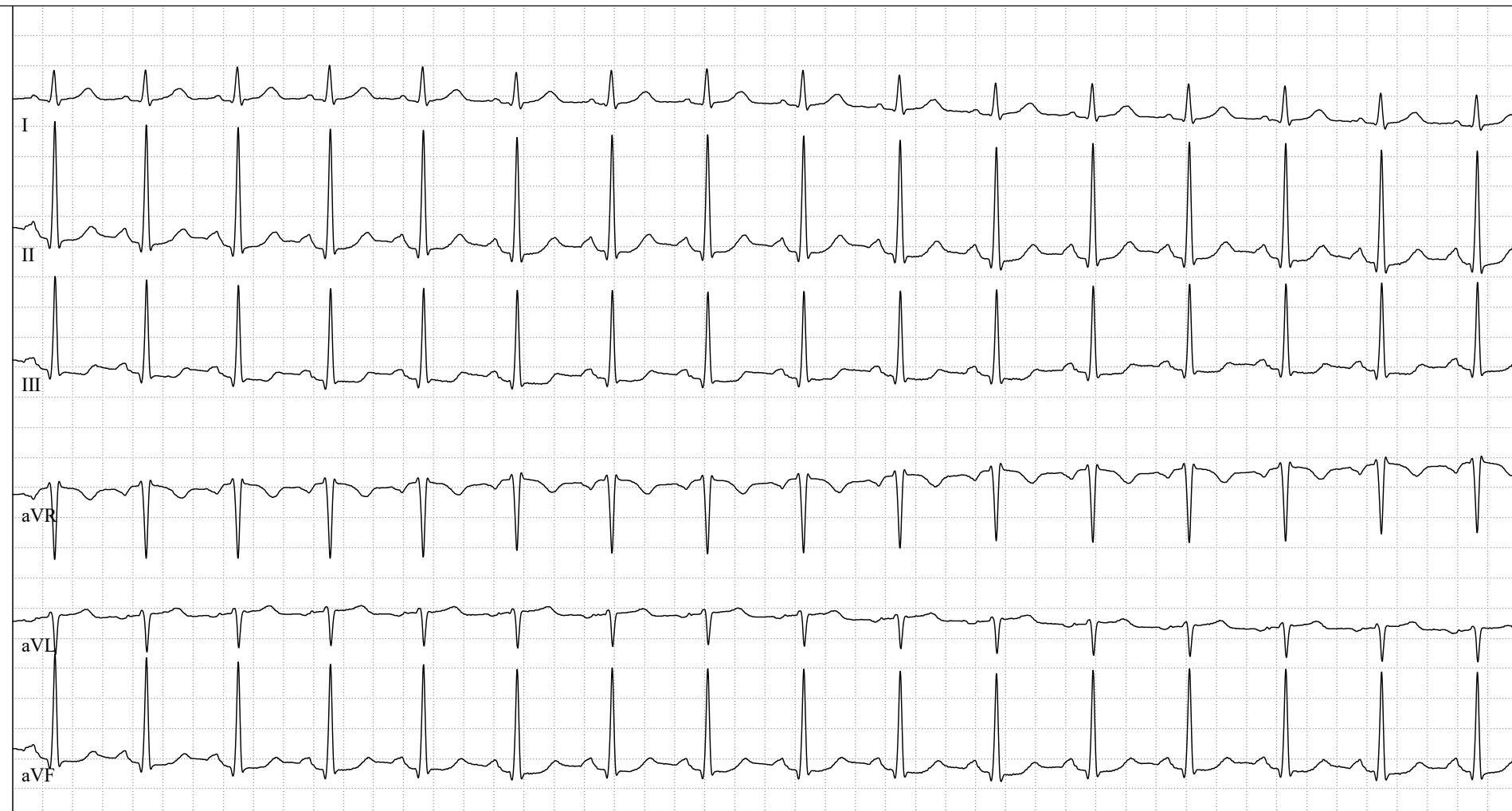

07.05.2020  
13:22:54180 cm 80 kg  
21 años

Frec. ventricular	95 lpm
Intervalo PR	154ms
Duración QRS	104ms
QT/QTC	376/472 ms
Ejes P-R-T	72/75/43°
Duración P	114ms
Intervalo RR/PP	628/630ms

Continuación ...

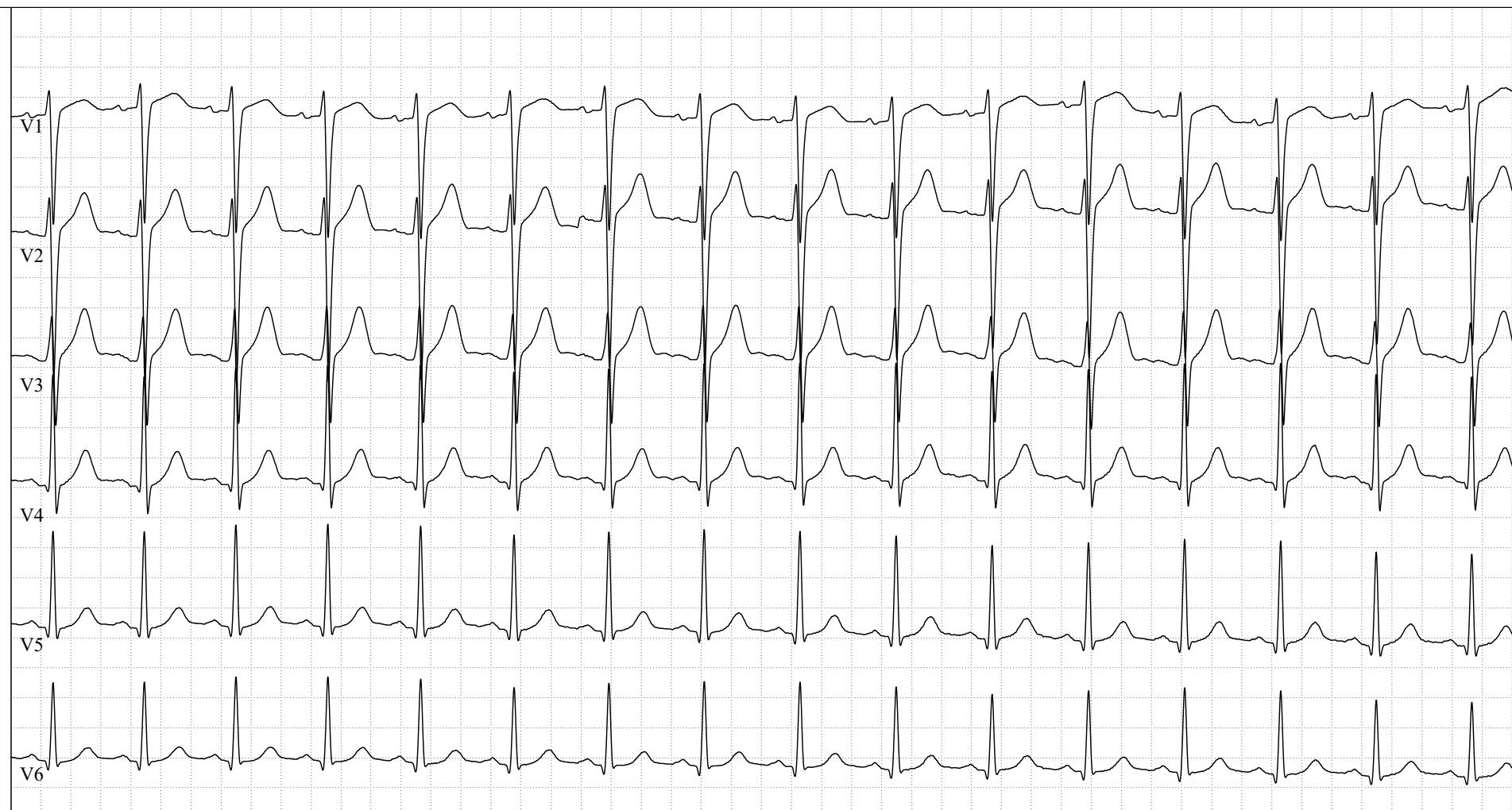

## ECG REPOSO / 2 \* 10s

ID Paciente: 37\_2021Pre

12.08.2020  
12:48:31Masc. 191 cm 81 kg  
19años

Frec. ventricular	57lpm
Intervalo PR	156ms
Duración QRS	102ms
QT/QTC	472/459ms
Ejes P-R-T	76/94/36°
Duración P	112ms
Intervalo RR/PP	1050/1050ms



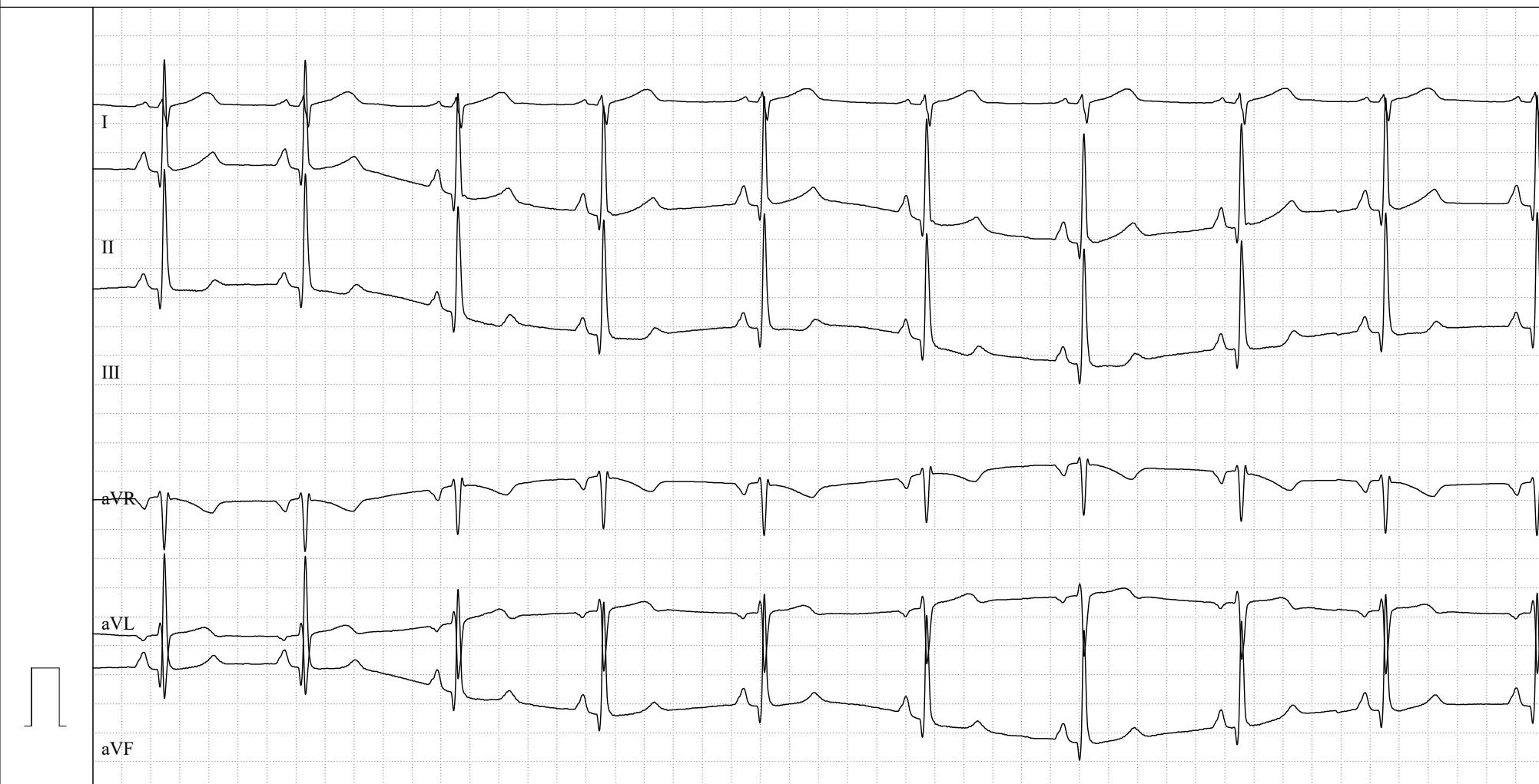

12.08.2020  
12:48:31Masc. 191 cm 81 kg  
19años

Frec. ventricular	57lpm
Intervalo PR	156ms
Duración QRS	102ms
QT/QTC	472/459ms
Ejes P-R-T	76/94/36°
Duración P	112ms
Intervalo RR/PP	1050/1050ms

Continuación ...

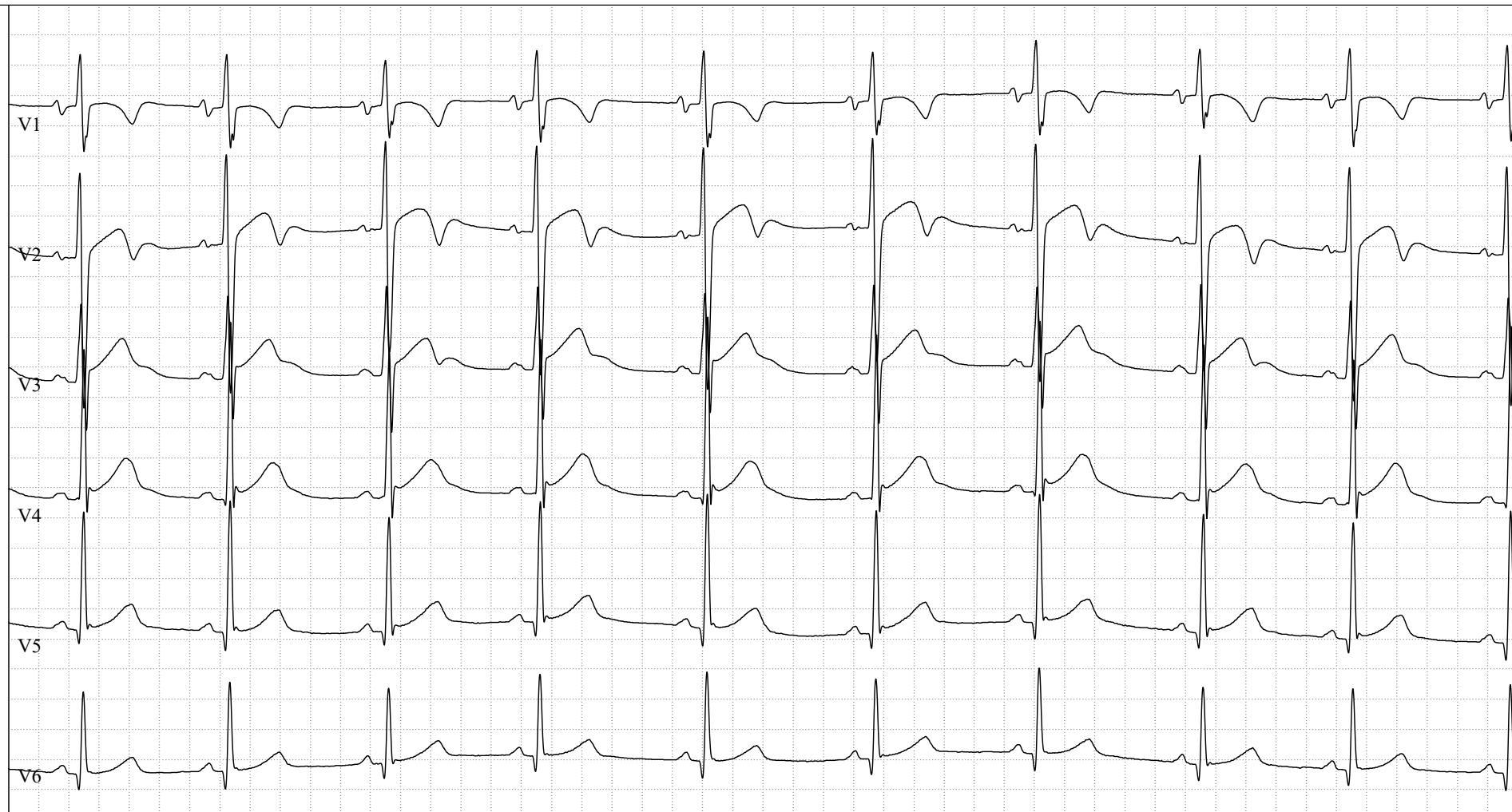

## ECG REPOSO / 2 \* 10s

ID Paciente: 38\_2021Pre

11.08.2020  
8:05:40Masc. 190 cm 85 kg  
18años

Frec. ventricular	60lpm
Intervalo PR	136ms
Duración QRS	112ms
QT/QTC	436/436ms
Ejes P-R-T	79/63/39°
Duración P	112ms
Intervalo RR/PP	1002/1000ms



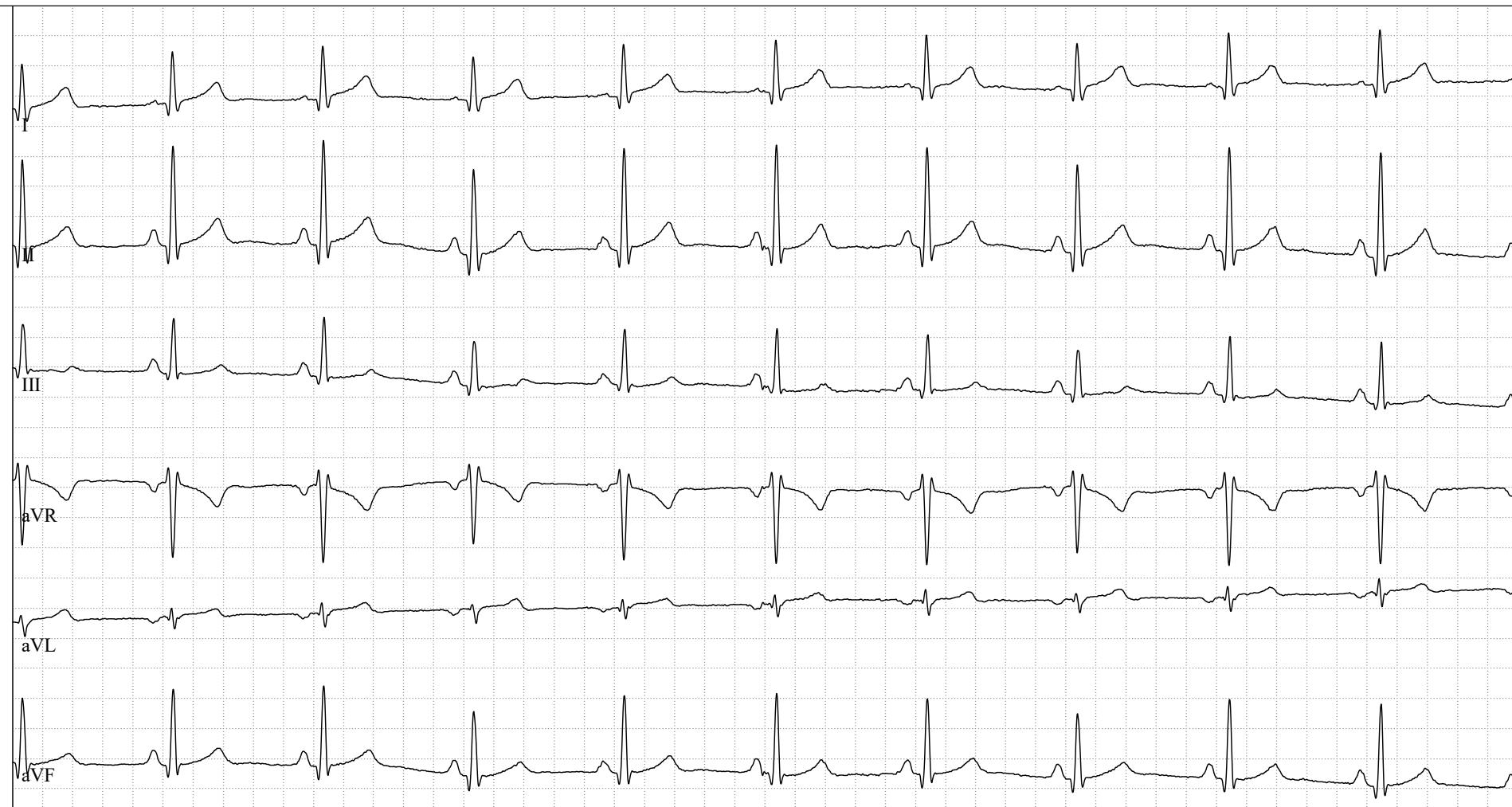

11.08.2020  
8:05:40Masc. 190 cm 85 kg  
18años

**Frec. ventricular** 60lpm  
**Intervalo PR** 136ms  
**Duración QRS** 112ms  
**QT/QTC** 436/436ms  
**Ejes P-R-T** 79/63/39°  
**Duración P** 112ms  
**Intervalo RR/PP** 1002/1000ms

Continuación ...

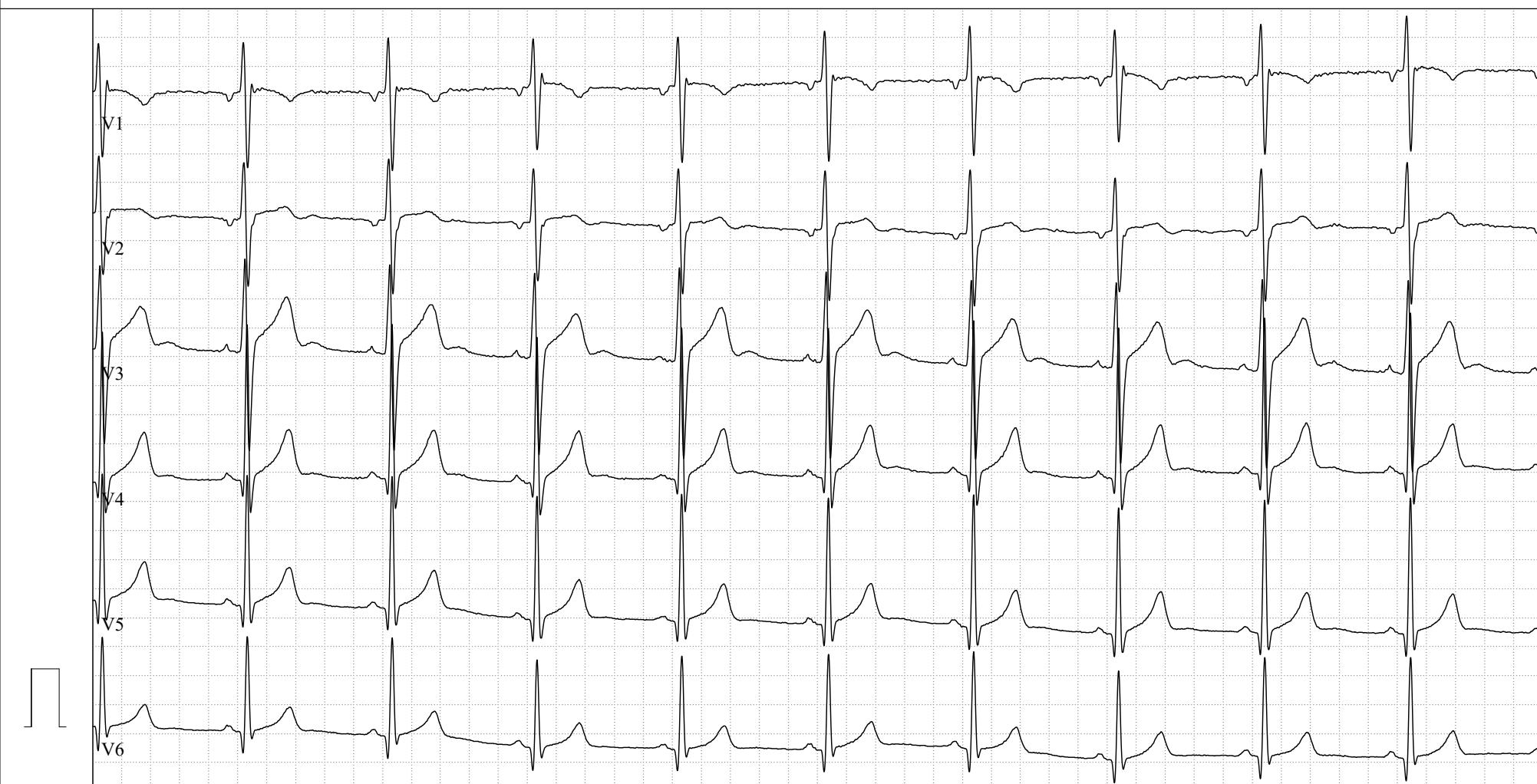

## ECG REPOSO / 2 \* 10s

ID Paciente: 39\_2021Pre

10.08.2020  
10:06:33Masc. 175 cm 70.5 kg  
26años

Frec. ventricular	46lpm
Intervalo PR	140ms
Duración QRS	106ms
QT/QTC	464/406ms
Ejes P-R-T	72/69/54°
Duración P	112ms
Intervalo RR/PP	1298/1300ms



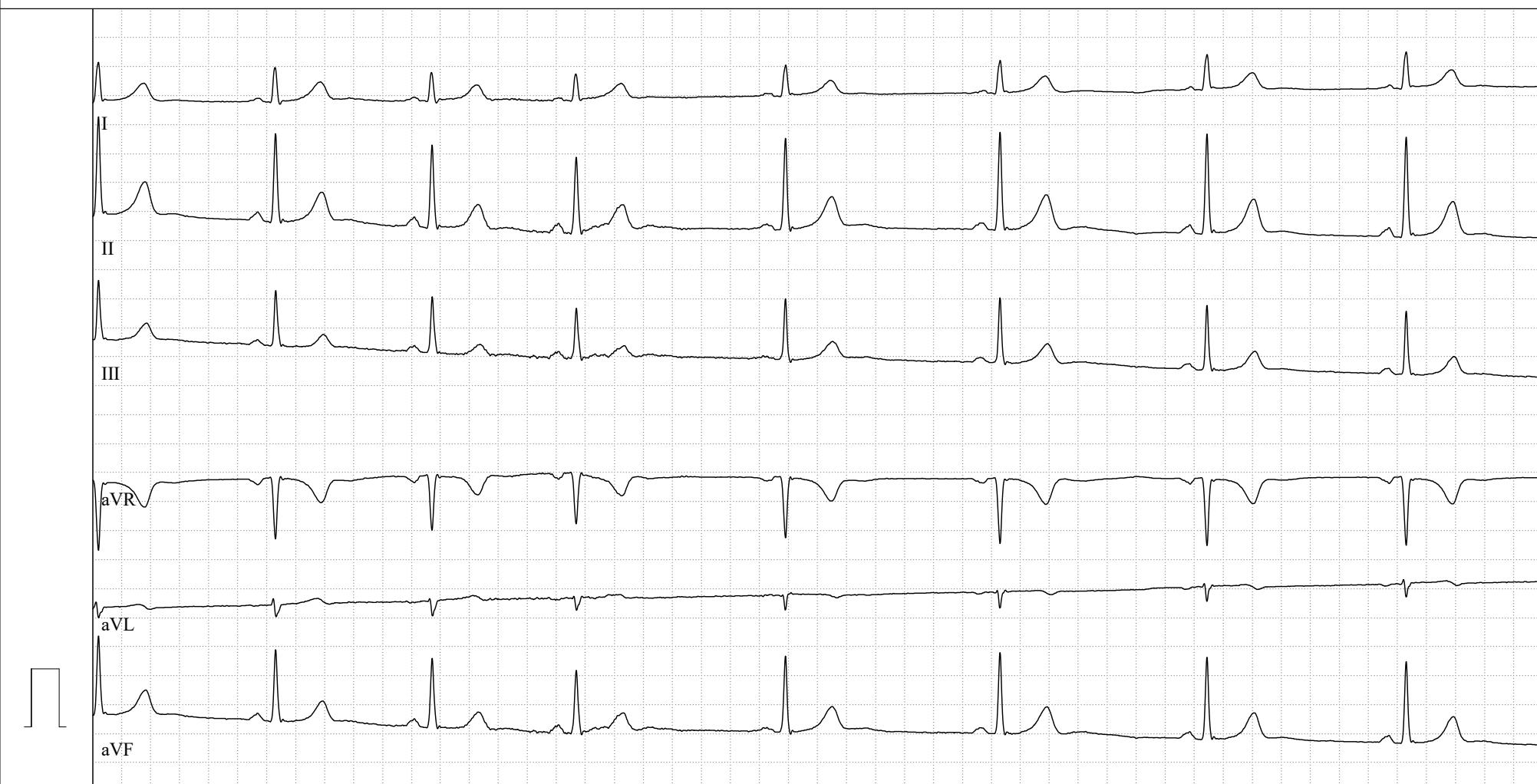

10.08.2020  
10:06:33Masc. 175 cm 70.5 kg  
26años

Frec. ventricular	46lpm
Intervalo PR	140ms
Duración QRS	106ms
QT/QTC	464/406ms
Ejes P-R-T	72/69/54°
Duración P	112ms
Intervalo RR/PP	1298/1300ms

Continuación ...

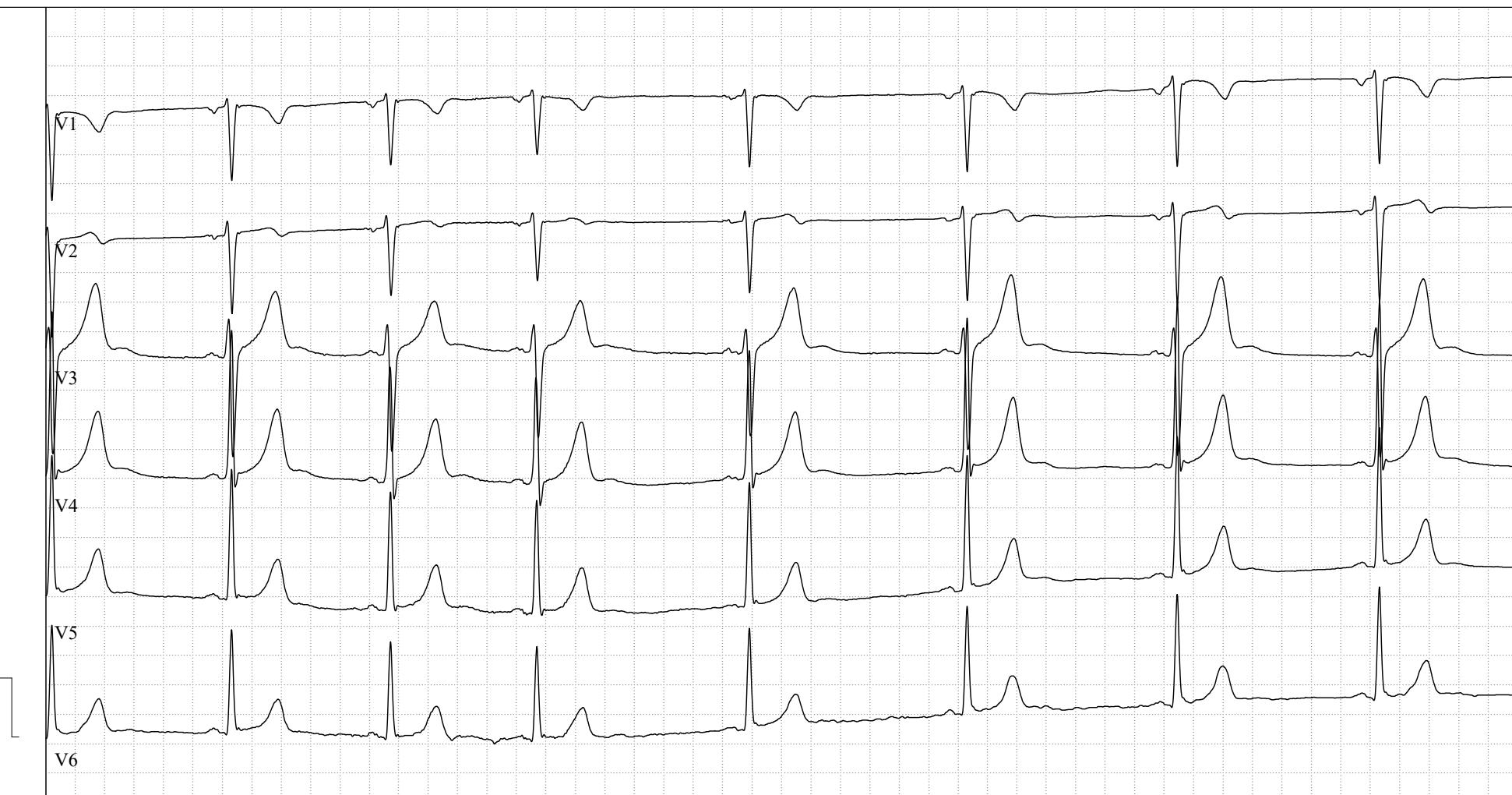

## ECG REPOSO / 2 \* 10s

ID Paciente: 40\_1920Pst

06.05.2020  
9:55:11Masc. 185 cm 79.3 kg  
24años

**Frec. ventricular** 50lpm  
**Intervalo PR** 162ms  
**Duración QRS** 98ms  
**QT/QTC** 436/397ms  
**Ejes P-R-T** 6/68/47°  
**Duración P** 104ms  
**Intervalo RR/PP** 1196/1200ms



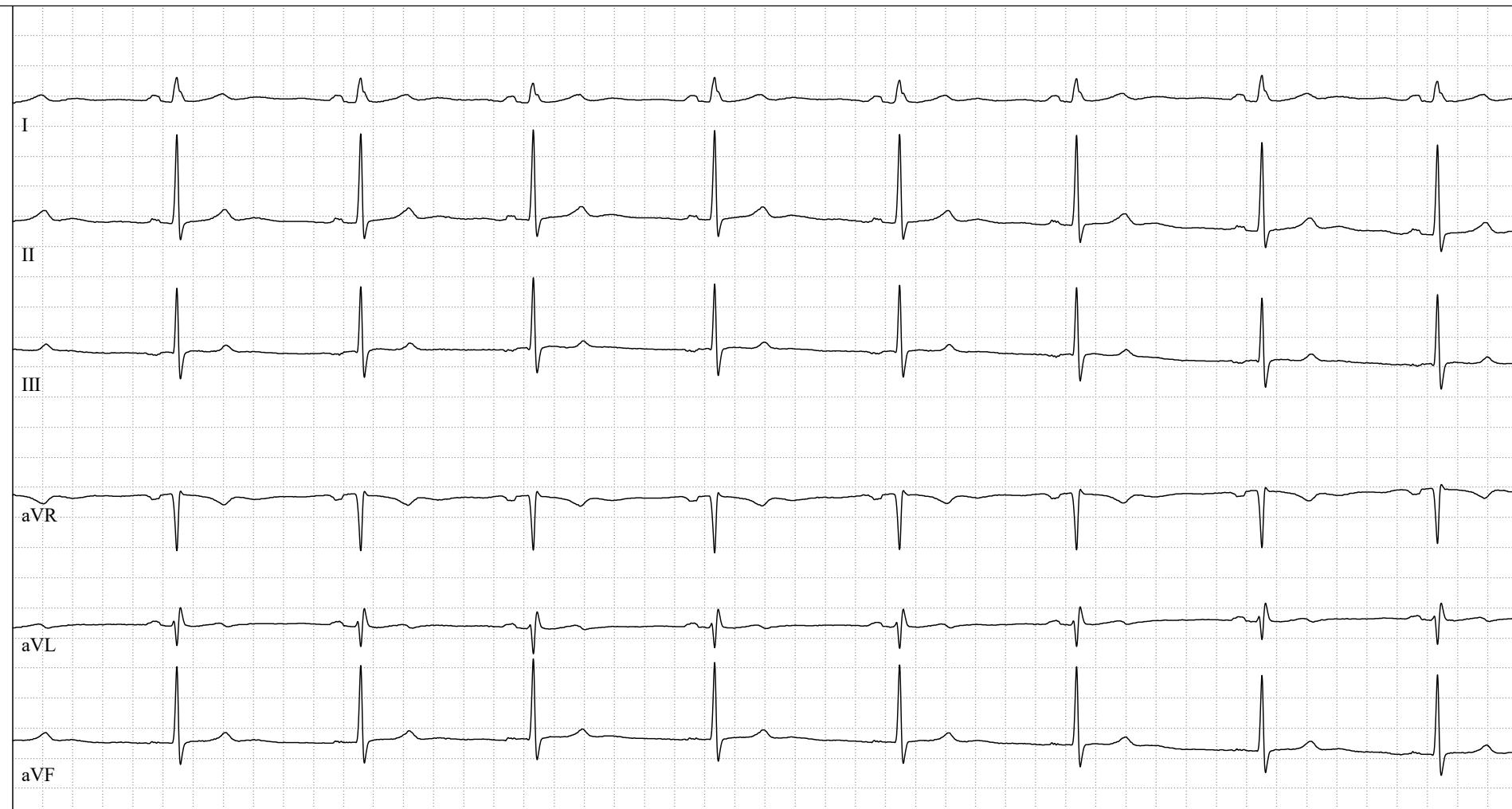

06.05.2020  
9:55:11Masc. 185 cm 79.3 kg  
24años

Frec. ventricular 50lpm  
Intervalo PR 162ms  
Duración QRS 98ms  
QT/QTC 436/397ms  
Ejes P-R-T 6/68/47°  
Duración P 104ms  
Intervalo RR/PP 1196/1200ms

Continuación ...



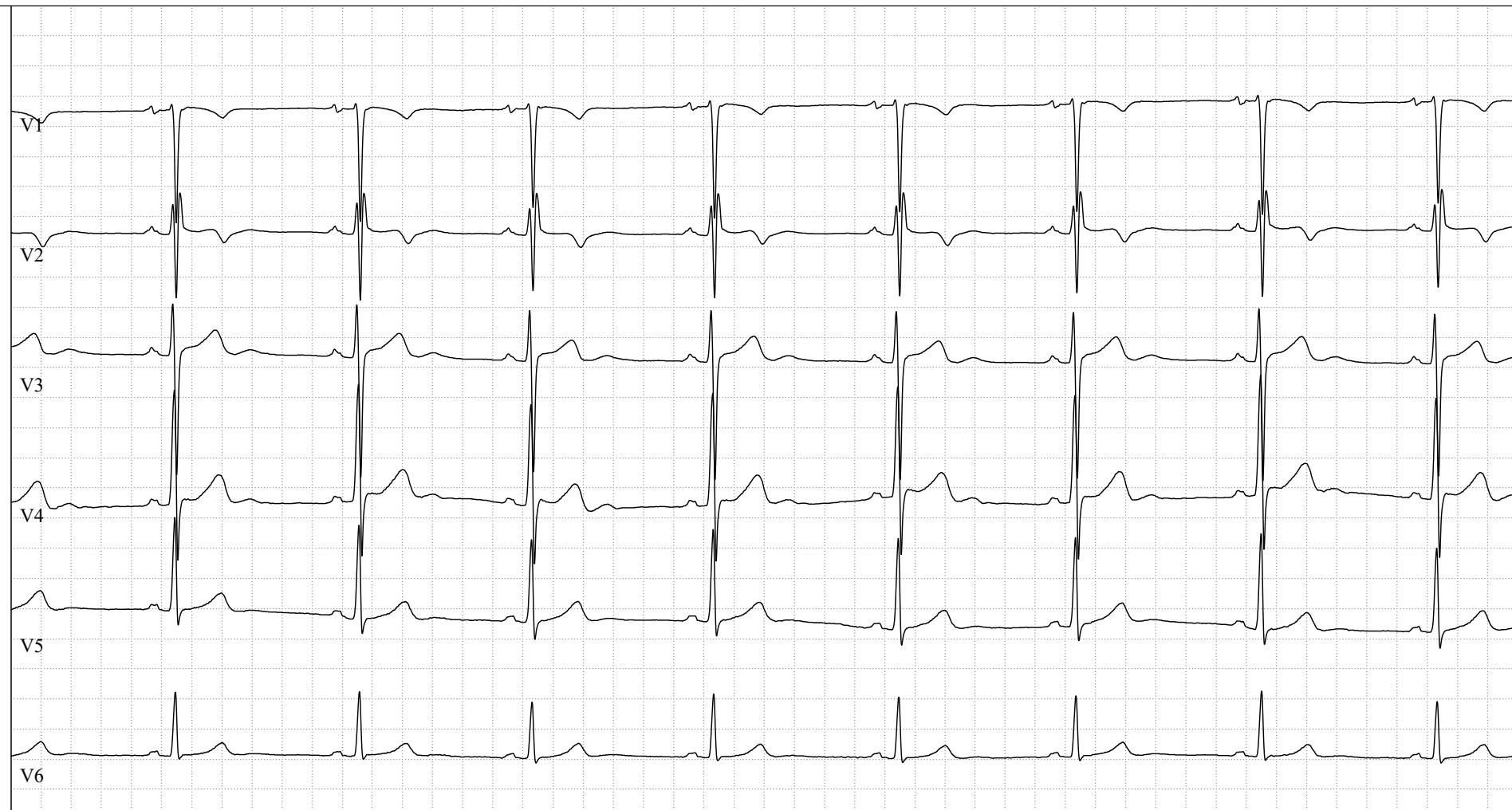

No confirmado

GE CardioSoft V6.73(2)  
25mm/s 10mm/mV 0.01-40Hz 50Hz 12SL V21

Médico presente: Dr. Adolfo Muñoz

Página 2

## ECG REPOSO / 2 \* 10s

ID Paciente: 41\_2021Pre

10.08.2020  
10:28:57Masc. 175 cm 74 kg  
22años

Frec. ventricular	49 lpm
Intervalo PR	156ms
Duración QRS	92 ms
QT/QTC	412/372 ms
Ejes P-R-T	58/103/33°
Duración P	106ms
Intervalo RR/PP	1228/1220ms



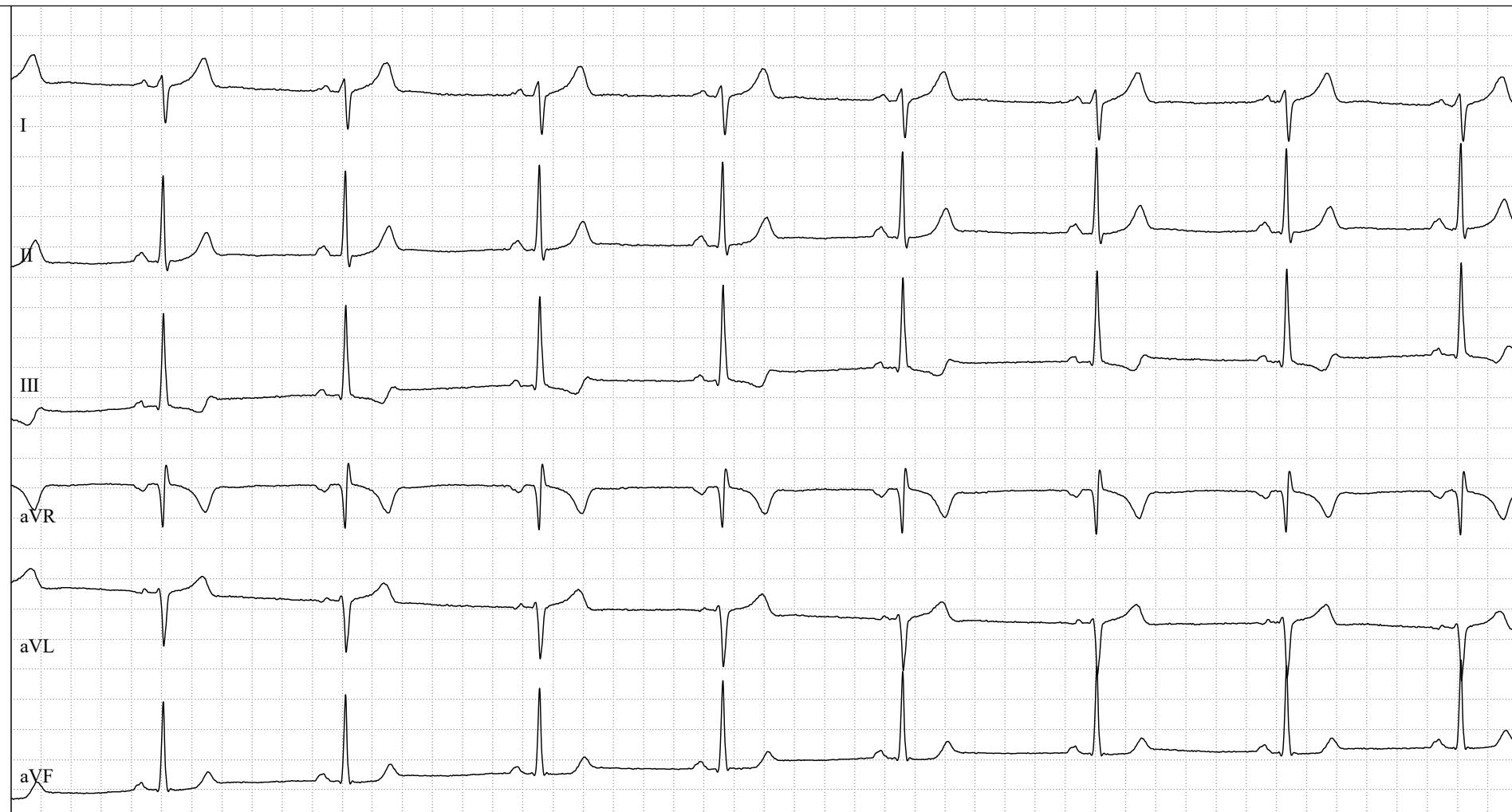

10.08.2020  
10:28:57Masc. 175 cm 74 kg  
22 años

**Frec. ventricular** 49 lpm  
**Intervalo PR** 156 ms  
**Duración QRS** 92 ms  
**QT/QTC** 412/372 ms  
**Ejes P-R-T** 58/103/33°  
**Duración P** 106 ms  
**Intervalo RR/PP** 1228/1220 ms

Continuación ...

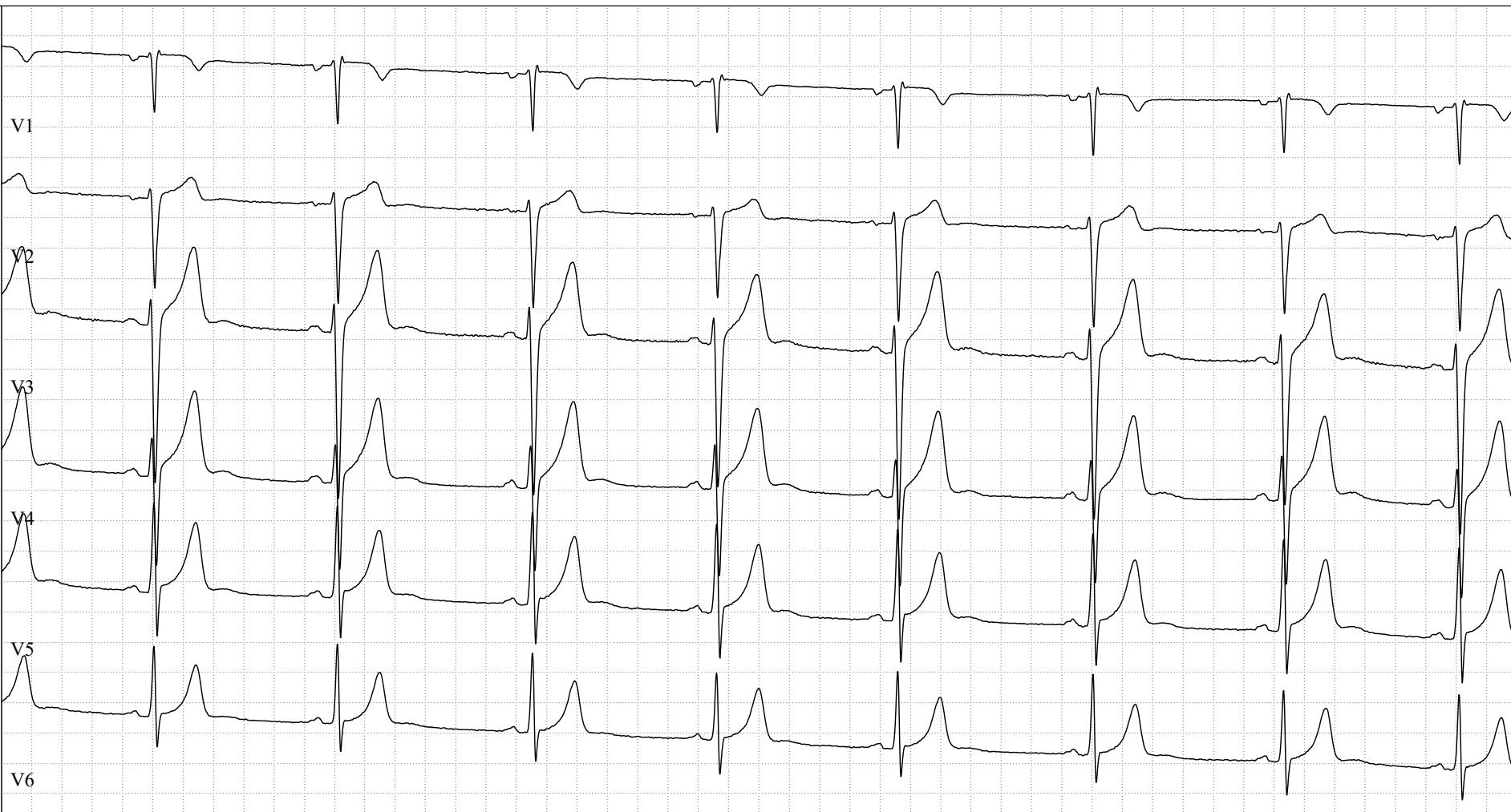

## ECG REPOSO / 2 \* 10s

ID Paciente: 42\_1920Pst

06.05.2020  
12:47:33Masc. 167 cm 64 kg  
23años

Frec. ventricular	41 lpm
Intervalo PR	164ms
Duración QRS	102ms
QT/QTC	474/391ms
Ejes P-R-T	65/-69/49°
Duración P	100ms
Intervalo RR/PP	1460/1460ms



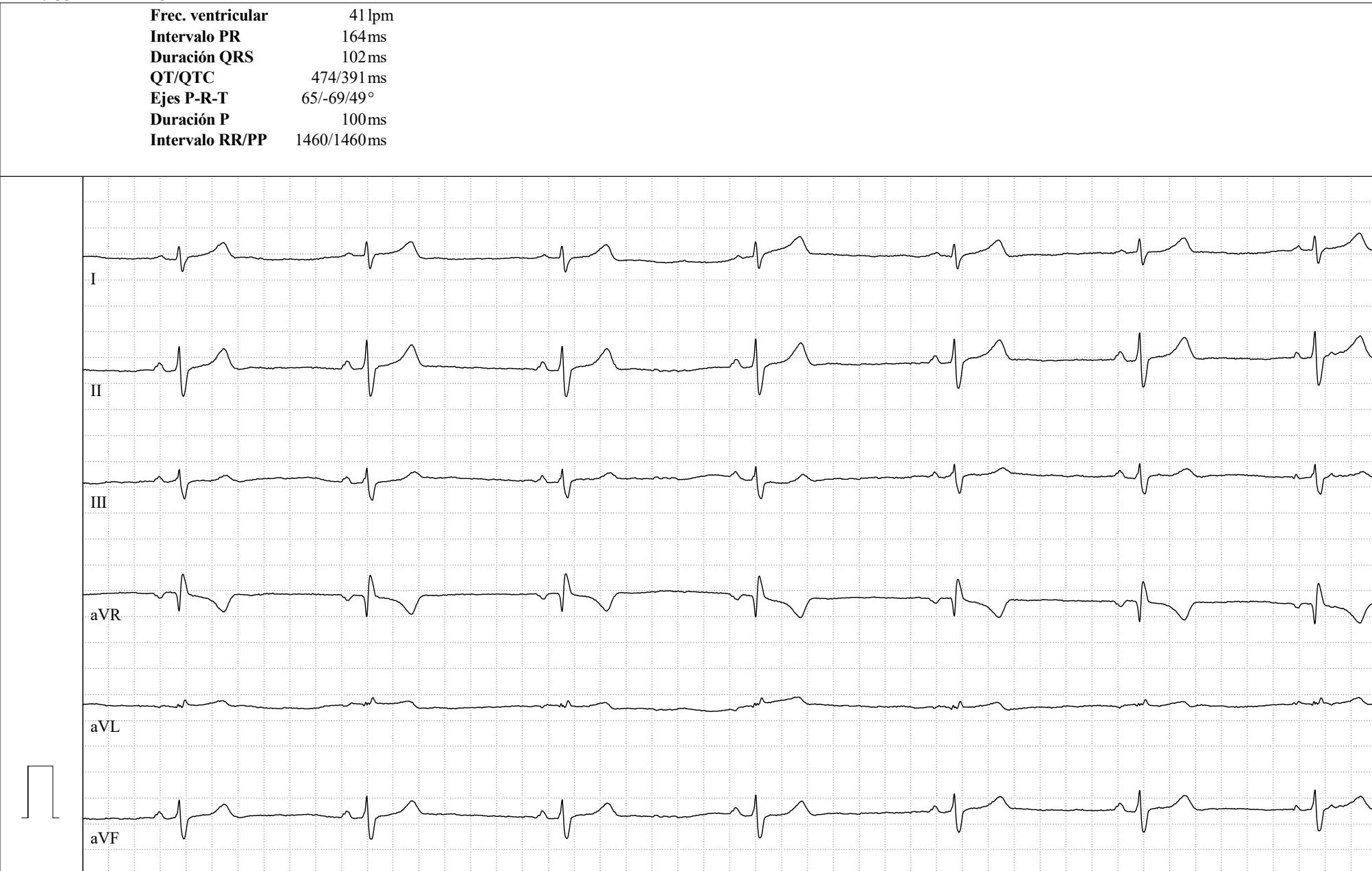

06.05.2020  
12:47:33Masc. 167 cm 64 kg  
23 años

Frec. ventricular	41 lpm
Intervalo PR	164ms
Duración QRS	102ms
QT/QTC	474/391ms
Ejes P-R-T	65/-69/49°
Duración P	100ms
Intervalo RR/PP	1460/1460ms

Continuación ...

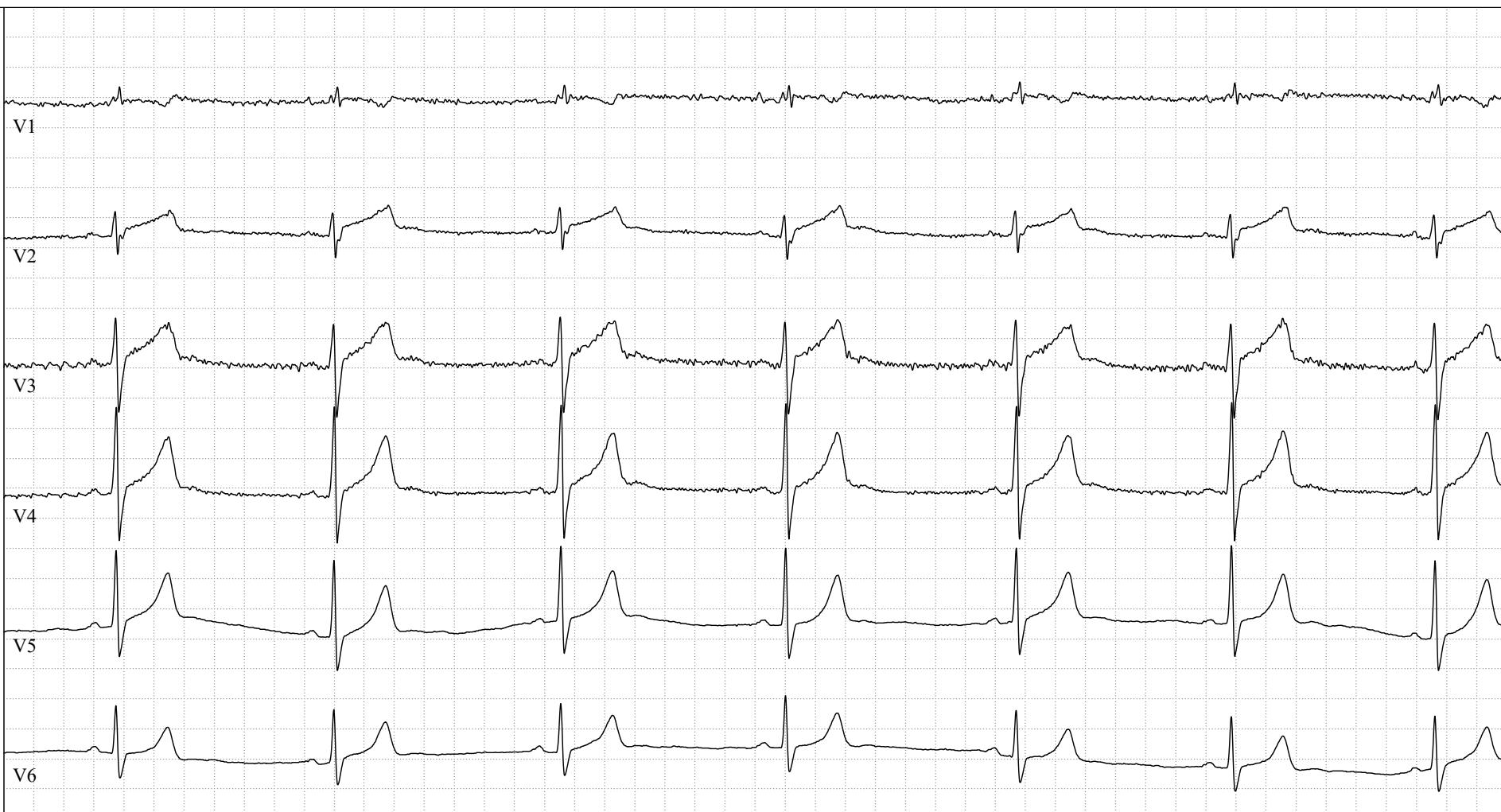

## ECG REPOSO / 2 \* 10s

ID Paciente: 43\_2021Pre

11.07.2020  
8:51:51Masc. 174 cm 68.6 kg  
26años

Frec. ventricular	57lpm
Intervalo PR	208ms
Duración QRS	102ms
QT/QTC	434/422ms
Ejes P-R-T	70/95/55°
Duración P	100ms
Intervalo RR/PP	1054/1050ms



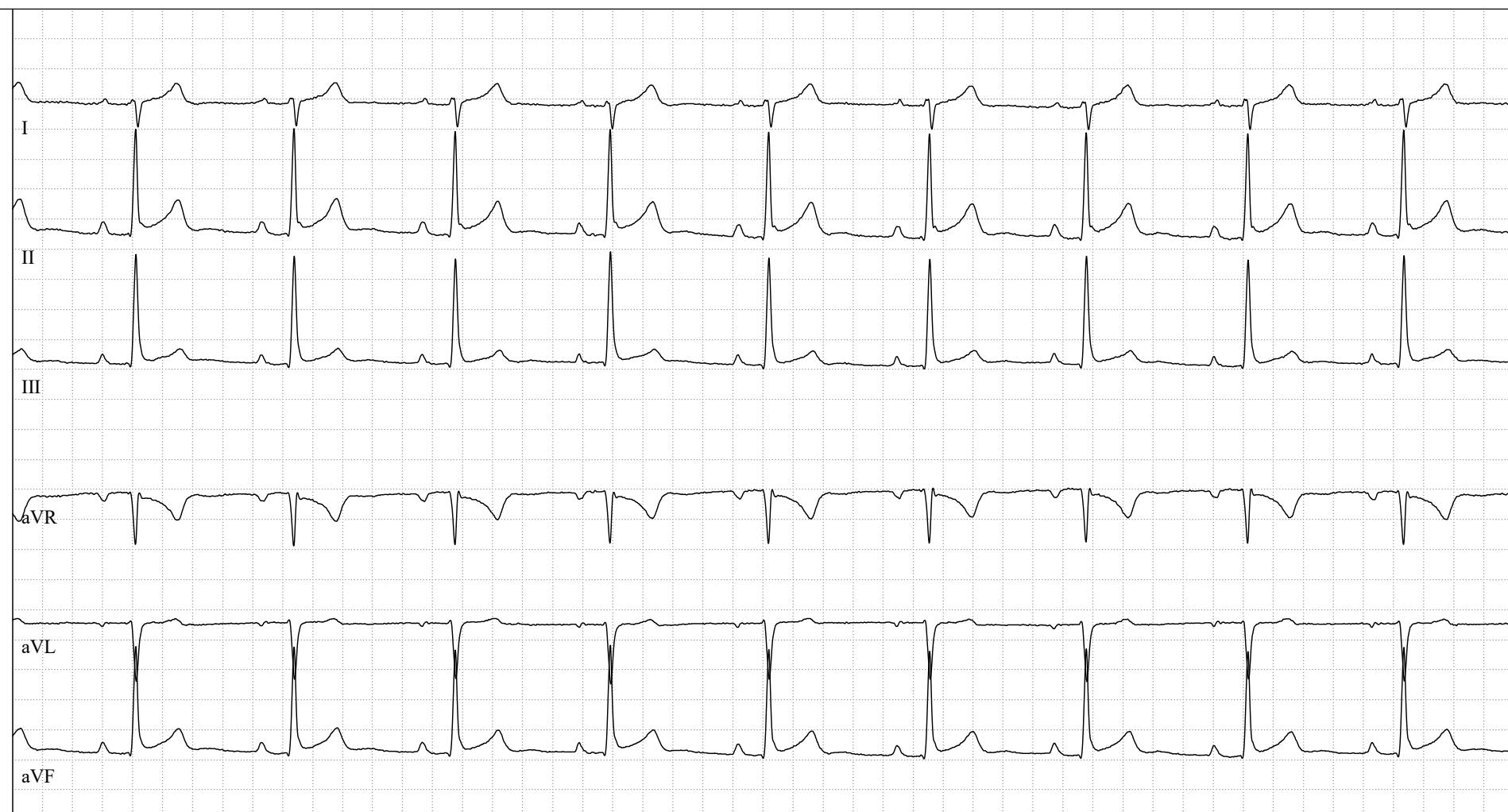

11.07.2020  
8:51:51Masc. 174 cm 68.6 kg  
26años

Frec. ventricular 57lpm  
Intervalo PR 208ms  
Duración QRS 102ms  
QT/QTC 434/422ms  
Ejes P-R-T 70/95/55°  
Duración P 100ms  
Intervalo RR/PP 1054/1050ms

Continuación ...

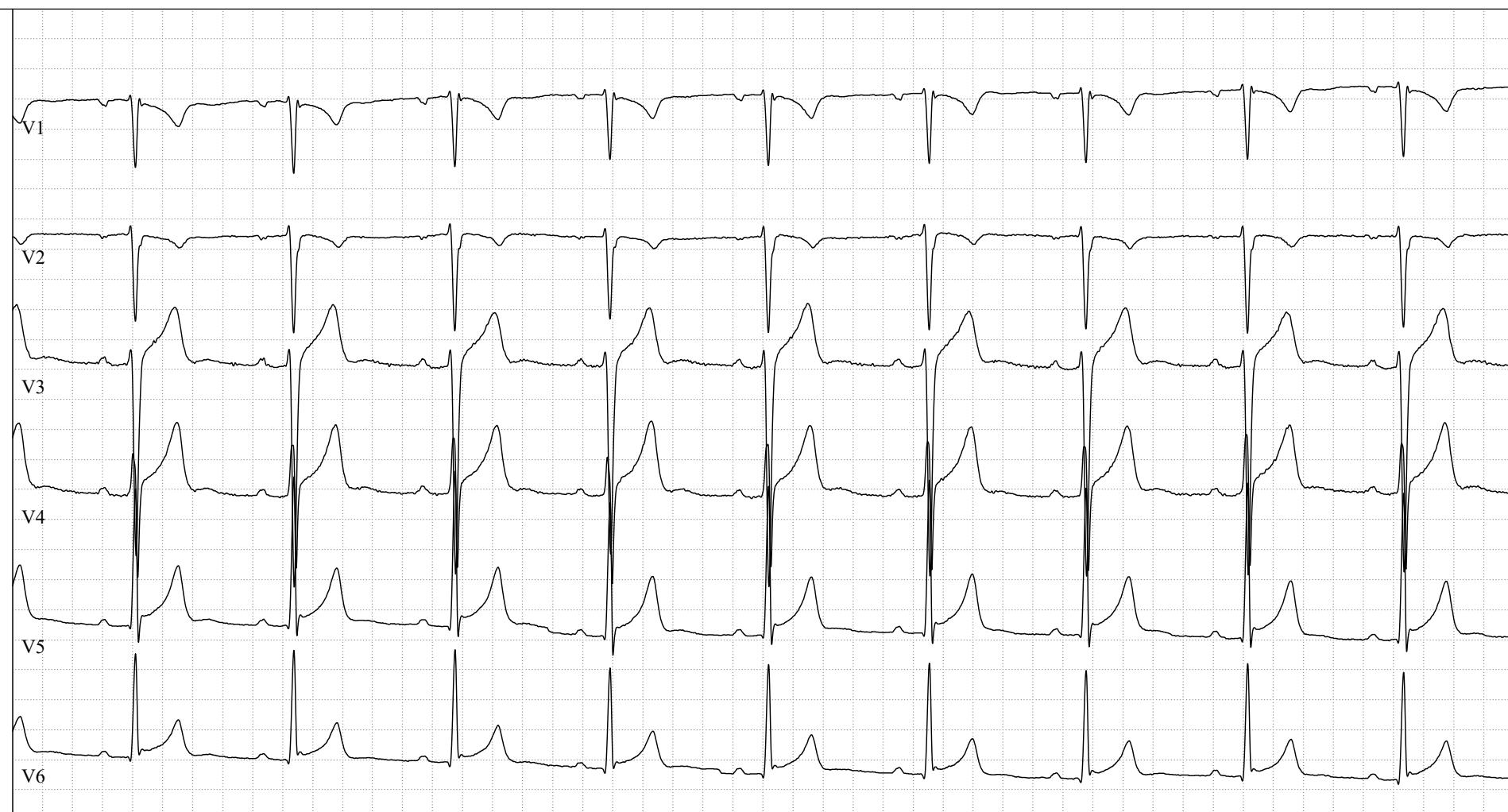

## ECG REPOSO / 2 \* 10s

ID Paciente: 44\_2021Pre

12.08.2020  
7:57:50Masc. 175 cm 68 kg  
21 años

Frec. ventricular	53 lpm
Intervalo PR	146ms
Duración QRS	94ms
QT/QTC	446/418ms
Ejes P-R-T	45/64/34°
Duración P	86ms
Intervalo RR/PP	1142/1130ms



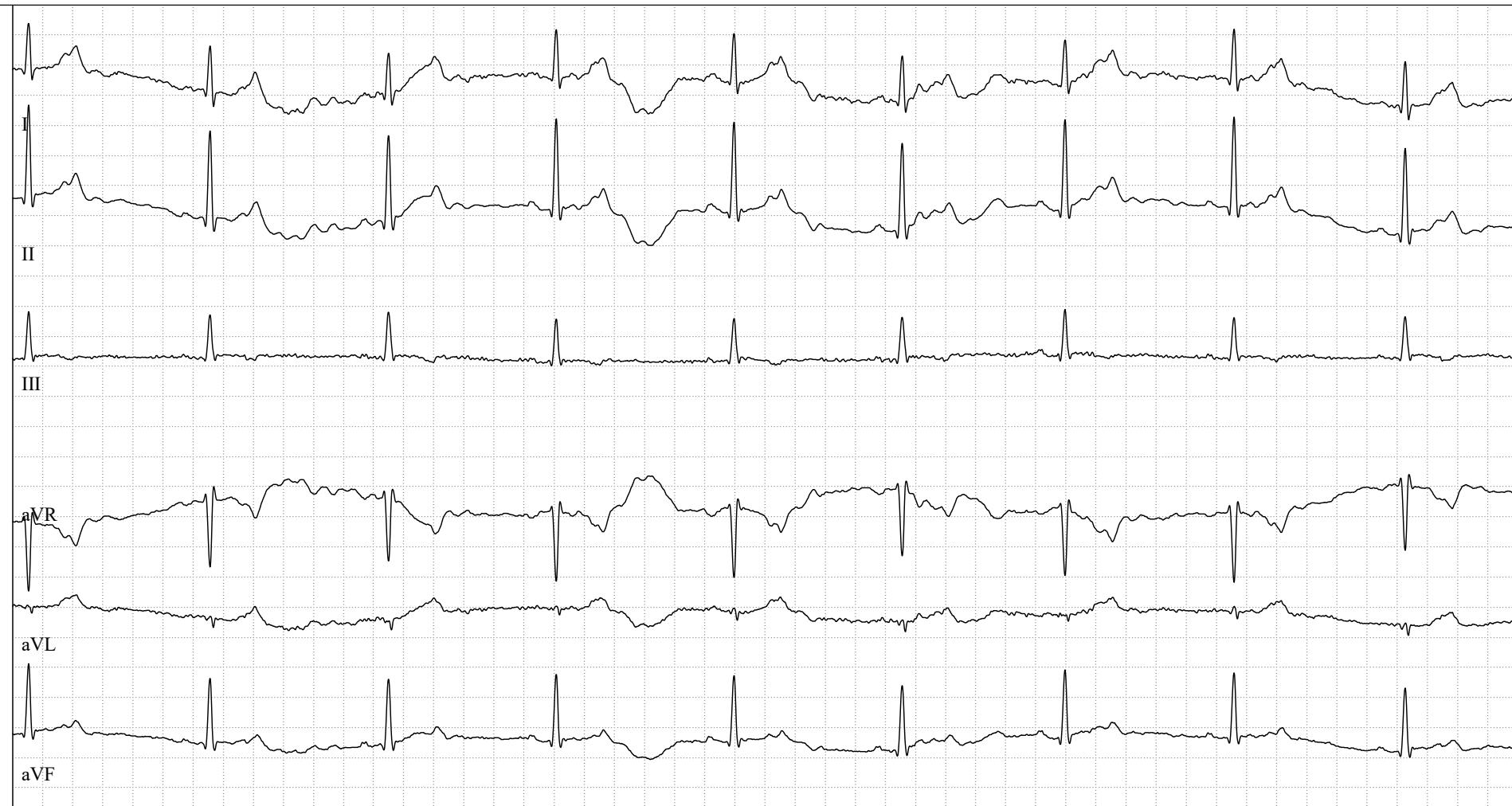

12.08.2020  
7:57:50Masc. 175 cm 68 kg  
21 años

Frec. ventricular 53 lpm  
Intervalo PR 146ms  
Duración QRS 94ms  
QT/QTC 446/418ms  
Ejes P-R-T 45/64/34°  
Duración P 86ms  
Intervalo RR/PP 1142/1130ms

Continuación ...

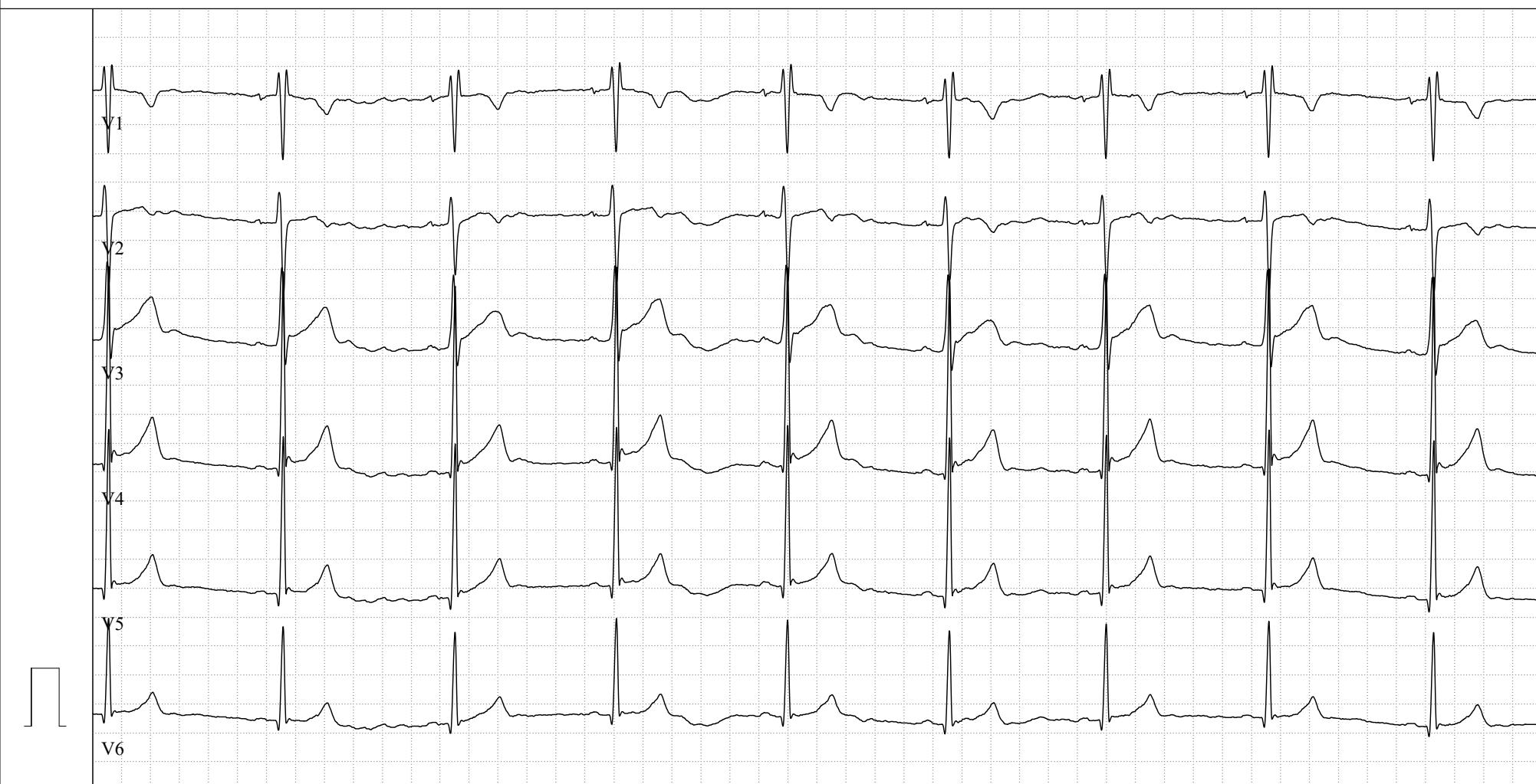

## ECG REPOSO / 2 \* 10s

ID Paciente: 45\_2021Pre

11.08.2020  
12:13:15Masc. 188 cm 75 kg  
26años

Frec. ventricular	50 lpm
Intervalo PR	184ms
Duración QRS	104ms
QT/QTC	430/392ms
Ejes P-R-T	17/66/62°
Duración P	130ms
Intervalo RR/PP	1198/1200ms



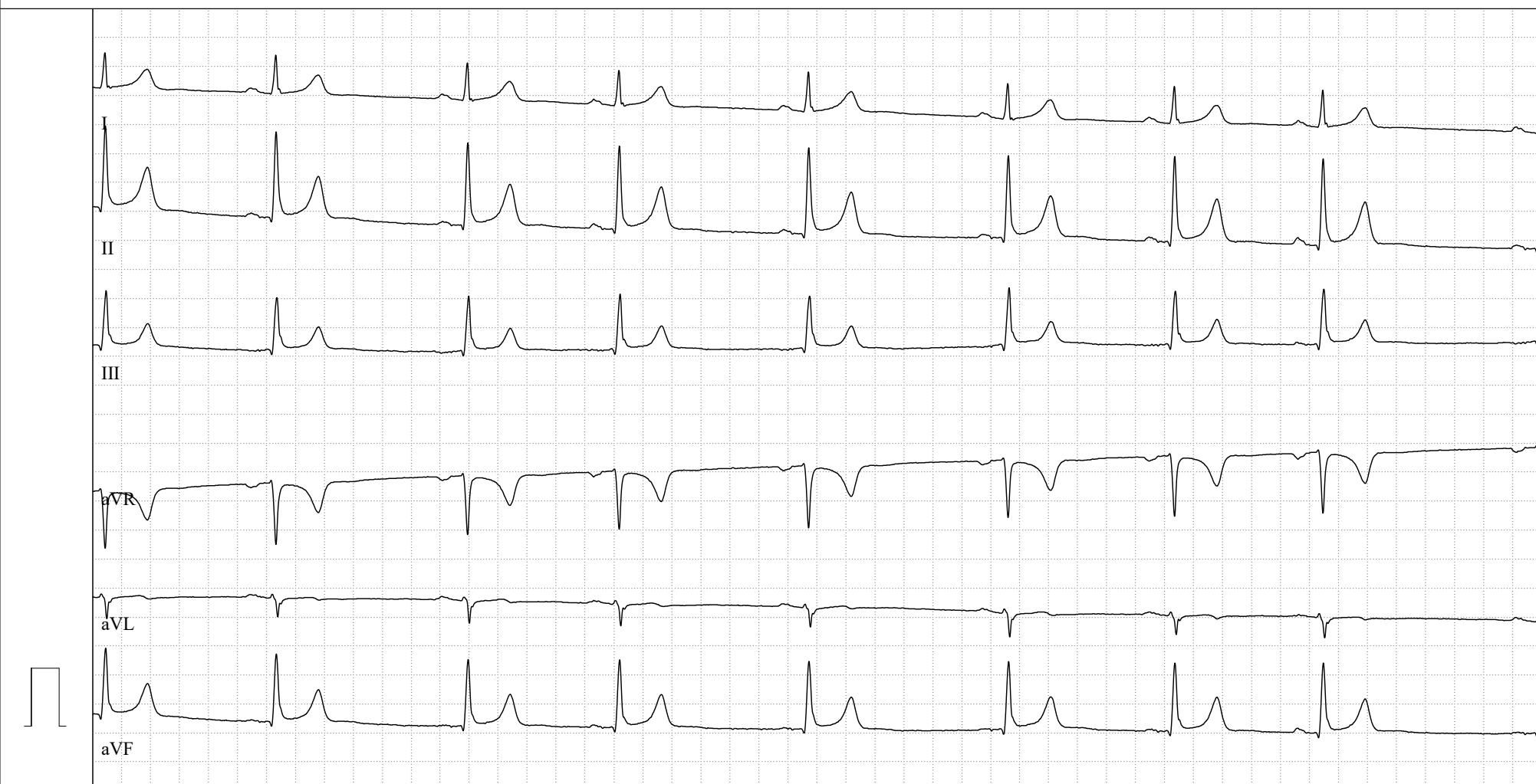

11.08.2020  
12:13:15Masc. 188 cm 75 kg  
26años

Frec. ventricular	50lpm
Intervalo PR	184ms
Duración QRS	104ms
QT/QTC	430/392ms
Ejes P-R-T	17/66/62°
Duración P	130ms
Intervalo RR/PP	1198/1200ms

Continuación ...

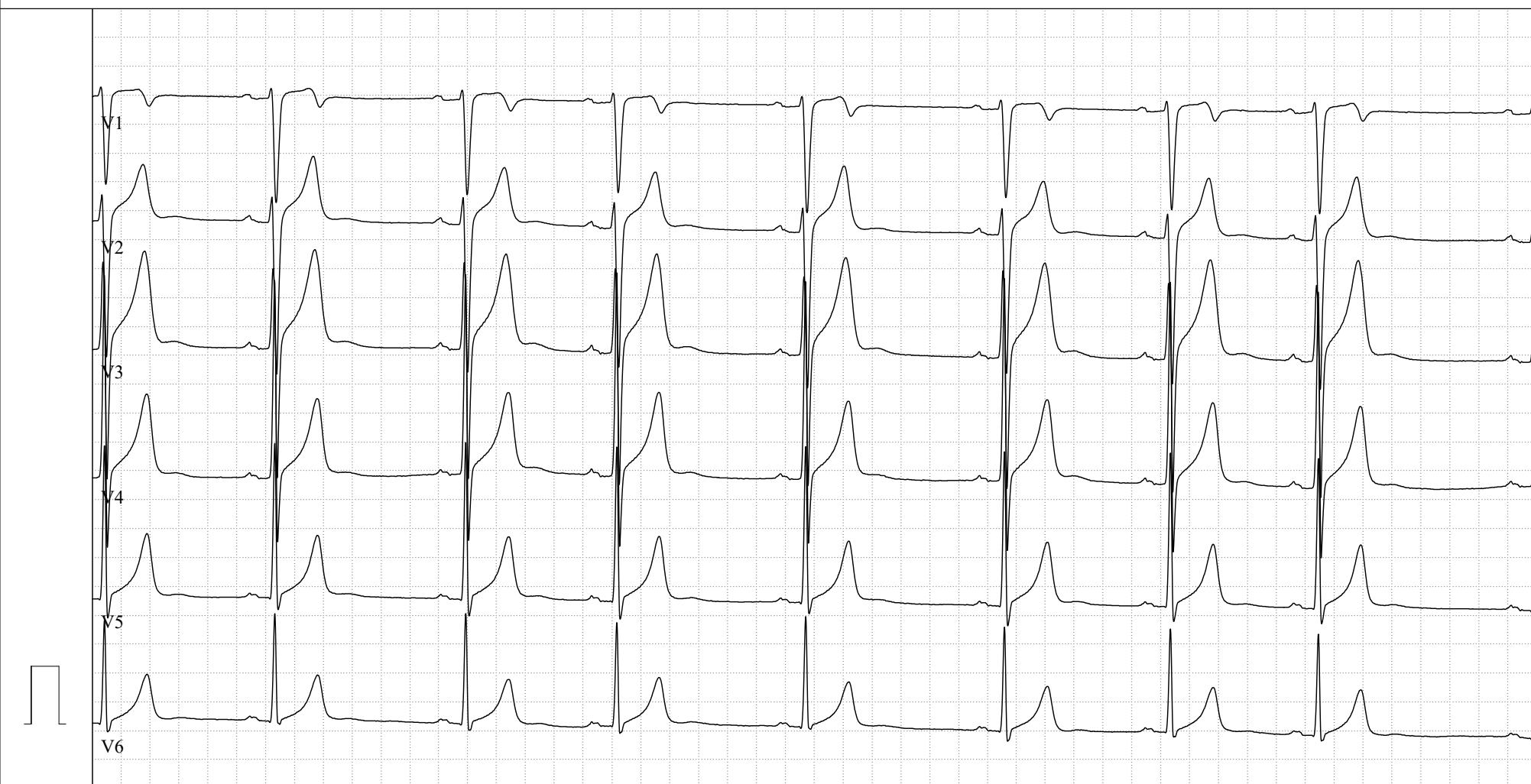

## ECG REPOSO / 2 \* 10s

ID Paciente: 46\_2021Pre

10.08.2020  
13:46:22Masc. 170 cm 60 kg  
19años

Frec. ventricular	52 lpm
Intervalo PR	142 ms
Duración QRS	118 ms
QT/QTC	470/437 ms
Ejes P-R-T	48/59/36°
Duración P	108 ms
Intervalo RR/PP	1152/1150 ms



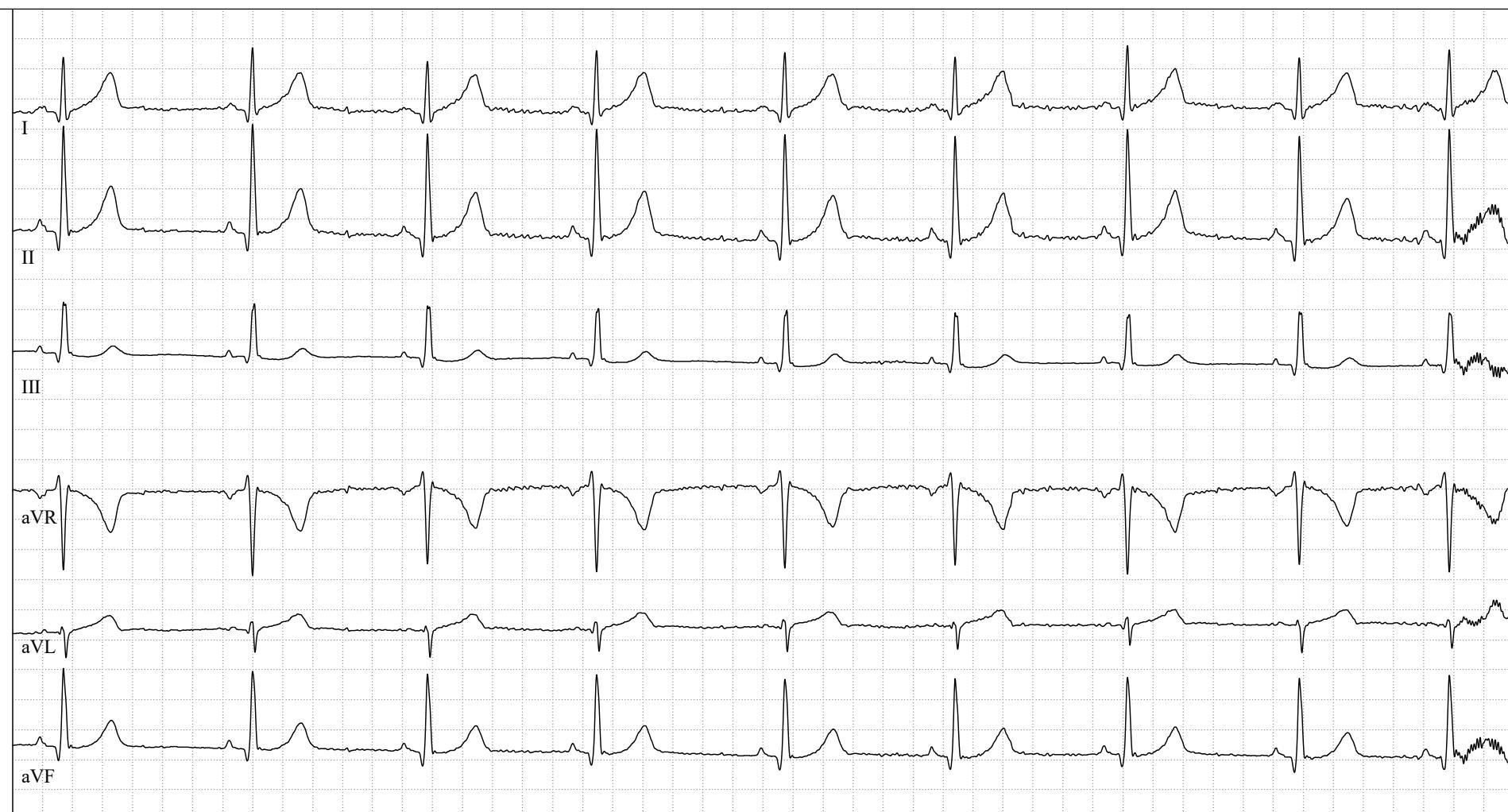

10.08.2020  
13:46:22Masc. 170 cm 60 kg  
19años

**Frec. ventricular** 52 lpm  
**Intervalo PR** 142 ms  
**Duración QRS** 118 ms  
**QT/QTC** 470/437 ms  
**Ejes P-R-T** 48/59/36°  
**Duración P** 108 ms  
**Intervalo RR/PP** 1152/1150 ms

Continuación ...



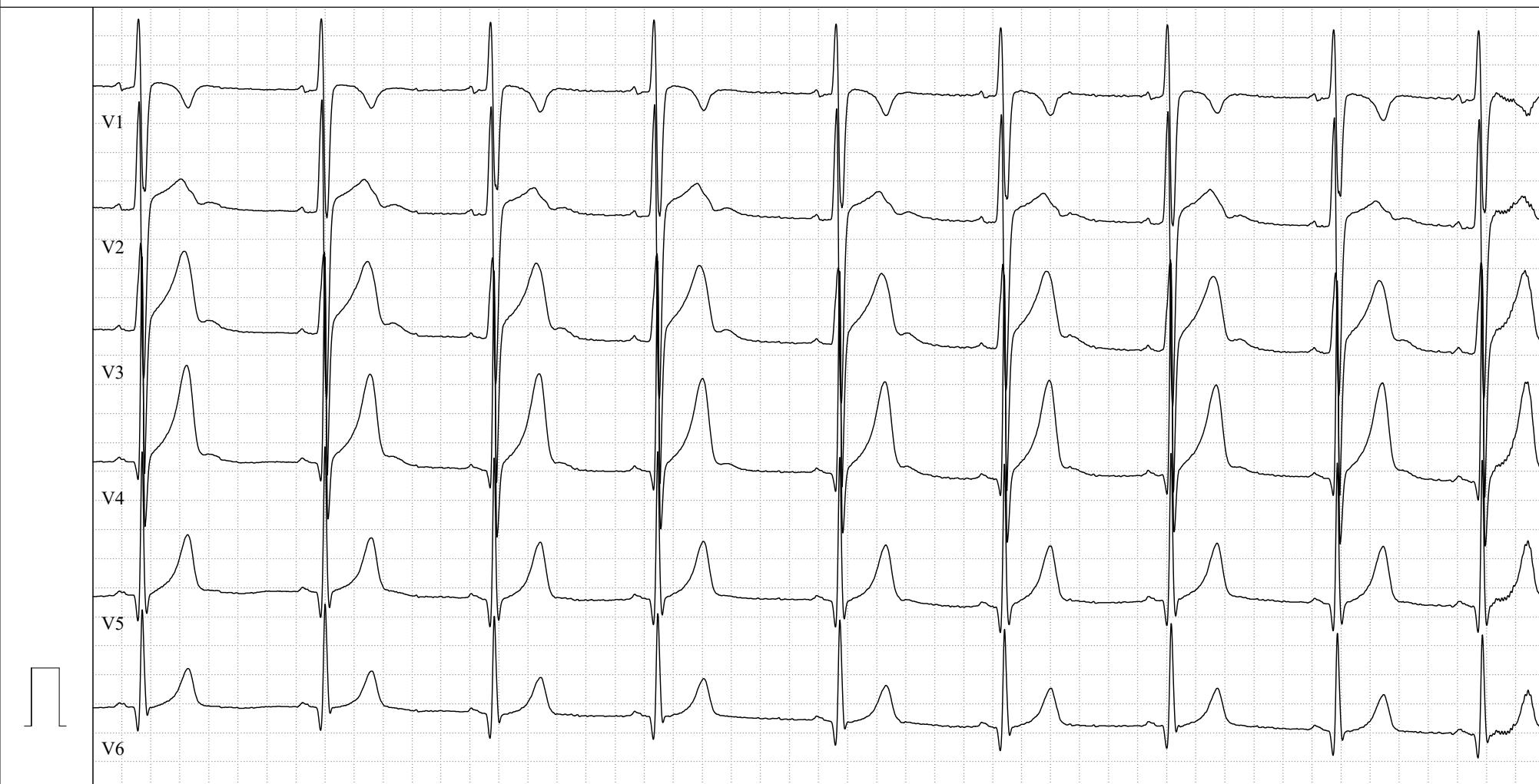

ID Paciente: 47\_2021Pre

12.08.2020  
9:00:58Masc. 180 cm 73 kg  
31 años

Frec. ventricular	46 lpm
Intervalo PR	176ms
Duración QRS	94ms
QT/QTC	436/381ms
Ejes P-R-T	57/82/68°
Duración P	88ms
Intervalo RR/PP	1294/1300ms



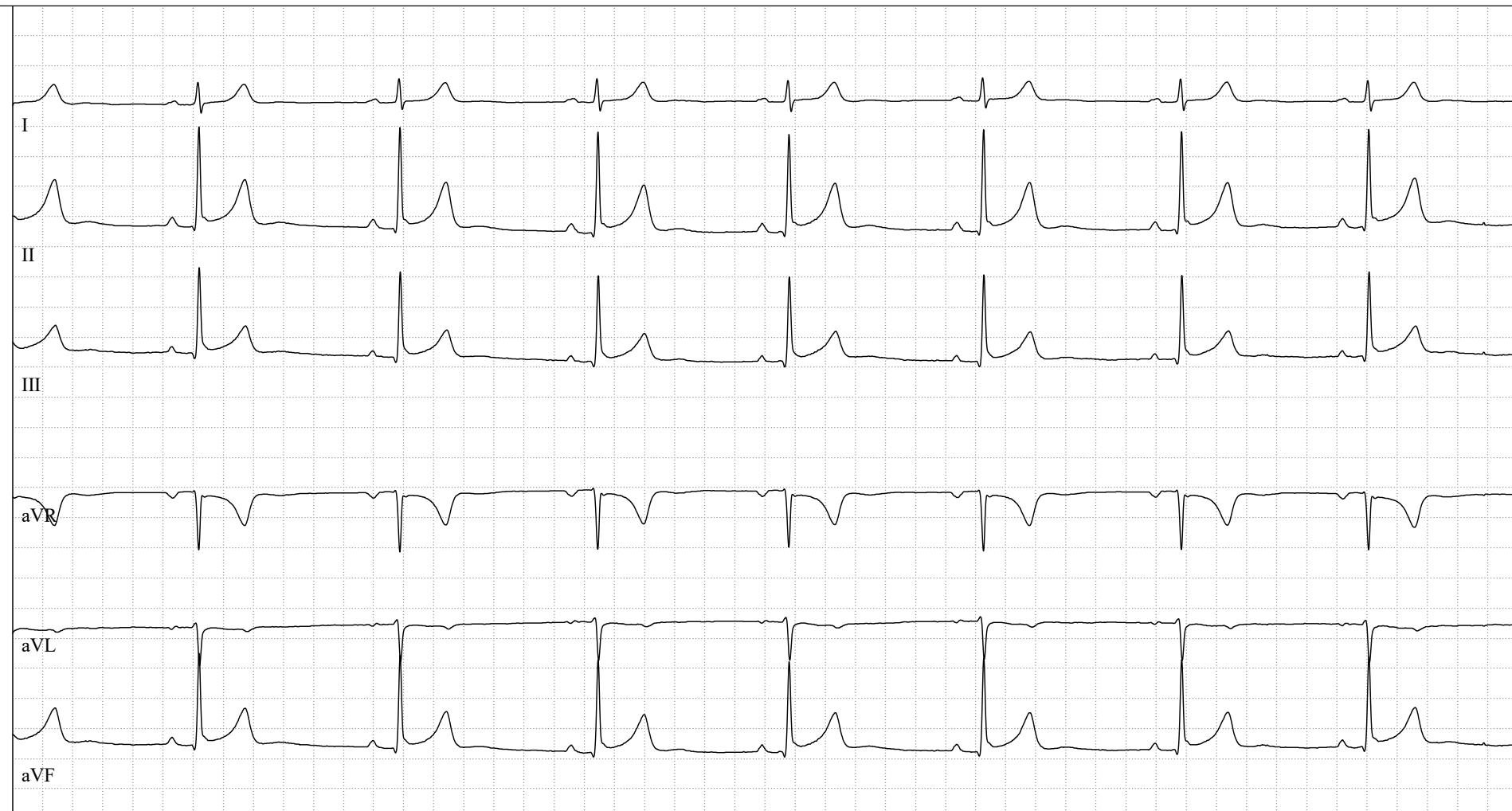

12.08.2020  
9:00:58Masc. 180 cm 73 kg  
31 años

**Frec. ventricular** 46 lpm  
**Intervalo PR** 176ms  
**Duración QRS** 94ms  
**QT/QTC** 436/381ms  
**Ejes P-R-T** 57/82/68°  
**Duración P** 88ms  
**Intervalo RR/PP** 1294/1300ms

Continuación ...



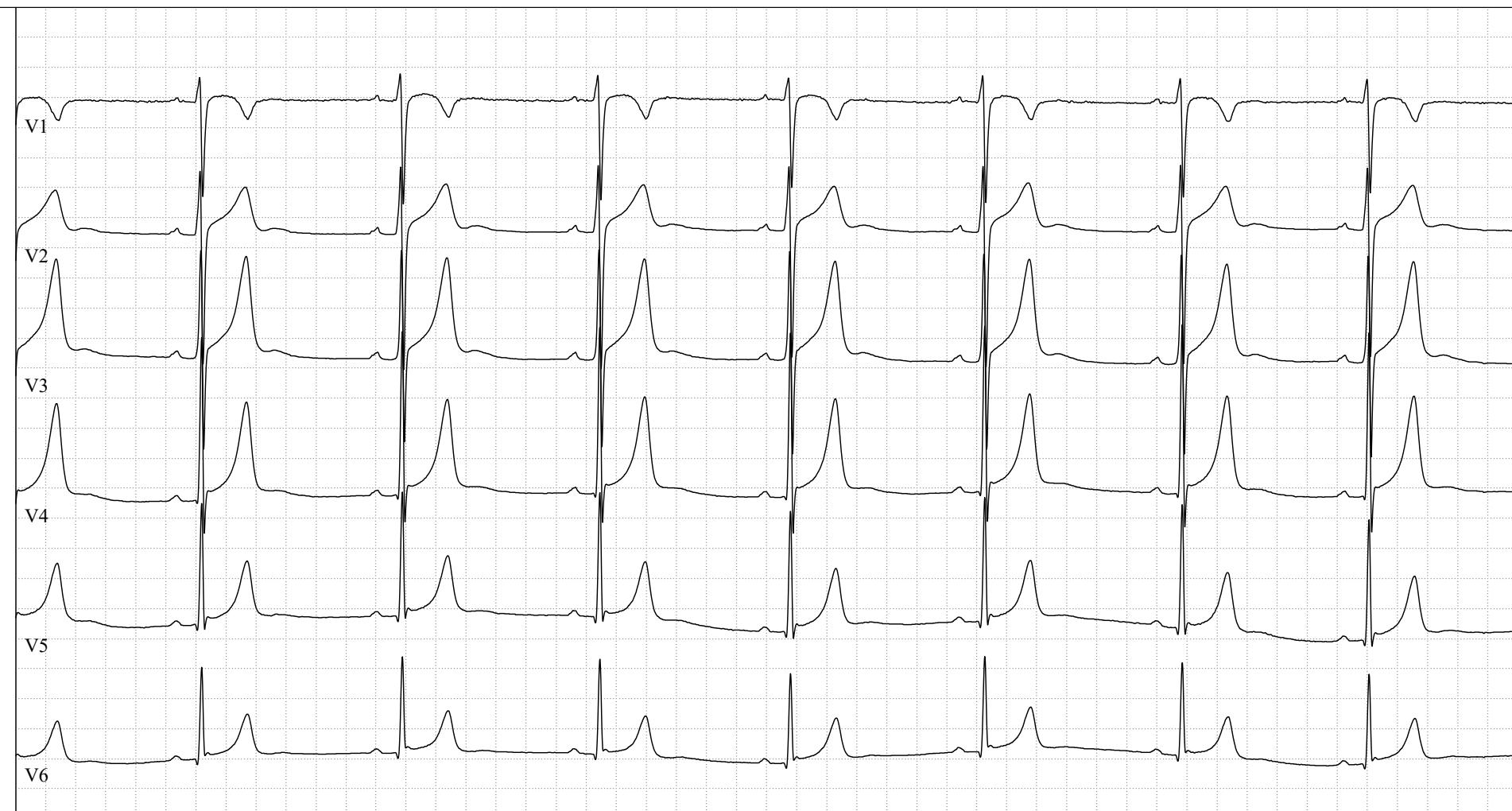

## ECG REPOSO / 2 \* 10s

ID Paciente: 48\_2021Pre

11.08.2020  
13:32:34Masc. 190 cm 83 kg  
19años

Frec. ventricular	48lpm
Intervalo PR	336ms
Duración QRS	106ms
QT/QTC	426/380ms
Ejes P-R-T	0/96/51°
Duración P	108ms
Intervalo RR/PP	1258/1250ms



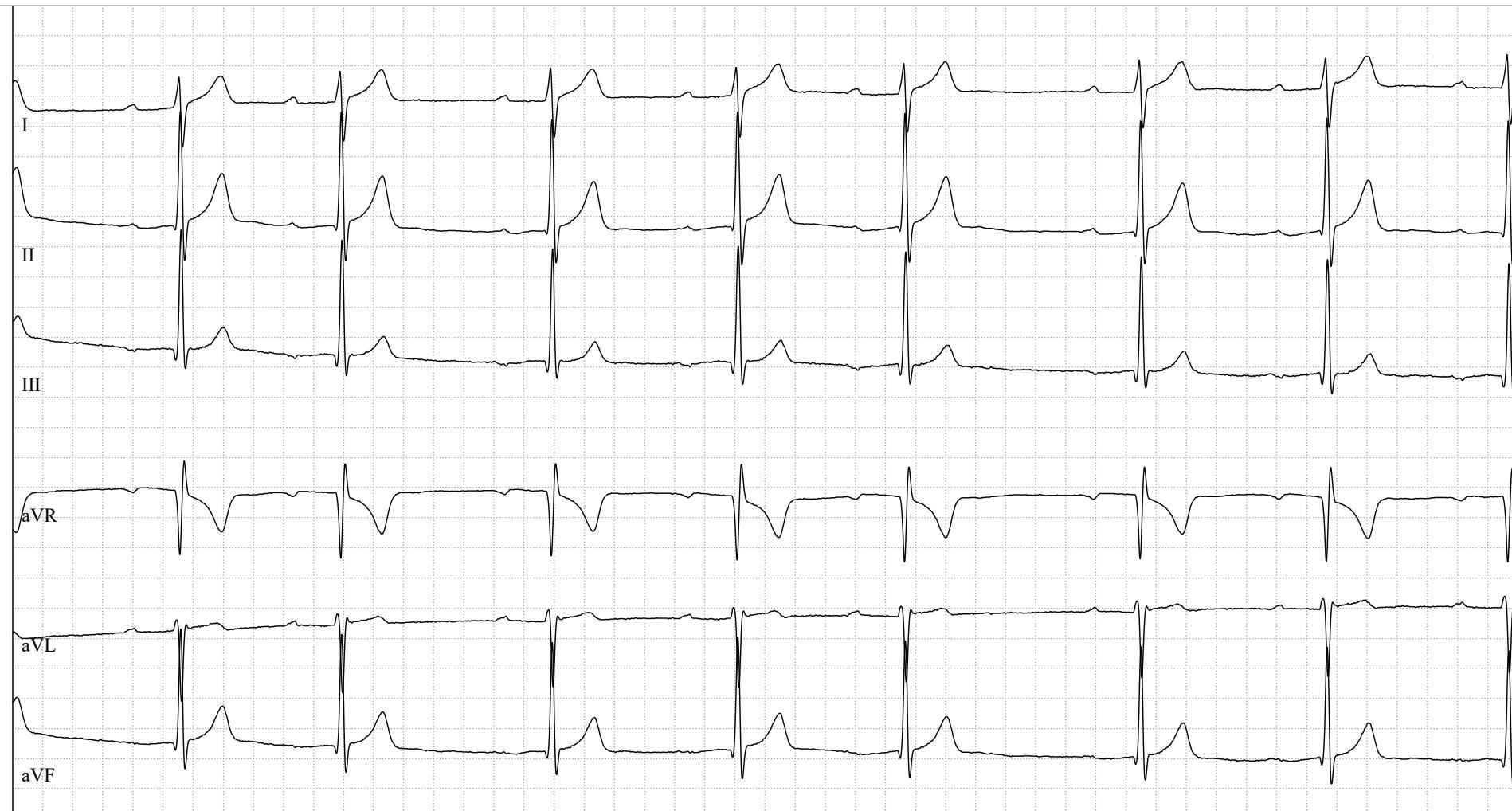

11.08.2020  
13:32:34Masc. 190 cm 83 kg  
19años

Frec. ventricular	48lpm
Intervalo PR	336ms
Duración QRS	106ms
QT/QTC	426/380ms
Ejes P-R-T	0/96/51°
Duración P	108ms
Intervalo RR/PP	1258/1250ms

Continuación ...



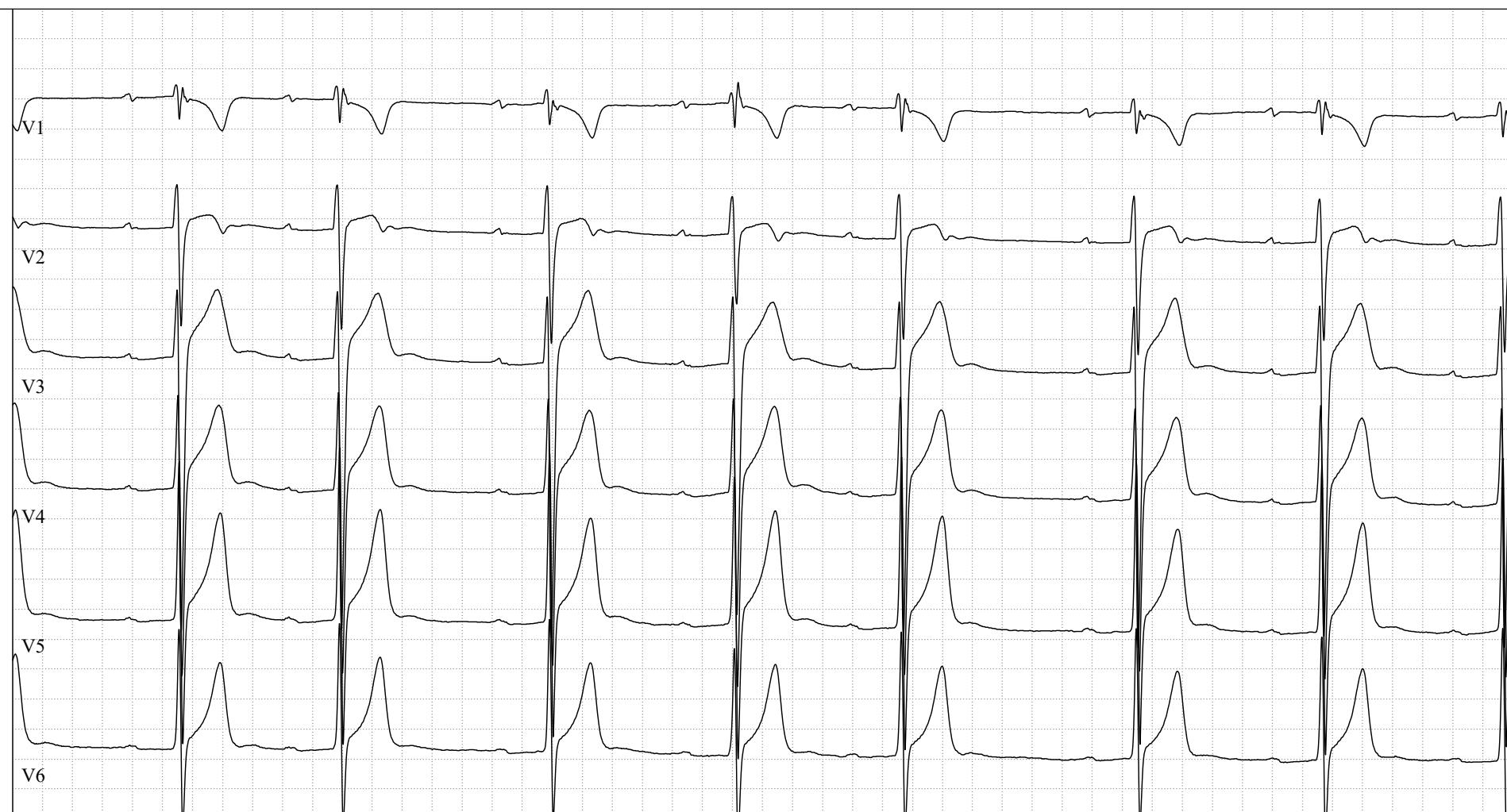

## ECG REPOSO / 2 \* 10s

ID Paciente: 49\_2021Pre

11.08.2020  
13:07:54Masc. 182 cm 76 kg  
24años

Frec. ventricular	58 lpm
Intervalo PR	196ms
Duración QRS	114ms
QT/QTC	420/412ms
Ejes P-R-T	48/54/57°
Duración P	130ms
Intervalo RR/PP	1026/1030ms



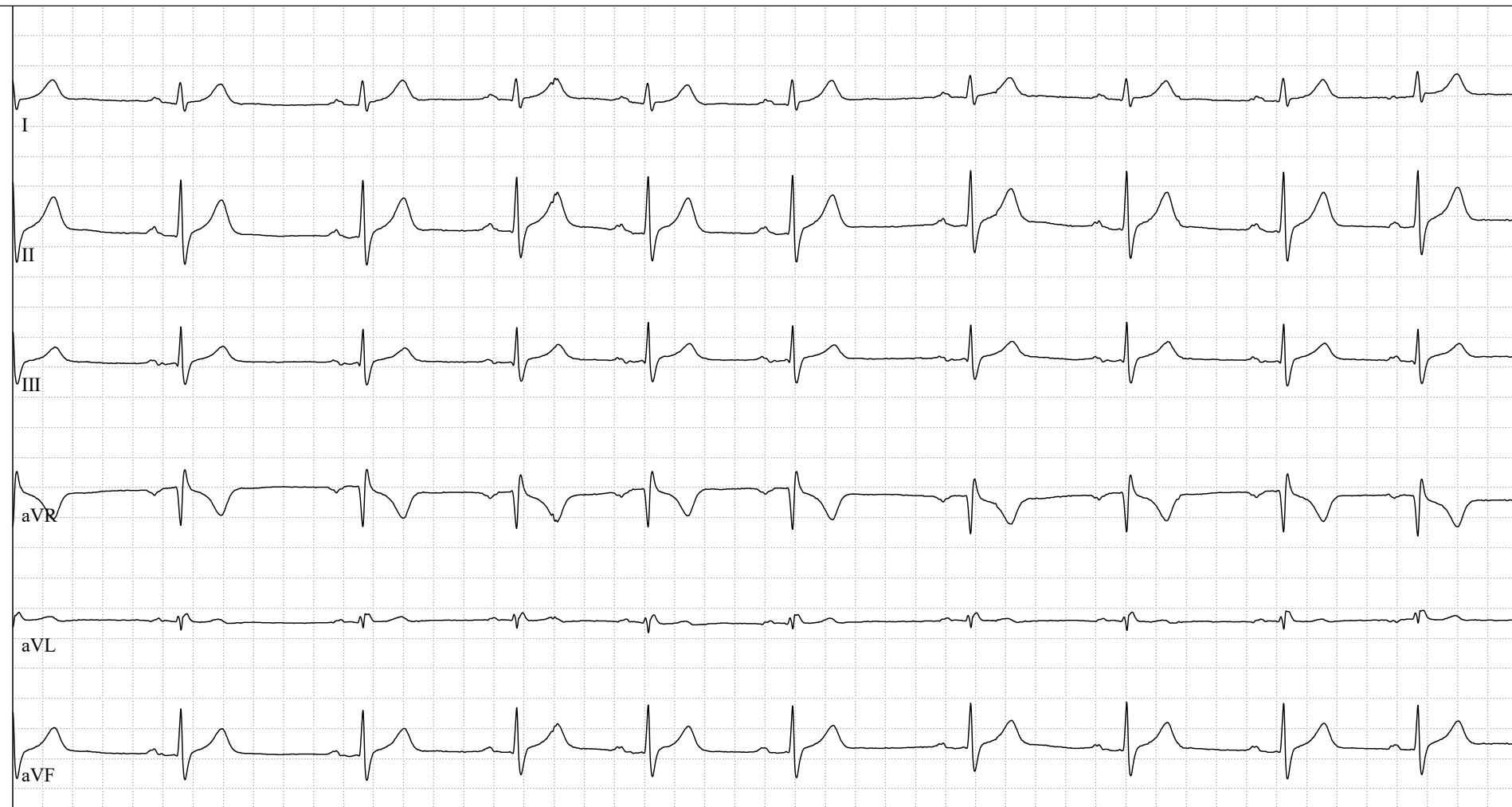

11.08.2020  
13:07:54Masc. 182 cm 76 kg  
24años

Frec. ventricular 58lpm  
Intervalo PR 196ms  
Duración QRS 114ms  
QT/QTC 420/412ms  
Ejes P-R-T 48/54/57°  
Duración P 130ms  
Intervalo RR/PP 1026/1030ms

Continuación ...

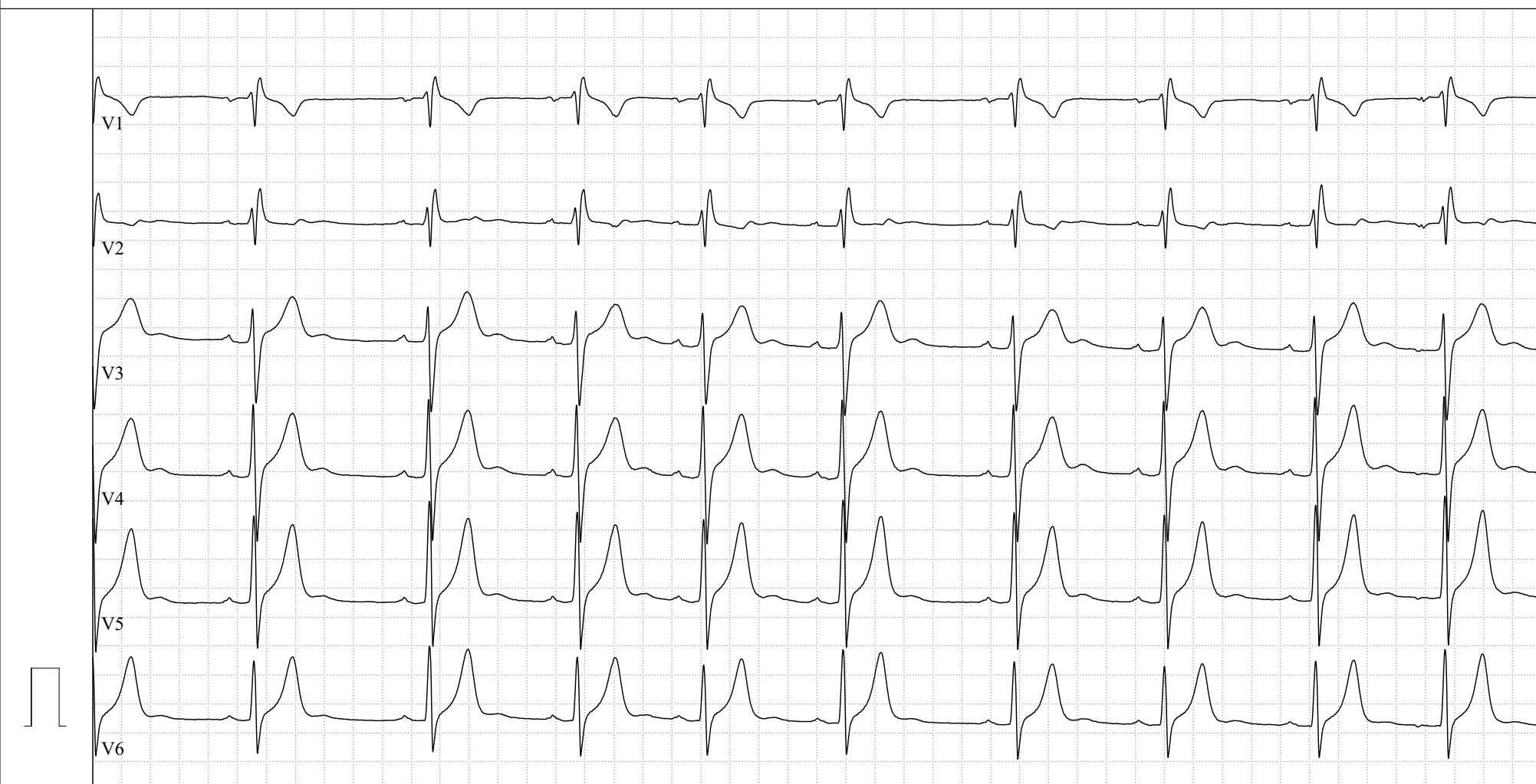

## ECG REPOSO / 2 \* 10s

ID Paciente: 50\_2021Pre

05.06.2020  
11:14:31Masc. 186 cm 77 kg  
18años

Frec. ventricular	51 lpm
Intervalo PR	252 ms
Duración QRS	100 ms
QT/QTC	428/394 ms
Ejes P-R-T	71/84/54°
Duración P	128 ms
Intervalo RR/PP	1172/1175 ms



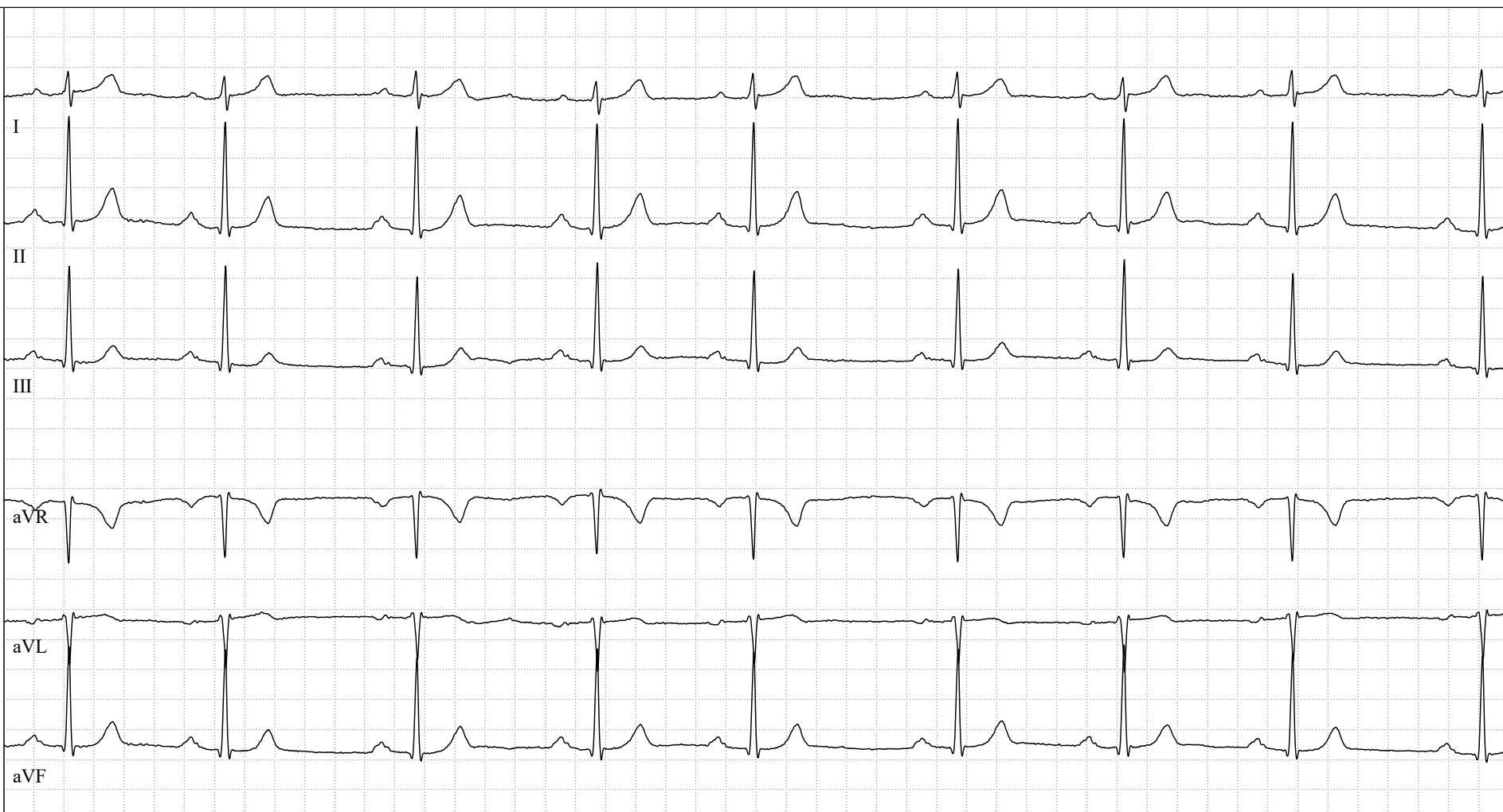

05.06.2020  
11:14:31Masc. 186 cm 77 kg  
18años

Frec. ventricular 51 lpm  
Intervalo PR 252 ms  
Duración QRS 100 ms  
QT/QTC 428/394 ms  
Ejes P-R-T 71/84/54°  
Duración P 128 ms  
Intervalo RR/PP 1172/1175 ms

Continuación ...

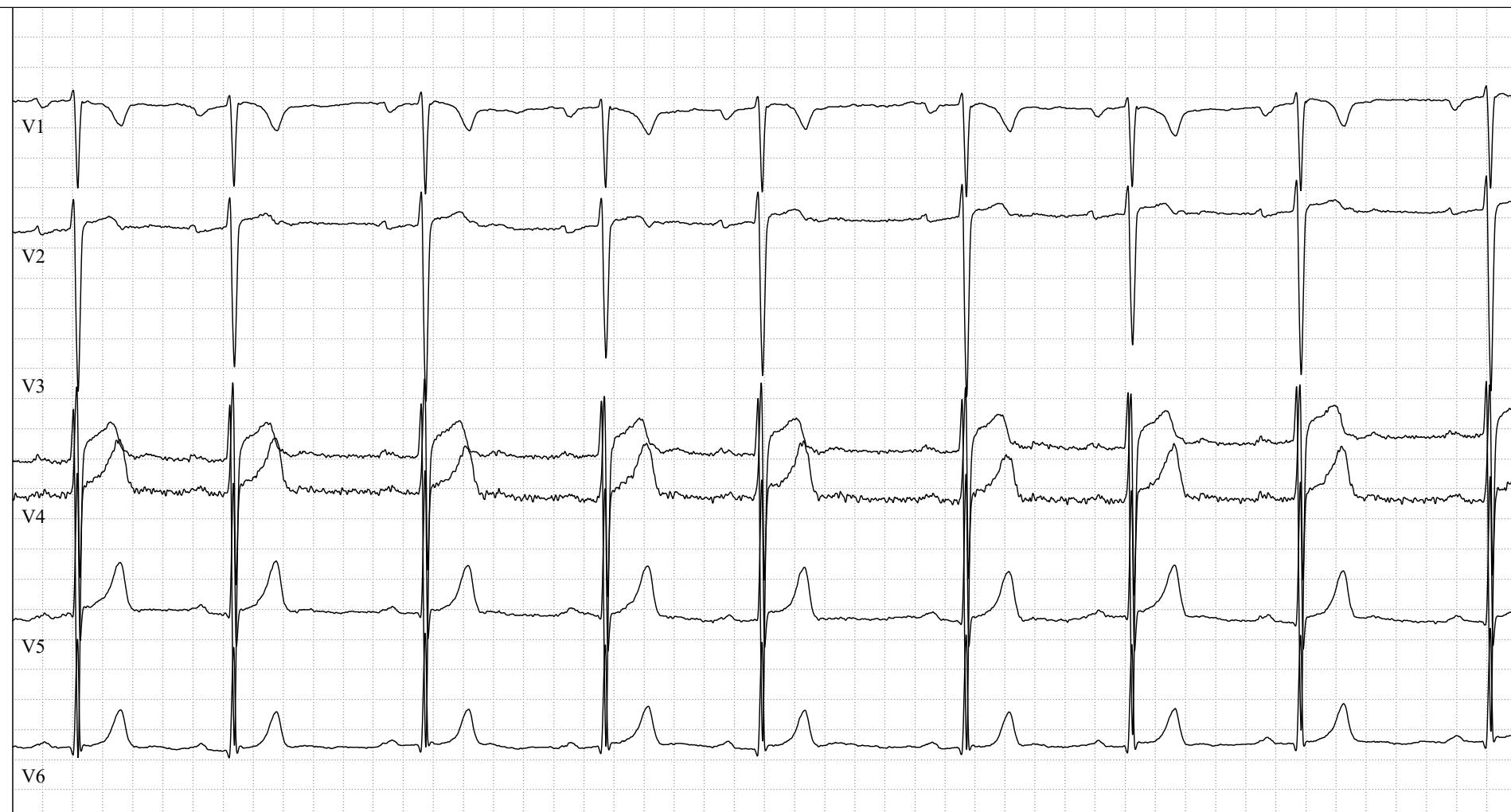

## ECG REPOSO / 2 \* 10s

ID Paciente: 51\_1920Pst

05.06.2020  
10:21:33Masc. 185 cm 79 kg  
20 años

Frec. ventricular	52 lpm
Intervalo PR	196ms
Duración QRS	102ms
QT/QTC	438/407ms
Ejes P-R-T	67/82/70°
Duración P	108ms
Intervalo RR/PP	1146/1150ms



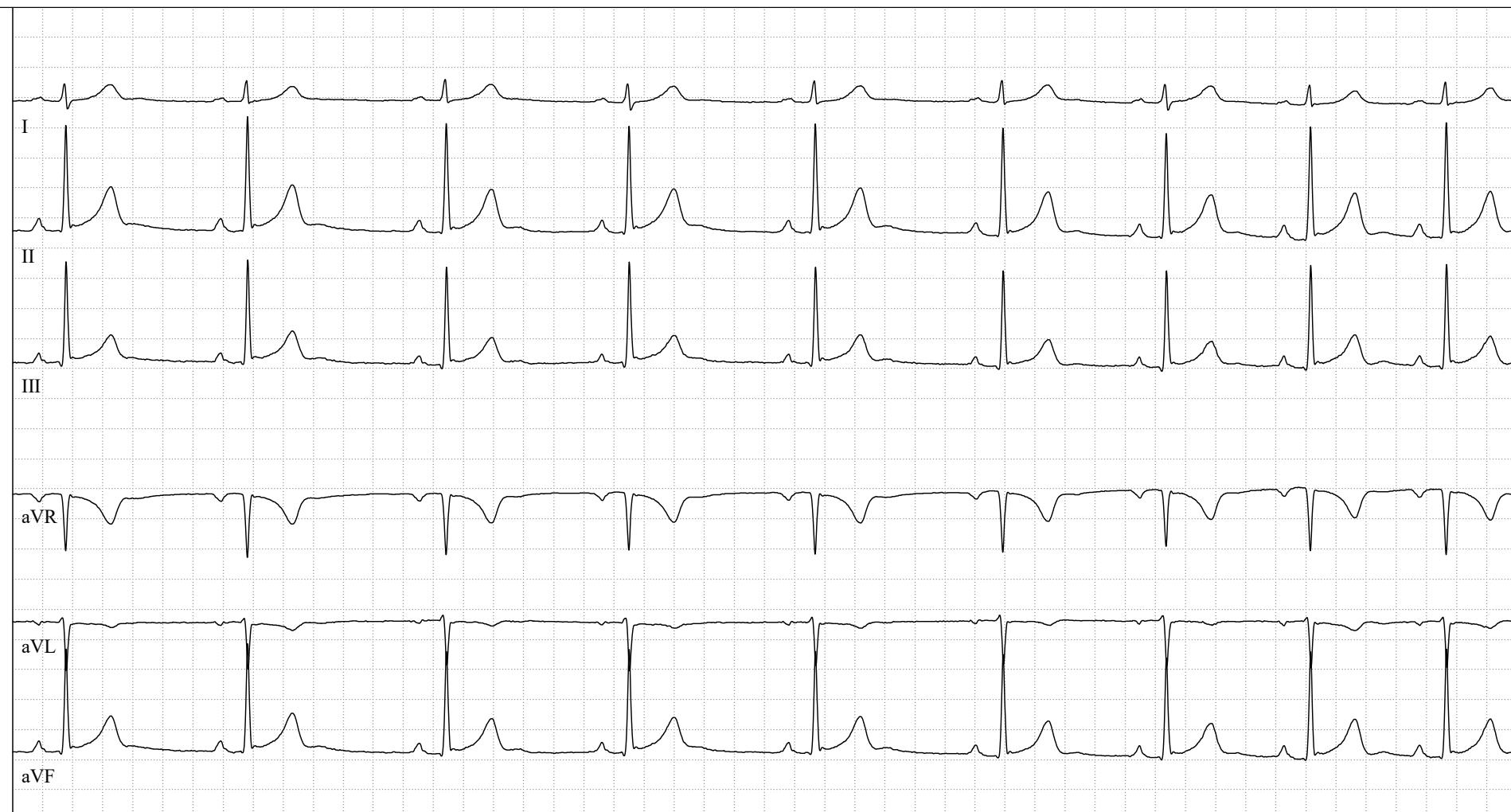

05.06.2020  
10:21:33Masc. 185 cm 79 kg  
20años

Frec. ventricular	52 lpm
Intervalo PR	196ms
Duración QRS	102ms
QT/QTC	438/407ms
Ejes P-R-T	67/82/70°
Duración P	108ms
Intervalo RR/PP	1146/1150ms

Continuación ...

