ID Paciente: 16_1920Pre

05.07.2019 Masc. 170 cm 68 kg
9:37:52 23años

Frec. ventricular	55lpm
Intervalo PR	162ms
Duración QRS	84ms
QT/QTc	440/420ms
Ejes P-R-T	61/38/19°
Duración P	102ms
Intervalo RR/PP	1084/1090ms



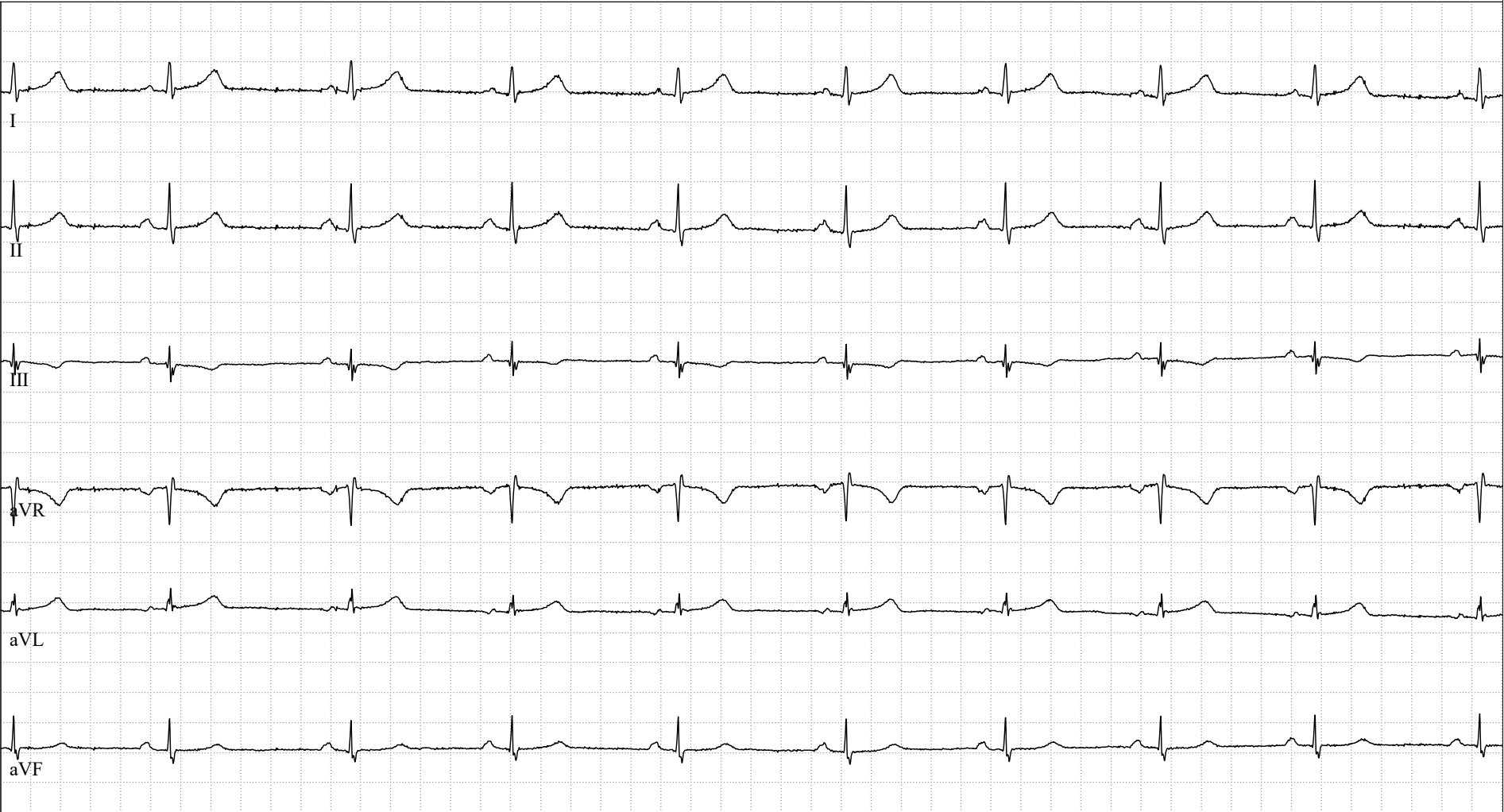

05.07.2019
9:37:52

Masc. 170 cm 68 kg
23años

Frec. ventricular 55lpm
Intervalo PR 162ms
Duración QRS 84ms
QT/QTc 440/420ms
Ejes P-R-T 61/38/19°
Duración P 102ms
Intervalo RR/PP 1084/1090ms

Continuación ...

