ID Paciente: 19_1920Pre

06.08.2019 Masc. 172 cm 70 kg
8:37:14 20años

Frec. ventricular	43 lpm
Intervalo PR	192 ms
Duración QRS	102 ms
QT/QTc	460/388 ms
Ejes P-R-T	51/55/21 °
Duración P	126 ms
Intervalo RR/PP	1396/1395 ms



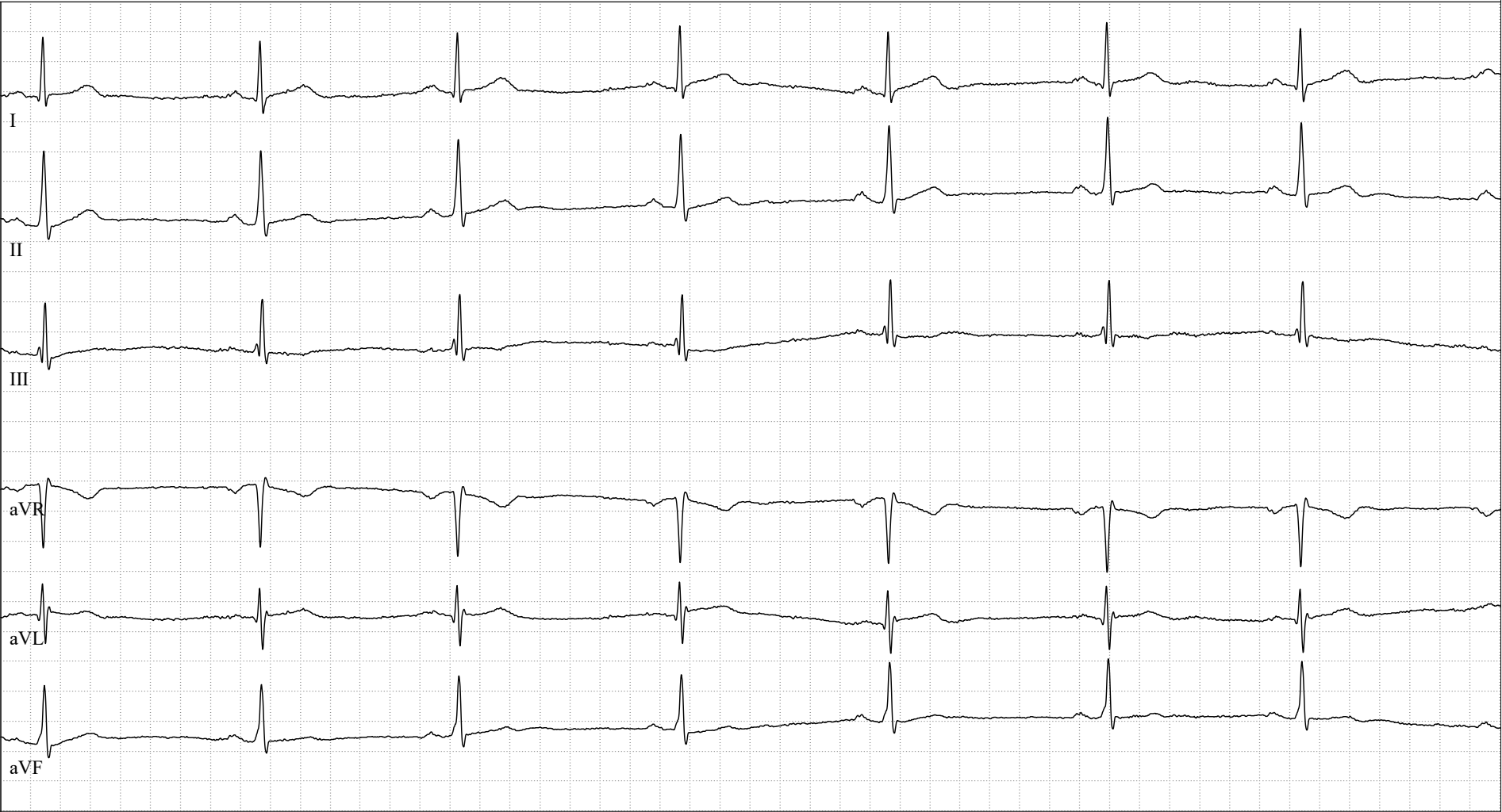

06.08.2019
8:37:14

Masc. 172 cm 70 kg
20años

Frec. ventricular 43 lpm
Intervalo PR 192 ms
Duración QRS 102 ms
QT/QTc 460/388 ms
Ejes P-R-T 51/55/21°
Duración P 126 ms
Intervalo RR/PP 1396/1395 ms

Continuación ...

