ID Paciente: 20\_1920Pre

07.07.2019 Masc. 177 cm 80 kg 10:55:47

22años

Frec. ventricular 691pm Intervalo PR 158ms **Duración QRS** 84 ms QT/QTC 408/437 ms Ejes P-R-T 51/89/-7° Duración P  $102 \, \mathrm{ms}$ Intervalo RR/PP 872/865 ms



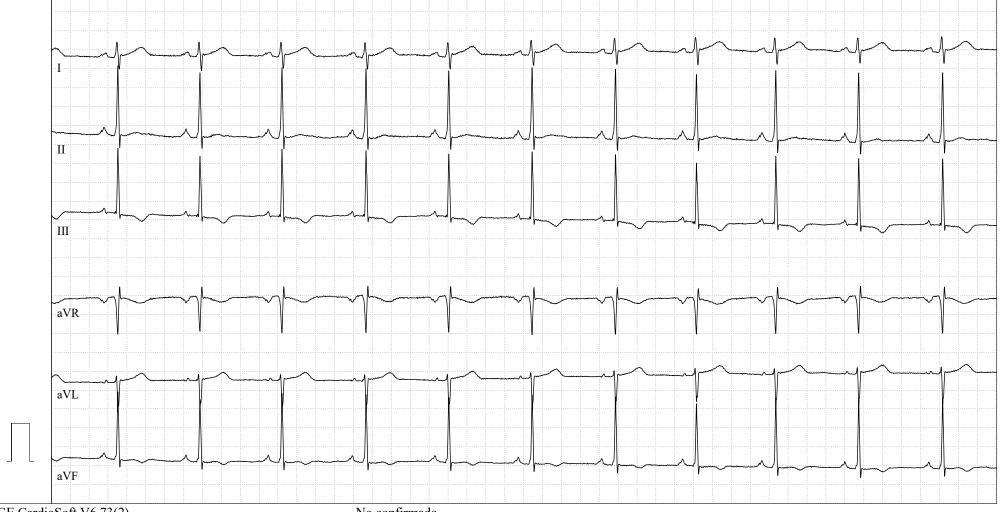

07.07.2019 Masc. 177 cm 80 kg 10:55:47 22años

Frec. ventricular 69 lpm Intervalo PR 158 ms

Continuación ...

 Duración QRS
 84 ms

 QT/QTC
 408/437 ms

 Ejes P-R-T
 51/89/-7°

 Duración P
 102 ms

 Intervalo RR/PP
 872/865 ms



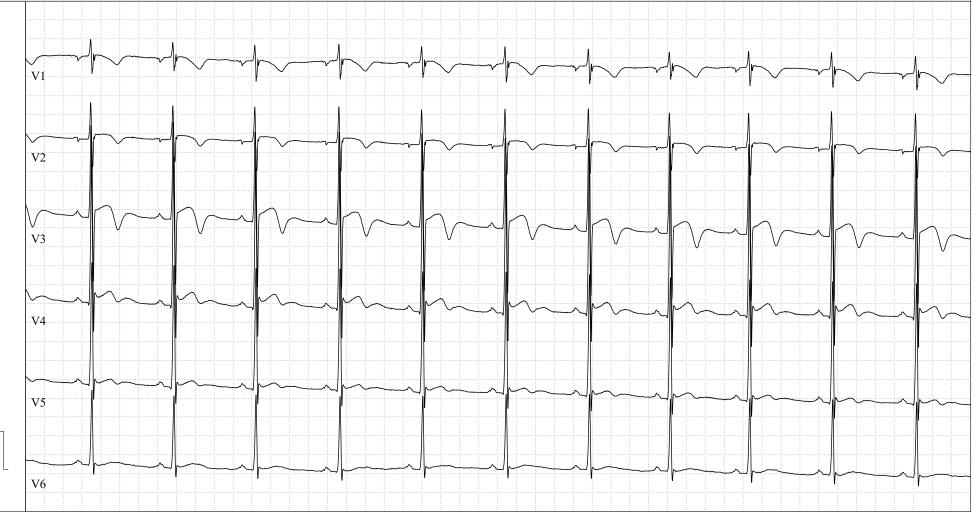

Médico presente: Dr. Adolfo Muñoz