ID Paciente: 25\_1920Pre

07.07.2019  
9:03:16

|                   |           |
|-------------------|-----------|
| Masc.             |           |
| 22años            |           |
| Frec. ventricular | 68lpm     |
| Intervalo PR      | 144ms     |
| Duración QRS      | 92ms      |
| QT/QTc            | 382/406ms |
| Ejes P-R-T        | 43/66/47° |
| Duración P        | 88ms      |
| Intervalo RR/PP   | 884/880ms |



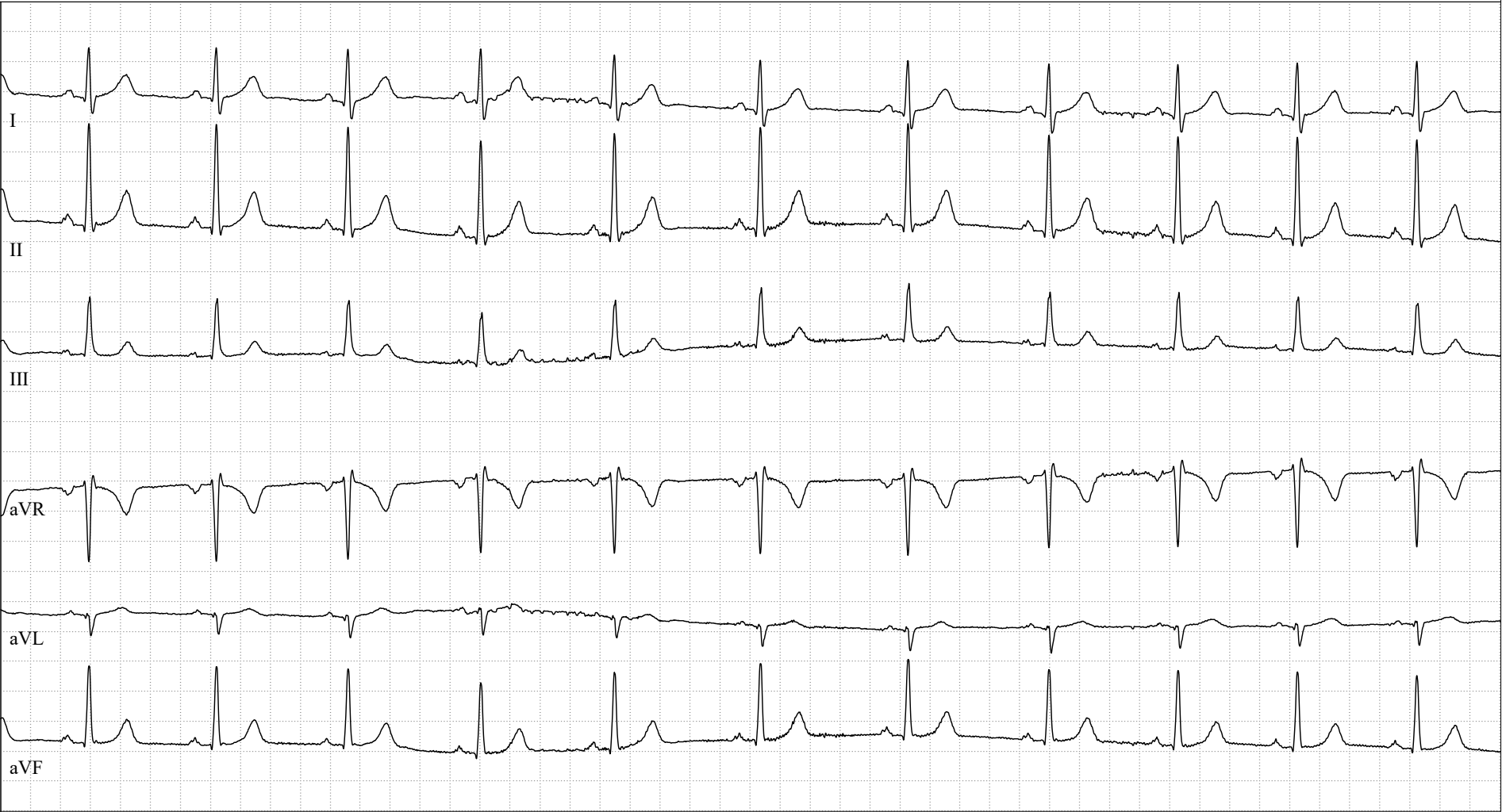

07.07.2019  
9:03:16

Masc.  
22años

**Frec. ventricular** 68lpm  
**Intervalo PR** 144ms  
**Duración QRS** 92ms  
**QT/QTc** 382/406ms  
**Ejes P-R-T** 43/66/47°  
**Duración P** 88ms  
**Intervalo RR/PP** 884/880ms

Continuación ...

