ID Paciente: 28_1920Pre

05.07.2019 Masc. 182 cm 76 kg
9:12:35 22años

Frec. ventricular	67lpm
Intervalo PR	152ms
Duración QRS	106ms
QT/QTc	396/418ms
Ejes P-R-T	68/81/58°
Duración P	102ms
Intervalo RR/PP	892/895ms



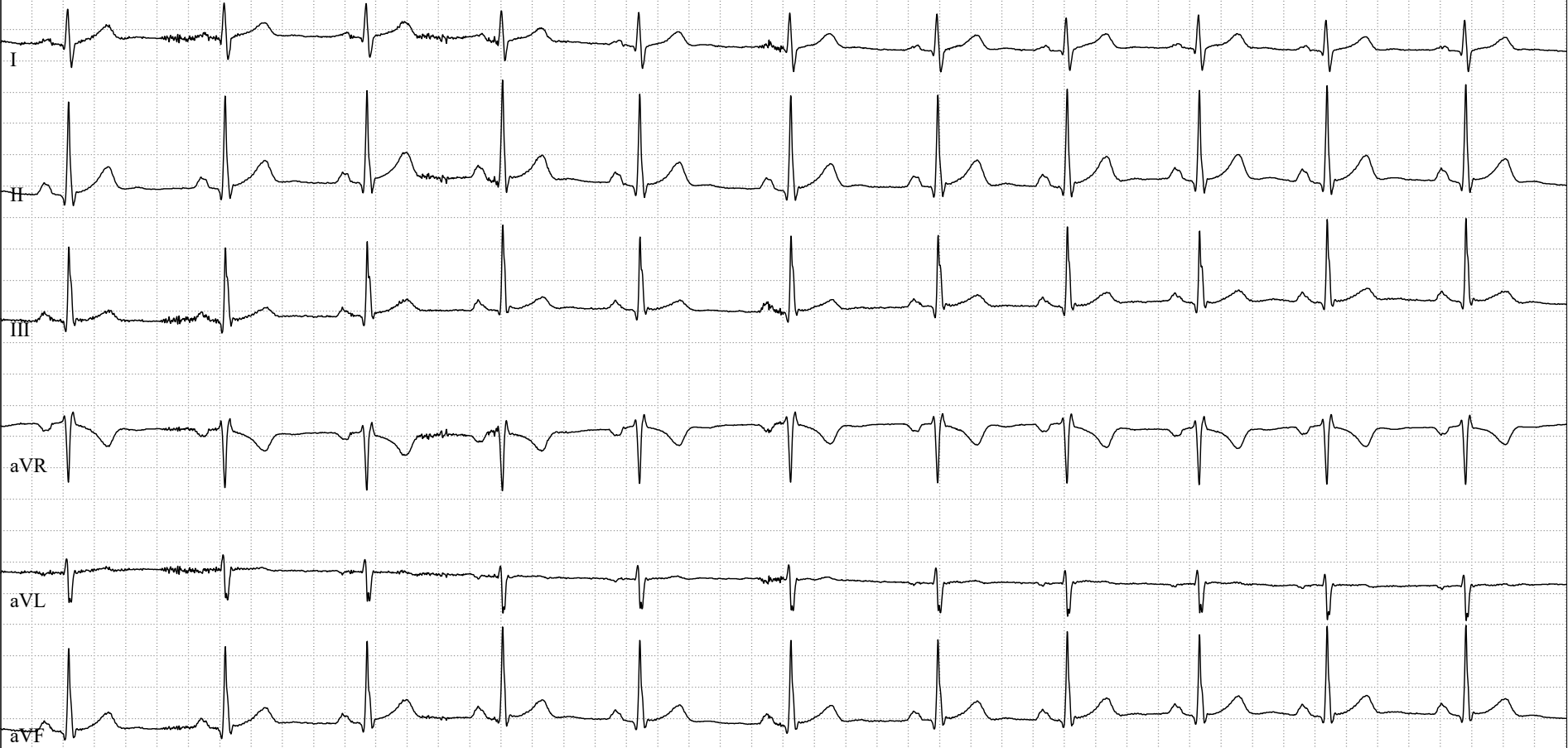

05.07.2019 Masc. 182 cm 76 kg
9:12:35 22años

Frec. ventricular	67lpm	Continuación ...
Intervalo PR	152ms	
Duración QRS	106ms	
QT/QTc	396/418ms	
Ejes P-R-T	68/81/58°	
Duración P	102ms	
Intervalo RR/PP	892/895ms	

