

ID Paciente: 50\_2021Pre

05.06.2020      Masc. 186 cm 77 kg  
11:14:31      18años

<b>Frec. ventricular</b>	51 lpm
<b>Intervalo PR</b>	252 ms
<b>Duración QRS</b>	100 ms
<b>QT/QTc</b>	428/394 ms
<b>Ejes P-R-T</b>	71/84/54°
<b>Duración P</b>	128 ms
<b>Intervalo RR/PP</b>	1172/1175 ms



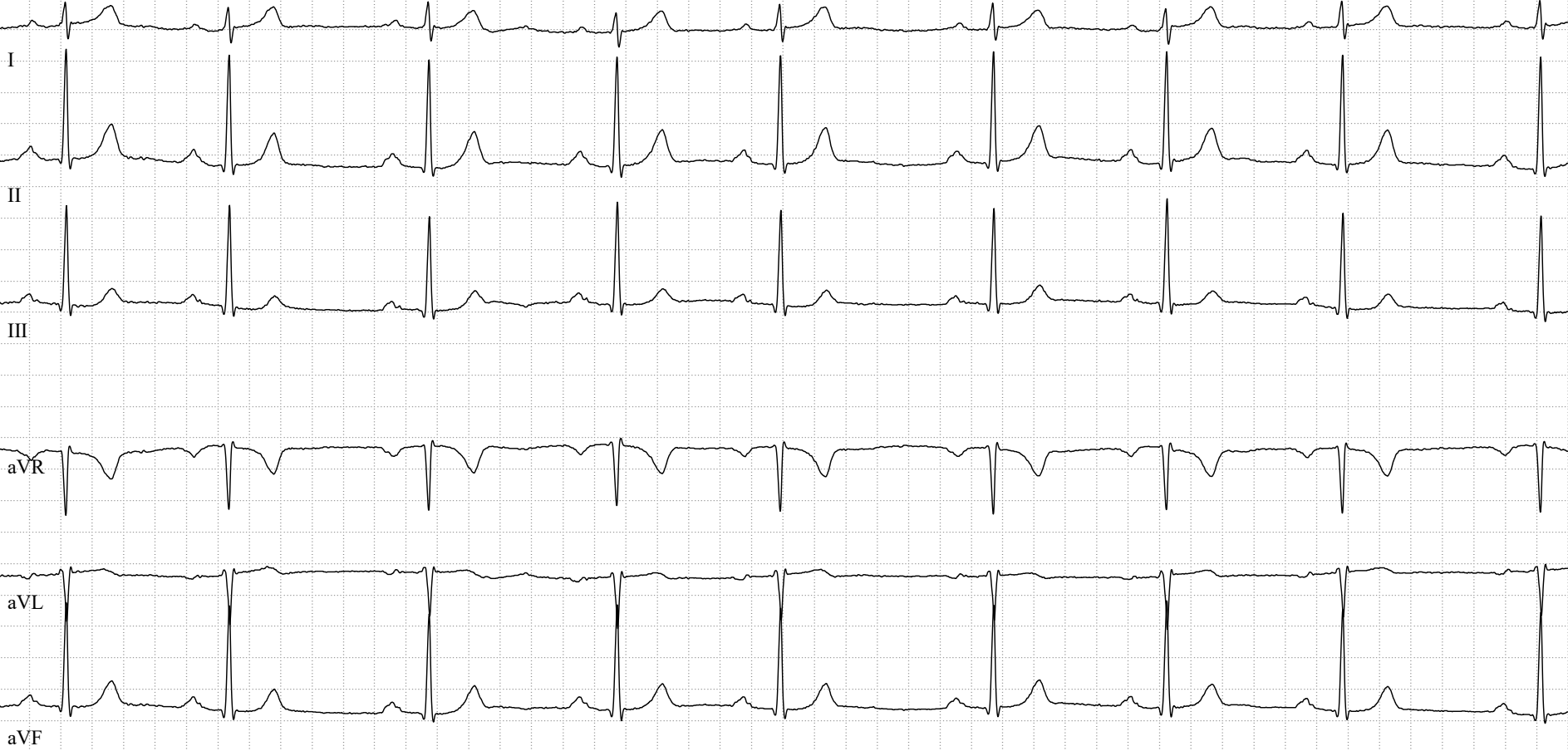

05.06.2020  
11:14:31

Masc. 186 cm 77 kg  
18 años

**Frec. ventricular** 51 bpm  
**Intervalo PR** 252 ms  
**Duración QRS** 100 ms  
**QT/QTc** 428/394 ms  
**Ejes P-R-T** 71/84/54°  
**Duración P** 128 ms  
**Intervalo RR/PP** 1172/1175 ms

Continuación ...

