ID Paciente: 5_1920Pre

06.08.2019 Masc. 184 cm 72 kg
8:48:12 35años

Frec. ventricular	38lpm
Intervalo PR	194ms
Duración QRS	106ms
QT/QTc	494/392ms
Ejes P-R-T	77/72/54°
Duración P	112ms
Intervalo RR/PP	1590/1575ms



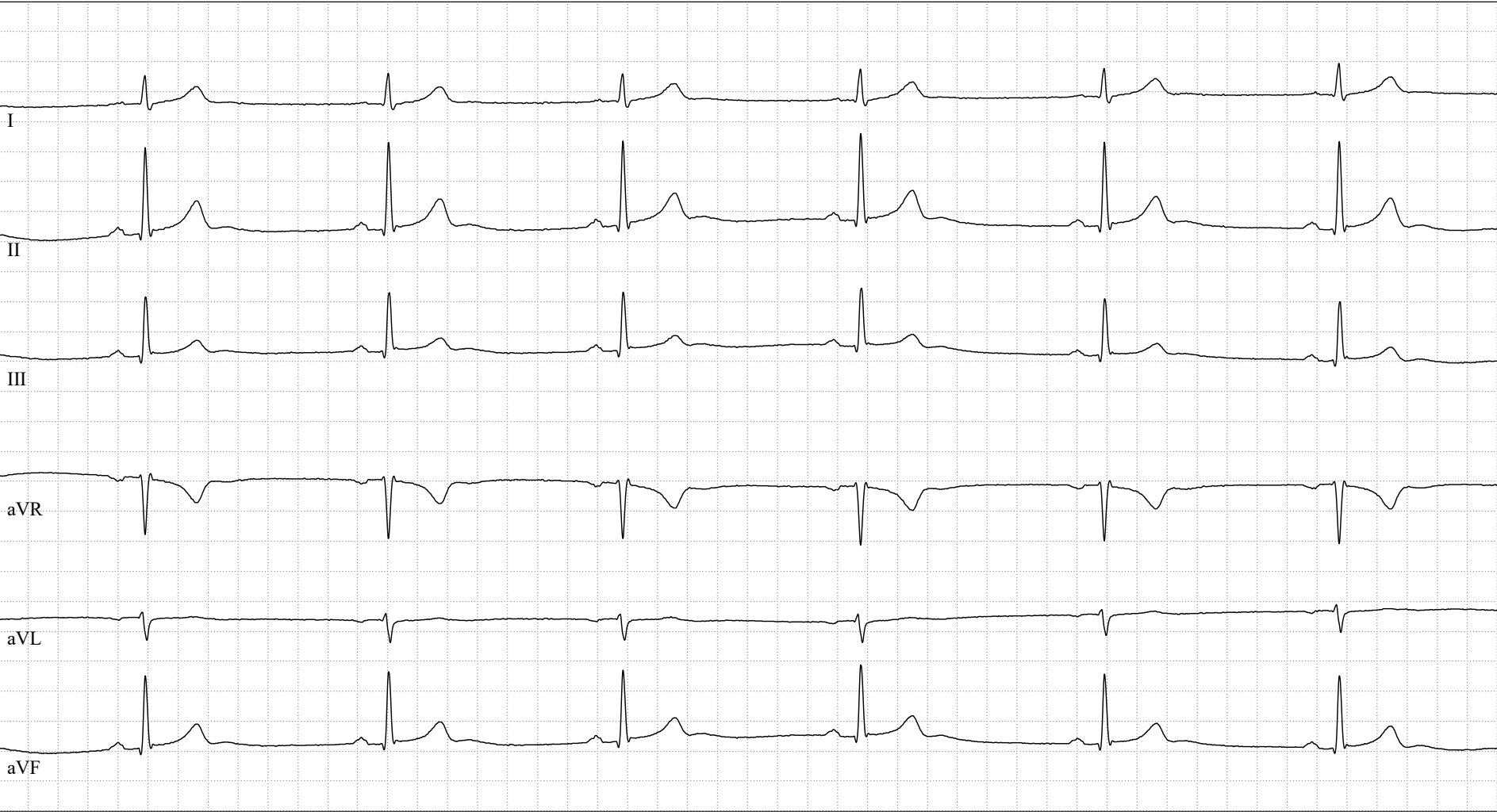

06.08.2019 Masc. 184 cm 72 kg
8:48:12 35años

Frec. ventricular	38lpm	Continuación ...
Intervalo PR	194ms	
Duración QRS	106ms	
QT/QTc	494/392ms	
Ejes P-R-T	77/72/54°	
Duración P	112ms	
Intervalo RR/PP	1590/1575ms	

V1

V2

V3

V4

V5

V6

