ID Paciente: 8_1920Pre

06.07.2019 Masc. 180 cm 77 kg
10:16:53 27años

Frec. ventricular	49lpm
Intervalo PR	154ms
Duración QRS	100ms
QT/QTc	444/401 ms
Ejes P-R-T	58/86/1°
Duración P	110ms
Intervalo RR/PP	1212/1220ms



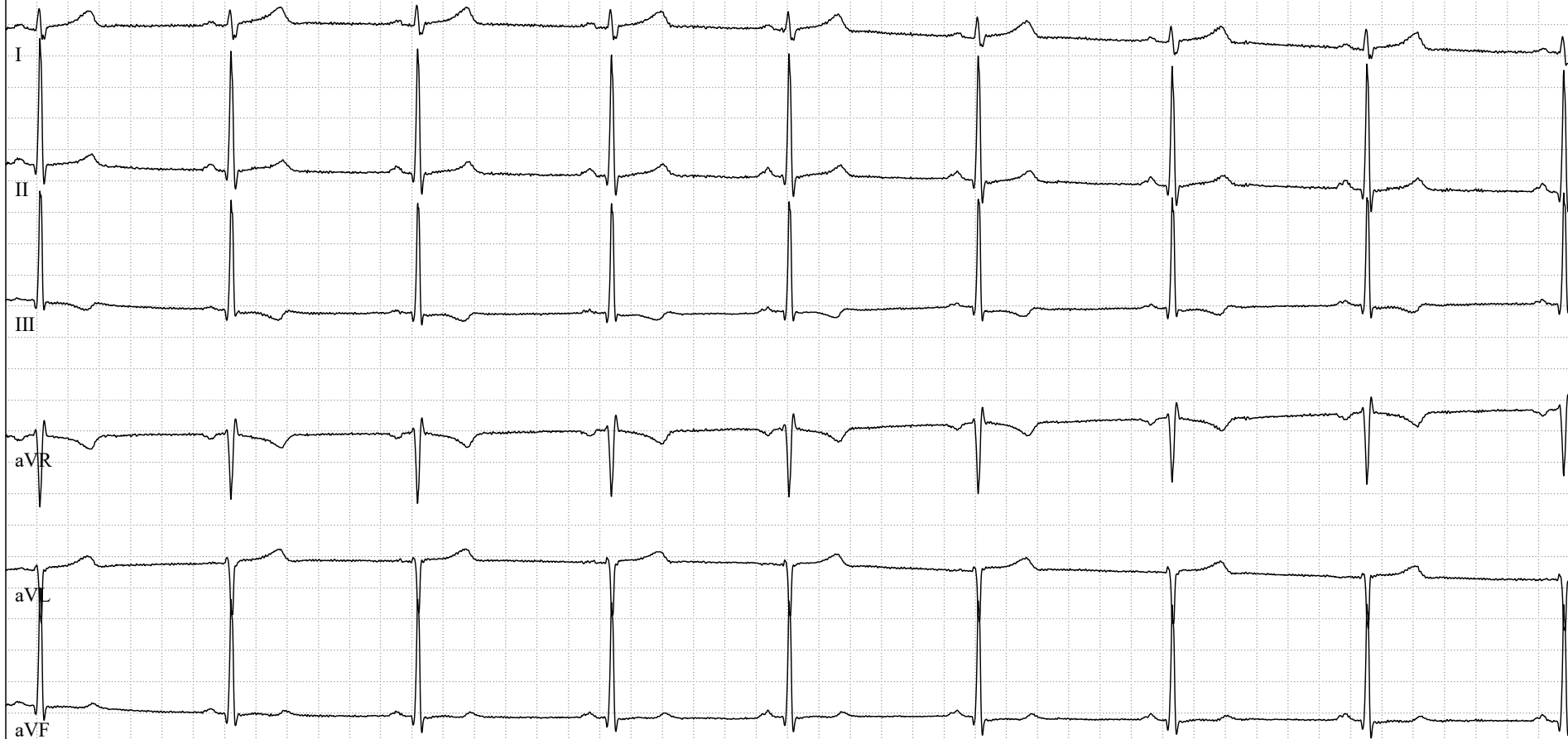

06.07.2019
10:16:53

Masc. 180 cm 77 kg
27años

Frec. ventricular 49lpm
Intervalo PR 154ms
Duración QRS 100ms
QT/QTc 444/401ms
Ejes P-R-T 58/86/1°
Duración P 110ms
Intervalo RR/PP 1212/1220ms

Continuación ...

