ID Paciente: 9\_1920Pre

06.07.2019      Masc. 171 cm 64 kg  
10:47:13      31 años

Frec. ventricular	61 lpm
Intervalo PR	176ms
Duración QRS	112ms
QT/QTc	432/434ms
Ejes P-R-T	47/16/8°
Duración P	118ms
Intervalo RR/PP	978/980ms



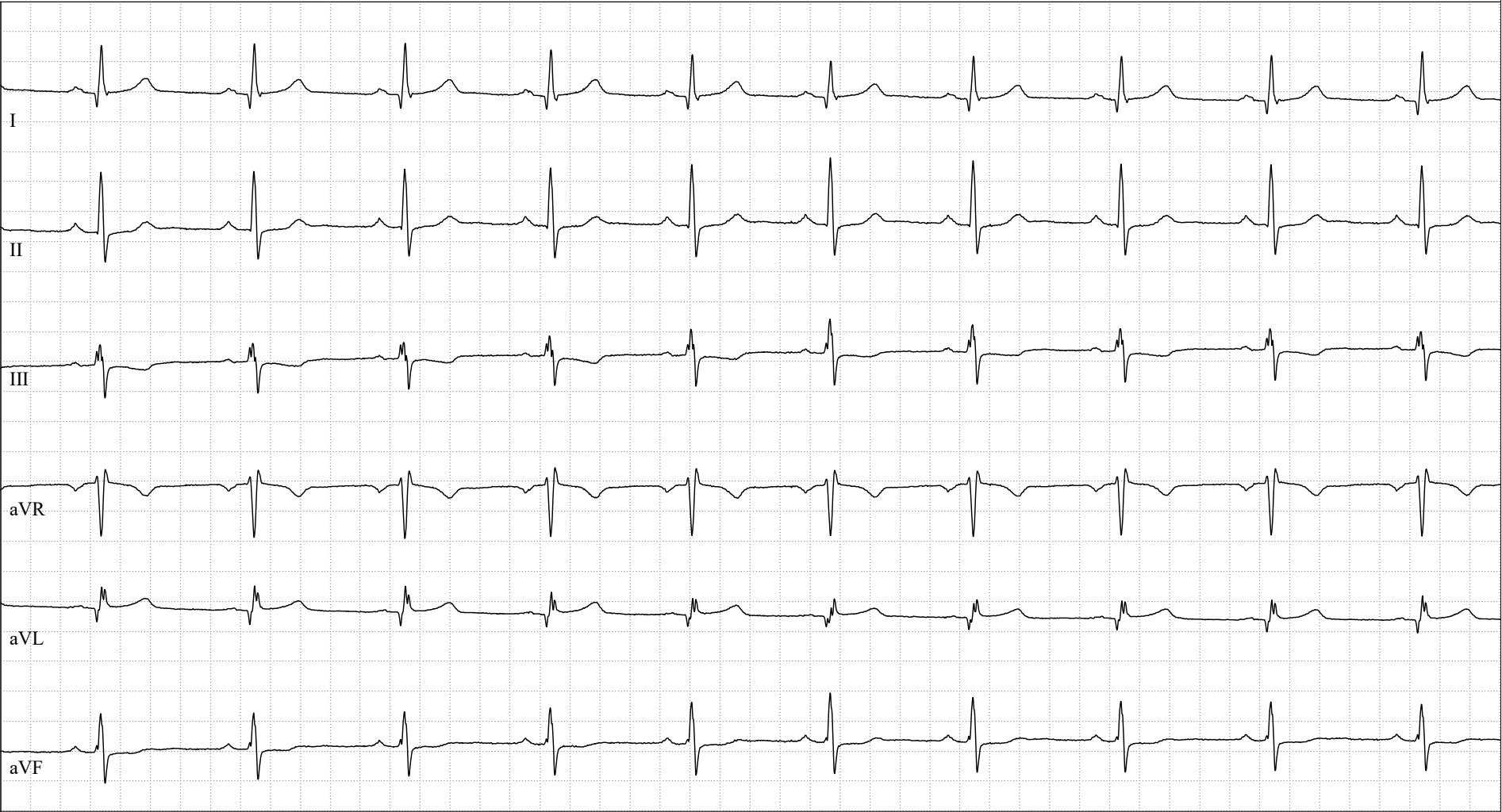

06.07.2019  
10:47:13

Masc. 171 cm 64 kg  
31 años

**Frec. ventricular** 61 lpm  
**Intervalo PR** 176ms  
**Duración QRS** 112ms  
**QT/QTc** 432/434ms  
**Ejes P-R-T** 47/16/8°  
**Duración P** 118ms  
**Intervalo RR/PP** 978/980ms

Continuación ...

