ID Paciente: 12\_1920Pre

07.07.2019      Masc. 178 cm 75 kg  
9:37:32        20años

Frec. ventricular	47lpm
Intervalo PR	140ms
Duración QRS	102ms
QT/QTc	416/368ms
Ejes P-R-T	46/65/40°
Duración P	110ms
Intervalo RR/PP	1270/1275ms



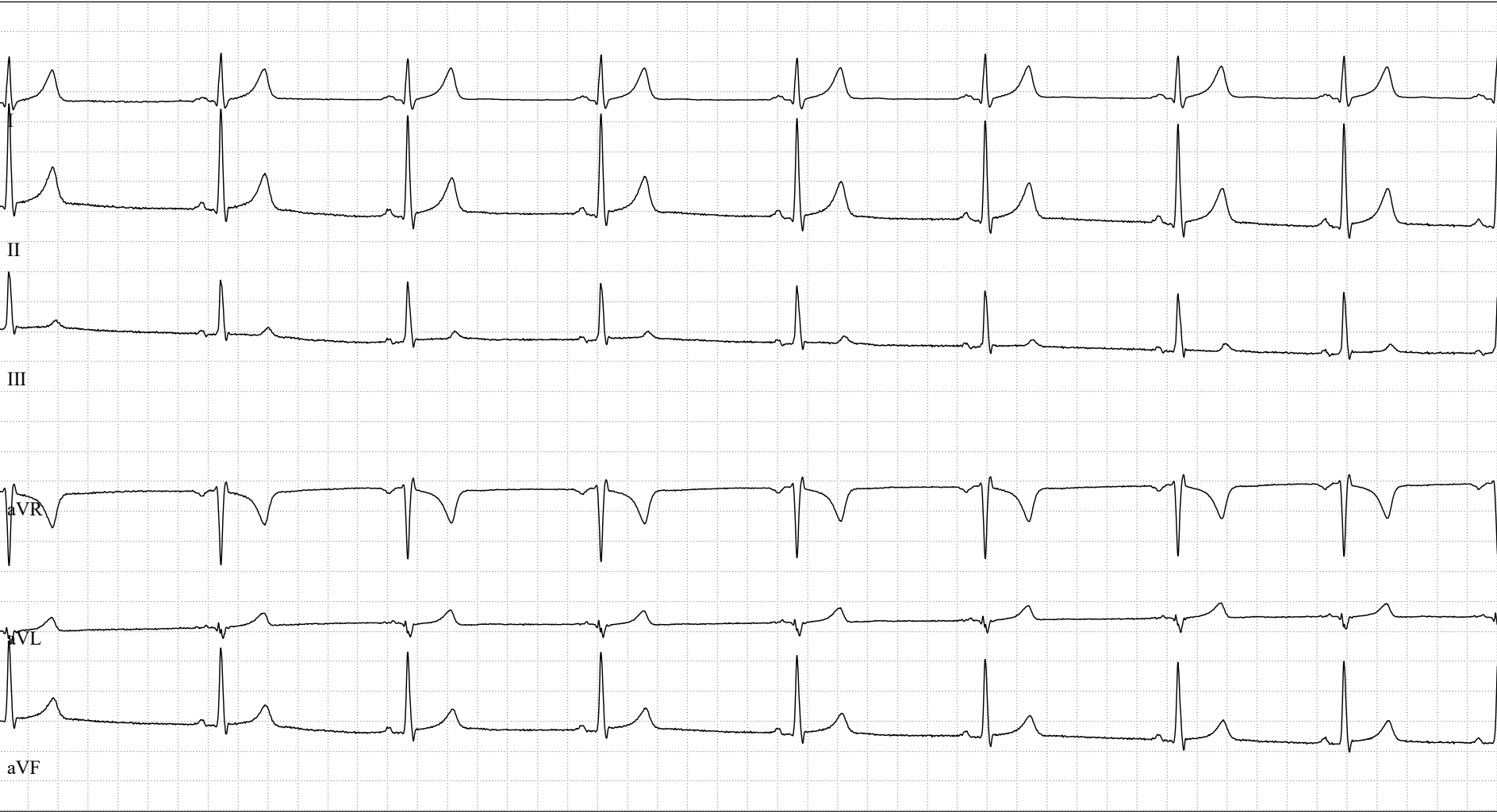

07.07.2019    Masc. 178 cm 75 kg  
9:37:32       20años

Frec. ventricular	47lpm	Continuación ...
Intervalo PR	140ms	
Duración QRS	102ms	
QT/QTc	416/368ms	
Ejes P-R-T	46/65/40°	
Duración P	110ms	
Intervalo RR/PP	1270/1275ms	

