ID Paciente: 13_1920Pre

07.07.2019 Masc. 178 cm 75 kg
10:44:00 27años

Frec. ventricular	45lpm
Intervalo PR	ms
Duración QRS	98ms
QT/QTc	440/380ms
Ejes P-R-T	46/53/5°
Duración P	ms
Intervalo RR/PP	1340/1220ms



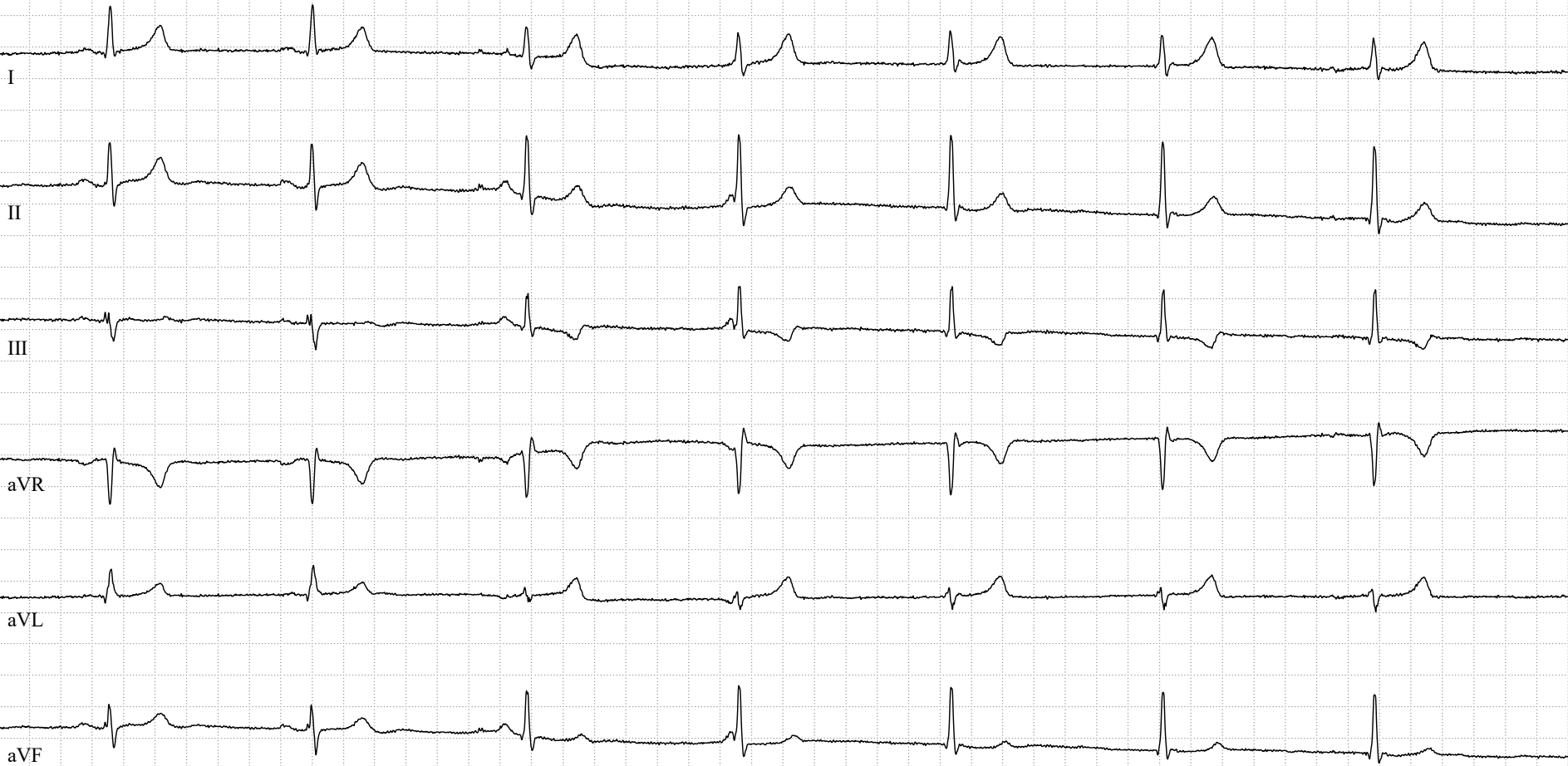

07.07.2019 Masc. 178 cm 75 kg
10:44:00 27años

Frec. ventricular	45lpm	Continuación ...
Intervalo PR	ms	
Duración QRS	98ms	
QT/QTc	440/380ms	
Ejes P-R-T	46/53/5°	
Duración P	ms	
Intervalo RR/PP	1340/1220ms	

