ID Paciente: 14_1920Pre

05.07.2019 Masc. 188 cm 82 kg
9:58:32 34años

Frec. ventricular	50lpm
Intervalo PR	148ms
Duración QRS	88ms
QT/QTc	438/399ms
Ejes P-R-T	35/66/46°
Duración P	102ms
Intervalo RR/PP	1192/1200ms



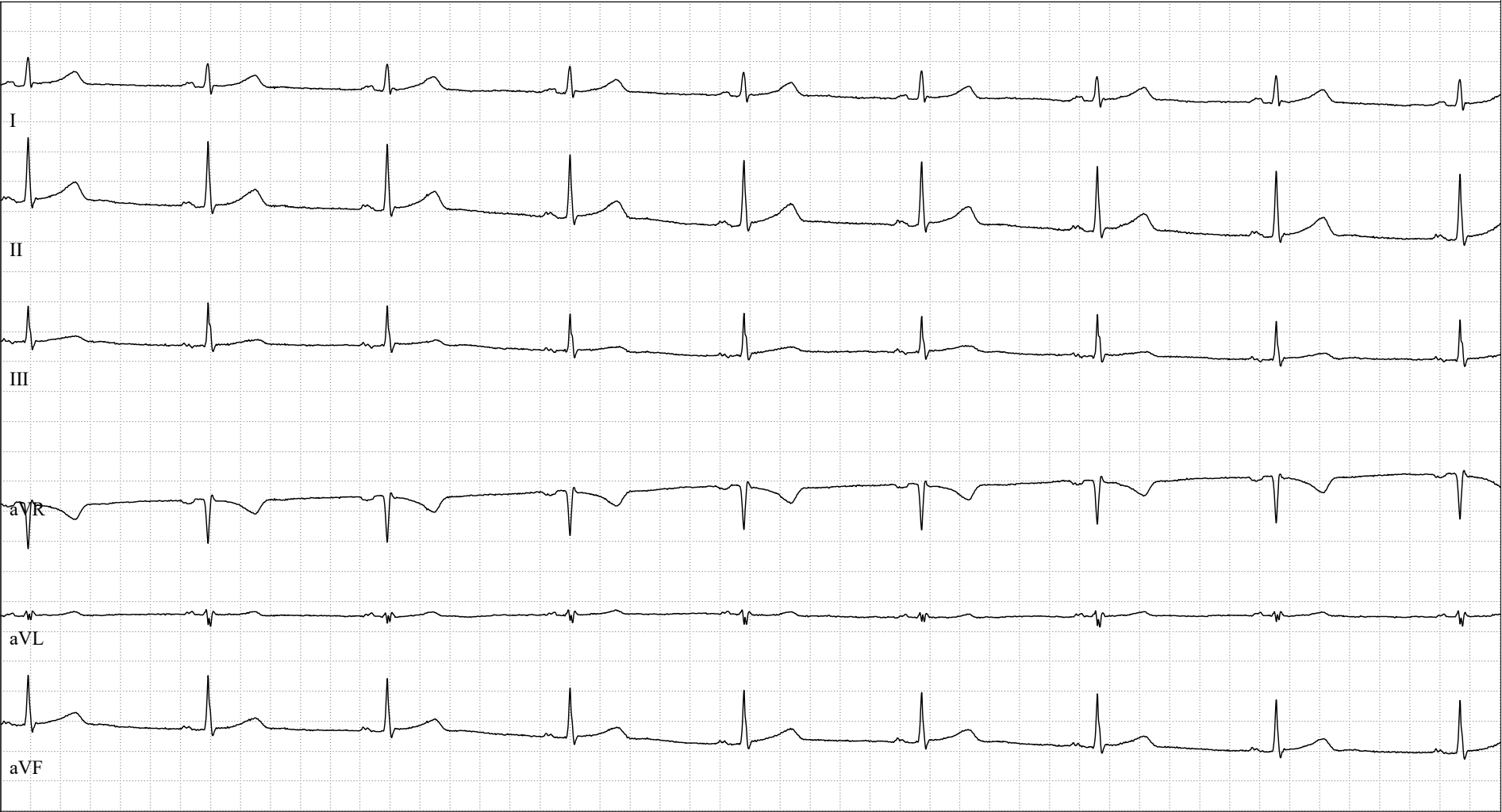

05.07.2019 Masc. 188 cm 82 kg
9:58:32 34años

Frec. ventricular	50lpm	Continuación ...
Intervalo PR	148ms	
Duración QRS	88ms	
QT/QTc	438/399ms	
Ejes P-R-T	35/66/46°	
Duración P	102ms	
Intervalo RR/PP	1192/1200ms	

