

ID Paciente: 15\_1920Pre

06.07.2019    Masc. 182 cm 74 kg  
12:43:07    28años

Frec. ventricular	62lpm
Intervalo PR	168ms
Duración QRS	106ms
QT/QTc	398/403ms
Ejes P-R-T	59/59/35°
Duración P	110ms
Intervalo RR/PP	966/965ms



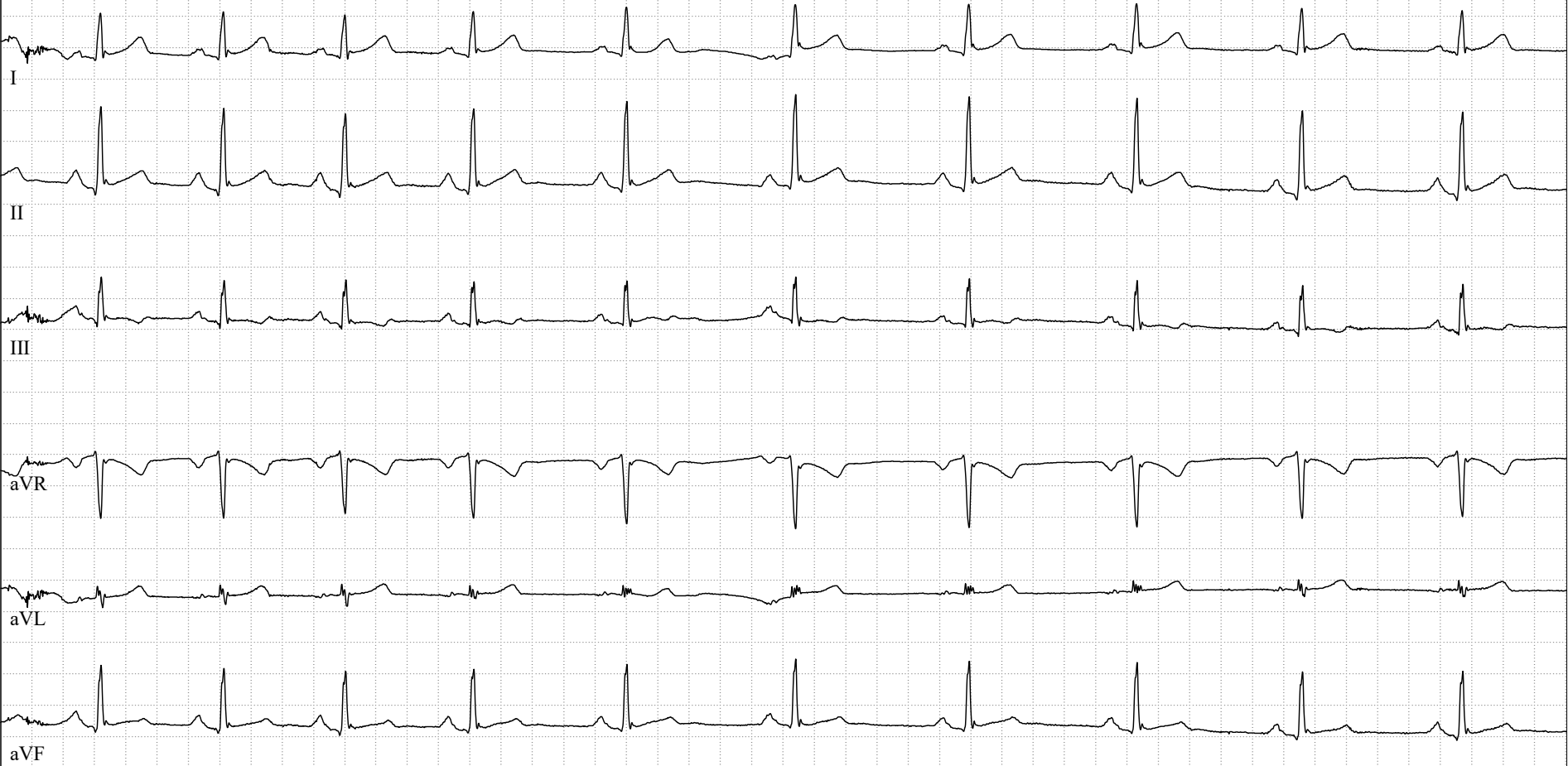

06.07.2019    Masc. 182 cm 74 kg  
12:43:07    28años

<b>Frec. ventricular</b>	62lpm	Continuación ...
<b>Intervalo PR</b>	168ms	
<b>Duración QRS</b>	106ms	
<b>QT/QTc</b>	398/403ms	
<b>Ejes P-R-T</b>	59/59/35°	
<b>Duración P</b>	110ms	
<b>Intervalo RR/PP</b>	966/965ms	

