ID Paciente:17_1819Pst

15.05.2019 Masc. 178 cm 67 kg
9:26:37 23años

Frec. ventricular	38lpm
Intervalo PR	150ms
Duración QRS	104ms
QT/QTc	474/376ms
Ejes P-R-T	41/35/-4°
Duración P	90ms
Intervalo RR/PP	1592/1575ms



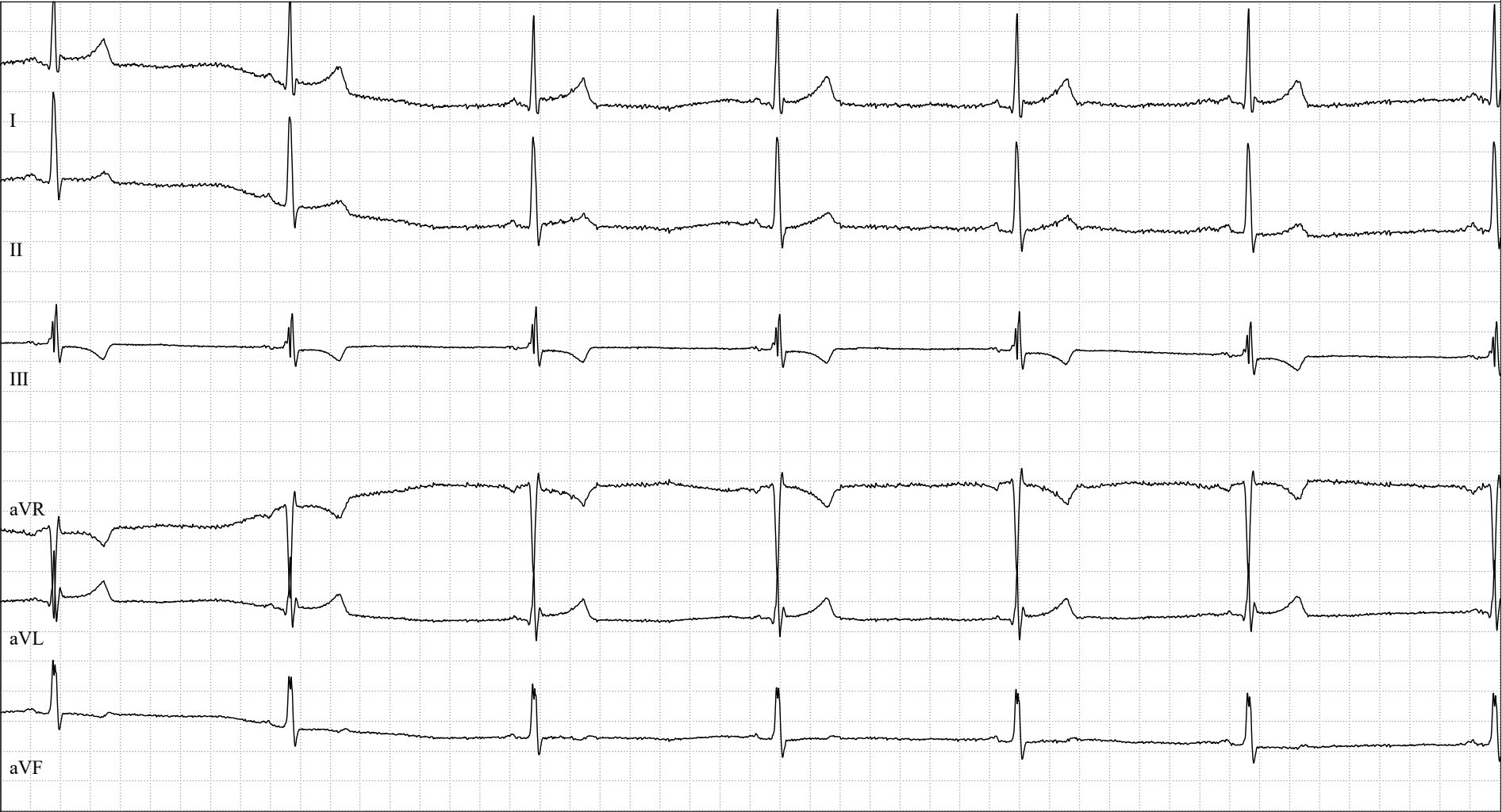

15.05.2019
9:26:37

Masc. 178 cm 67 kg
23años

Frec. ventricular 38lpm
Intervalo PR 150ms
Duración QRS 104ms
QT/QTc 474/376ms
Ejes P-R-T 41/35/-4°
Duración P 90ms
Intervalo RR/PP 1592/1575ms

Continuación ...

