ID Paciente: 21_1920Pre

15.07.2019 Masc. 168 cm 70 kg
8:49:52 34años

Frec. ventricular	44lpm
Intervalo PR	192ms
Duración QRS	88ms
QT/QTc	444/379ms
Ejes P-R-T	45/3/46°
Duración P	126ms
Intervalo RR/PP	1352/1360ms



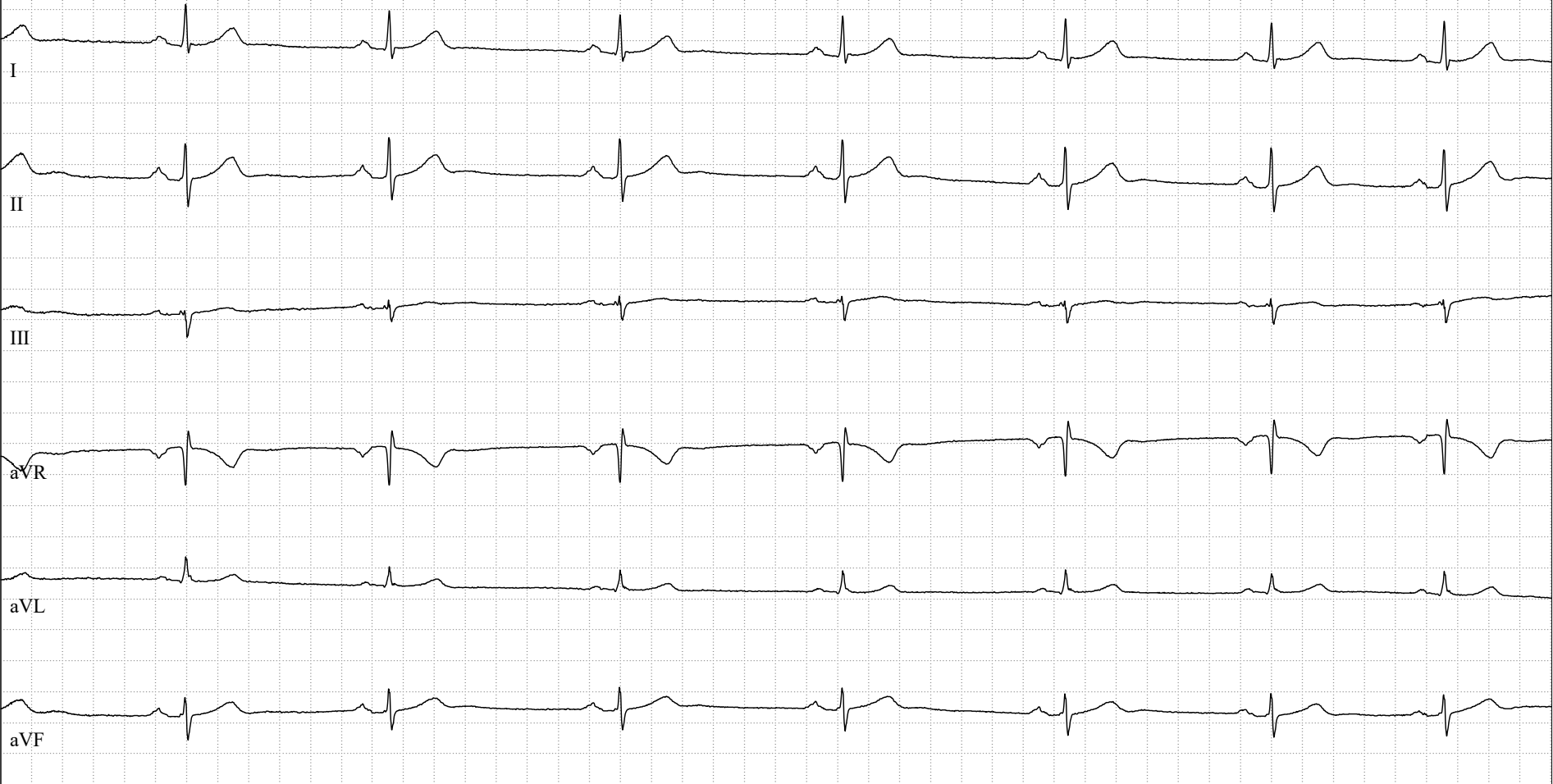

15.07.2019 Masc. 168 cm 70 kg
8:49:52 34años

Frec. ventricular	44lpm	Continuación ...
Intervalo PR	192ms	
Duración QRS	88ms	
QT/QTc	444/379ms	
Ejes P-R-T	45/3/46°	
Duración P	126ms	
Intervalo RR/PP	1352/1360ms	

