ID Paciente: 46_2021Pre

10.08.2020 Masc. 170 cm 60 kg
13:46:22 19años

Frec. ventricular	52lpm
Intervalo PR	142ms
Duración QRS	118ms
QT/QTc	470/437ms
Ejes P-R-T	48/59/36°
Duración P	108ms
Intervalo RR/PP	1152/1150ms



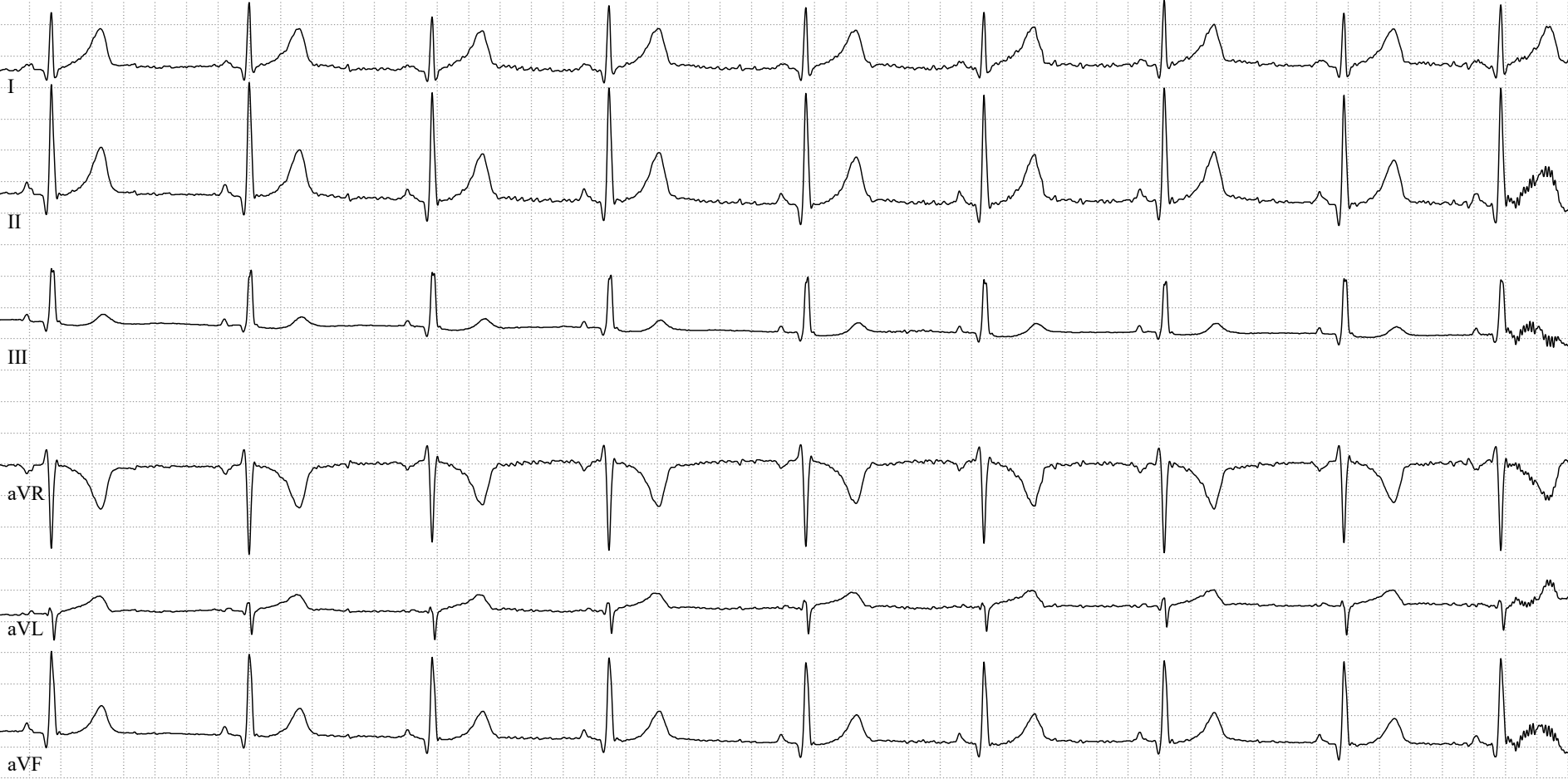

10.08.2020
13:46:22

Masc. 170 cm 60 kg
19 años

Frec. ventricular 52 lpm
Intervalo PR 142 ms
Duración QRS 118 ms
QT/QTc 470/437 ms
Ejes P-R-T 48/59/36°
Duración P 108 ms
Intervalo RR/PP 1152/1150 ms

Continuación ...

