

ID Paciente: 51_1920Pst

05.06.2020 Masc. 185 cm 79 kg
10:21:33 20años

Frec. ventricular	52lpm
Intervalo PR	196ms
Duración QRS	102ms
QT/QTc	438/407ms
Ejes P-R-T	67/82/70°
Duración P	108ms
Intervalo RR/PP	1146/1150ms



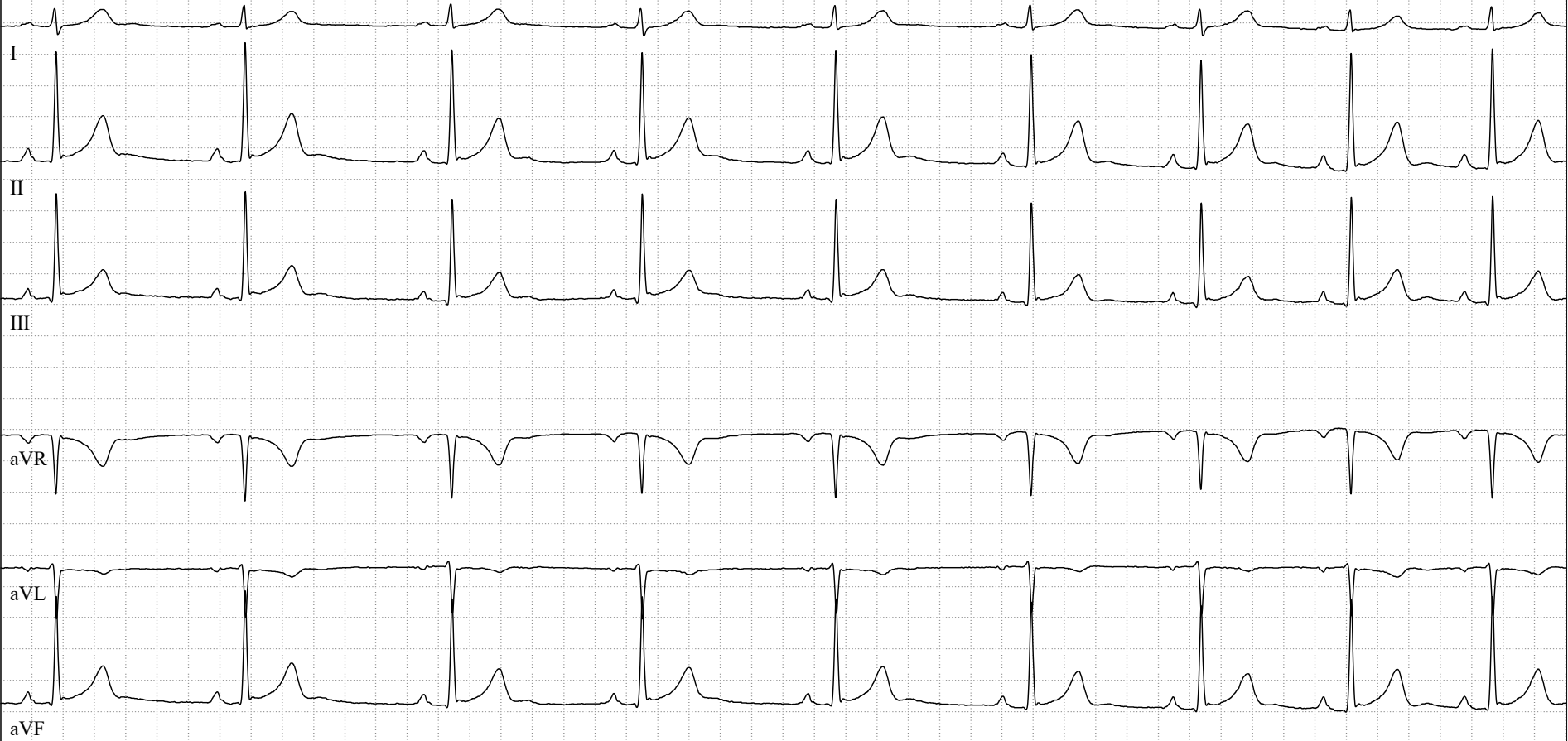

05.06.2020 Masc. 185 cm 79 kg
10:21:33 20años

Frec. ventricular	52lpm	Continuación ...
Intervalo PR	196ms	
Duración QRS	102ms	
QT/QTc	438/407ms	
Ejes P-R-T	67/82/70°	
Duración P	108ms	
Intervalo RR/PP	1146/1150ms	

