

röntgen am kai

Priv. Doz. Dr. Peter Kalmar
Priv. Doz. Dr. Georg Riegler

Fachärzte für Radiologie OG

Patient:	####, ####	Überweisender Arzt:	####
Geburtsdatum:	####	Alter:	####
Größe:	####	Gewicht:	####
Geschl.:	####	Ethnische Herkunft:	####
		Patientenkennung:	####
		Gemessen:	#### #### (18 [SP 5])
		Analysiert:	#### #### (18 [SP 5])

DualFemur Knochendichte

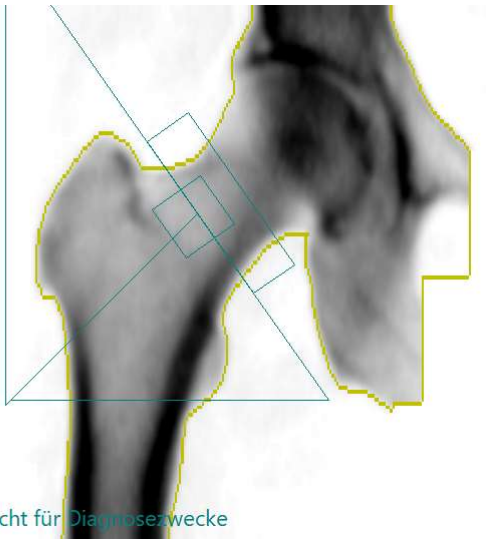

Bild nicht für Diagnosezwecke

Rechter Femur: Gesamt (BMD)



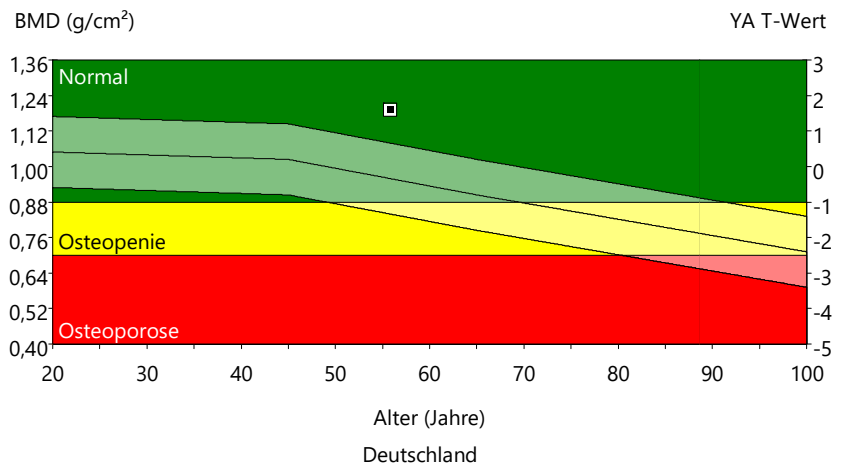

Bereich	BMD (g/cm ²)	Densitometrie			
		YA (%)	YA T-Wert	AM (%)	AM Z-Wert
Hals Rechts	1,162	119	1,5	127	2,1
Troch Rechts	0,978	124	1,7	125	1,8
Schaft Rechts	1,390	-	-	-	-
Gesamt Rechts	1,191	119	1,6	124	1,9

Kommentare:

Laut Statistik sind 68% der Folge-Scans im Bereich von 1SA ($\pm 0,012$ g/cm² für Rechter Femur Gesamt BMD); Deutschland (Alter 20-40) Femur; Female Referenzbevölkerung (v113); Übereinstimmung nach Alter, Geschl., Gewicht (Frauen 25-100 kg), ethnischer Herkunft; Weltgesundheitsorganisation: Definition von Osteoporose und Osteopenie für hellhäutige Frauen: Normal = T-score größer gleich -1,0 SD; Osteopenie = T-score zwischen -1,0 und -2,5 SD; Osteoporose = T-score kleiner gleich -2,5 SD; (die Definitionen der WHO können nur angewendet werden, wenn eine Datenbank von jungen, gesunden und hellhäutigen Frauen existiert, mit der T-Scores ermittelt werden können).

Erstellungsdatum: #### 18 [SP 6]; Dateiname: ####; Rechter Femur; 76,3,00:50,03:12,0 0,00:11,22 0,60x1,05 18,1:%Fett=28,0%; 0,00:0,00 0,00:0,00; Halswinkel (deg)= 55; Scanmodus: Standard; 37,0 μ Gy; 0,75 cGy*cm²