



MSc. Jackson Suelio de Vasconcelos - Médico Veterinário CRMV – PB 0814



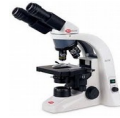

Rua Rita Pereira da Silva, 38 Mangabeira VI – João Pessoa – PB - Fone: (83) 988170259

Exame Citopatológico

Nº do Exame: 00029/17 **Animal:** Galega **Espécie:** Canina **Sexo:** Fêmea
Idade: n/i. **Raça:** SRD

Proprietário:

Requisitante: Dr. Lyndemarques Oliveira.

Localização da Lesão e aspecto, forma e tamanho:

PAF dos linfonodos polpíteo direito e submandibular direito

Descrição: Observa-se células inflamatórias (lífocitos, neutrófilos e eosinófilos). Não foi observado nenhum agente na amostra analisada.

Diagnóstico: Cão, fêmea, SRD, linfonodomegalia reativa.

Dr. Jackson S. de Vasconcelos
Médico Veterinário-CRMV-PB 0814
HABILITADO - DFA-PB 0302/2005-012/2004
CREENCIADO - SEDAP 003/2008

Jackson Suelio de Vasconcelos
Médico Veterinário CRMV – PB 0814

João Pessoa, PB 07 de dezembro de 2017.