



Nombre y Apellido: Paciente Demo
Historia Clínica: 00001
Fecha de Estudio: 26/02/2026

ESTUDIO ECOCARDIOGRÁFICO DOPPLER COLOR CON EVALUACIÓN DE DEFORMACIÓN MIOCÁRDICA

DATOS DEL PACIENTE

Nombre y Apellido: Paciente Demo

Historia Clínica: 00001

Fecha de Estudio: 26/02/2026

Peso: - Kg.

Talla: - Mts.

PAS: - mm Hg.

PAD: - mm Hg.

MOTILIDAD SEGMENTARIA

Motilidad segmentaria: Normoquinetico.



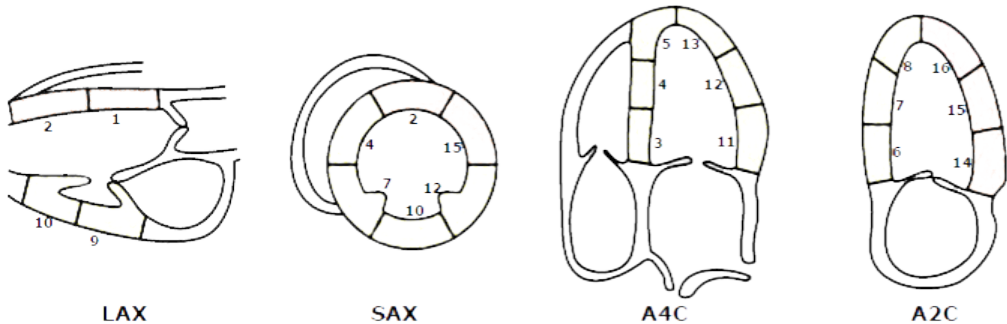

Segmentos (1-4)	Segmentos (5-8)	Segmentos (9-12)	Segmentos (13-16)
1. Septum Anterior Basal - LAD: Normoquinetico	2. Septum Anterior Medio - LAD: Normoquinetico	3. Septum Basal - RCA: Normoquinetico	4. Septum Medio - RCA: Normoquinetico
5. Septum Apical - LAD: Normoquinetico	6. Inferior Basal - RCA: Normoquinetico	7. Inferior Medio - RCA: Normoquinetico	8. Inferior Apical - LAD: Normoquinetico
9. Posterior Basal - CX: Normoquinetico	10. Posterior Medio - CX: Normoquinetico	11. Lateral Basal - CX: Normoquinetico	12. Lateral Medio - CX: Normoquinetico

13. Lateral Apical - LAD: Normoquinetico	14. Anterior Basal - LAD: Normoquinetico	15. Anterior Medio - LAD: Normoquinetico	16. Anterior Apical - LAD: Normoquinetico
--	--	--	---

CONCLUSIONES

- Situs: Inversus. asdds
- Vasos normo implantados: Sí. asdasd
- Concordancia atrioventricular: Sí
- Aurícula izquierda: Normal, Con severa dilatación

CONCLUSIÓN B

asdasdasdasd

COMENTARIO FINAL

turulu

Dr. Omar Prieto

Cardiólogo