



Nombre y Apellido: Paciente Demo  
Historia Clínica: 00001  
Fecha de Estudio: 26 de febrero de 2026

## Estudio ecocardiográfico doppler color con evaluación de deformación miocárdica

### DATOS DEL PACIENTE

Nombre y Apellido: Paciente Demo

Historia Clínica: 00001

Fecha de Estudio: 26 de febrero de 2026

Peso: - Kg.

Talla: - Mts.

PAS: - mm Hg.

PAD: - mm Hg.

### MOTILIDAD SEGMENTARIA



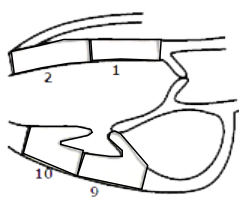

LAX



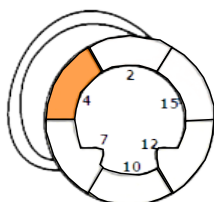

SAX



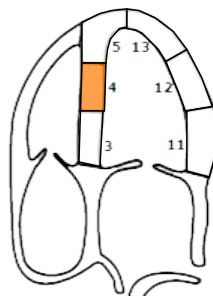

A4C



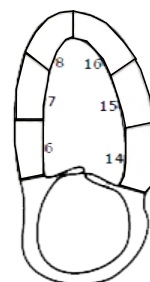

A2C

1. Septum Anterior Basal - LAD  
No evaluado  
5. Septum Apical - LAD  
No evaluado  
9. Posterior Basal - CX  
No evaluado  
13. Lateral Apical - LAD  
No evaluado

2. Septum Anterior Medio - LAD  
No evaluado  
6. Inferior Basal - RCA  
No evaluado  
10. Posterior Medio - CX  
No evaluado  
14. Anterior Basal - LAD  
No evaluado

3. Septum Basal - RCA  
No evaluado  
7. Inferior Medio - RCA  
No evaluado  
11. Lateral Basal - CX  
No evaluado  
15. Anterior Medio - LAD  
No evaluado

4. Septum Medio - RCA  
Hipoquinético  
8. Inferior Apical - LAD  
No evaluado  
12. Lateral Medio - CX  
No evaluado  
16. Anterior Apical - LAD  
No evaluado

### CONCLUSIONES

- Situs: Inversus. asdds
- Vasos normo implantados: Sí. asdasd
- Concordancia atrioventricular: Sí
- Aurícula izquierda: Normal, Con severa dilatación

### CONCLUSIÓN B

asdasdasdasd

### COMENTARIO FINAL

turulu

