



Nombre y Apellido: Paciente Demo
Historia Clínica: 00001
Fecha de Estudio: 26 de febrero de 2026

Estudio ecocardiográfico doppler color con evaluación de deformación miocárdica

DATOS DEL PACIENTE

Nombre y Apellido: Paciente Demo Historia Clínica: 00001
Fecha de Estudio: 26 de febrero de 2026 Peso: - Kg.
Talla: - Mts. PAS: - mm Hg.
PAD: - mm Hg.

MOTILIDAD SEGMENTARIA



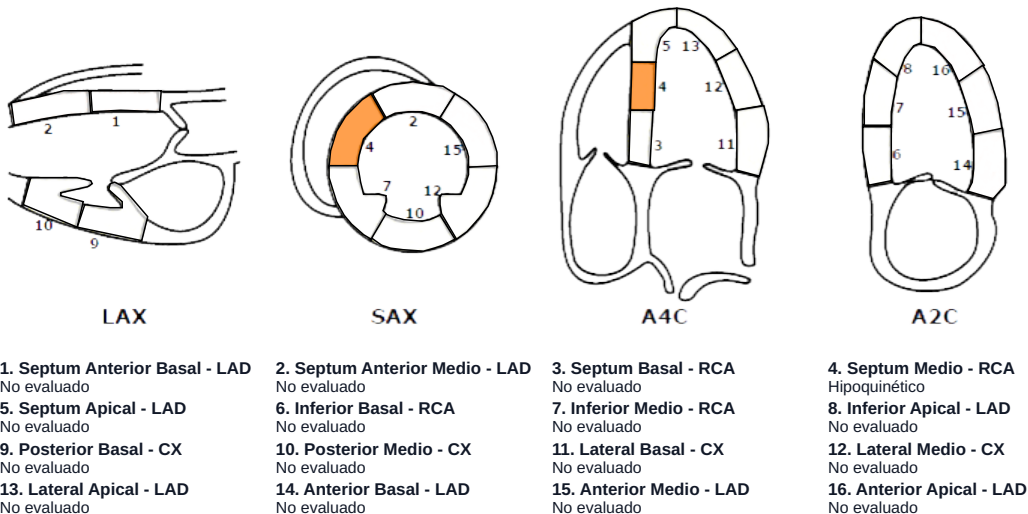

CONCLUSIONES

- Situs: Inversus. asdds
- Vasos normo implantados: Sí. asdasd
- Concordancia atrioventricular: Sí
- Aurícula izquierda: Normal, Con severa dilatación

CONCLUSIÓN B

asdasdasdasd

COMENTARIO FINAL

turulu

Emitido 27/02/2026

Dr. Omar Prieto
cardiologo