TD6 et TD7 Analyse de situation clinique

Révision schématique

Situation pédagogique

Le cas concerne un adulte après accident de la voie publique, avec fractures bilatérales des tibias, fixateurs externes et alitement strict.

Douleur

Le corrigé rapporte une EN à 4 sur 10 puis à 1 après traitement. Cela décrit une évolution favorable au moment évalué.

Peau et infection

Rougeur aux orifices des fiches et température élevée sont des indices à surveiller et à transmettre.

Constipation et immobilité

Absence de selles depuis quatre jours, selles dures et ballonnement imposent de préciser transit, gaz, douleurs, nausées, apports et effet des traitements.

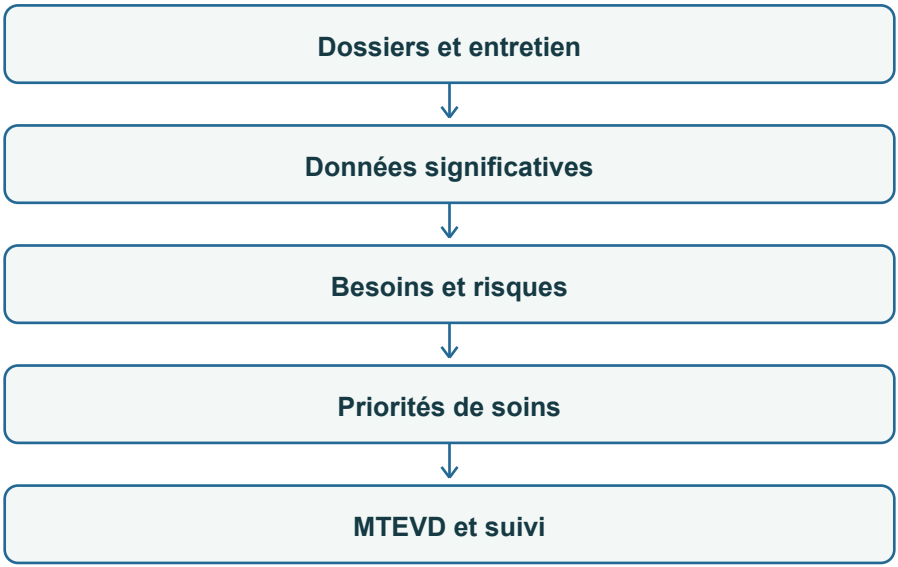
Vécu et devenir

L’inquiétude concernant la reprise professionnelle et le sentiment d’inutilité appellent une écoute et une exploration des attentes.

Synthèse et priorités

Organiser MTEVD, expliciter les besoins perturbés et les risques, proposer des objectifs observables puis surveiller la réponse.

Reconstruire le raisonnement



Questions et réponses

Rougeur et température prouvent-elles une infection ? Non : c'est une hypothèse à explorer.

Que montre la baisse de l'EN ? Une efficacité évaluée à un moment donné.

Pourquoi intégrer le logement ? Pour apprécier la faisabilité du devenir.

Sources et portée

UE A1 TD6-7 CORRECTION FINALE.docx

Ressource Moodle correspondante